

CT 与 MRI 断层解剖学袖珍图谱

第三卷：脊柱四肢关节部

T. B Moeller
E. Reif

Volume III:
Spine, Extremities, Joints

basic sciences

中文版

译者 李新华



 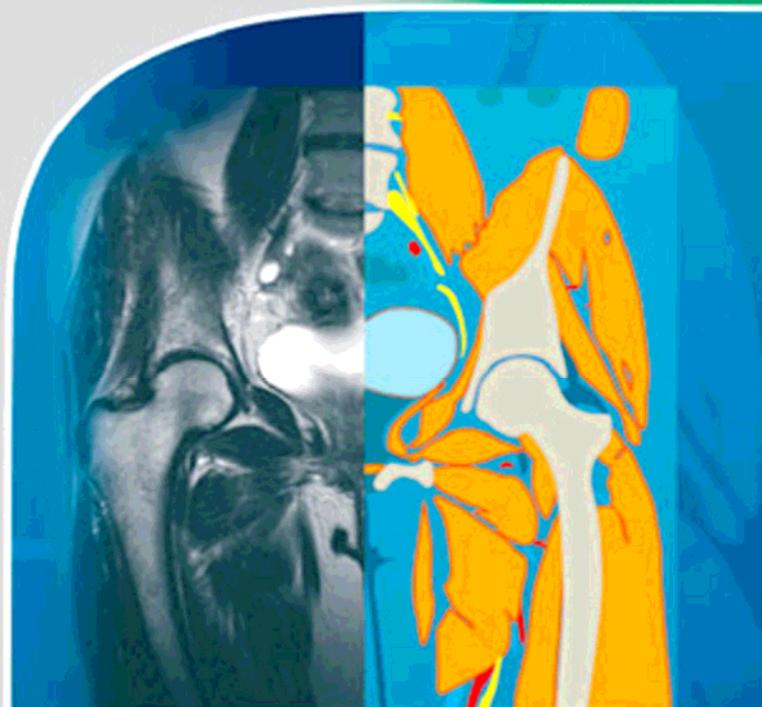  **Thieme**

目录

■ 上肢.....	001
前臂, 横断面.....	002
肩, 冠状面.....	062
肩, 矢状面.....	074
肘, 冠状面.....	084
肘, 矢状面.....	090
手, 冠状面.....	098
手, 矢状面.....	106
■ 下肢.....	115
腿, 横断面.....	116
髋, 冠状面.....	180
髋, 矢状面.....	190
膝, 冠状面.....	200
膝, 矢状面.....	212
足, 冠状面.....	232
足, 矢状面.....	254
■ 脊椎.....	263
脊椎, 矢状面.....	264
颈椎, 矢状面.....	266
颈椎, 冠状面.....	272
颈椎, 横断面.....	278
胸椎, 矢状面.....	288
胸椎, 横断面.....	294
腰椎, 矢状面.....	296
腰椎, 冠状面.....	304
腰椎, 横断面.....	310

	 动脉
	 神经
	 静脉
	 骨
	 脂肪
	 软骨
	 肌腱
	 椎间盘
	 液体
	 躯干肌
	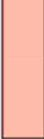 前锯肌
	肩胛舌骨肌
	斜方肌
	锁骨下肌
	肋间肌
	 肩部肌
	三角肌
	冈下肌
	胸大小肌
	肩胛下肌
	喙肱肌
	背阔肌
	下臂背肌
	旋后肌
	拇长伸肌
	食指伸肌
手部肌	
掌背侧骨间肌	
蚓状肌	
	 上臂掌肌
	肱二头肌
	 上臂背肌
	肱三头肌
	肘后肌
	 下臂背肌 (浅层)
	指伸肌
	小指伸肌
	尺侧伸肌

	 下臂桡侧肌
	肱桡肌
	桡侧长伸肌
	 桡侧短伸肌
	下臂掌侧肌 (浅层)
	旋前圆肌
	指表浅屈肌
	 桡侧、尺侧腕屈肌
	掌长、短肌
	下臂掌侧肌 (深层)
	指伸屈肌
	 拇长屈肌
	旋前方肌
	小指肌
	 小指展肌
	小指短屈肌
	小指对掌肌
	 拇指肌
	拇长展肌
	拇短展肌
	拇对掌肌
	拇短屈肌
	 拇收肌



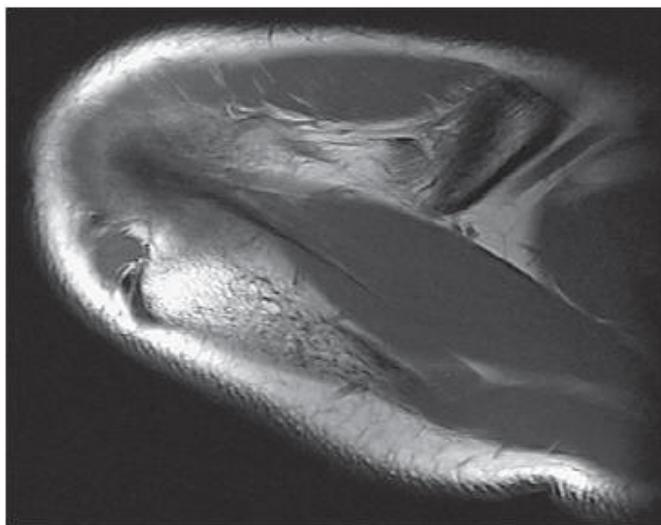

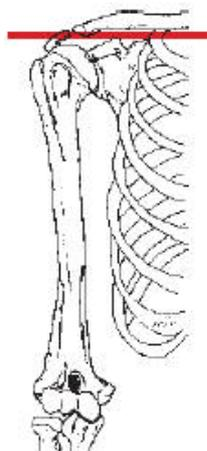

Ventral
Lateral Medial
Dorsal



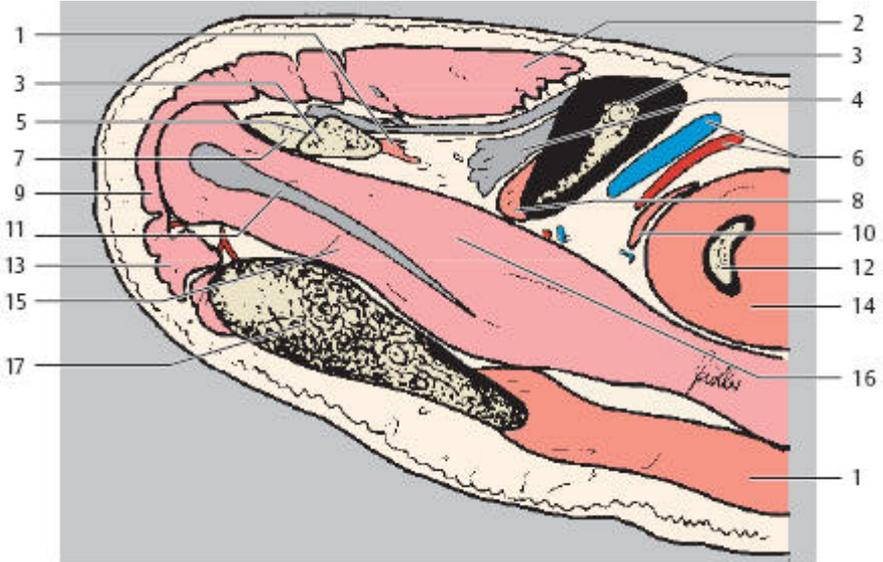

- | | |
|---------------|----------------|
| 1. 斜方肌 | 15. 冈上肌 (背侧韧带) |
| 2. 三角肌 (锁骨部) | 16. 冈上肌 (腹侧韧带) |
| 3. 锁骨 | 17. 肩胛冈 |
| 4. 喙锁韧带 | |
| 5. 肩锁关节 | |
| 6. 肩胛上动静脉 | |
| 7. 肩峰 | |
| 8. 锁骨下肌 | |
| 9. 三角肌 (肩峰部) | |
| 10. 肩胛舌骨肌 | |
| 11. 冈上肌 (中心腱) | |
| 12. 肋骨 | |
| 13. 三角肌 (脊柱部) | |
| 14. 前锯肌 | |



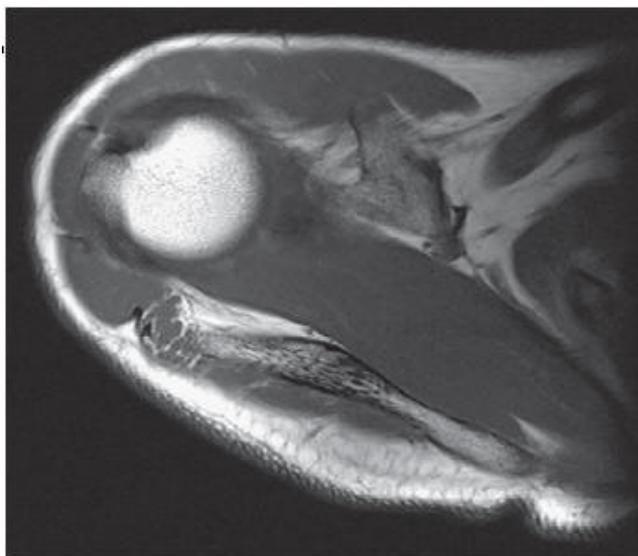

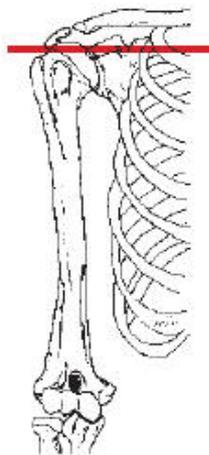

Ventral
Lateral Medial
Dorsal



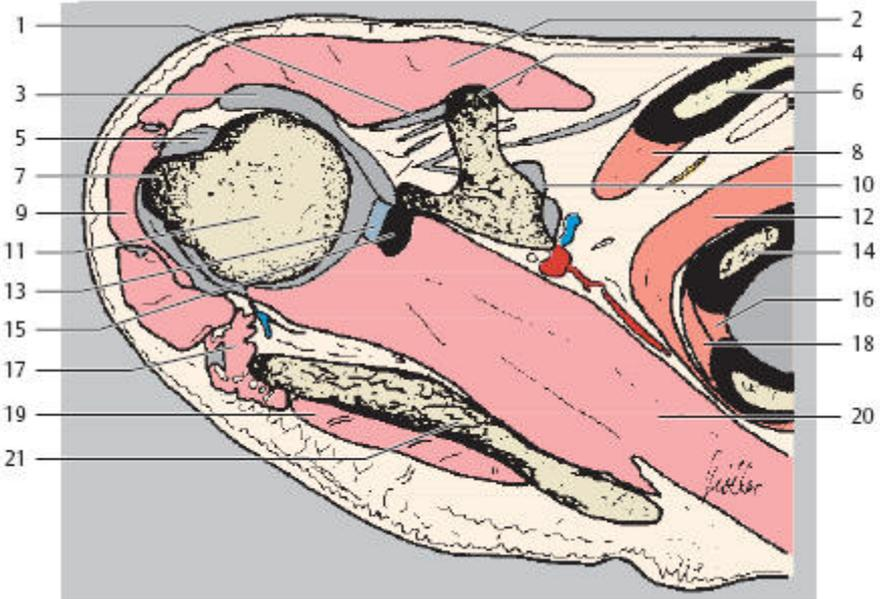

- | | |
|--------------|---------------|
| 1. 喙肱韧带 | 14. 肋骨 |
| 2. 三角肌 (锁骨部) | 15. 关节盂 |
| 3. 中盂肱韧带 | 16. 肋间内肌 |
| 4. 肩胛骨喙突 | 17. 三角肌 (脊柱部) |
| 5. 冈上肌腱 | 18. 肋间外肌 |
| 6. 锁骨 | 19. 冈下肌 |
| 7. 肱骨大结节 | 20. 冈上肌 |
| 8. 锁骨下肌 | 21. 肩胛冈 |
| 9. 三角肌 (肩峰部) | |
| 10. 喙锁韧带 | |
| 11. 肱骨头 | |
| 12. 前锯肌 | |
| 13. 孟唇上缘 | |



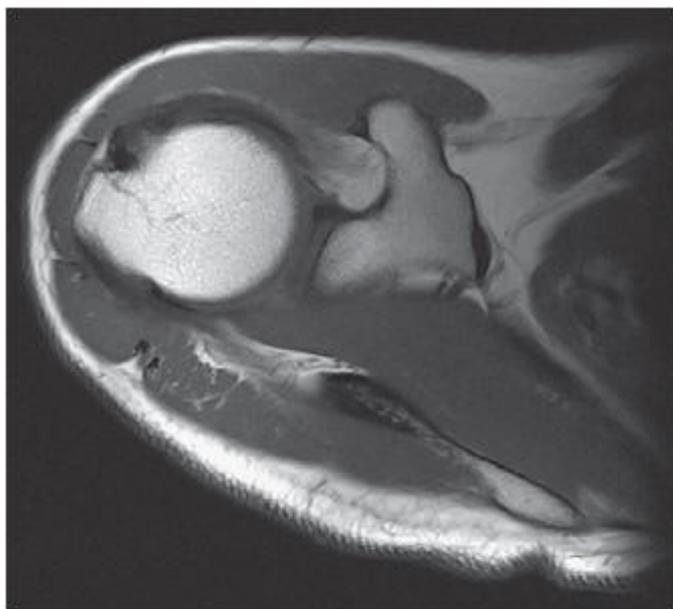

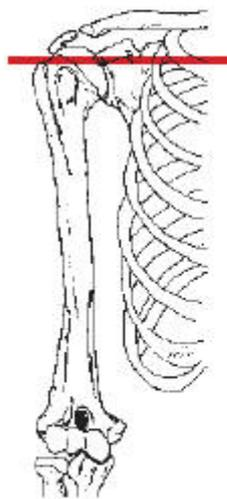

Ventral
Lateral Medial
Dorsal



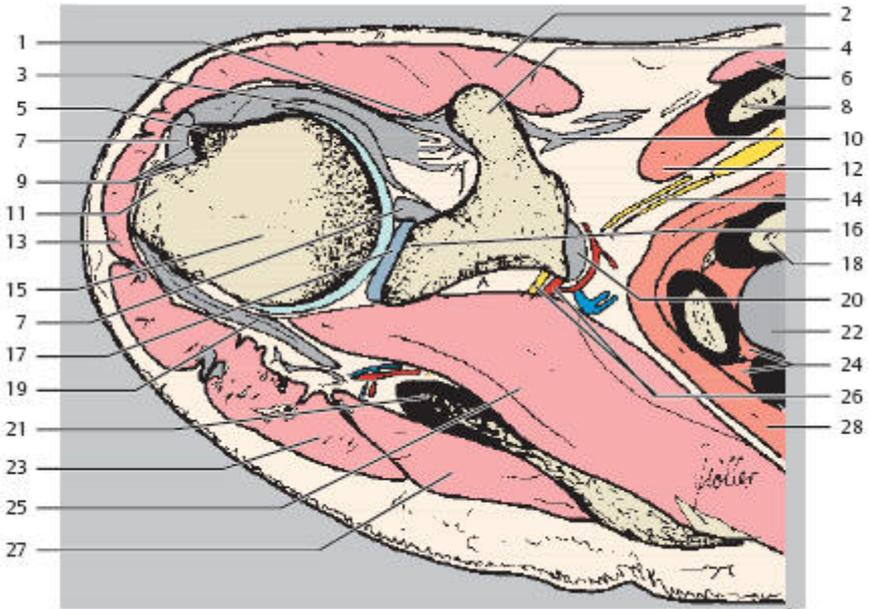

- | | |
|--------------|---------------|
| 1. 喙肱韧带 | 15. 肱骨头 |
| 2. 三角肌（锁骨部） | 16. 关节盂 |
| 3. 中盂肱韧带 | 17. 盂唇上缘 |
| 4. 肩胛骨喙突 | 18. 肋骨 |
| 5. 肱骨小结节 | 19. 冈下肌（肌腱附着） |
| 6. 胸大肌 | 20. 喙锁韧带 |
| 7. 二头肌长头 | 21. 肩胛冈 |
| 8. 锁骨 | 22. 肺 |
| 9. 结节间沟 | 23. 三角肌（脊柱部） |
| 10. 胸小肌 | 24. 肋间内外肌 |
| 11. 肱骨（大结节） | 25. 冈上肌 |
| 12. 锁骨下肌 | 26. 肩胛上动静脉 |
| 13. 三角肌（肩峰部） | 27. 冈下肌 |
| 14. 臂神经丛 | 28. 前锯肌 |



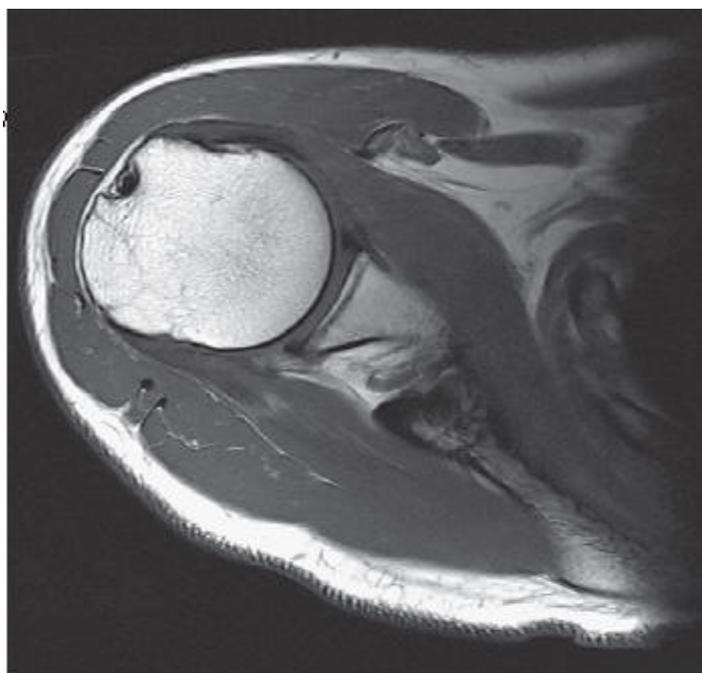

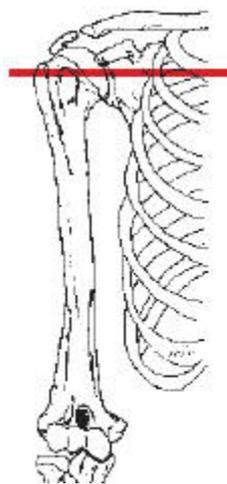

Ventral
Lateral Medial
Dorsal



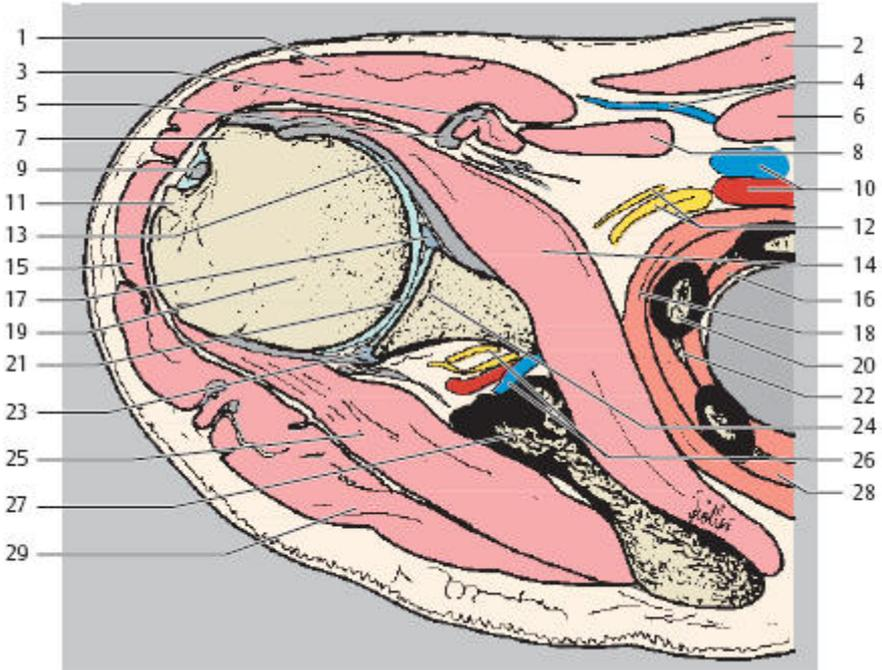

- | | |
|--------------|---------------|
| 1. 三角肌（锁骨部） | 16. 肋间内肌 |
| 2. 胸大肌 | 17. 孟唇前缘 |
| 3. 喙肱肌（腱） | 18. 前锯肌 |
| 4. 头静脉 | 19. 肱骨头 |
| 5. 二头肌短头 | 20. 肋骨 |
| 6. 锁骨下肌 | 21. 肱肩胛关节 |
| 7. 肱骨小结节 | 22. 肋间动静脉与神经 |
| 8. 胸小肌 | 23. 孟唇后缘 |
| 9. 二头肌长头 | 24. 关节盂 |
| 10. 腋动静脉 | 25. 冈下肌 |
| 11. 肱骨大结节 | 26. 肩胛上动静脉与神经 |
| 12. 臂丛与肩胛下神经 | 27. 肩胛骨 |
| 13. 中孟肱韧带 | 28. 肋间外肌 |
| 14. 肩胛下肌 | 29. 三角肌（脊柱部） |
| 15. 三角肌（肩峰部） | |



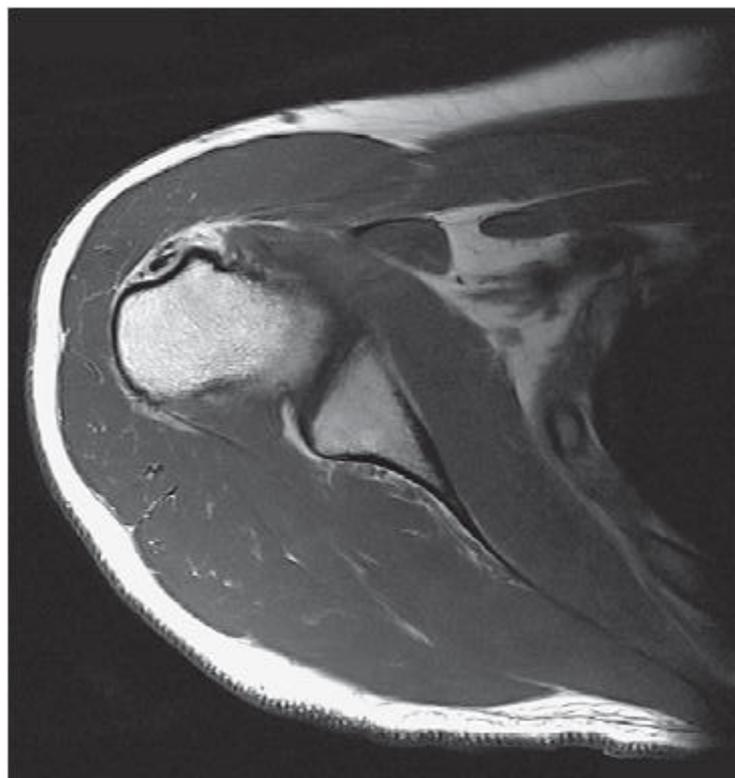

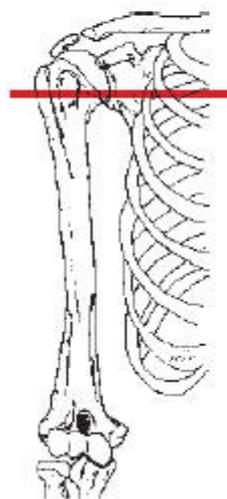

Ventral
Lateral Medial
Dorsal



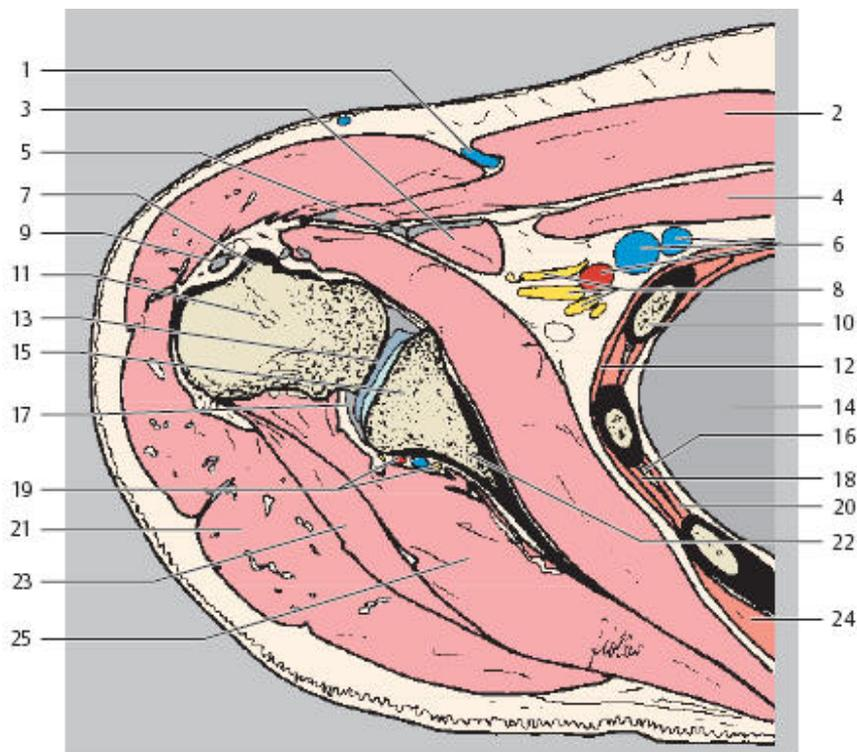

- | | |
|------------|---------------|
| 1. 头静脉 | 14. 肺 |
| 2. 胸大肌 | 15. 关节盂 |
| 3. 喙肱肌 (腱) | 16. 肋间动静脉与神经 |
| 4. 胸小肌 | 17. 关节囊 |
| 5. 肱二头肌短头 | 18. 肋间外肌 |
| 6. 腋动静脉 | 19. 肩胛上动静脉与神经 |
| 7. 肱骨小结节 | 20. 肋间内肌 |
| 8. 臂丛 | 21. 三角肌 |
| 9. 肱二头肌长头 | 22. 肩胛骨 |
| 10. 肋骨 | 23. 小圆肌 |
| 11. 肱骨 | 24. 后锯肌 |
| 12. 前锯肌 | 25. 冈下肌 |
| 13. 孟唇下缘 | |



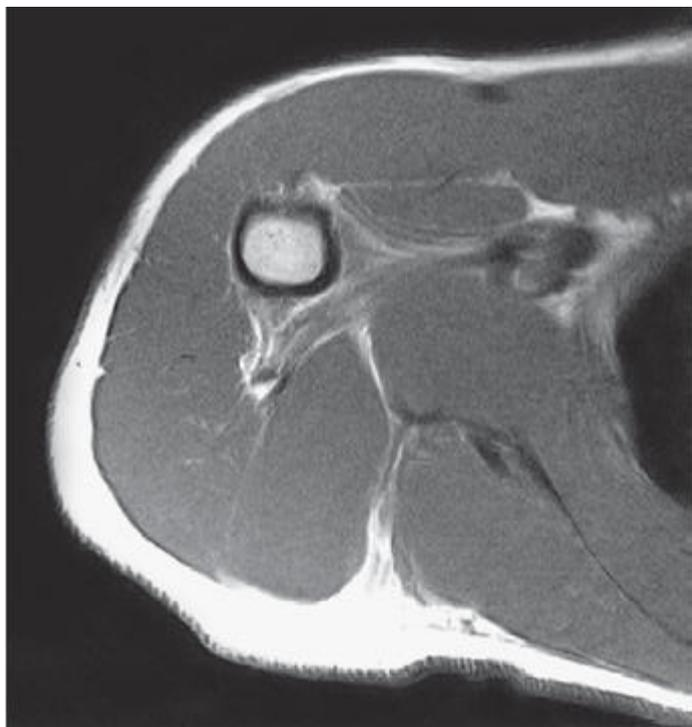

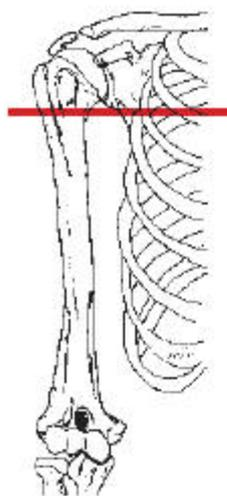

Ventral
Lateral Medial
Dorsal



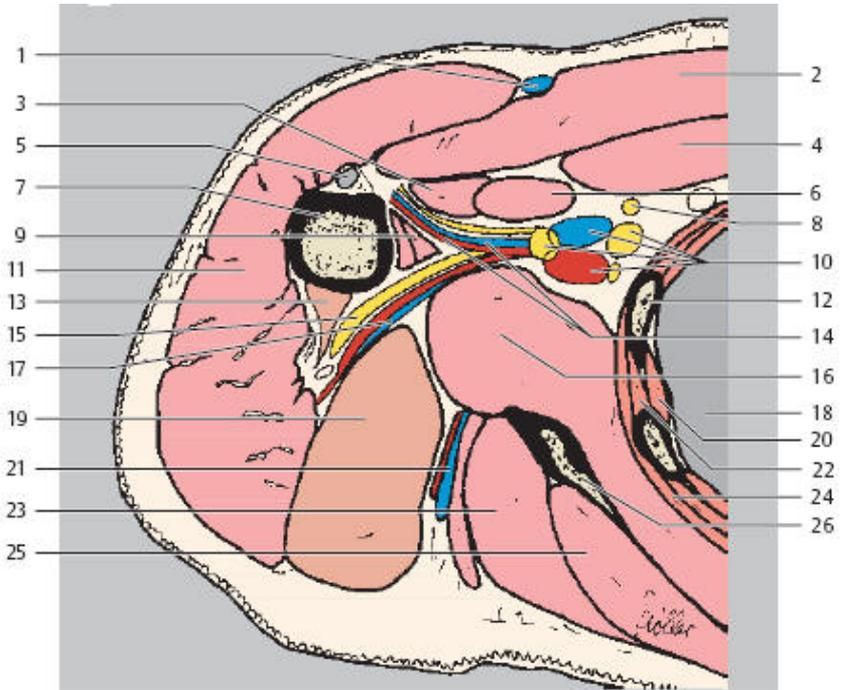

- | | |
|-------------|--------------|
| 1. 头静脉 | 14. 旋肱前动静脉 |
| 2. 胸大肌 | 15. 腋神经 |
| 3. 肱二头肌短头 | 16. 肩胛下肌 |
| 4. 胸小肌 | 17. 旋肱后动静脉 |
| 5. 肱二头肌长头 | 18. 肺 |
| 6. 喙肱肌 | 19. 肱三头肌长头 |
| 7. 肱骨 | 20. 肋间内肌与最内肌 |
| 8. 胸长神经 | 21. 旋肩胛动脉 |
| 9. 背阔肌与大圆肌 | 22. 肋间外肌 |
| 10. 腋动静脉与臂丛 | 23. 小圆肌 |
| 11. 三角肌 | 24. 前锯肌 |
| 12. 肋骨 | 25. 冈下肌 |
| 13. 肱三头肌外头 | 26. 肩胛骨 |



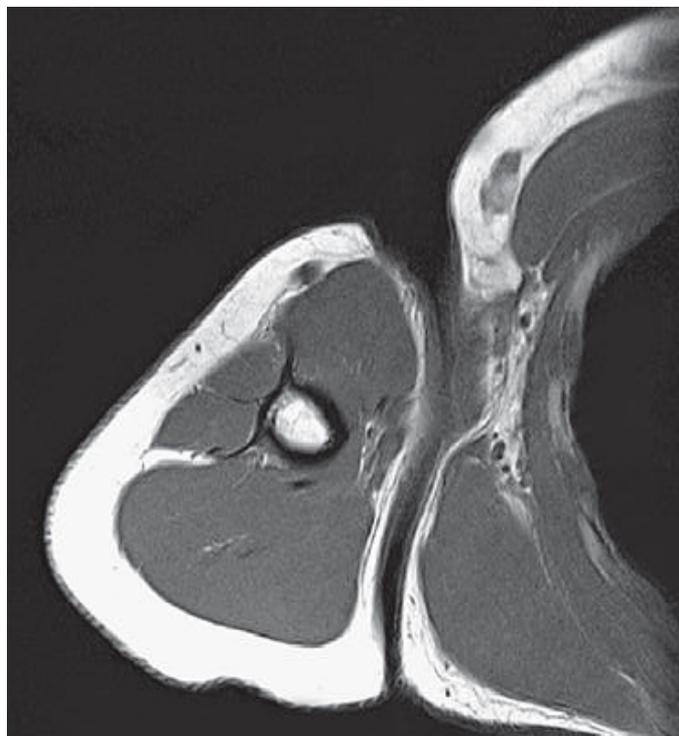

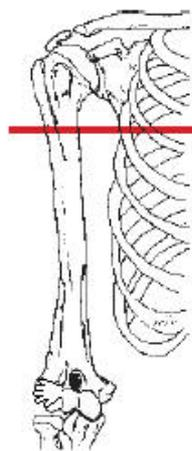

Ventral
Lateral Medial
Dorsal



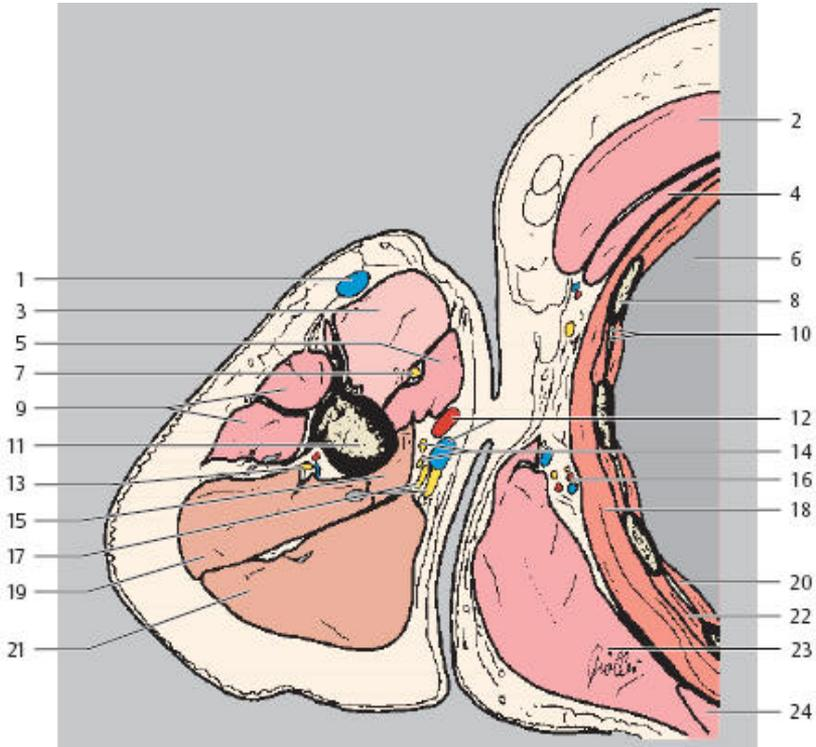

- | | |
|--------------|--------------|
| 1. 头静脉 | 13. 桡神经 |
| 2. 胸大肌 | 14. 正中神经 |
| 3. 肱二头肌 | 15. 肱三头肌内侧头 |
| 4. 胸小肌 | 16. 胸背动静脉 |
| 5. 喙肱肌 | 17. 尺神经 |
| 6. 肺 | 18. 前锯肌 |
| 7. 肌皮神经 | 19. 肱三头肌外侧头 |
| 8. 肋骨 | 20. 肋间内肌与最内肌 |
| 9. 三角肌 | 21. 肱三头肌外侧头 |
| 10. 肋间动静脉与神经 | 22. 肋间外肌 |
| 11. 肱骨干 | 23. 大圆肌与背阔肌 |
| 12. 肱动脉与静脉 | 24. 冈下肌 |



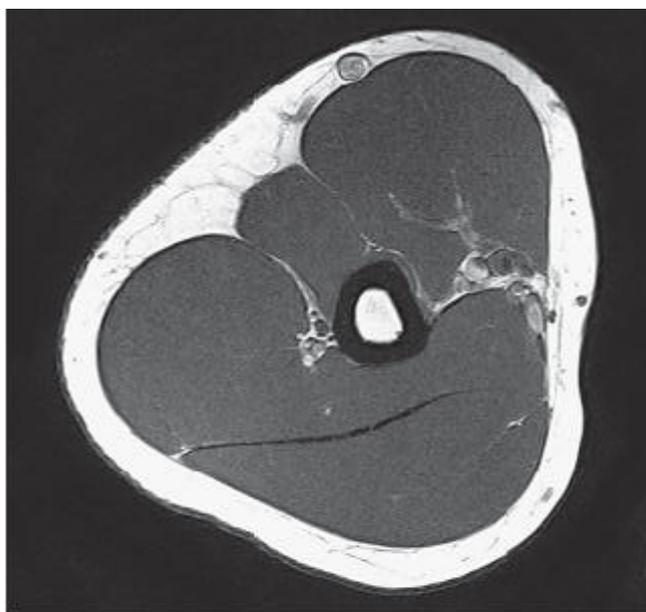

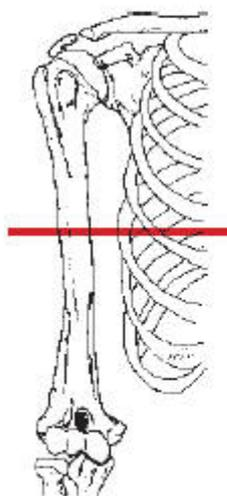

Ventral
Lateral Medial
Dorsal



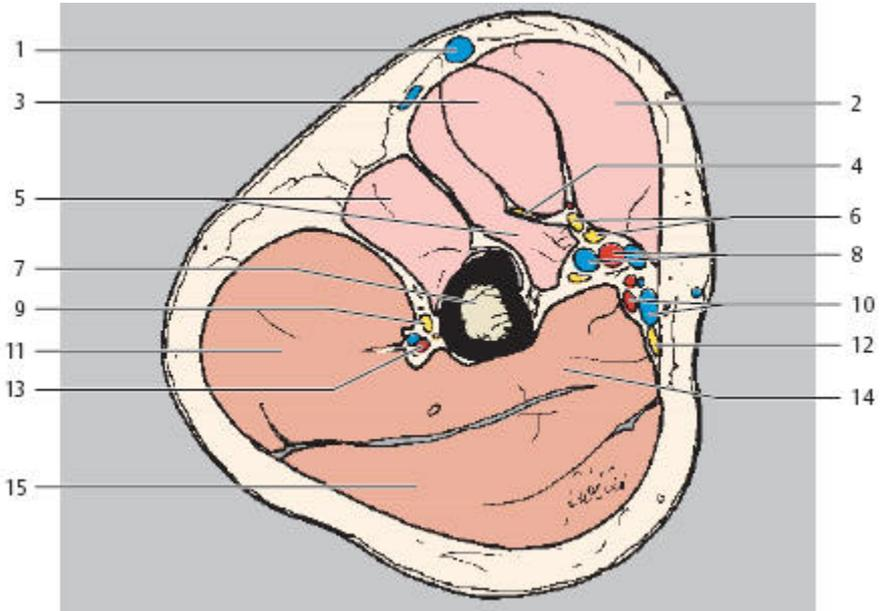

- | | |
|-------------|-------------|
| 1. 头静脉 | 14. 肱三头肌内侧头 |
| 2. 肱二头肌短头 | 15. 肱三头肌长头 |
| 3. 肱二头肌长头 | |
| 4. 肌皮神经 | |
| 5. 肱肌 | |
| 6. 正中神经 | |
| 7. 肱骨干 | |
| 8. 肱动静脉 | |
| 9. 桡神经 | |
| 10. 贵要静脉 | |
| 11. 肱三头肌外侧头 | |
| 12. 尺神经 | |
| 13. 肱深动静脉 | |

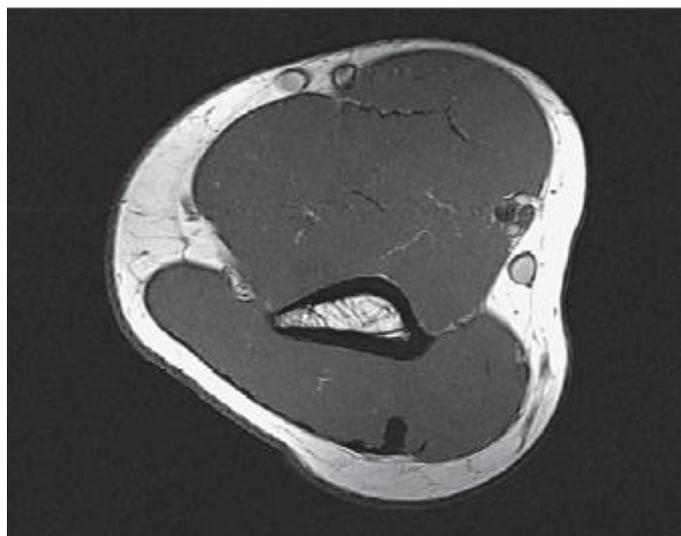

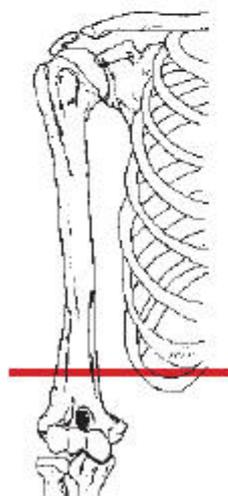

Ventral
Lateral Medial
Dorsal

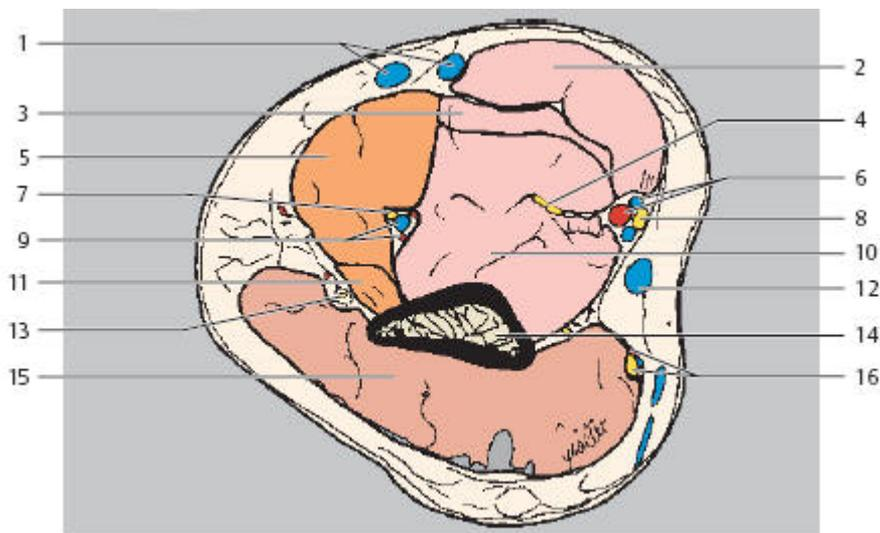

1. 头静脉
2. 肱二头肌短头
3. 肱二头肌长头
4. 肌皮神经
5. 肱桡肌
6. 肱动静脉
7. 桡神经
8. 正中神经
9. 肱深动静脉
10. 肱肌
11. 桡侧腕长伸肌
12. 贵要静脉
13. 前臂后皮神经
14. 肱骨干
15. 肱三头肌

16. 尺神经与动静脉



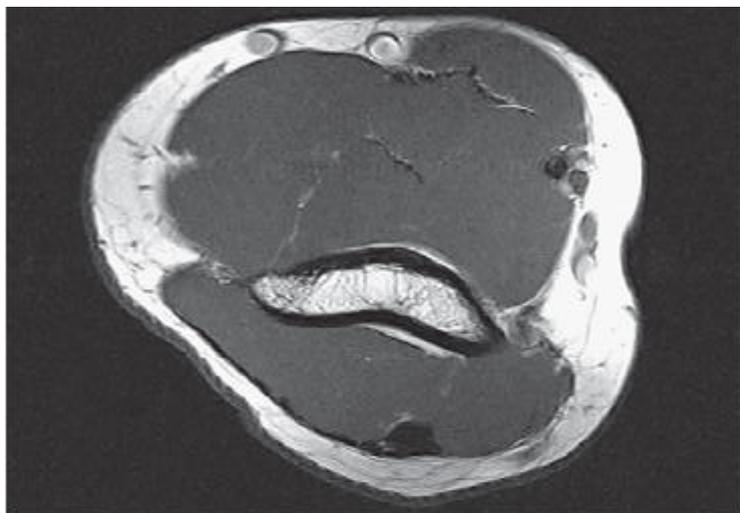

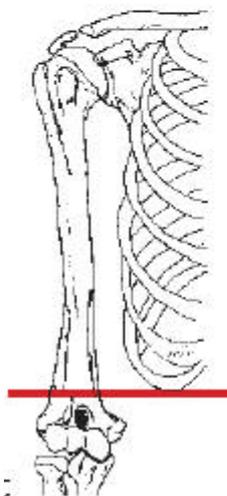

Ventral
Lateral Medial
Dorsal



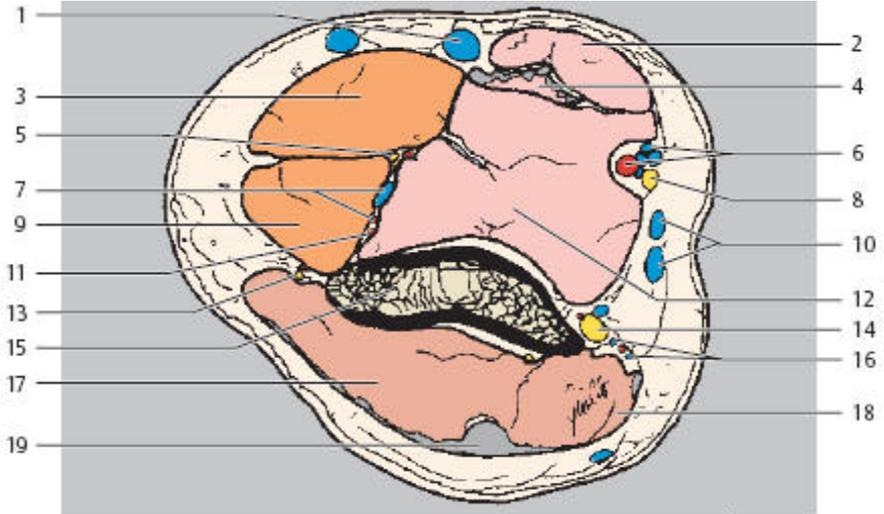

- | | |
|--------------|-------------|
| 1. 头静脉 | 16. 尺动静脉 |
| 2. 肱二头肌短头 | 17. 肱三头肌外侧头 |
| 3. 肱桡肌 | 18. 肱三头肌内侧头 |
| 4. 肱二头肌长头与肌腱 | 19. 肱三头肌肌腱 |
| 5. 桡神经 | |
| 6. 肱动静脉 | |
| 7. 肱深动静脉 | |
| 8. 正中神经 | |
| 9. 腕关节桡侧长伸肌 | |
| 10. 贵要静脉 | |
| 11. 中副动脉 | |
| 12. 肱肌 | |
| 13. 前臂后皮神经 | |
| 14. 尺神经 | |
| 15. 肱骨干 | |



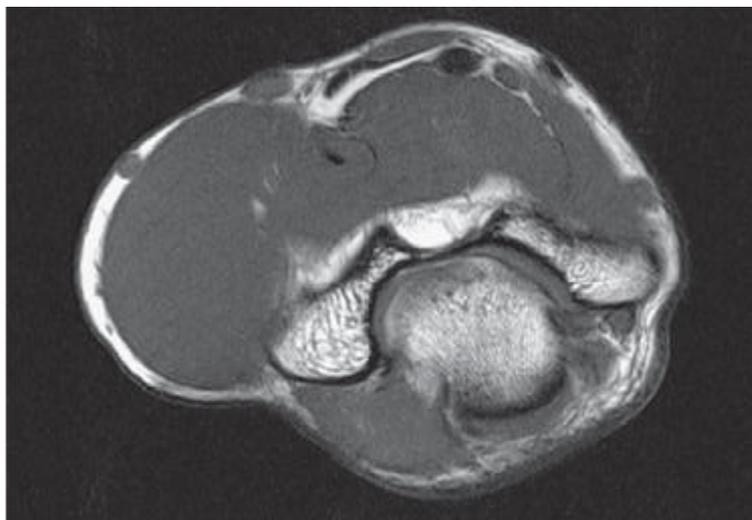

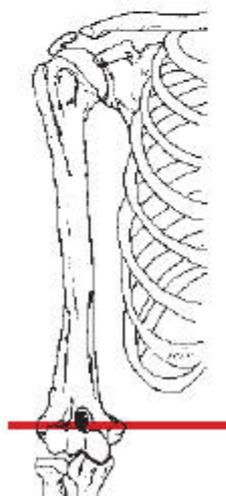

Ventral
Lateral Medial
Dorsal



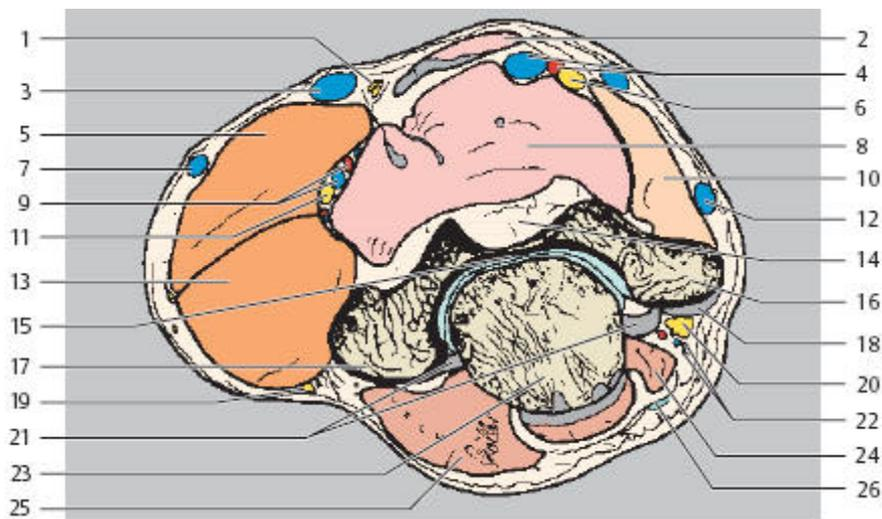

- | | |
|--------------|--------------------------|
| 1. 前臂皮神经 | 16. 肱骨内上髁 |
| 2. 肱二头肌 (腱) | 17. 肱骨外上髁 |
| 3. 肘正中静脉 | 18. 前臂腹侧浅肌肉肌腱附着处
与副韧带 |
| 4. 肱动静脉 | 19. 前臂后皮神经 (桡神经) |
| 5. 肱桡肌 | 20. 尺神经 |
| 6. 正中神经 | 21. 关节囊 |
| 7. 头静脉 | 22. 尺上副动脉与静脉 |
| 8. 肱肌 | 23. 鹰嘴 |
| 9. 桡副动脉与静脉 | 24. 肱三头肌 (腱) |
| 10. 旋前圆肌 | 25. 肘肌 |
| 11. 桡神经 | 26. 鹰嘴皮下囊 |
| 12. 贵要静脉 | |
| 13. 腕关节桡侧长伸肌 | |
| 14. 鹰嘴窝 | |
| 15. 肱尺关节 | |



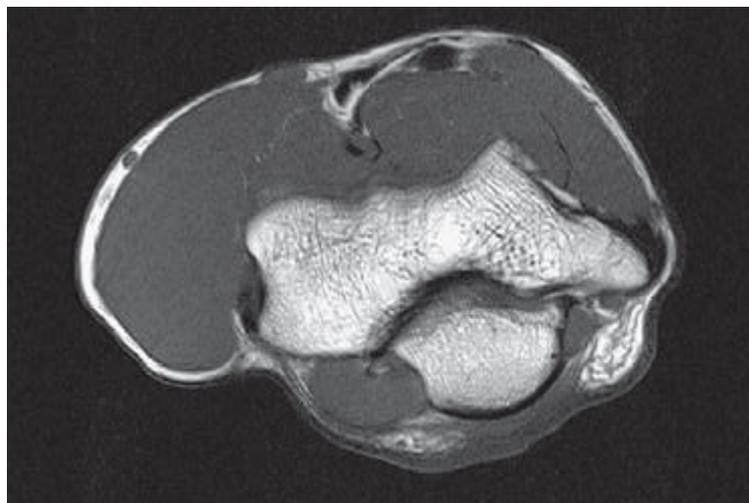

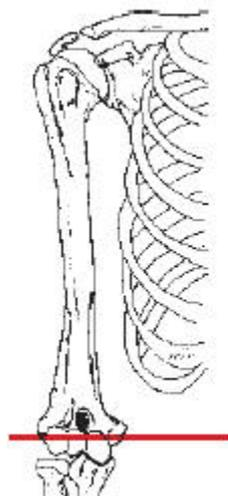

Ventral
Lateral Medial
Dorsal



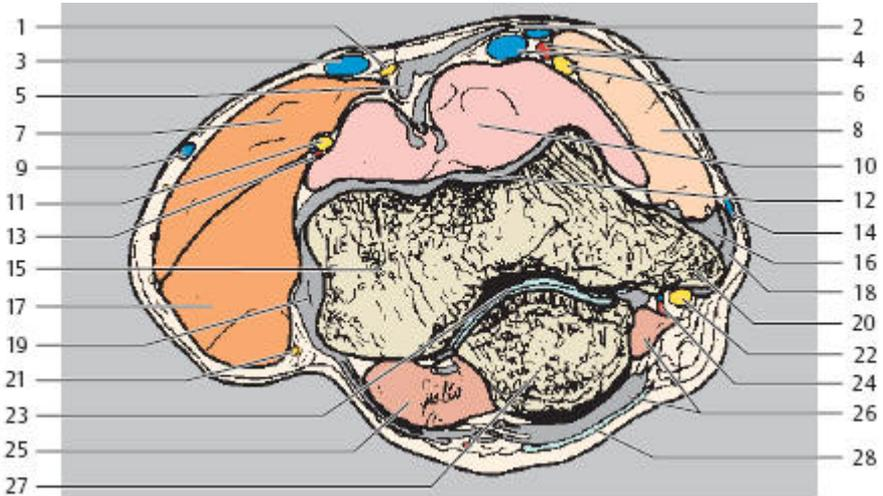

- | | |
|-------------|----------------|
| 1. 前臂皮神经 | 16. 桡侧腕屈肌 |
| 2. 肱二头肌腱膜 | 17. 桡侧腕长伸肌 |
| 3. 肘正中动脉 | 18. 掌长肌 (肌腱附着) |
| 4. 肱动静脉 | 19. 外侧副韧带 |
| 5. 肱二头肌 (腱) | 20. 肱骨内上髁 |
| 6. 正中神经 | 21. 前臂后皮神经 |
| 7. 肱桡肌 | 22. 尺神经 |
| 8. 旋前圆肌 | 23. 肱尺关节 |
| 9. 头静脉 | 24. 尺上副动静脉 |
| 10. 肱肌 (腱) | 25. 肘肌 |
| 11. 桡神经 | 26. 肱三头肌 (腱) |
| 12. 肘关节囊 | 27. 鹰嘴 |
| 13. 桡侧副动静脉 | 28. 鹰嘴皮下囊 |
| 14. 贵要静脉 | |
| 15. 肱骨小头 | |



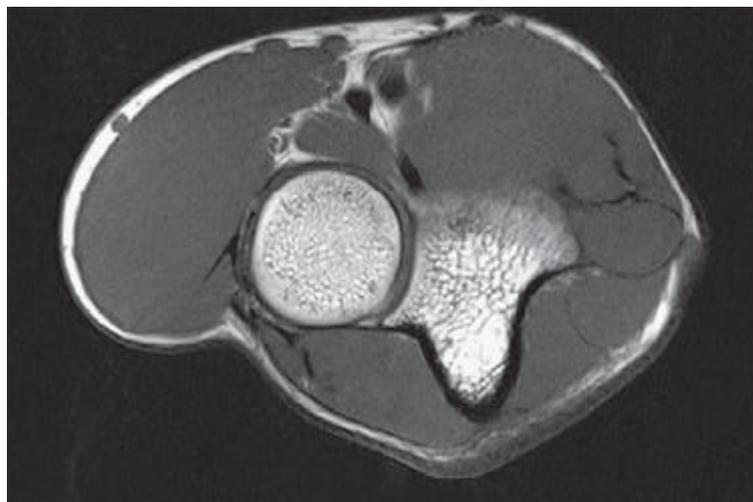

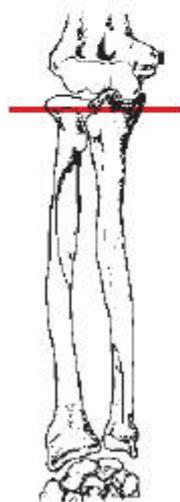

Ventral
Radial Ulnar
Dorsal



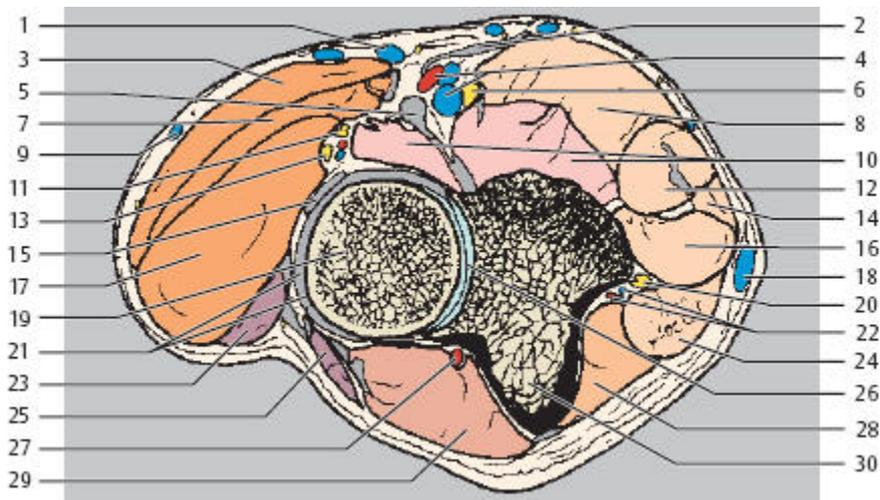

- | | |
|-------------|-------------|
| 1. 肘正中静脉 | 16. 指浅屈肌 |
| 2. 肱二头肌腱膜 | 17. 桡侧腕短伸肌 |
| 3. 肱桡肌 | 18. 贵要静脉 |
| 4. 肱动静脉 | 19. 桡骨头 |
| 5. 肱二头肌腱 | 20. 尺神经 |
| 6. 正中神经 | 21. 环状韧带 |
| 7. 腕关节桡侧长伸肌 | 22. 尺侧上副动静脉 |
| 8. 旋前圆肌 | 23. 指伸肌 |
| 9. 头静脉 | 24. 尺侧腕屈肌 |
| 10. 肱肌 (腱) | 25. 尺侧腕伸肌 |
| 11. 桡神经浅支 | 26. 桡尺近侧关节 |
| 12. 桡侧腕屈肌 | 27. 骨间返动脉 |
| 13. 桡神经深支 | 28. 指伸屈肌 |
| 14. 掌长肌 | 29. 肘肌 |
| 15. 旋后肌 (腱) | 30. 尺骨 |



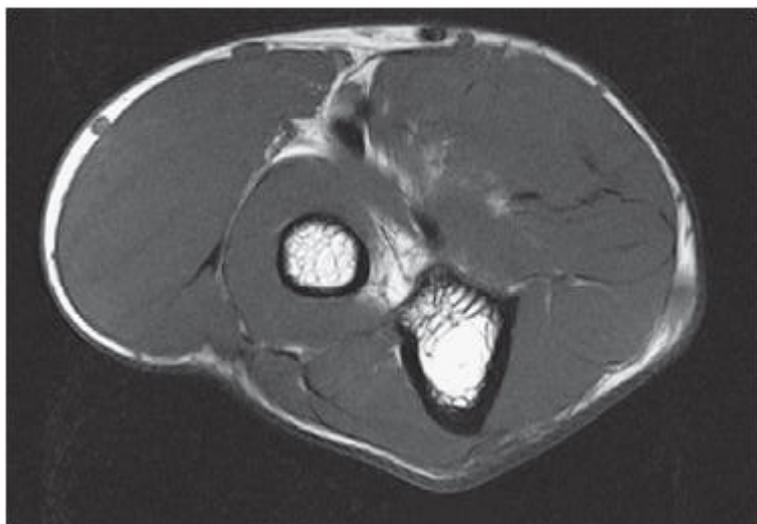

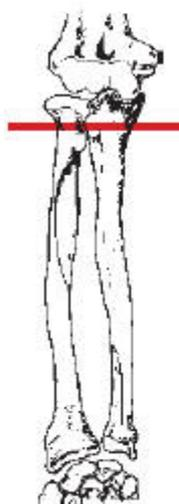

Ventral
Radial Ulnar
Dorsal



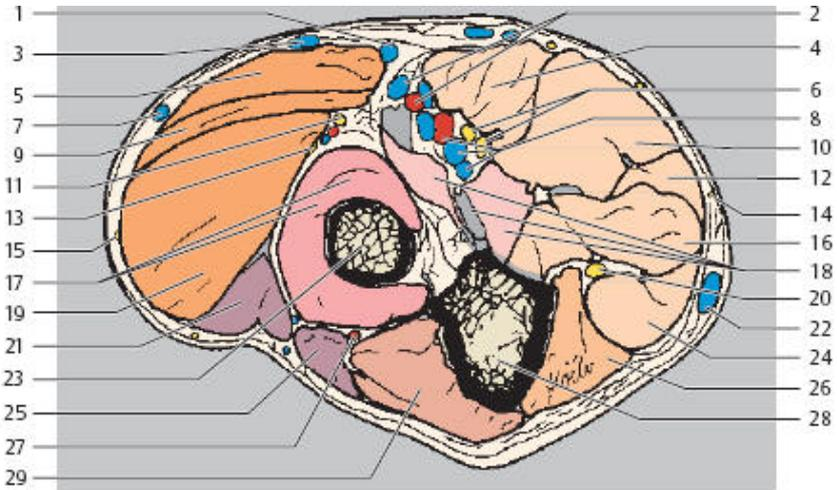

- | | |
|-------------|---------------|
| 1. 肘正中静脉 | 16. 指前屈肌 |
| 2. 桡动静脉 | 17. 旋后肌 |
| 3. 副头静脉 | 18. 肱肌 (腱附着处) |
| 4. 旋前圆肌 | 19. 桡侧腕短伸肌 |
| 5. 肱桡肌 | 20. 尺神经 |
| 6. 正中神经 | 21. 指伸肌 |
| 7. 头静脉 | 22. 贵要静脉 |
| 8. 尺动静脉 | 23. 桡骨 |
| 9. 腕关节桡侧长伸肌 | 24. 尺侧腕屈肌 |
| 10. 桡侧腕屈肌 | 25. 尺侧腕伸肌 |
| 11. 桡神经浅支 | 26. 指深屈肌 |
| 12. 掌长肌 | 27. 骨间返动脉与静脉 |
| 13. 桡神经深支 | 28. 尺骨 |
| 14. 前臂中皮神经 | 29. 肘肌 |
| 15. 前臂后皮神经 | |



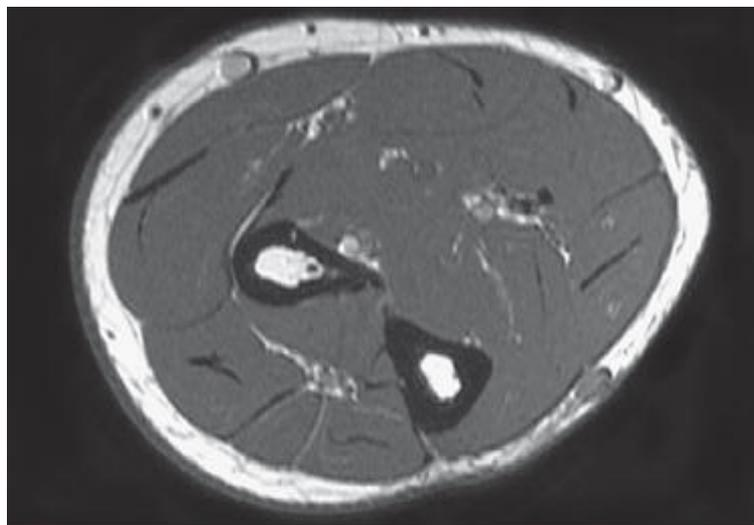

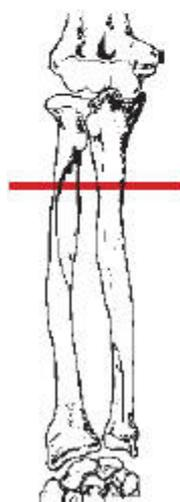

Ventral
Radial Ulnar
Dorsal



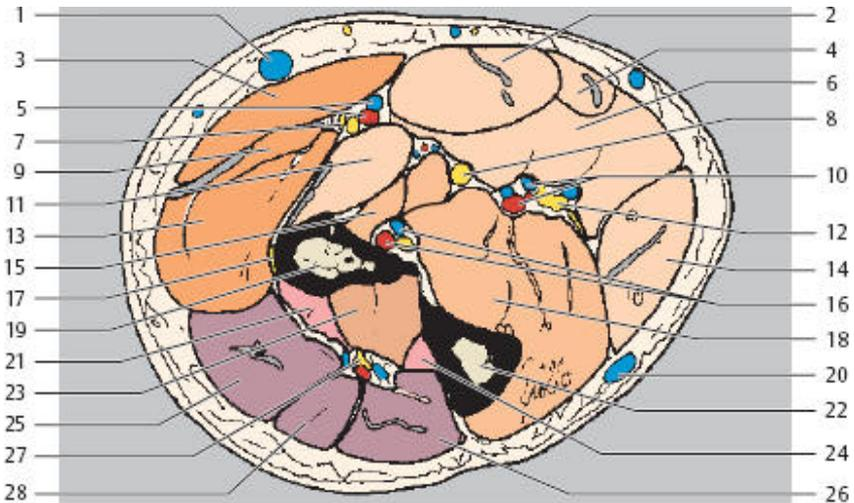

- | | |
|--------------|-----------------|
| 1. 肘正中静脉 | 16. 骨间后动脉、静脉与神经 |
| 2. 桡侧腕屈肌 | 17. 桡神经深支 |
| 3. 肱桡肌 | 18. 指深屈肌 |
| 4. 掌长肌 | 19. 桡骨 |
| 5. 桡动静脉 | 20. 头静脉 |
| 6. 跖表浅屈肌 | 21. 旋后肌 |
| 7. 桡神经浅支 | 22. 尺骨 |
| 8. 正中神经 | 23. 拇长展肌 |
| 9. 腕关节桡侧长伸肌 | 24. 拇长伸肌 |
| 10. 尺动静脉 | 25. 指伸肌 |
| 11. 旋前圆肌 | 26. 尺侧腕伸肌 |
| 12. 尺神经 | 27. 骨间后动脉、静脉与神经 |
| 13. 腕关节桡侧短伸肌 | 28. 小指伸肌 |
| 14. 尺侧腕屈肌 | |
| 15. 拇长屈肌 | |



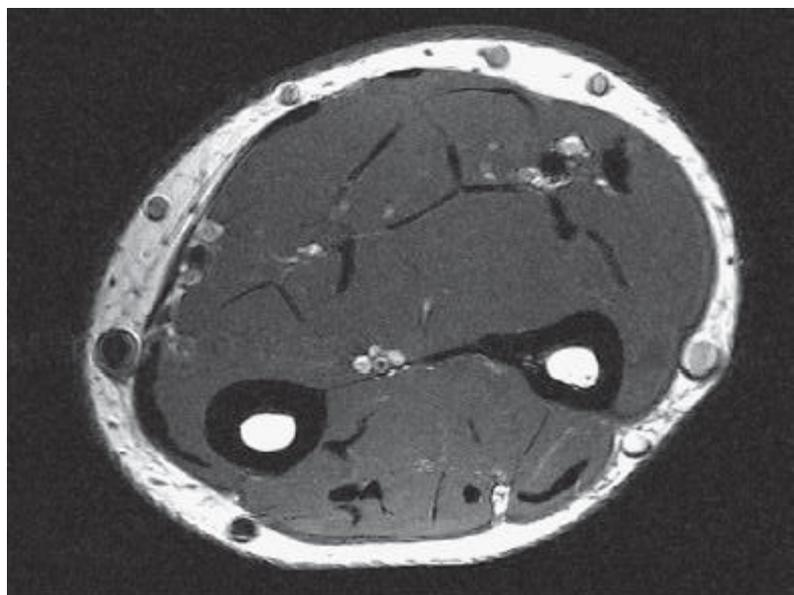

Ventral
Radial Ulnar
Dorsal



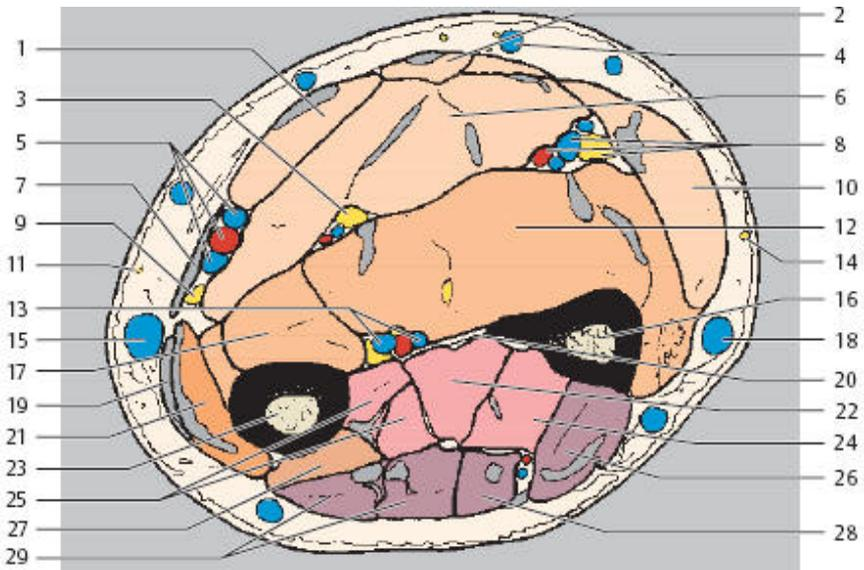

- | | |
|-----------------|-------------|
| 1. 桡侧腕屈肌 | 16. 尺骨 |
| 2. 掌长肌 | 17. 拇长屈肌 |
| 3. 正中神经 | 18. 贵要静脉 |
| 4. 贵要正中静脉 | 19. 桡侧腕长伸肌 |
| 5. 桡动静脉 | 20. 前臂桡尺骨间膜 |
| 6. 跖表浅屈肌 | 21. 桡侧腕短伸肌 |
| 7. 肱桡肌 (腱) | 22. 拇长伸肌 |
| 8. 尺动脉、静脉与神经 | 23. 桡骨 |
| 9. 桡神经浅支 | 24. 食指伸肌 |
| 10. 尺侧腕屈肌 | 25. 拇短伸肌 |
| 11. 前臂后皮神经 | 26. 尺侧腕伸肌 |
| 12. 跖深屈肌 | 27. 拇长展肌 |
| 13. 骨间浅动脉、静脉与神经 | 28. 小指伸肌 |
| 14. 前臂外皮神经 | 29. 指伸肌 |
| 15. 头静脉 | |



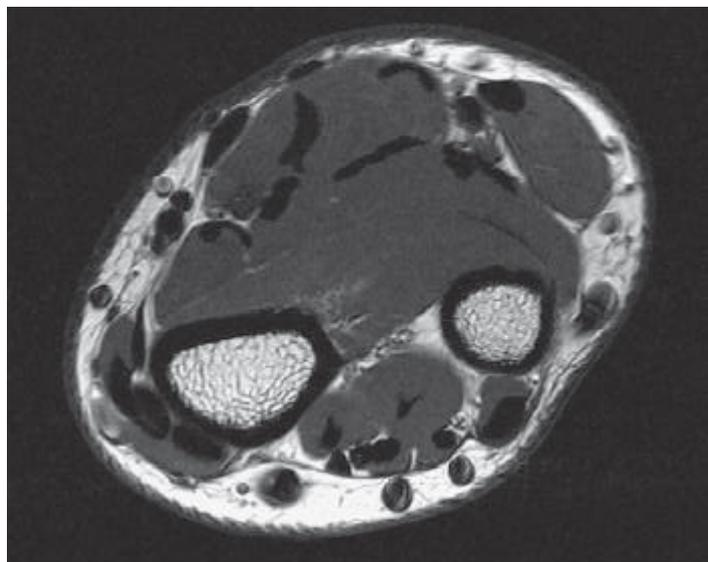

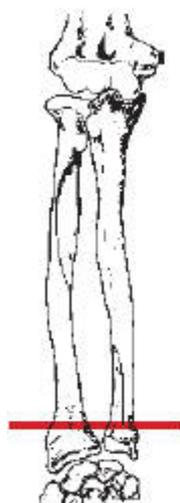

Ventral
Radial Ulnar
Dorsal



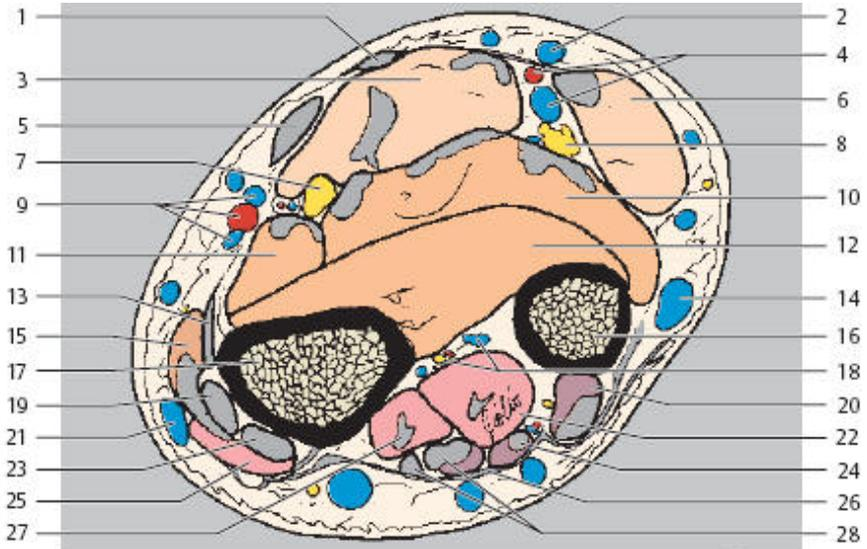

- | | |
|--------------|-----------------|
| 1. 掌长肌 (腱) | 15. 拇长展肌 |
| 2. 皮下静脉 | 16. 尺骨 |
| 3. 跖表浅屈肌 | 17. 桡骨 |
| 4. 尺动静脉 | 18. 骨间前动脉、静脉与神经 |
| 5. 桡侧腕屈肌 (腱) | 19. 桡侧腕长伸肌 |
| 6. 尺侧腕屈肌 | 20. 尺侧腕伸肌 |
| 7. 正中神经 | 21. 头静脉 |
| 8. 尺神经 | 22. 食指伸肌 |
| 9. 桡动静脉 | 23. 桡侧腕短伸肌 |
| 10. 跖深屈肌 | 24. 小指伸肌 |
| 11. 拇长屈肌 | 25. 拇短伸肌 |
| 12. 旋前方肌 | 26. 伸肌支持带 |
| 13. 肱桡肌 (腱) | 27. 拇长伸肌 |
| 14. 贵要静脉 | 28. 指伸肌 |



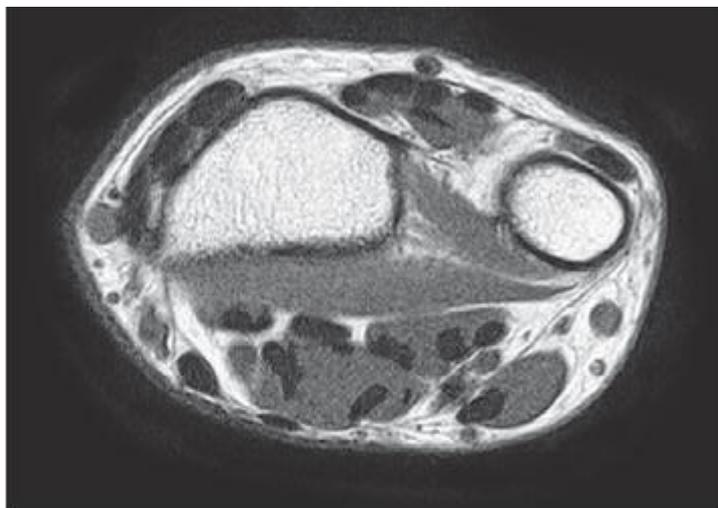

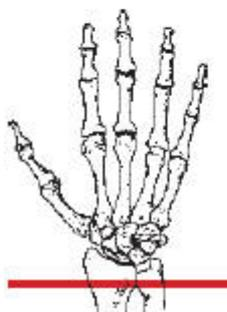

Dorsal
Radial Ulnar
Palmar



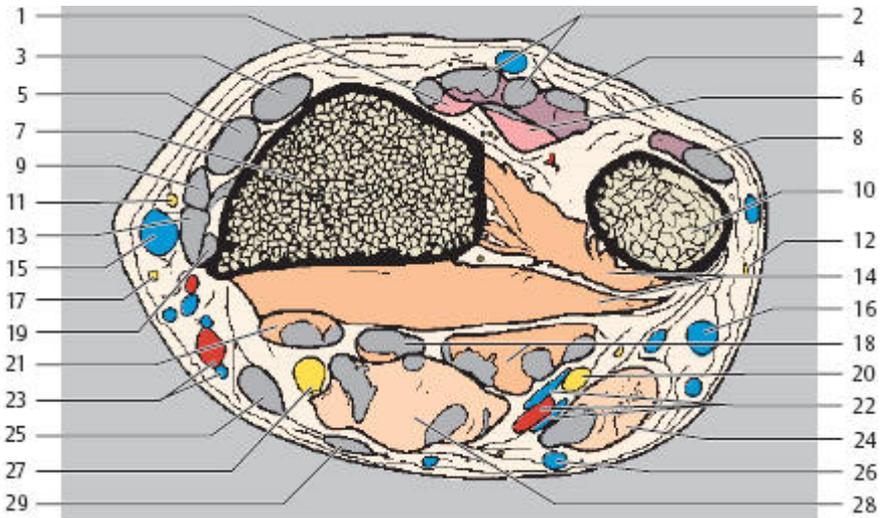

- | | |
|-------------|---------------|
| 1. 拇长伸肌 | 16. 贵要静脉 |
| 2. 指伸肌 | 17. 前臂外侧皮神经 |
| 3. 腕关节桡侧短伸肌 | 18. 指深屈肌 |
| 4. 小指伸肌 | 19. 肱桡肌 (腱) |
| 5. 腕关节桡侧长伸肌 | 20. 尺神经 |
| 6. 食指伸肌 | 21. 拇长屈肌 |
| 7. 桡骨 | 22. 尺动静脉 |
| 8. 尺侧腕伸肌 | 23. 桡动静脉 |
| 9. 拇短伸肌 | 24. 尺侧腕屈肌 |
| 10. 尺骨 | 25. 桡侧腕屈肌 (腱) |
| 11. 桡神经浅支 | 26. 皮下静脉 |
| 12. 前臂外侧皮神经 | 27. 正中神经 |
| 13. 拇长展肌 | 28. 指浅屈肌 |
| 14. 旋前方肌 | 29. 掌长肌 |
| 15. 头静脉 | |



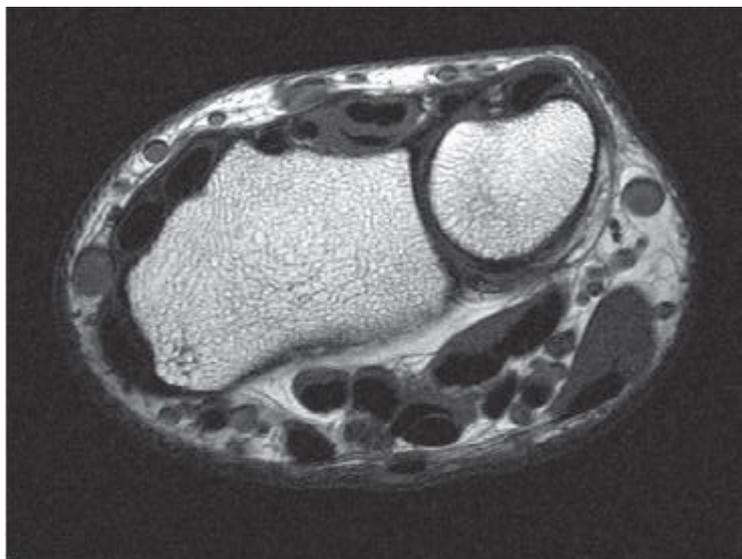

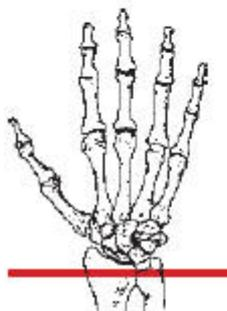

Dorsal
Radial Ulnar
Palmar



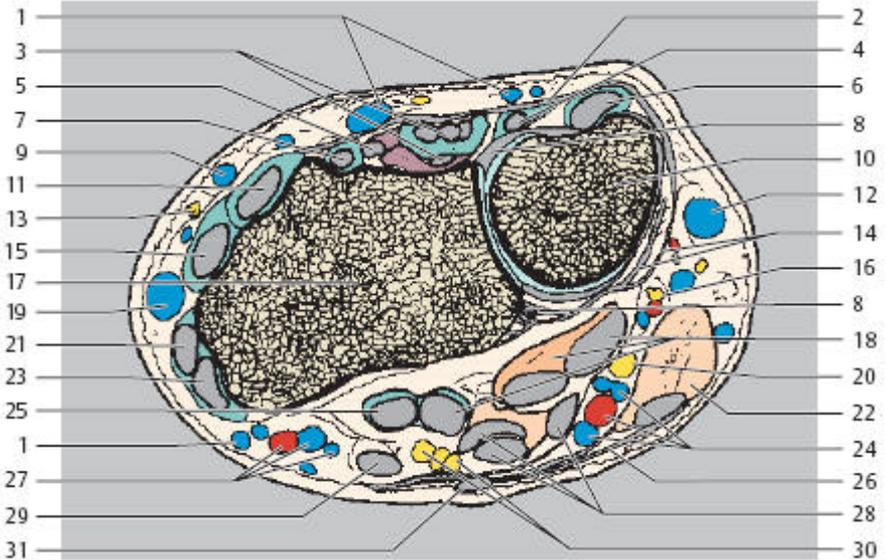

- | | |
|------------------|---------------|
| 1. 皮下静脉 | 17. 桡骨 |
| 2. 伸肌支持带 | 18. 指深屈肌 |
| 3. 指伸肌 | 19. 头静脉 |
| 4. 小指伸肌 (腱) | 20. 尺神经 |
| 5. 食指伸肌 (腱) | 21. 拇短伸肌 (腱) |
| 6. 尺侧腕伸肌 (腱) | 22. 尺侧腕屈肌 |
| 7. 拇长伸肌 (腱) | 23. 拇长展肌 (腱) |
| 8. 关节囊 | 24. 尺动静脉 |
| 9. 副头静脉 | 25. 拇长屈肌 |
| 10. 尺骨 | 26. 前臂筋膜 |
| 11. 腕关节桡侧短伸肌 (腱) | 27. 桡动静脉 |
| 12. 贵要静脉 | 28. 指浅屈肌 |
| 13. 桡神经浅支 | 29. 桡侧腕屈肌 (腱) |
| 14. 尺腕掌侧韧带 | 30. 正中神经 |
| 15. 桡侧腕长伸肌 (腱) | 31. 掌长肌 |
| 16. 尺神经深支 | |



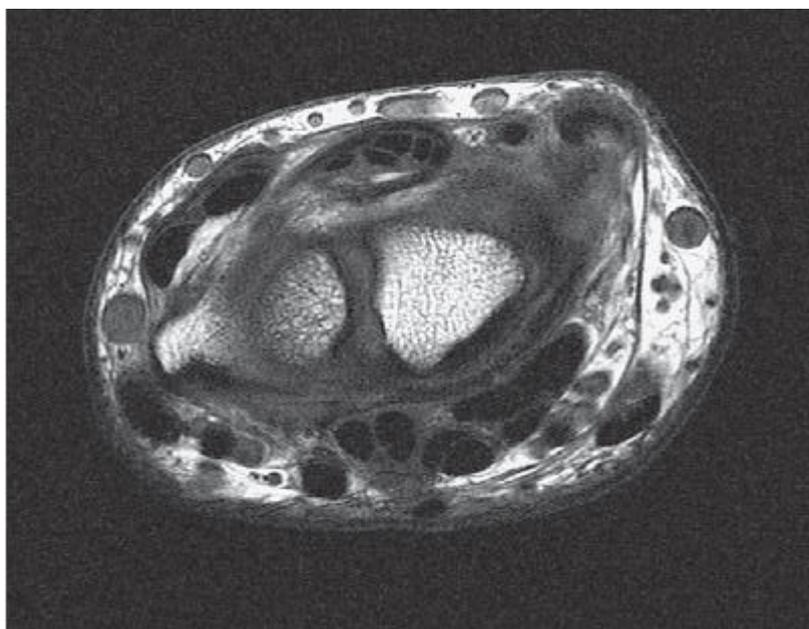

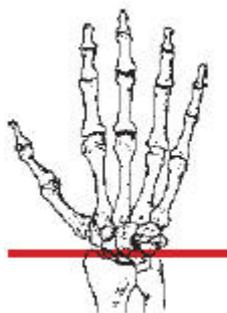

Dorsal
Radial Ulnar
Palmar



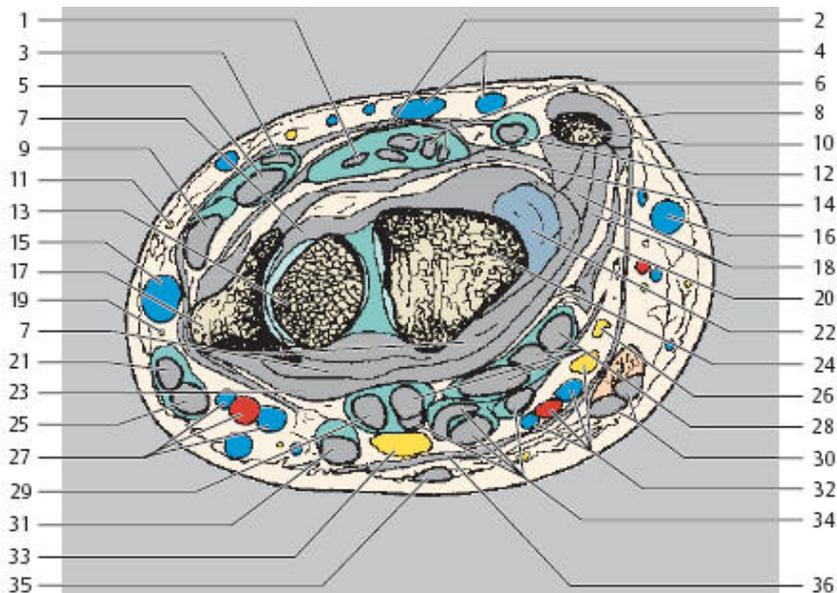

- | | |
|------------------|---------------|
| 1. 食指伸肌 (腱) | 19. 桡神经浅支 |
| 2. 伸肌支持带 | 20. 腕关节尺侧副韧带 |
| 3. 拇长伸肌 (腱) | 21. 拇短伸肌 (腱) |
| 4. 皮下静脉 | 22. 三角纤维软骨 |
| 5. 腕关节桡侧短伸肌 (腱) | 23. 桡腕掌侧韧带 |
| 6. 指伸肌 (腱) | 24. 月骨 |
| 7. 关节囊 | 25. 拇长展肌 (腱) |
| 8. 尺侧腕伸肌 (腱) | 26. 尺神经手背支 |
| 9. 腕关节桡侧长伸肌 (腱) | 27. 桡动静脉 |
| 10. 尺骨茎突 | 28. 指深屈肌 (腱) |
| 11. 前臂后皮神经 (桡神经) | 29. 拇长屈肌 |
| 12. 小指伸肌 (腱) | 30. 尺侧腕屈肌 |
| 13. 舟骨 | 31. 桡侧腕屈肌 (腱) |
| 14. 桡腕背侧韧带 | 32. 尺神经、动静脉 |
| 15. 头静脉 | 33. 正中神经 |
| 16. 贵要静脉 | 34. 指浅屈肌 (腱) |
| 17. 桡骨 | 35. 掌长肌 |
| 18. 尺腕掌侧韧带 | 36. 屈肌支持带 |



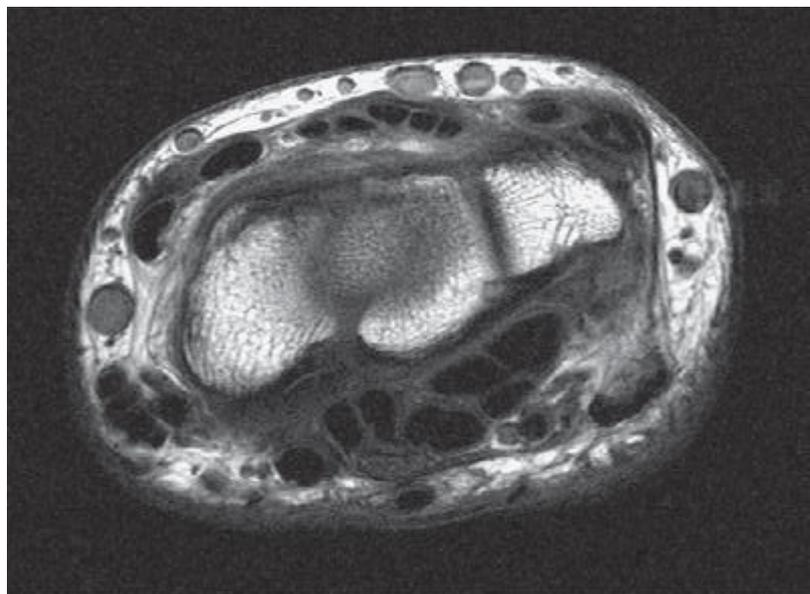

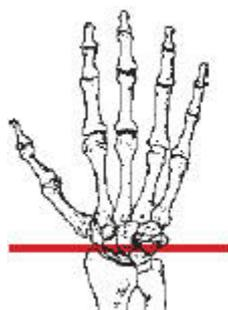

Dorsal
Radial Ulnar
Palmar



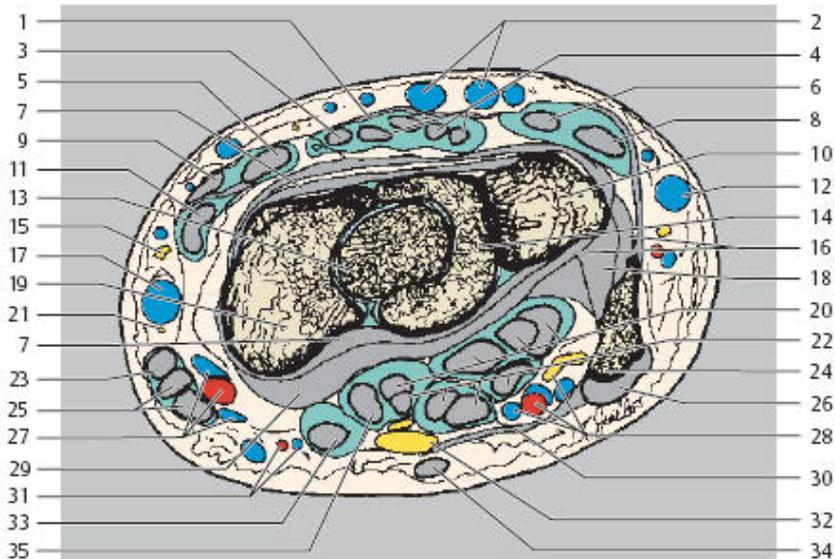

- | | |
|------------------|------------------|
| 1. 伸肌支持带 | 19. 舟骨 |
| 2. 皮下静脉 | 20. 指深屈肌 (腱) |
| 3. 食指伸肌 (腱) | 21. 桡神经浅支 |
| 4. 指伸肌 (腱) | 22. 指浅屈肌 (腱) |
| 5. 腕关节桡侧短伸肌 (腱) | 23. 拇短伸肌 (腱) |
| 6. 小指伸肌 (腱) | 24. 豆骨 |
| 7. 关节囊 | 25. 拇长展肌 |
| 8. 尺侧腕伸肌 (腱) | 26. 尺侧腕屈肌 (腱附着处) |
| 9. 拇长伸肌 (腱) | 27. 桡动静脉 |
| 10. 三角骨 | 28. 尺神经、动静脉 |
| 11. 腕关节桡侧长伸肌 (腱) | 29. 尺桡韧带 |
| 12. 贵要静脉 | 30. 屈肌支持带 |
| 13. 头状骨 | 31. 桡动静脉掌浅支 |
| 14. 月骨 | 32. 正中神经 |
| 15. 前臂后皮神经 | 33. 桡侧腕屈肌 (腱) |
| 16. 尺腕掌侧韧带 | 34. 掌长肌 |
| 17. 头静脉 | 35. 拇长屈肌 |
| 18. 腕骨间掌侧韧带 | |



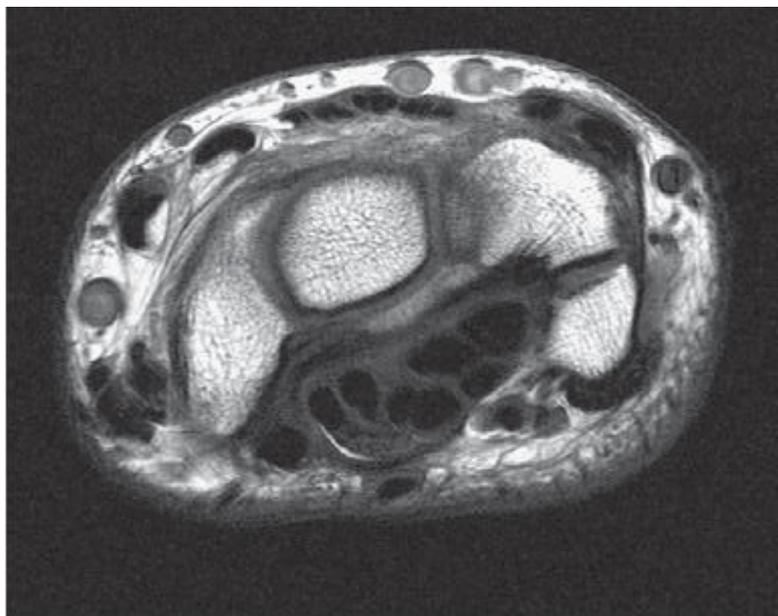

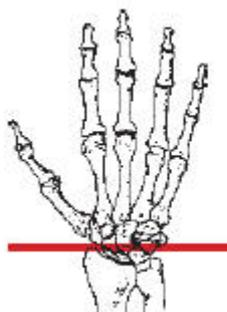

Dorsal
Radial Ulnar
Palmar



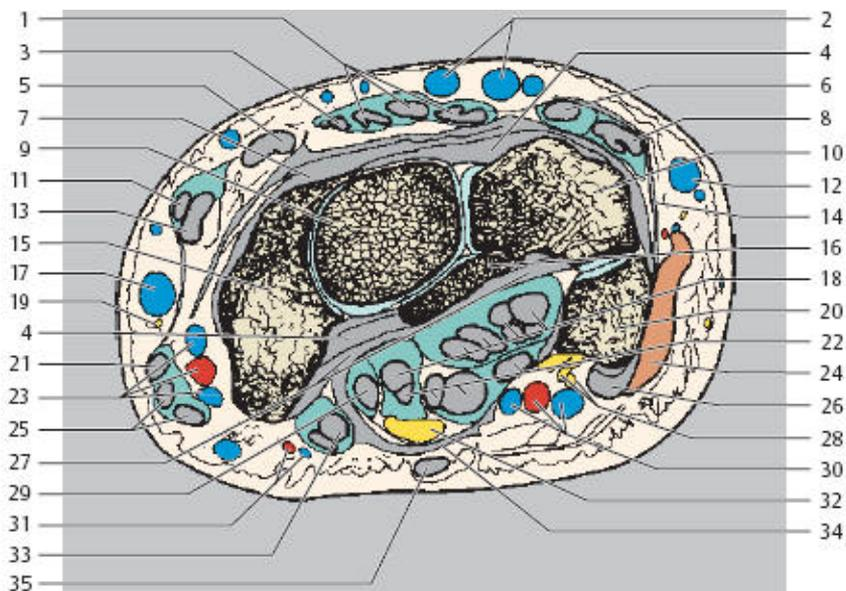

- | | |
|------------------|---------------|
| 1. 指伸肌 (腱) | 19. 桡神经浅支 |
| 2. 皮下静脉 | 20. 豆骨 |
| 3. 食指伸肌 (腱) | 21. 拇短伸肌 |
| 4. 关节囊 | 22. 指浅屈肌 (腱) |
| 5. 腕关节桡侧短伸肌 (腱) | 23. 桡动静脉 |
| 6. 小指伸肌 (腱) | 24. 小指展肌 |
| 7. 腕骨间背侧韧带 | 25. 拇长展肌 (腱) |
| 8. 尺侧腕伸肌 (腱) | 26. 尺侧腕屈肌 |
| 9. 头状骨 | 27. 桡腕掌侧韧带 |
| 10. 三角骨 | 28. 尺神经 |
| 11. 拇长伸肌 | 29. 拇长屈肌 |
| 12. 贵要静脉 | 30. 尺动静脉 |
| 13. 腕关节桡侧长伸肌 (腱) | 31. 桡动静脉掌浅支 |
| 14. 尺腕掌侧韧带 | 32. 正中神经 |
| 15. 舟骨 | 33. 桡侧腕屈肌 (腱) |
| 16. 月骨 | 34. 屈肌支持带 |
| 17. 头静脉 | 35. 掌长肌 |
| 18. 指深屈肌 (腱) | |



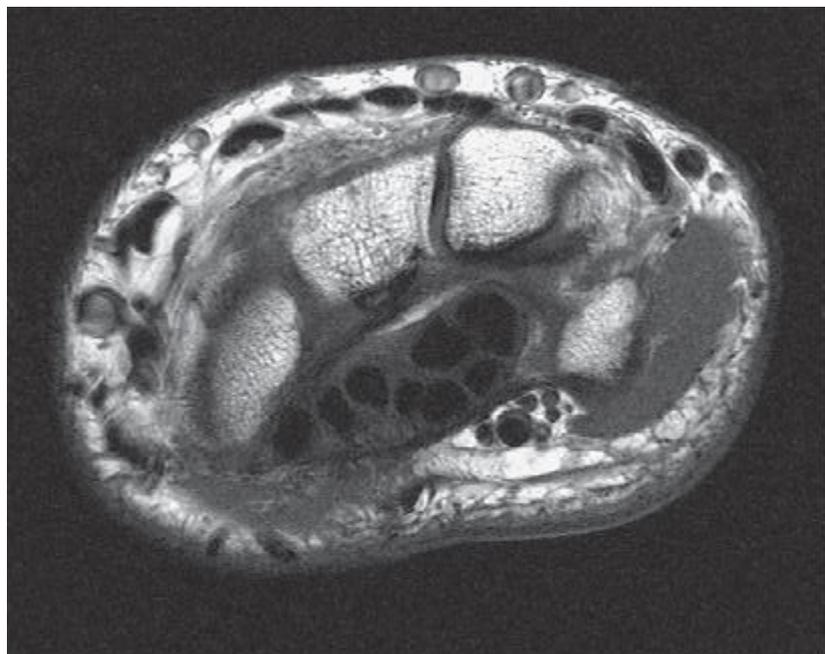

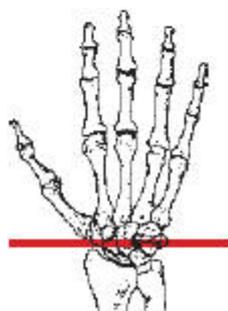

Dorsal
Radial Ulnar
Palmar



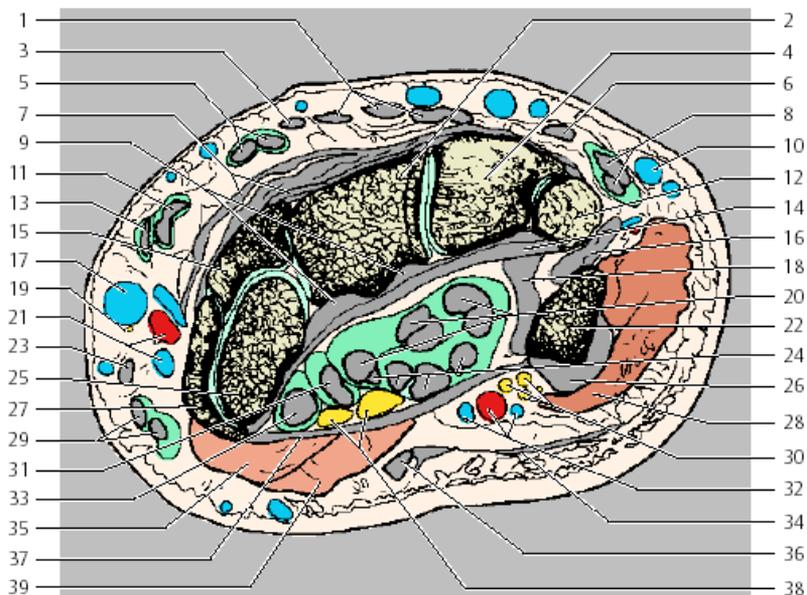

- | | |
|-------------------|---------------|
| 1. 指伸肌 (腱) | 21. 桡动静脉 |
| 2. 头状骨 | 22. 豆骨 |
| 3. 食指伸肌 (腱) | 23. 拇短伸肌 (腱) |
| 4. 钩状骨 | 24. 指浅屈肌 (腱) |
| 5. 腕关节 桡侧短伸肌 (腱) | 25. 舟骨 |
| 6. 小指伸肌 (腱) | 26. 尺侧腕屈肌 (腱) |
| 7. 腕骨间背侧韧带 | 27. 大多角骨 |
| 8. 尺侧腕伸肌 (腱) | 28. 小指展肌 |
| 9. 关节囊 | 29. 拇长展肌 (腱) |
| 10. 贵要静脉 | 30. 尺神经 |
| 11. 腕关节 桡侧长伸肌 (腱) | 31. 拇长屈肌 (腱) |
| 12. 三角骨 | 32. 尺动静脉 |
| 13. 拇长伸肌 (腱) | 33. 桡侧腕屈肌 (腱) |
| 14. 腕骨间掌侧韧带 | 34. 掌短肌 (腱) |
| 15. 小多角骨 | 35. 拇指对掌肌 |
| 16. 豆掌韧带 | 36. 掌长肌 (腱) |
| 17. 头静脉 | 37. 屈肌支持带 |
| 18. 豆钩韧带 | 38. 正中神经 |
| 19. 桡神经浅支 | 39. 拇短展肌 |
| 20. 指深屈肌 (腱) | |



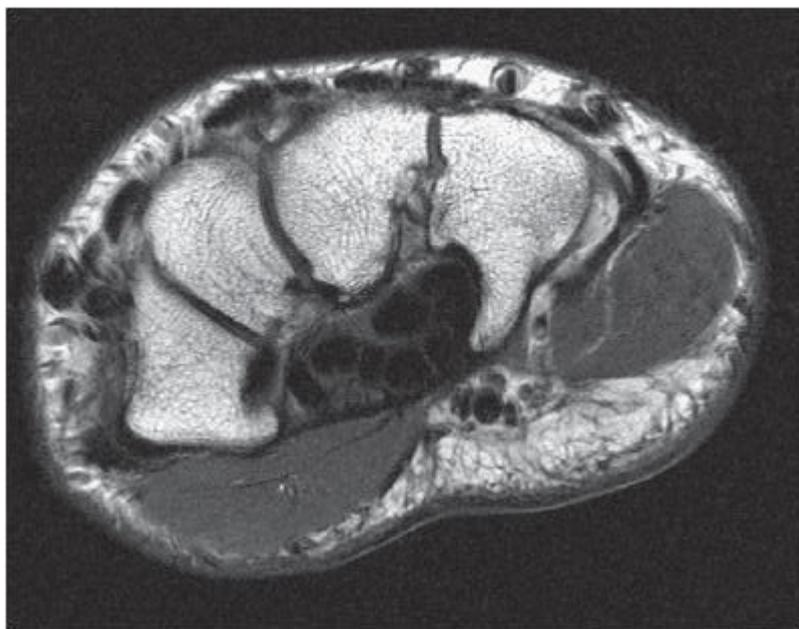

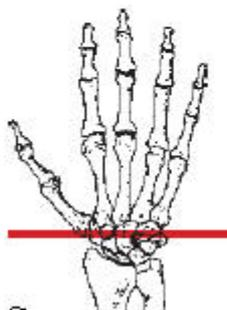

Dorsal
Radial Ulnar
Palmar



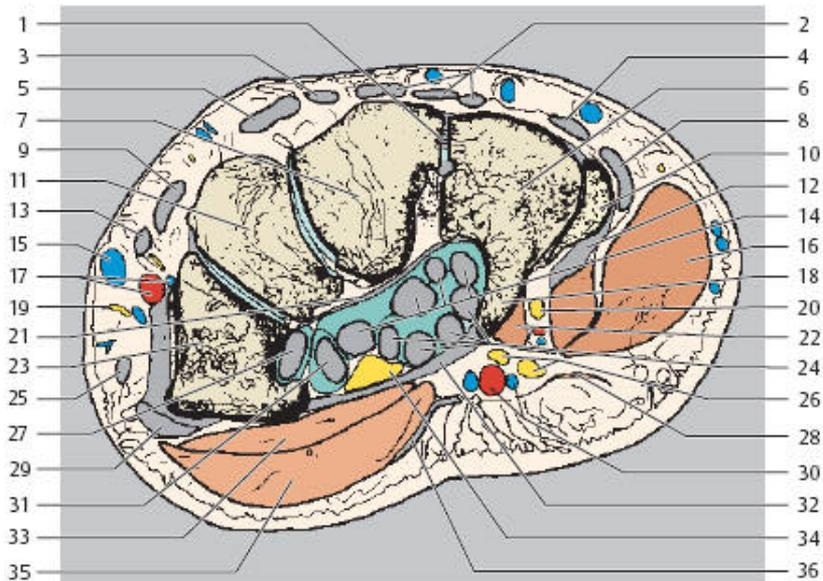

- | | |
|-----------------|---------------|
| 1. 腕骨间关节 | 19. 桡神经浅支 |
| 2. 指伸肌 (腱) | 20. 尺神经深支 |
| 3. 食指伸肌 (腱) | 21. 腕骨间掌侧韧带 |
| 4. 小指伸肌 (腱) | 22. 小指屈肌 |
| 5. 腕关节桡侧短伸肌 (腱) | 23. 大多角骨 |
| 6. 钩状骨 | 24. 指浅屈肌 (腱) |
| 7. 头状骨 | 25. 拇短伸肌 (腱) |
| 8. 尺侧腕伸肌 (腱) | 26. 尺神经 |
| 9. 腕关节桡侧长伸肌 (腱) | 27. 桡侧腕屈肌 (腱) |
| 10. 第5掌骨 (基底部) | 28. 掌短肌 |
| 11. 小多角骨 | 29. 拇长屈肌 |
| 12. 豆掌韧带 | 30. 尺动静脉 |
| 13. 拇长伸肌 | 31. 拇长展肌 (腱) |
| 14. 指深屈肌 (腱) | 32. 屈肌支持带 |
| 15. 头静脉 | 33. 拇指对掌肌 |
| 16. 小指展肌 | 34. 正中神经 |
| 17. 桡动静脉 | 35. 拇短展肌 |
| 18. 钩状骨钩部 | 36. 掌腱膜 |



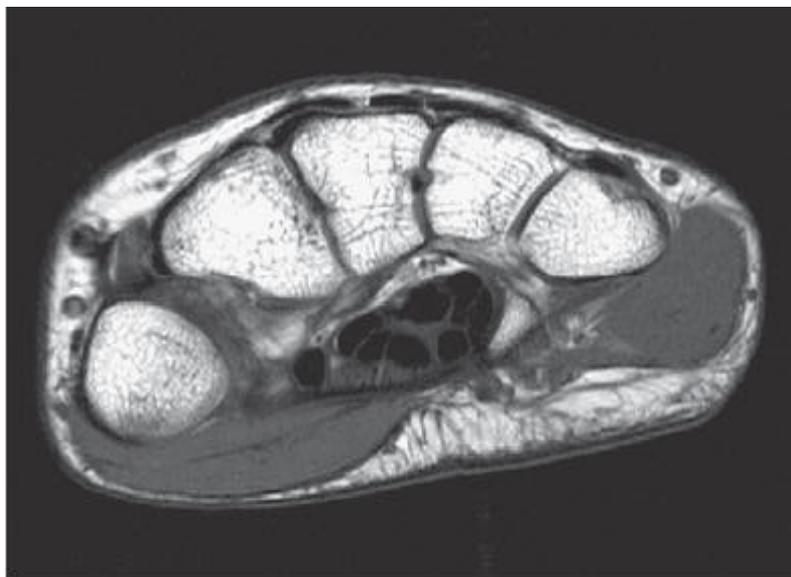

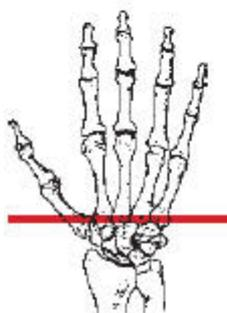

Dorsal
Radial Ulnar
Palmar



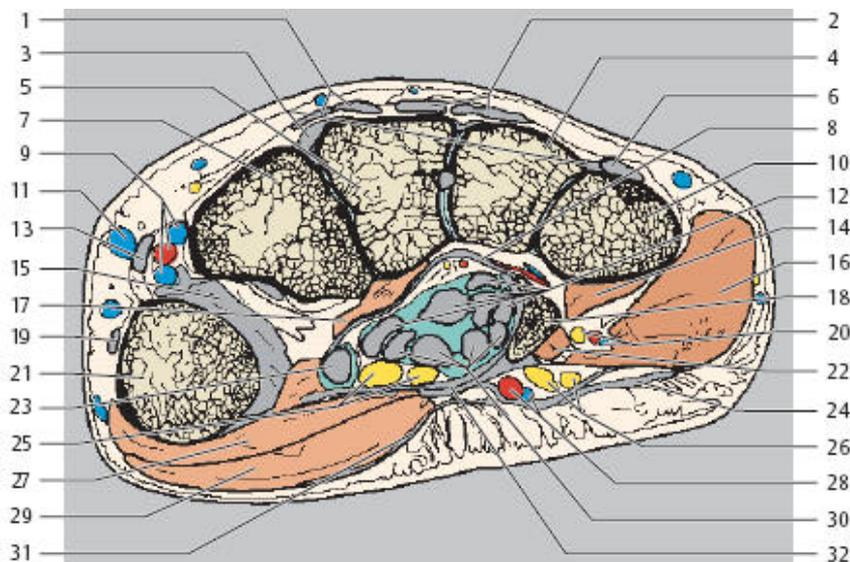

- | | |
|----------------|----------------|
| 1. 食指伸肌 (腱) | 18. 钩状骨 |
| 2. 指伸肌 (腱) | 19. 拇短伸肌 (腱) |
| 3. 掌骨背侧韧带 | 20. 尺神经、动静脉深支 |
| 4. 第4掌骨 (基底部) | 21. 第1掌骨 (基底部) |
| 5. 第3掌骨 (基底部) | 22. 小指屈肌 |
| 6. 小指伸肌 (腱) | 23. 拇长屈肌 (腱) |
| 7. 第2掌骨 (基底部) | 24. 掌短肌 |
| 8. 腕骨间掌侧韧带 | 25. 正中神经 |
| 9. 桡动静脉 | 26. 尺神经 |
| 10. 第5掌骨 (基底部) | 27. 拇指对掌肌 |
| 11. 头静脉 | 28. 尺动静脉 |
| 12. 指深屈肌 (腱) | 29. 拇短展肌 |
| 13. 拇长伸肌 (腱) | 30. 指浅屈肌 (腱) |
| 14. 小指对掌肌 | 31. 掌腱膜 |
| 15. 关节囊 | 32. 屈肌支持带 |
| 16. 小指展肌 | |
| 17. 拇收肌 (斜头) | |



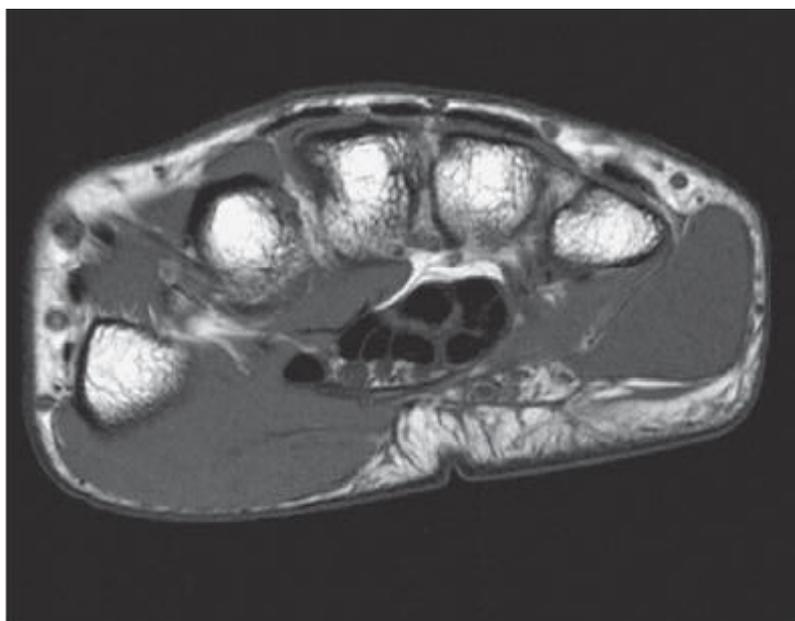

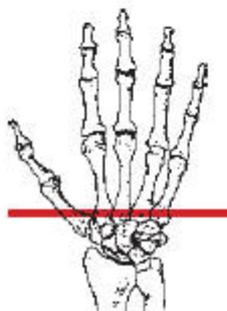

Dorsal
Radial Ulnar
Palmar



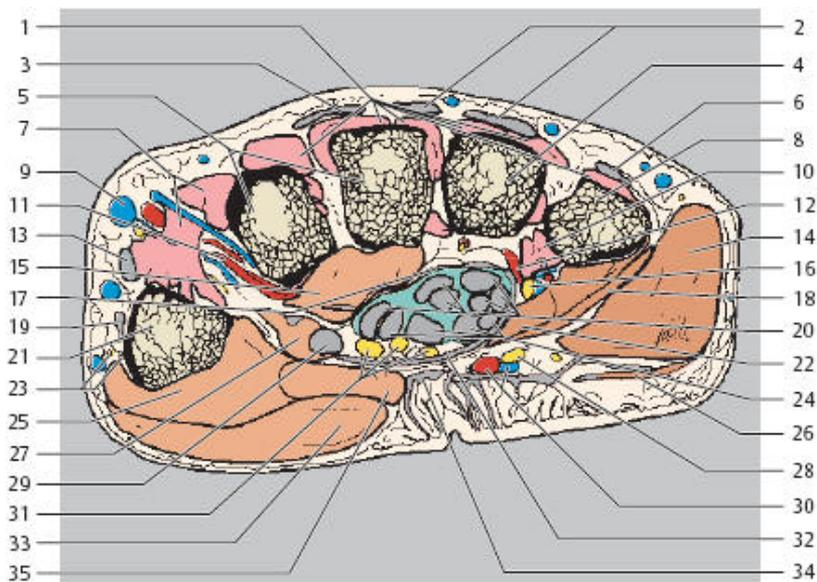

- | | |
|-----------------|----------------|
| 1. 背侧骨间肌 | 19. 拇短伸肌 (腱) |
| 2. 指伸肌 (腱) | 20. 指深屈肌 (腱) |
| 3. 食指伸肌 (腱) | 21. 第 1 掌骨 (头) |
| 4. 第 4 掌骨 | 22. 小指对掌肌 |
| 5. 第 2、3 掌骨 | 23. 拇指背侧神经与动脉 |
| 6. 小指伸肌 (腱) | 24. 指浅屈肌 (腱) |
| 7. 背侧骨间肌 | 25. 拇指对掌肌 |
| 8. 第 5 掌骨 | 26. 掌短肌 |
| 9. 头静脉 | 27. 拇短屈肌 (深头) |
| 10. 骨间掌侧肌 | 28. 尺神经 |
| 11. 掌深弓 (自桡动脉) | 29. 拇长屈肌 (腱) |
| 12. 掌深弓 (自尺深动脉) | 30. 尺动静脉 |
| 13. 拇长伸肌 | 31. 正中神经 |
| 14. 小指展肌 | 32. 屈肌支持带 |
| 15. 拇收肌 (斜头) | 33. 拇短展肌 |
| 16. 尺神经深支 | 34. 掌腱膜 |
| 17. 腕骨间掌侧韧带 | 35. 拇短屈肌 (浅头) |
| 18. 小指屈肌 | |



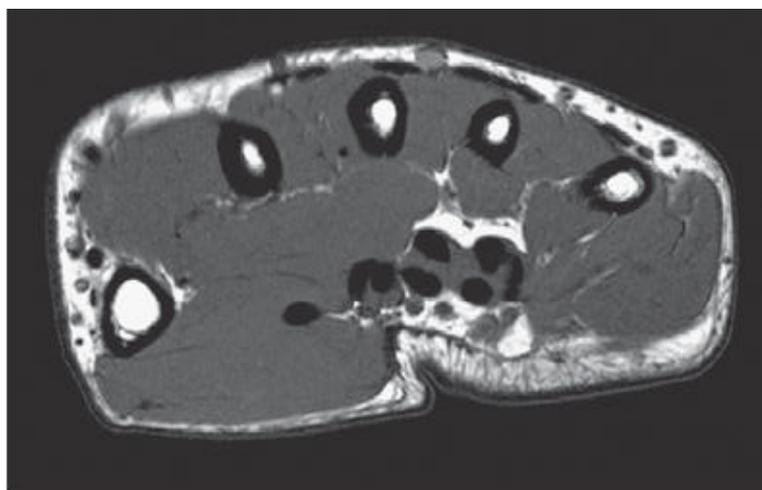

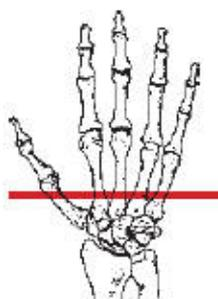

Dorsal
Radial Ulnar
Palmar



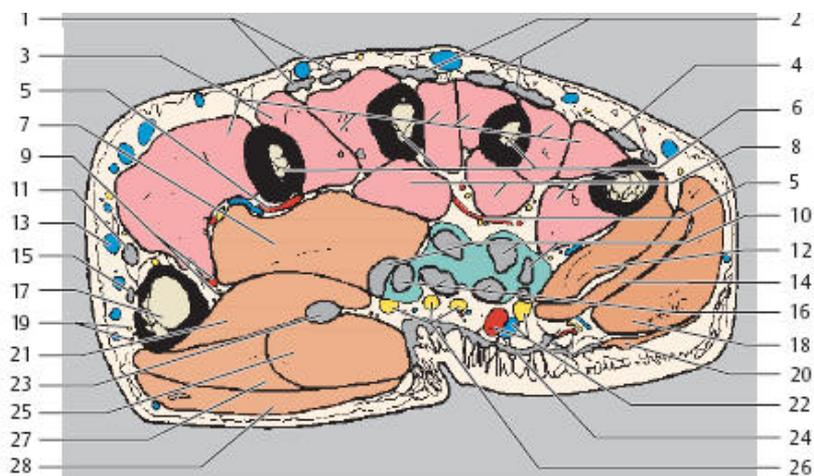

- | | |
|-----------------|---------------|
| 1. 食指伸肌 (腱) | 17. 第 1 掌骨干 |
| 2. 指伸肌 (腱) | 18. 小指展肌 |
| 3. 背侧骨间肌 | 19. 拇指背动脉与神经 |
| 4. 小指伸肌 (腱) | 20. 掌短肌 |
| 5. 掌深弓 | 21. 拇短屈肌 (深头) |
| 6. 第 2-5 掌骨干 | 22. 尺神经、动静脉 |
| 7. 拇收肌 (斜头) | 23. 拇长屈肌 (腱) |
| 8. 骨间掌侧肌 | 24. 掌腱膜 |
| 9. 拇主动脉与指掌侧固有神经 | 25. 拇短屈肌 (浅头) |
| 10. 指深屈肌 (腱) | 26. 正中神经 |
| 11. 拇长伸肌 (腱) | 27. 拇指对掌肌 |
| 12. 小指对掌肌 | 28. 拇短展肌 |
| 13. 拇指头静脉 | |
| 14. 小指短屈肌 | |
| 15. 拇短伸肌 (腱) | |
| 16. 指浅屈肌 (腱) | |



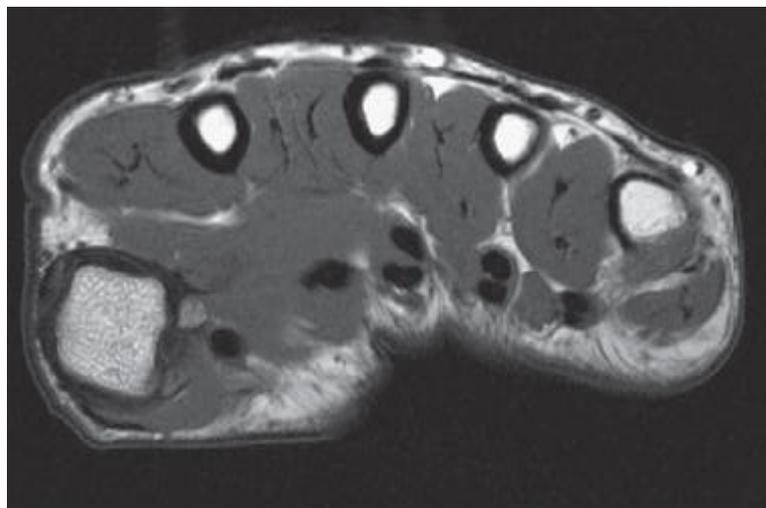

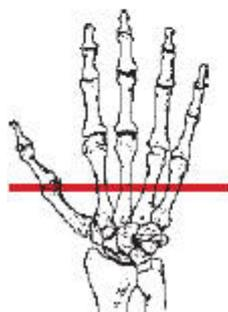

Dorsal
Radial Ulnar
Palmar



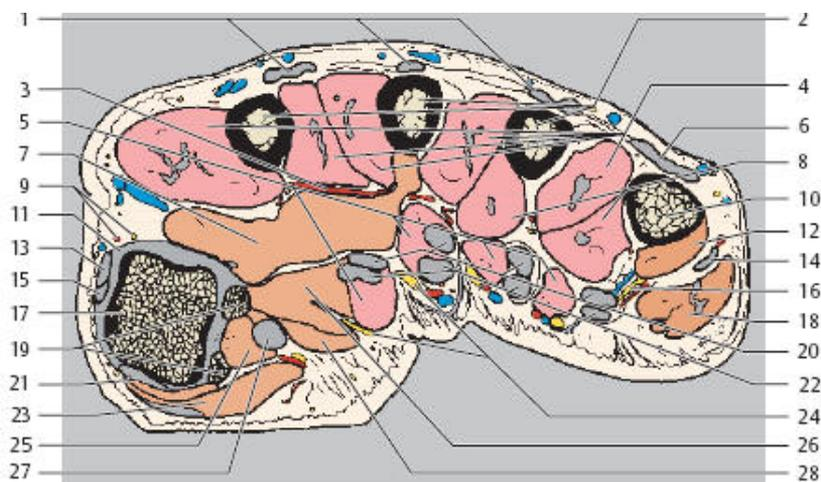

- | | |
|----------------|-----------------|
| 1. 指伸肌 (腱) | 17. 第 1 掌骨头 |
| 2. 第 2-4 掌骨干 | 18. 小指展肌 |
| 3. 掌深弓 | 19. 籽骨 |
| 4. 背侧骨间肌 | 20. 指深屈肌 (腱) |
| 5. 蚓状肌 | 21. 拇指对掌肌 (腱附着) |
| 6. 小指伸肌 (腱) | 22. 指浅屈肌 (腱) |
| 7. 拇收肌 (横头) | 23. 拇短展肌 |
| 8. 骨间掌侧肌 | 24. 正中神经之指掌侧总神经 |
| 9. 拇指背神经与动脉 | 25. 拇短屈肌 (浅头) |
| 10. 第 5 掌骨 (头) | 26. 拇收肌 (斜头) |
| 11. 副韧带 | 27. 拇长屈肌 (腱) |
| 12. 小指对掌肌 | 28. 拇短屈肌 (深头) |
| 13. 拇短伸肌 (腱) | |
| 14. 小指短屈肌 | |
| 15. 拇短伸肌 (腱) | |
| 16. 尺神经浅支 | |



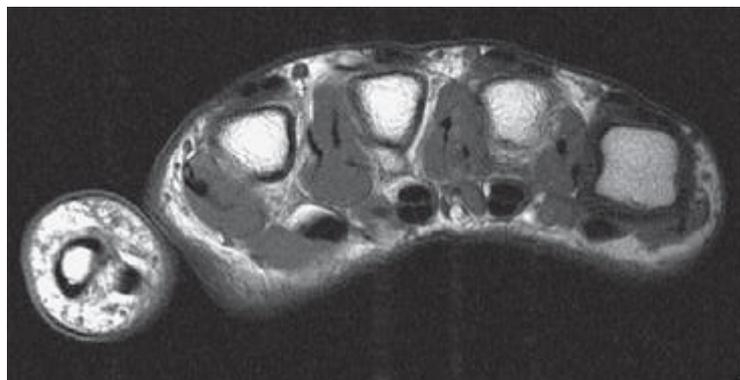

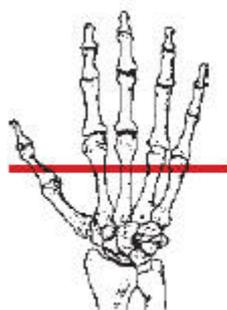

Dorsal
Radial □ Ulnar
Palmar



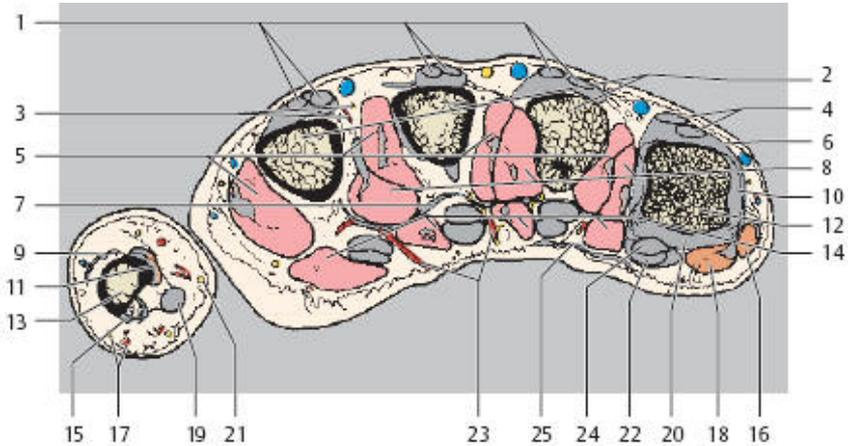

- | | |
|----------------|--------------|
| 1. 指伸肌 (腱) | 18. 小指短屈肌 |
| 2. 第 2-4 掌骨干 | 19. 拇长屈肌 (腱) |
| 3. 指背动脉与神经 | 20. 掌韧带 |
| 4. 小指伸肌 (腱) | 21. 拇指掌侧动脉神经 |
| 5. 背侧骨间肌 | 22. 指浅屈肌 (腱) |
| 6. 伸肌肌间扩张部 | 23. 掌指动脉与神经 |
| 7. 掌骨深横韧带 | 24. 指深屈肌 (腱) |
| 8. 骨间掌侧肌 | 25. 掌腱膜伴纵束 |
| 9. 拇指伸肌 (腱膜) | |
| 10. 副韧带 | |
| 11. 拇收肌 (腱附着) | |
| 12. 第 5 掌骨 (头) | |
| 13. 第 1 近端指骨 | |
| 14. 蚓状肌 | |
| 15. 拇短屈肌与拇外展肌 | |
| 16. 小指展肌 | |
| 17. 拇指背侧神经、动脉 | |



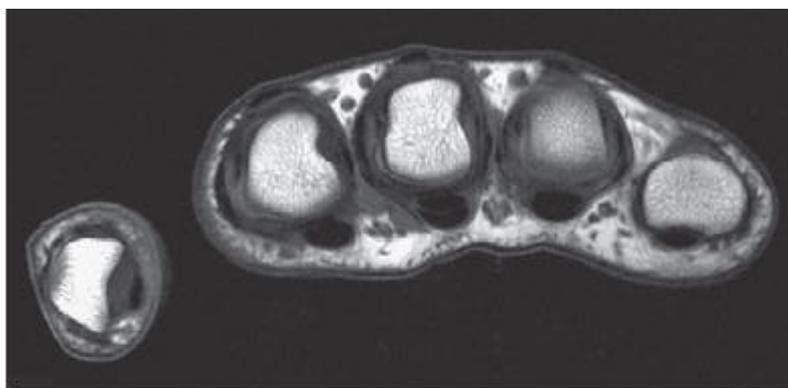

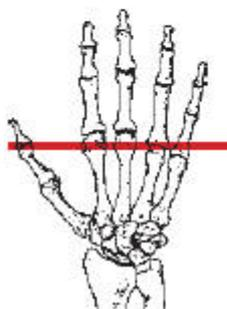

Dorsal
Radial Ulnar
Palmar



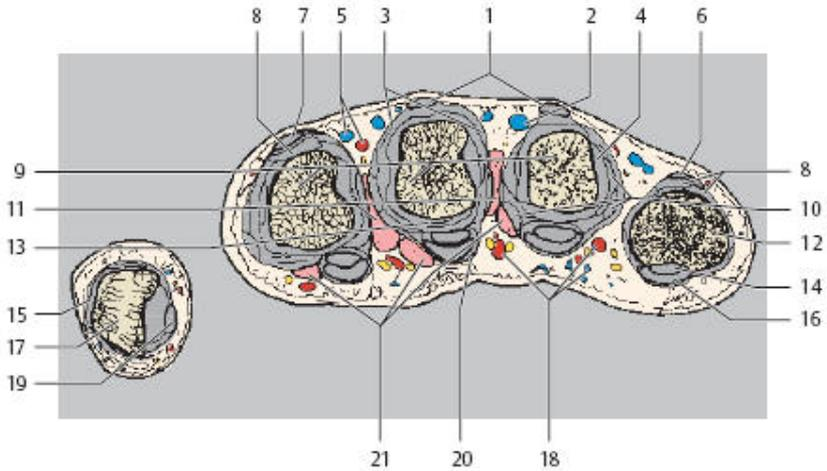

- | | |
|---------------|--------------|
| 1. 指伸肌 (腱) | 17. 第 1 近端指骨 |
| 2. 指背静脉 | 18. 掌指动静脉 |
| 3. 矢状韧带 | 19. 拇长屈肌 (腱) |
| 4. 副韧带 | 20. 环状韧带 |
| 5. 指背动脉与神经 | 21. 蚓状肌 |
| 6. 小指伸肌 (腱) | |
| 7. 食指伸肌 (腱) | |
| 8. 指背腱膜 | |
| 9. 掌骨干 | |
| 10. 骨间肌 (腱) | |
| 11. 骨间肌 | |
| 12. 第 5 近端指骨 | |
| 13. 掌韧带 | |
| 14. 指深屈肌 (腱) | |
| 15. 拇指伸肌 (腱膜) | |
| 16. 指浅屈肌 (腱) | |



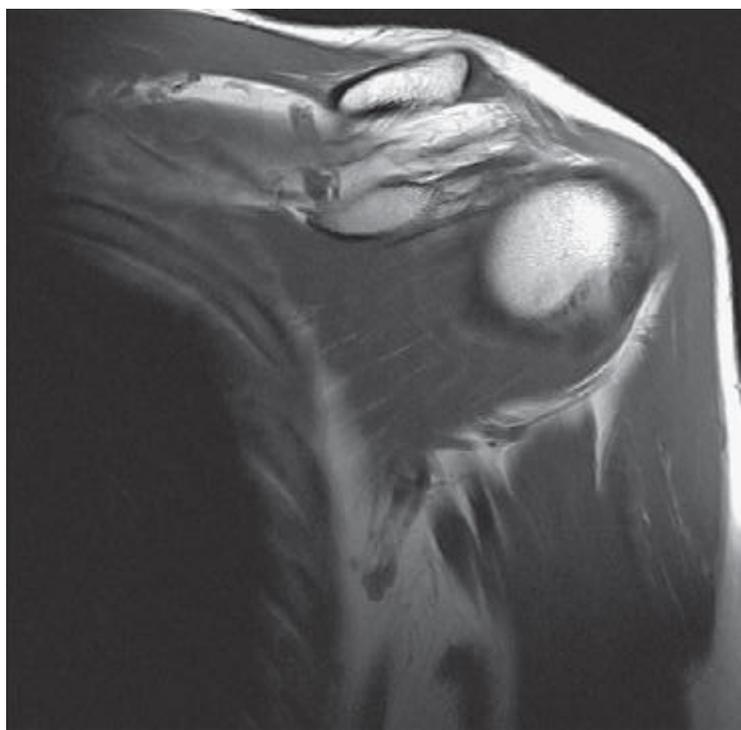

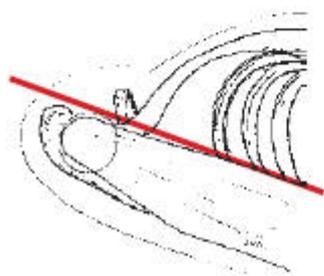

Cranial
Medial □ Lateral
Caudal



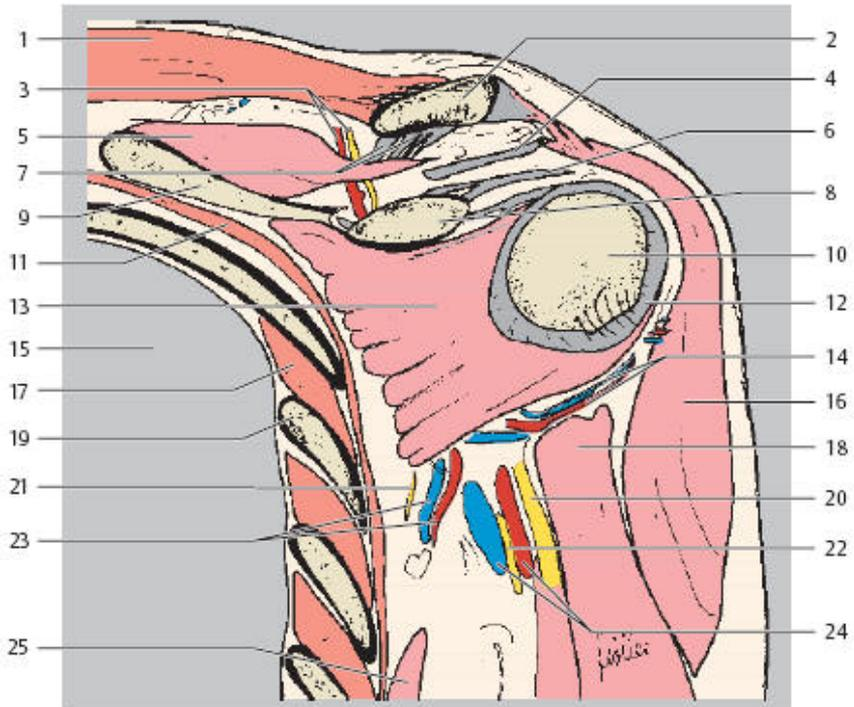

- | | |
|-----------|------------|
| 1. 斜方肌 | 14. 肱旋前动静脉 |
| 2. 锁骨 | 15. 肺 |
| 3. 肩胛上动静脉 | 16. 三角肌 |
| 4. 喙肩韧带 | 17. 肋间肌 |
| 5. 冈上肌 | 18. 喙肱肌 |
| 6. 喙肱韧带 | 19. 肋骨 |
| 7. 喙锁韧带 | 20. 桡神经 |
| 8. 肩胛骨喙突 | 21. 胸背神经 |
| 9. 肩胛骨上缘 | 22. 正中神经 |
| 10. 肱骨头 | 23. 肩胛下动静脉 |
| 11. 前锯肌 | 24. 肱动静脉 |
| 12. 关节囊 | 25. 背阔肌 |
| 13. 肩胛下肌 | |



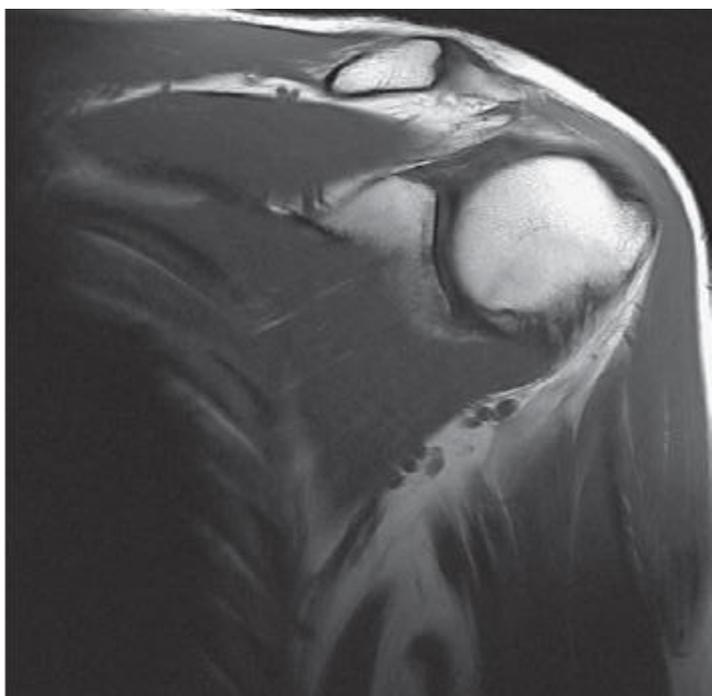

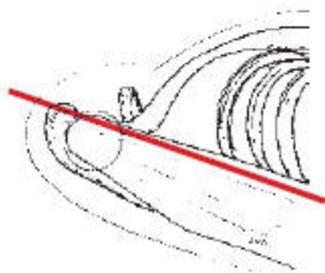

Cranial
Medial Lateral
Caudal



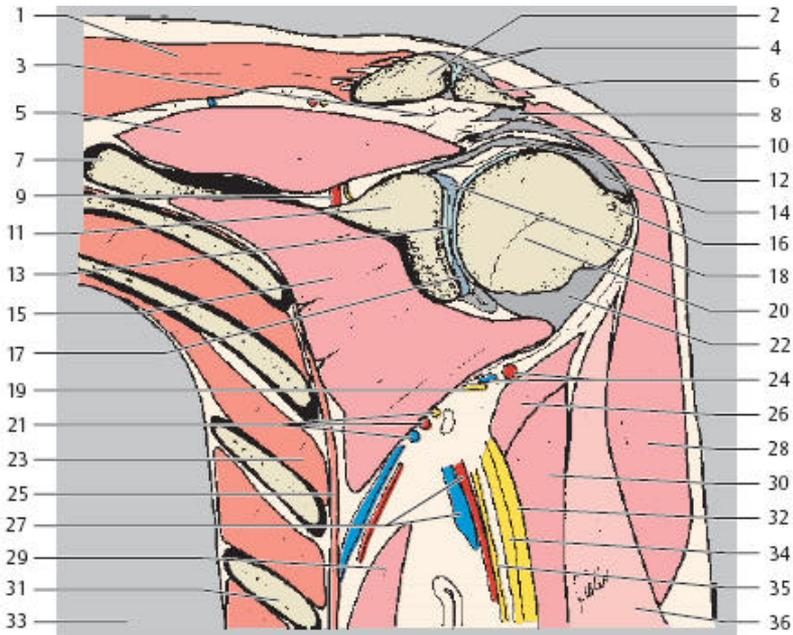

- | | |
|--------------|---------------|
| 1. 斜方肌 | 20. 肱骨头 |
| 2. 锁骨 | 21. 肩胛下动静脉与神经 |
| 3. 肩峰下囊 | 22. 盂肱关节 |
| 4. 肩锁关节与肩锁韧带 | 23. 肋间肌 |
| 5. 冈上肌 | 24. 肱旋后动静脉 |
| 6. 肩峰 | 25. 前锯肌 |
| 7. 肩胛骨 | 26. 大圆肌 |
| 8. 喙肩韧带 | 27. 腋动静脉 |
| 9. 肩胛上动静脉 | 28. 三角肌 |
| 10. 喙肱韧带 | 29. 背阔肌 |
| 11. 关节盂 | 30. 喙肱肌 |
| 12. 股二头肌长头腱 | 31. 肋骨 |
| 13. 肩关节 | 32. 桡神经 |
| 14. 冈上肌腱附着处 | 33. 肺 |
| 15. 冈下肌 | 34. 正中神经 |
| 16. 大结节 | 35. 尺神经 |
| 17. 关节盂下唇 | 36. 肱二头肌长头 |
| 18. 关节盂上唇 | |
| 19. 腋神经 | |



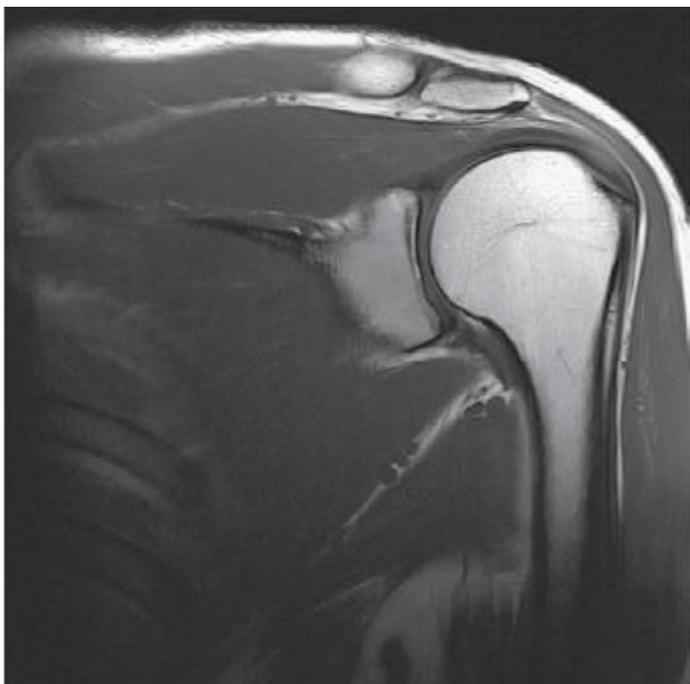

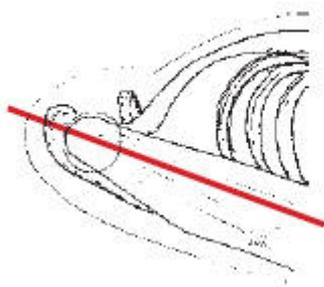

Craniel
Medial Lateral
Caudal



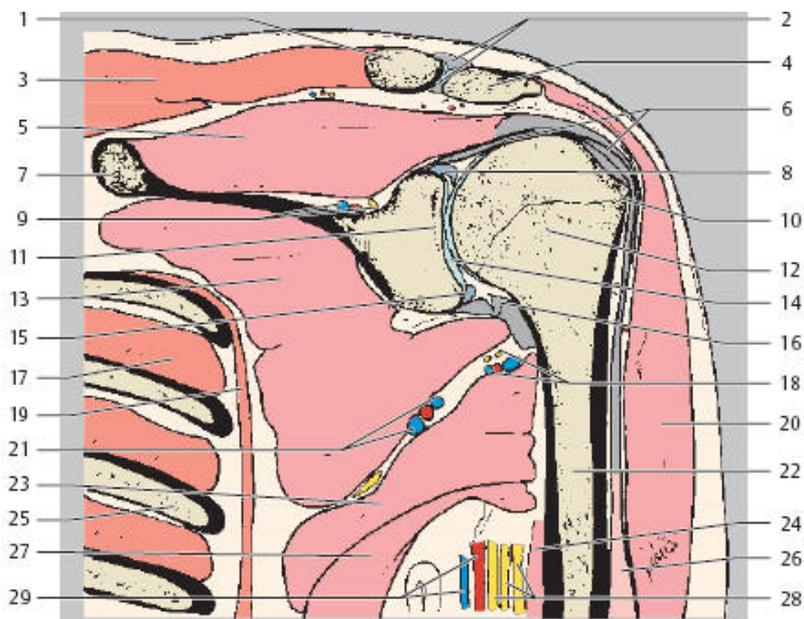

- | | |
|--------------|----------------|
| 1. 锁骨 | 16. 腋窝 |
| 2. 肩锁关节与肩锁韧带 | 17. 肋间肌 |
| 3. 斜方肌 | 18. 腋旋后动静脉与腋神经 |
| 4. 肩峰 | 19. 前锯肌 |
| 5. 冈上肌 | 20. 三角肌 |
| 6. 肱二头肌长头肌腱 | 21. 肩胛下动静脉 |
| 7. 肩胛骨 | 22. 肱骨干 |
| 8. 孟唇上缘 | 23. 大圆肌 |
| 9. 肩胛上动静脉与神经 | 24. 喙肱肌 |
| 10. 大结节 | 25. 肋骨 |
| 11. 关节盂 | 26. 肱二头肌长头 |
| 12. 肱骨头 | 27. 背阔肌 |
| 13. 肩胛下肌 | 28. 尺、正中与桡神经 |
| 14. 孟肱关节 | 29. 腋动静脉 |
| 15. 孟唇下缘 | |



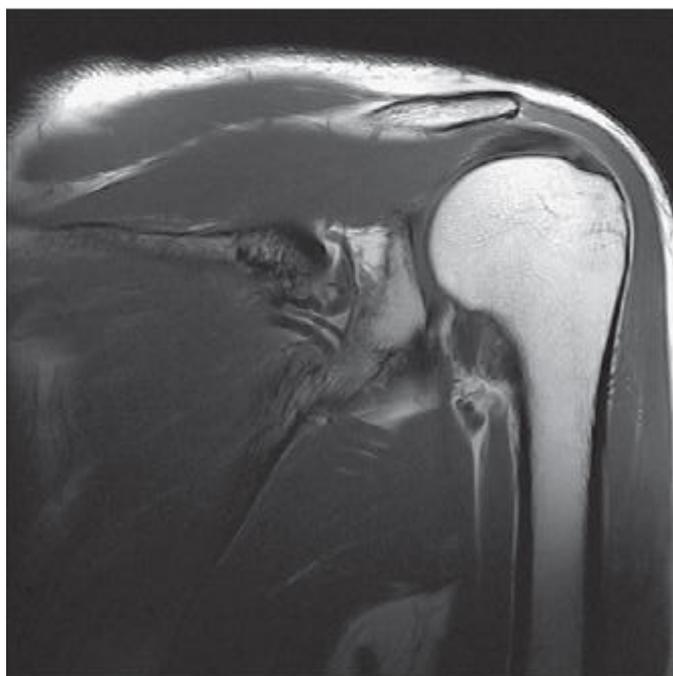

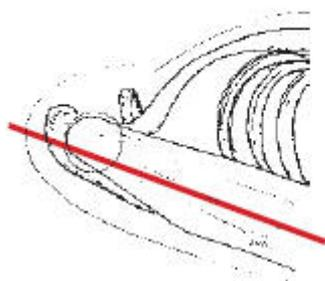

Cranial
Medial Lateral
Caudal



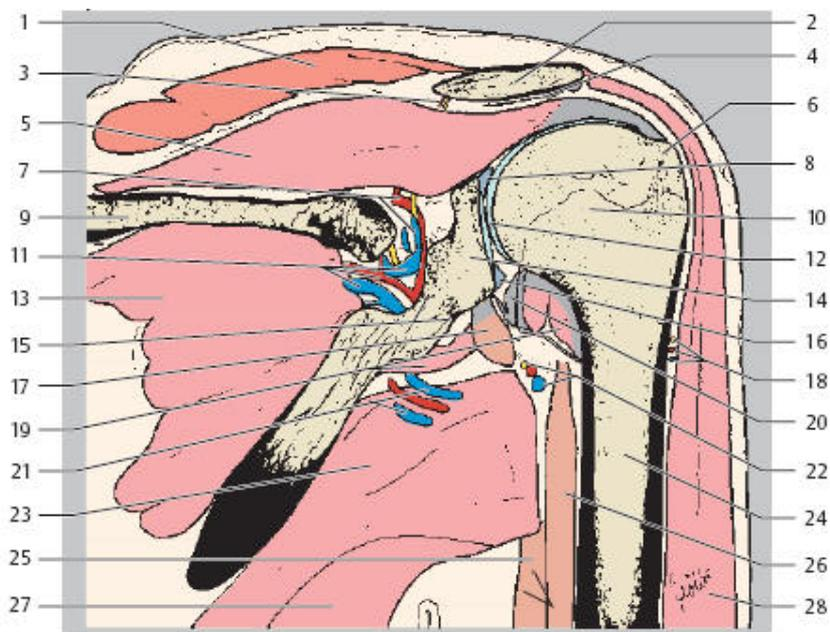

- | | |
|----------------|----------------|
| 1. 斜方肌 | 16. 孟唇下缘 |
| 2. 肩峰 | 17. 肱三头肌长头肌腱附着 |
| 3. 肩胛上动静脉（肩峰支） | 18. 旋后肱动静脉与腋神经 |
| 4. 肩峰下囊 | 19. 小圆肌 |
| 5. 冈上肌 | 20. 腋窝 |
| 6. 小结节 | 21. 肩胛下动静脉 |
| 7. 肩胛上动静脉与神经 | 22. 旋后肱动静脉与腋神经 |
| 8. 孟唇上缘 | 23. 大圆肌 |
| 9. 肩胛骨 | 24. 肱骨干 |
| 10. 肱骨头 | 25. 肱三头肌长头 |
| 11. 旋肩胛动静脉 | 26. 肱三头肌外侧头 |
| 12. 孟肱关节 | 27. 背阔肌 |
| 13. 冈下肌 | 28. 三角肌 |
| 14. 关节盂 | |
| 15. 肩胛颈 | |



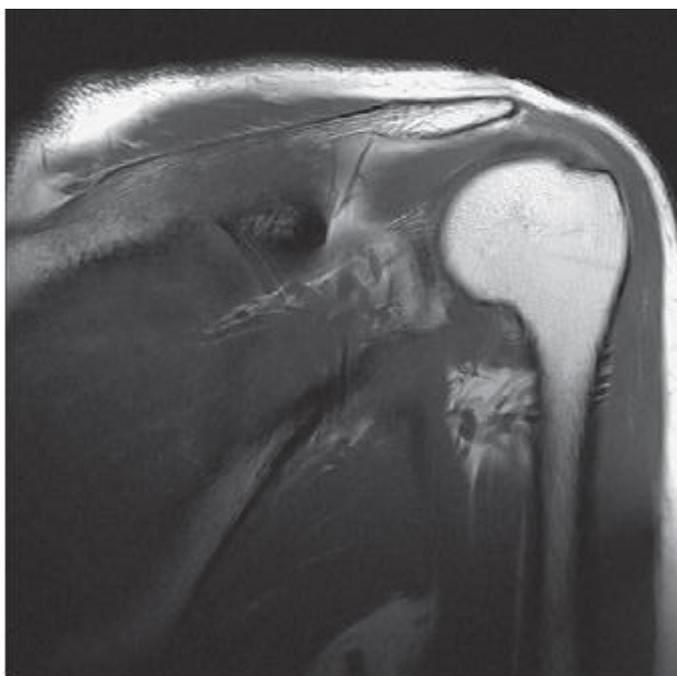

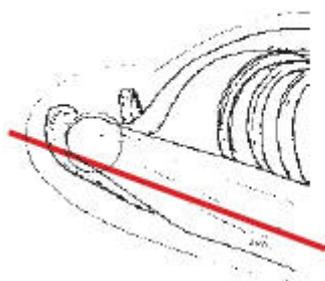

Cranial
Medial Lateral
Caudal



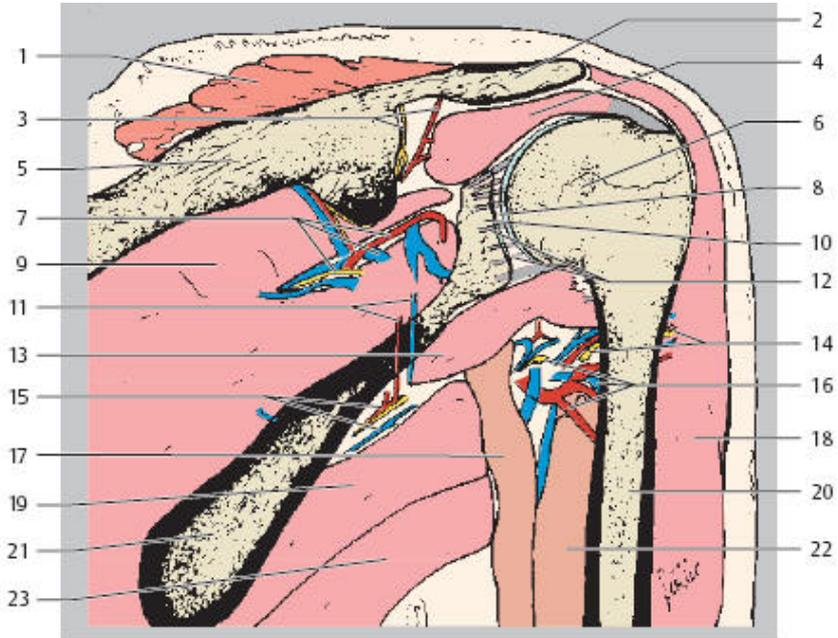

- | | |
|-------------------|--------------------|
| 1. 斜方肌 | 13. 小圆肌 |
| 2. 肩峰 | 14. 旋肱后动静脉与腋神经（肌支） |
| 3. 肩胛下动静脉与神经（肩峰支） | 15. 肩胛下动静脉 |
| 4. 冈上肌 | 16. 旋肱后动静脉与腋神经 |
| 5. 肩胛冈 | 17. 肱三头肌长头 |
| 6. 肱骨头 | 18. 三角肌 |
| 7. 肩胛动静脉与神经 | 19. 大圆肌 |
| 8. 盂肱关节 | 20. 肱骨干 |
| 9. 冈下肌 | 21. 肩胛骨 |
| 10. 孟唇 | 22. 肱三头肌外侧头 |
| 11. 旋肩胛动静脉 | 23. 背阔肌 |
| 12. 关节囊 | |



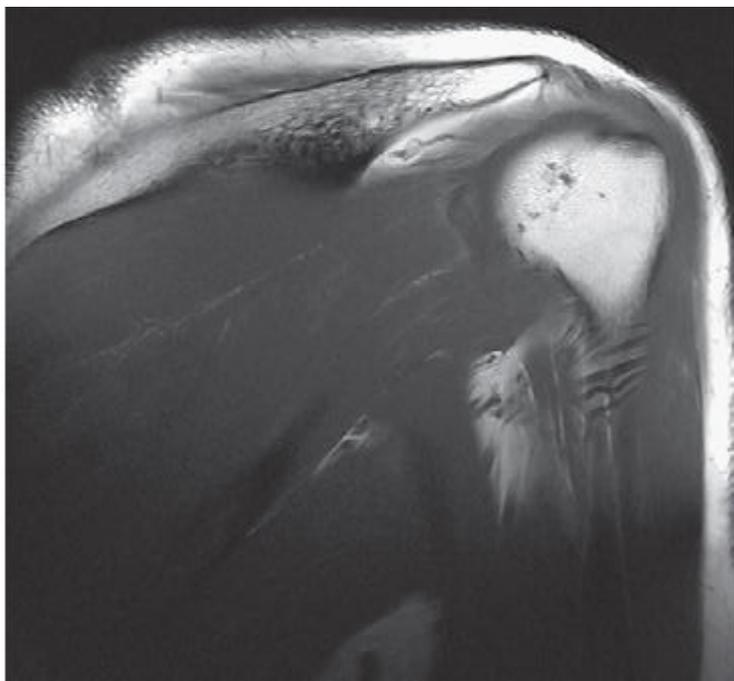

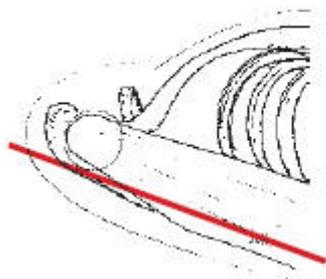

Cranial
Medial Lateral
Caudal



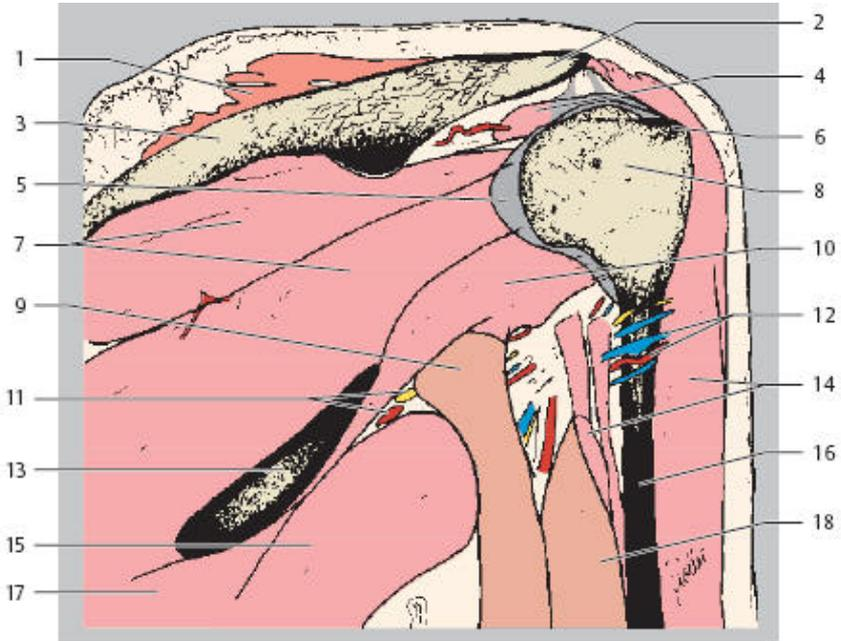

- | | |
|----------------|-------------|
| 1. 斜方肌 | 13. 肩胛骨 |
| 2. 肩峰 | 14. 三角肌 |
| 3. 肩胛冈 | 15. 大圆肌 |
| 4. 冈上肌 | 16. 肱骨干 |
| 5. 关节囊 | 17. 背阔肌 |
| 6. 小结节 | 18. 肱三头肌外侧头 |
| 7. 冈下肌 | |
| 8. 肱骨头 | |
| 9. 肱三头肌长头 | |
| 10. 小圆肌 | |
| 11. 肩胛下动静脉 | |
| 12. 旋肱后动静脉与腋神经 | |



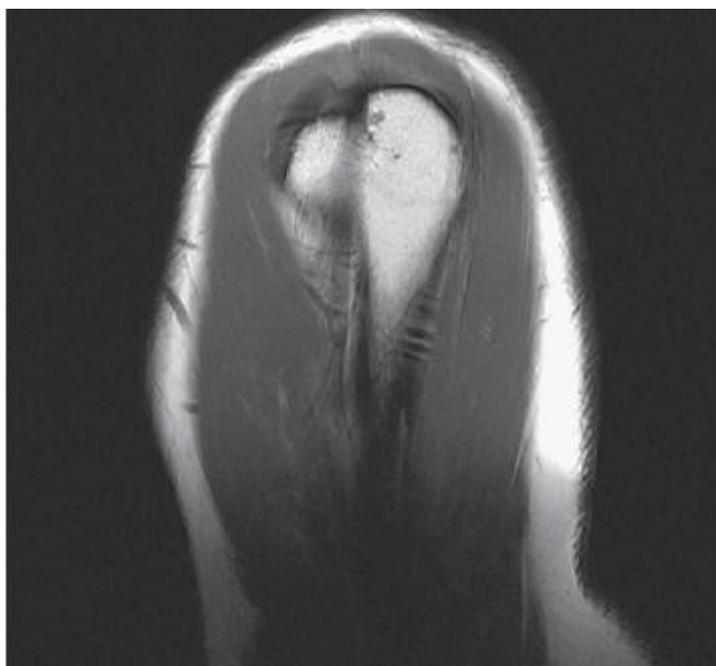

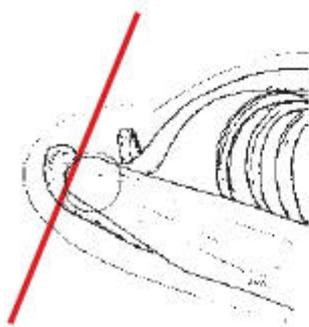

Cranial
Ventral Dorsal
Caudal



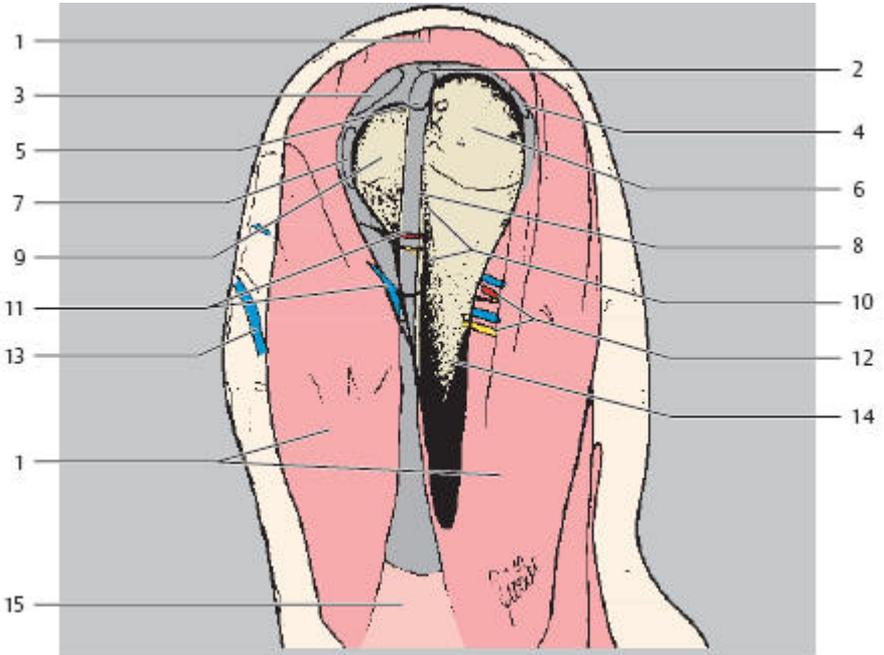

- | | |
|---------------|------------|
| 1. 三角肌（肩峰部） | 13. 头静脉 |
| 2. 冈上肌（腱） | 14. 肱骨干 |
| 3. 盂肱韧带上份 | 15. 肱二头肌长头 |
| 4. 冈下肌（腱） | |
| 5. 结节间沟（二头肌凹） | |
| 6. 大结节 | |
| 7. 盂肱韧带中份 | |
| 8. 肱二头肌长头腱 | |
| 9. 小结节 | |
| 10. 大结节嵴 | |
| 11. 旋肱前动静脉 | |
| 12. 旋肱后动静脉 | |



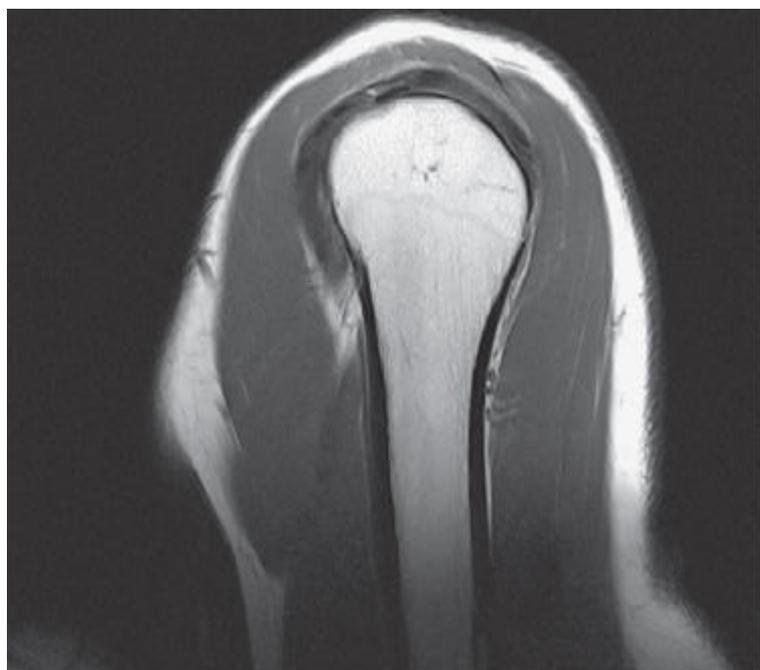

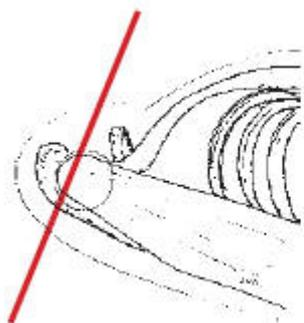

Cranial
Ventral Dorsal
Caudal



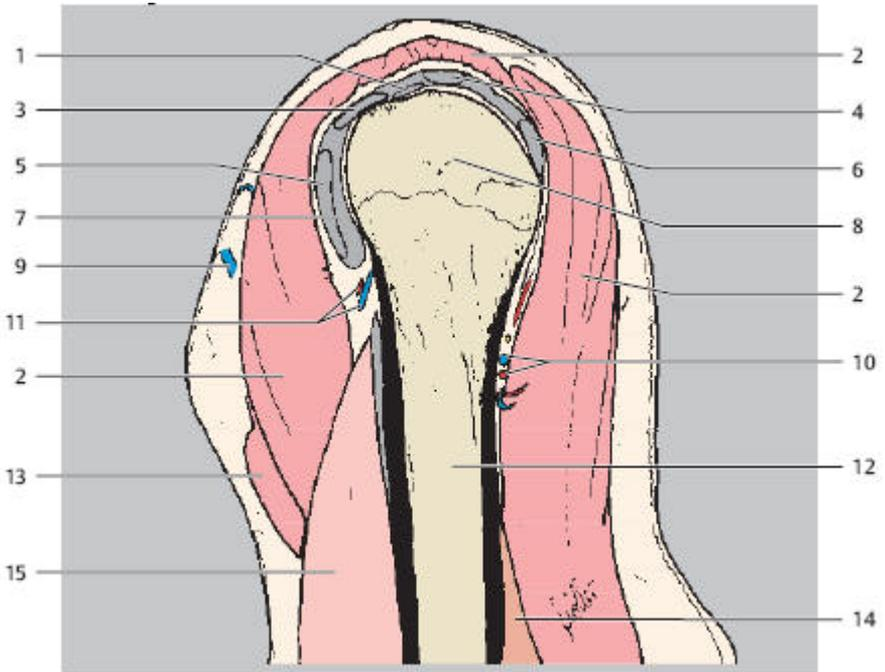

- | | |
|-------------|------------|
| 1. 肱二头肌长头腱 | 12. 肱骨干 |
| 2. 三角肌（肩峰部） | 13. 胸大肌 |
| 3. 盂肱韧带上份 | 14. 肱三头肌中头 |
| 4. 冈上肌（腱） | 15. 肱二头肌长头 |
| 5. 盂肱韧带中份 | |
| 6. 冈下肌（腱） | |
| 7. 关节囊 | |
| 8. 肱骨头 | |
| 9. 头静脉 | |
| 10. 旋肱后动静脉 | |
| 11. 旋肱前动静脉 | |



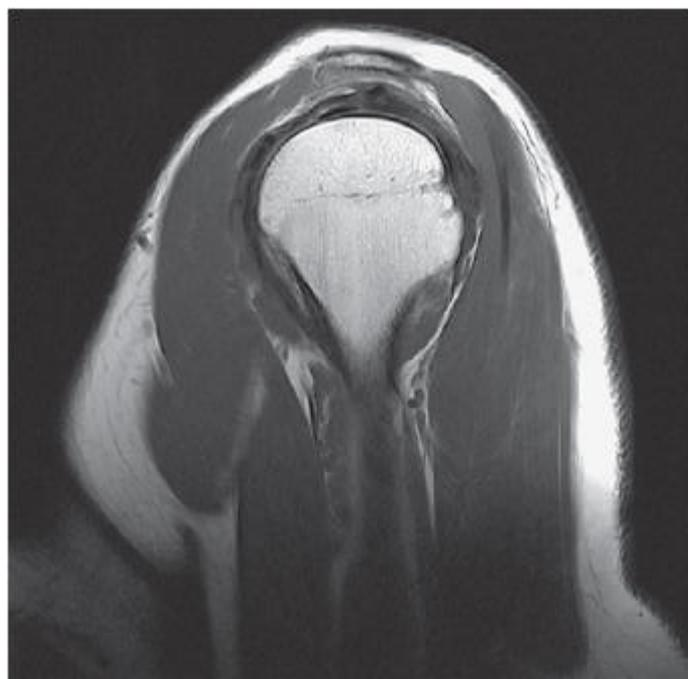

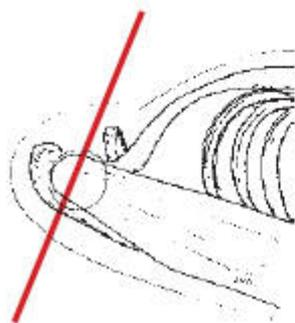

Cranial
Ventral Dorsal
Caudal



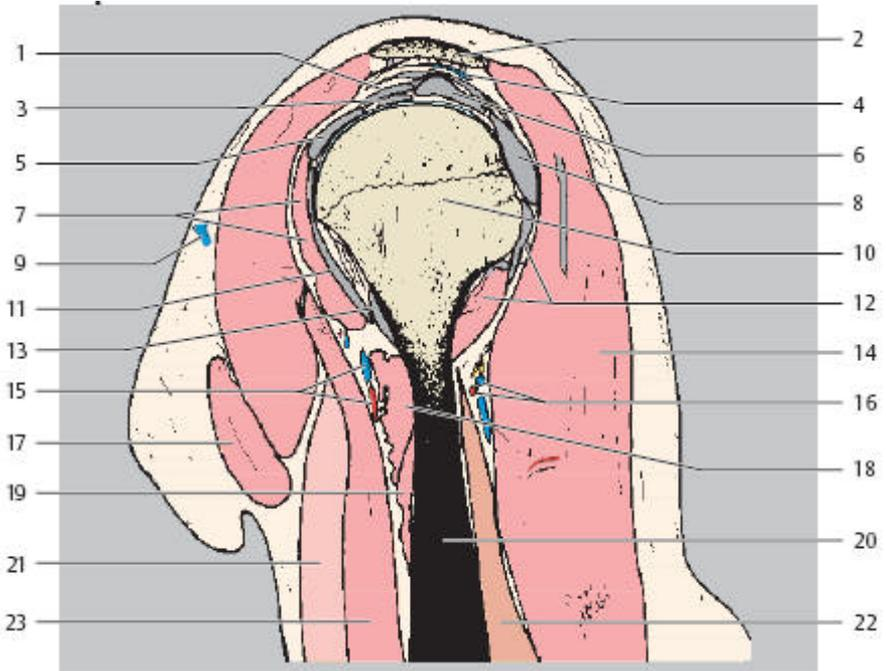

- | | |
|---------------|--------------|
| 1. 肱骨横韧带 | 13. 盂肱韧带下份 |
| 2. 肩峰 | 14. 三角肌（肩峰部） |
| 3. 肱二头肌长头腱 | 15. 旋肱前动静脉 |
| 4. 三角肌下囊 | 16. 旋肱后动静脉 |
| 5. 盂肱韧带上份 | 17. 胸大肌 |
| 6. 冈上肌（腱） | 18. 背阔肌 |
| 7. 肩胛下肌 | 19. 大圆肌 |
| 8. 冈下肌（腱） | 20. 肱骨干 |
| 9. 头静脉 | 21. 肱二头肌长头 |
| 10. 肱骨头 | 22. 肱三头肌中头 |
| 11. 盂肱韧带中份 | 23. 喙肱肌 |
| 12. 小圆肌（+腱附着） | |



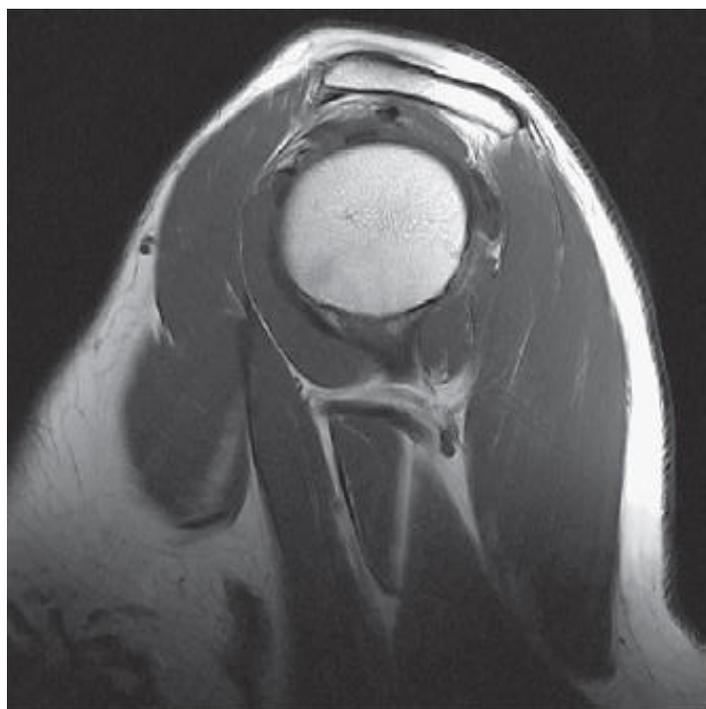

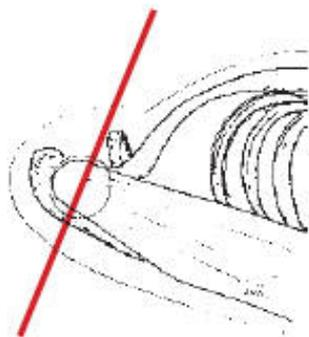

Cranial
Ventral Dorsal
Caudal



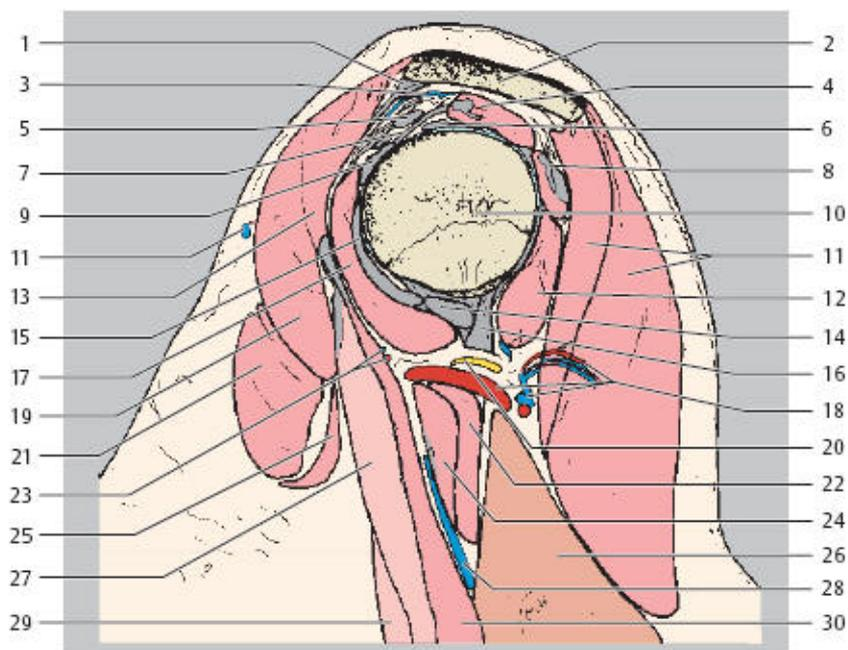

- | | |
|--------------|----------------|
| 1. 喙肩韧带 | 16. 大圆肌（腱） |
| 2. 肩峰 | 17. 冈上肌 |
| 3. 肩峰下囊 | 18. 旋肱后动静脉+肌支 |
| 4. 冈上肌（+腱） | 19. 三角肌（锁骨部） |
| 5. 喙肱韧带 | 20. 腋神经 |
| 6. 肱二头肌长头腱 | 21. 胸大肌 |
| 7. 肱骨横韧带 | 22. 大圆肌 |
| 8. 冈下肌（+腱） | 23. 旋肱前动静脉 |
| 9. 盂肱韧带上份 | 24. 背阔肌 |
| 10. 肱骨头 | 25. 胸小肌 |
| 11. 头静脉 | 26. 肱三头肌长头 |
| 12. 小圆肌 | 27. 肱二头肌（短头+腱） |
| 13. 三角肌（肩峰部） | 28. 贵要静脉 |
| 14. 盂肱韧带下份 | 29. 肱二头肌（长头） |
| 15. 盂肱韧带中份 | 30. 喙肱肌 |



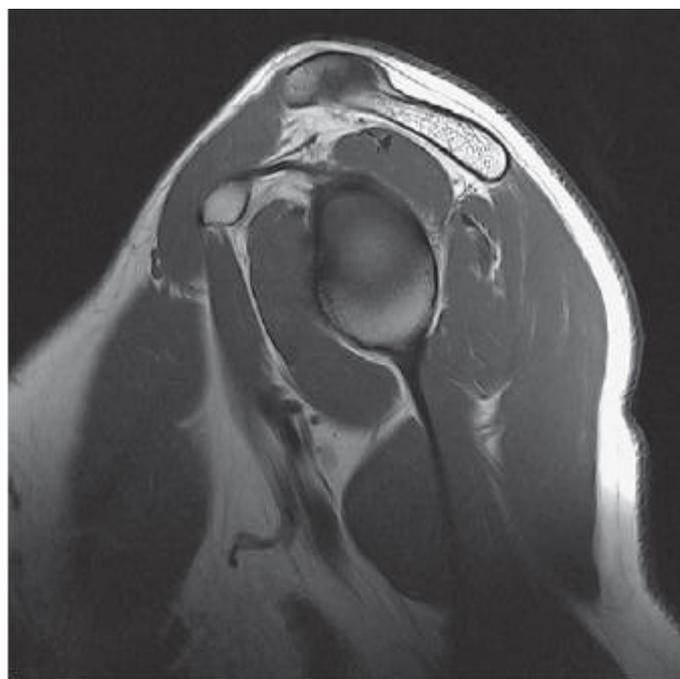

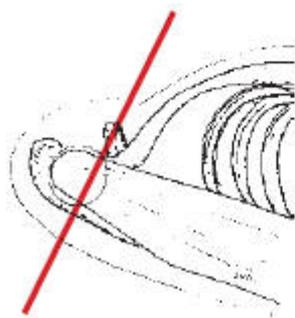

Cranial
Ventral Dorsal
Caudal



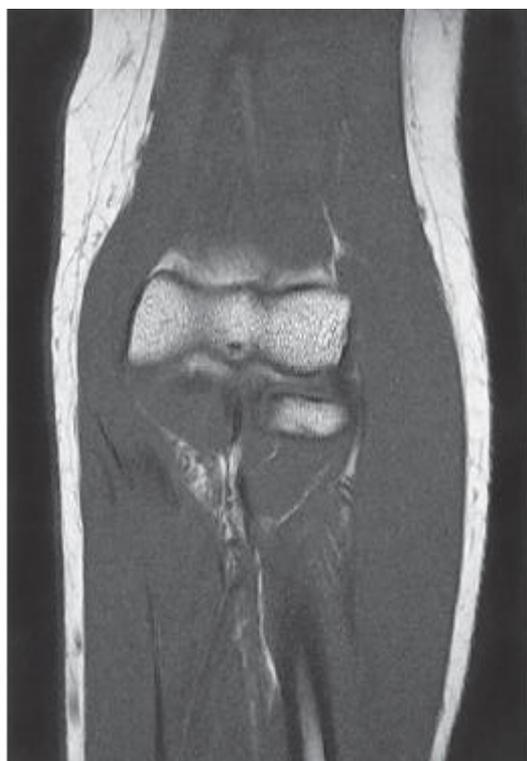

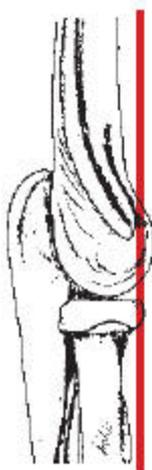

Proximal
Ulnar □ Radial
Medial Lateral
Distal



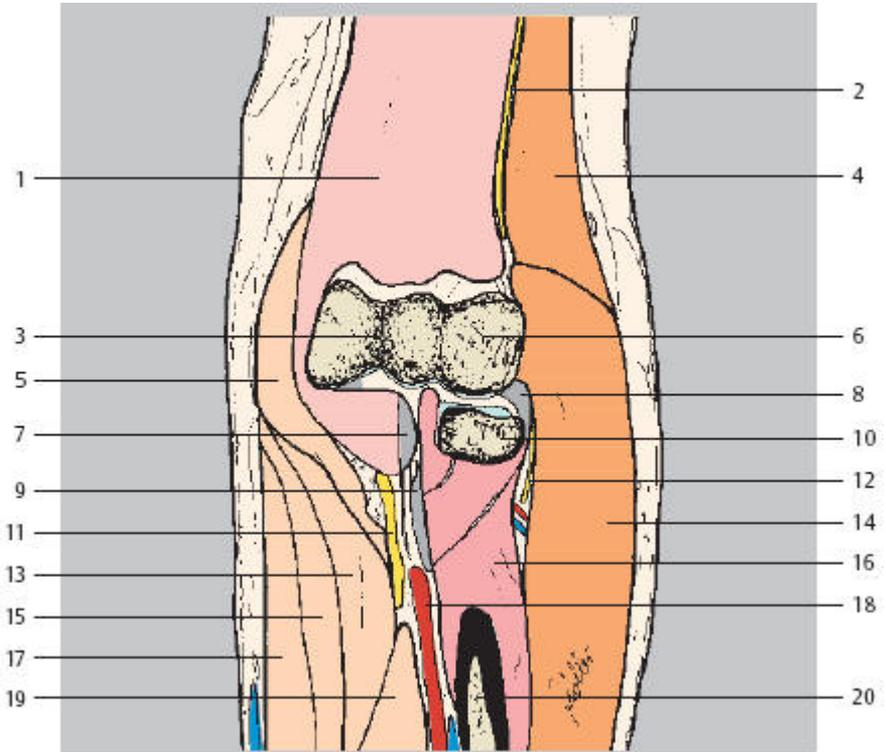

- | | |
|---------------|---------------|
| 1. 肱肌 | 11. 正中神经 |
| 2. 桡神经 | 12. 桡神经深支 |
| 3. 肱骨滑车 | 13. 桡侧腕屈肌 |
| 4. 肱桡肌 | 14. 桡侧长伸肌与短伸肌 |
| 5. 旋前圆肌 | 15. 掌长肌 |
| 6. 肱骨小头 | 16. 旋后肌 |
| 7. 肱肌腱 | 17. 尺侧腕屈肌 |
| 8. 环状韧带与桡侧副韧带 | 18. 骨间动静脉 |
| 9. 肱二头肌腱 | 19. 指深屈肌 |
| 10. 桡骨头 | 20. 桡骨干 |



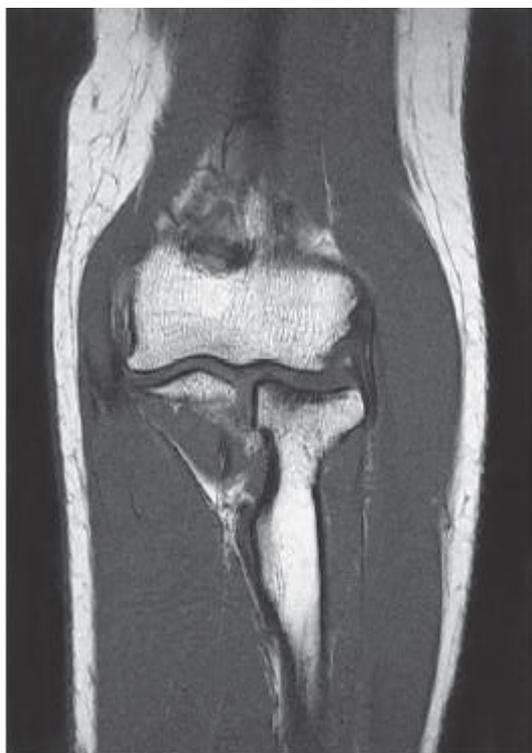

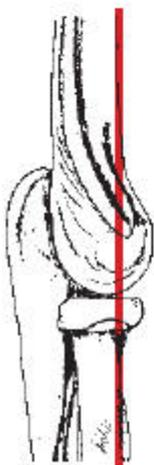

Proximal
Ulnar □ Radial
Medial Lateral
Distal



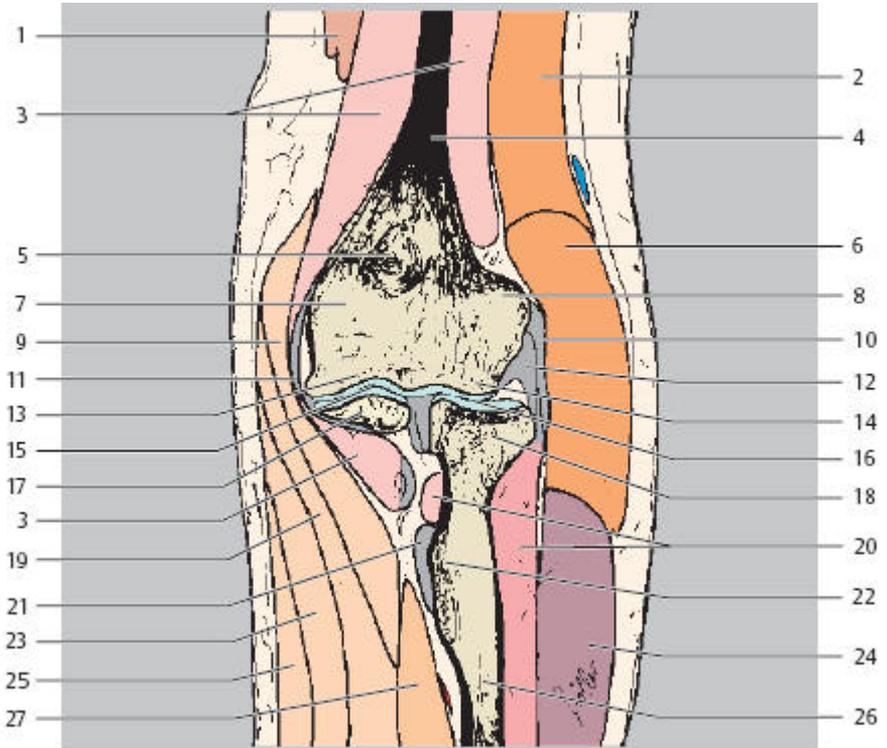

- | | | |
|-----------|---------------|----------|
| 1. 肱三头肌 | 13. 肱骨滑车 | 24. 指伸肌 |
| 2. 肱桡肌 | 14. 肱骨小头 | 25. 指浅屈肌 |
| 3. 肱肌 | 15. 肱尺关节 | 26. 桡骨干 |
| 4. 肱骨干 | 16. 肱桡关节 | 27. 指深屈肌 |
| 5. 冠突窝 | 17. 尺骨喙突（冠状突） | |
| 6. 桡侧长伸肌 | 18. 桡骨头 | |
| 7. 内上髁 | 19. 桡侧腕屈肌 | |
| 8. 外上髁 | 20. 旋后肌 | |
| 9. 旋前圆肌 | 21. 肱二头肌腱 | |
| 10. 伸肌总腱 | 22. 桡骨粗隆 | |
| 11. 内侧副韧带 | 23. 掌长肌 | |
| 12. 桡侧副韧带 | | |



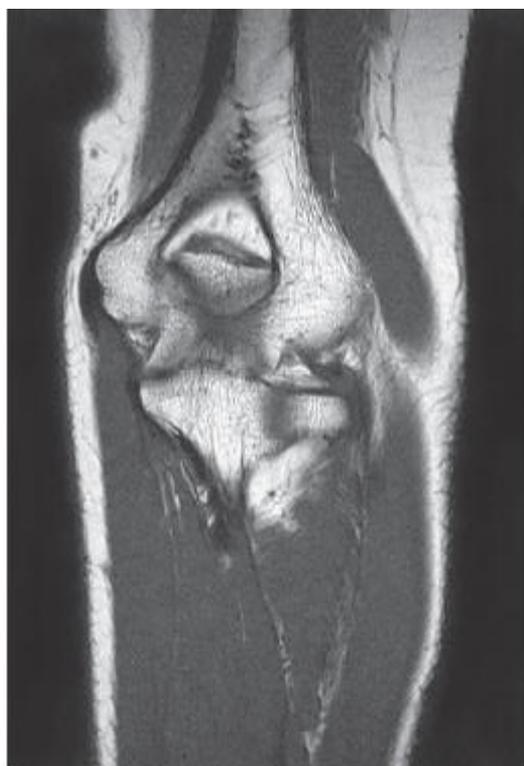

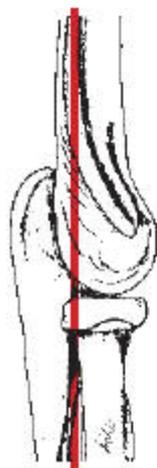

Proximal
Ulnar □ Radial
Medial Lateral
Distal



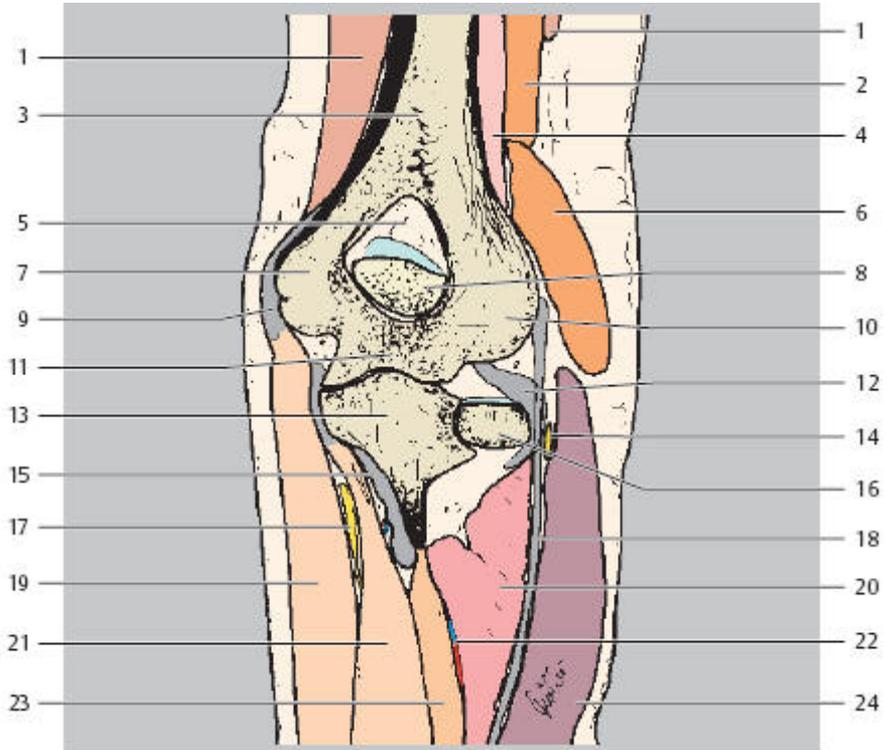

- | | |
|----------|------------|
| 1. 肱三头肌 | 13. 尺骨喙突 |
| 2. 肱桡肌 | 14. 桡神经深支 |
| 3. 肱骨干 | 15. 肱肌腱附着 |
| 4. 肱肌 | 16. 桡骨头 |
| 5. 鹰嘴窝 | 17. 尺神经 |
| 6. 桡侧长伸肌 | 18. 伸肌总腱 |
| 7. 内上髁 | 19. 尺侧腕屈肌 |
| 8. 鹰嘴 | 20. 旋后肌 |
| 9. 屈肌总腱 | 21. 指浅屈肌 |
| 10. 外上髁 | 22. 骨间总动静脉 |
| 11. 肱骨滑车 | 23. 指深屈肌 |
| 12. 环状韧带 | 24. 指伸肌 |



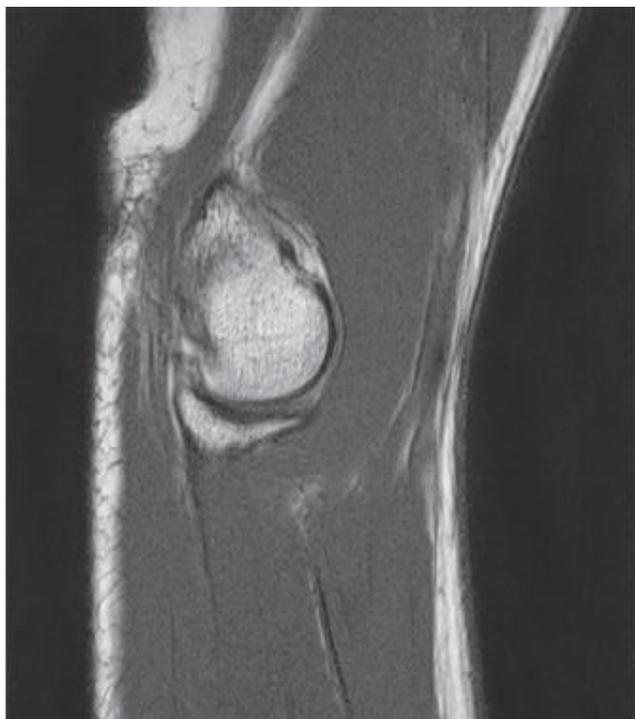

Proximal
Dorsal Ventral
Distal



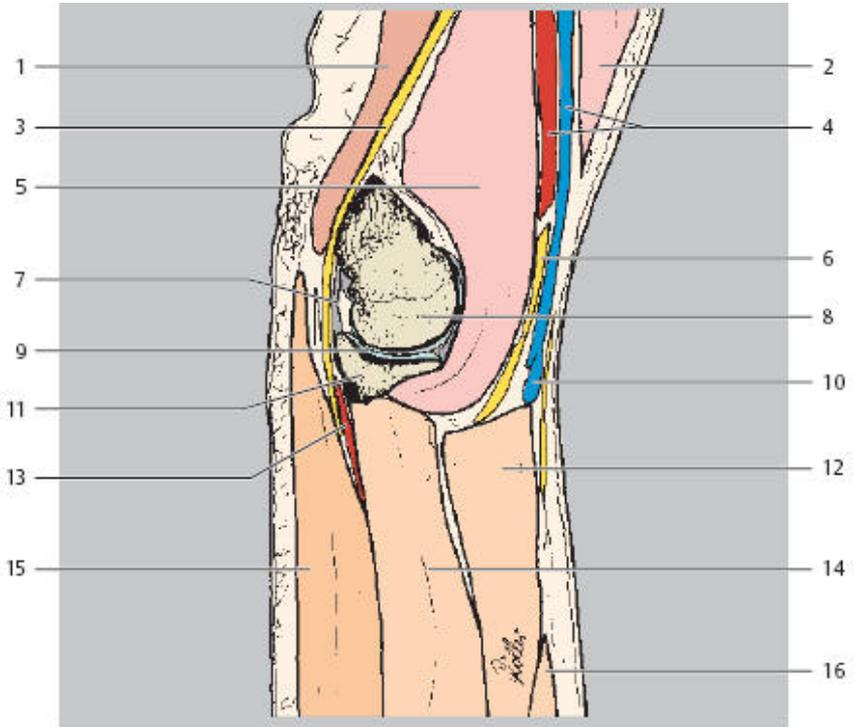

- | | |
|------------|-----------|
| 1. 肱三头肌 | 11. 鹰嘴 |
| 2. 肱二头肌 | 12. 旋前圆肌 |
| 3. 尺神经 | 13. 尺侧返动脉 |
| 4. 肱动脉与神经 | 14. 指浅屈肌 |
| 5. 肱肌 | 15. 指深屈肌 |
| 6. 正中神经 | 16. 桡侧腕屈肌 |
| 7. 尺侧副韧带后份 | |
| 8. 肱骨滑车 | |
| 9. 肱尺关节 | |
| 10. 肘正中静脉 | |



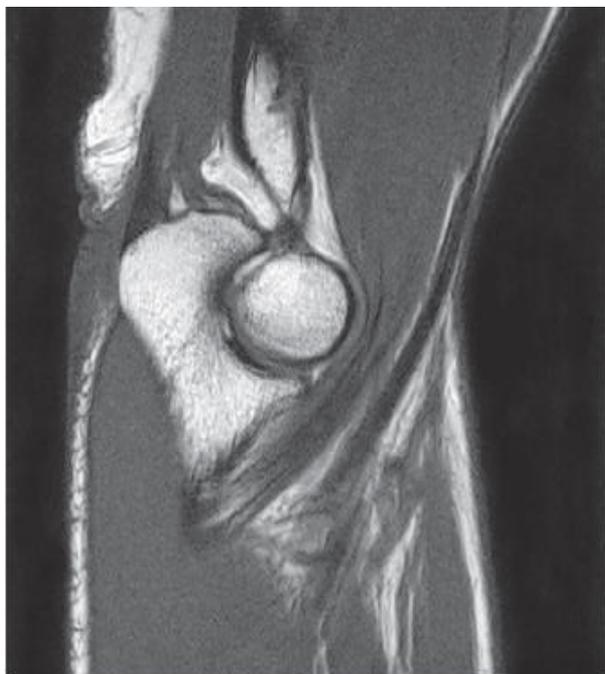

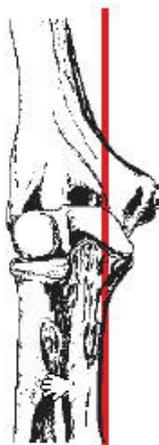

Proximal
Dorsal Ventral
Distal



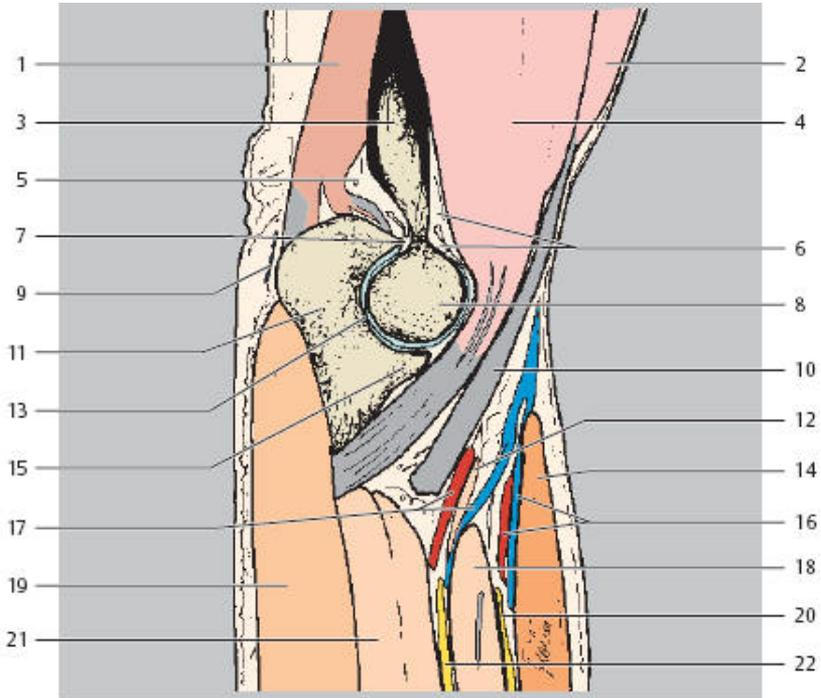

- | | |
|---------------|----------|
| 1. 肱三头肌 | 14. 肱桡肌 |
| 2. 肱二头肌 | 15. 冠状突 |
| 3. 肱骨 | 16. 桡动静脉 |
| 4. 肱肌 | 17. 尺动静脉 |
| 5. 肘后脂肪体 | 18. 旋前圆肌 |
| 6. 前脂肪体与冠状窝 | 19. 指深屈肌 |
| 7. 鹰嘴窝 | 20. 桡神经 |
| 8. 肱骨滑车 | 21. 指浅屈肌 |
| 9. 鹰嘴囊 | 22. 正中神经 |
| 10. 肱二头肌腱 | |
| 11. 鹰嘴 | |
| 12. 旋前圆肌 (尺头) | |
| 13. 滑车切迹 | |



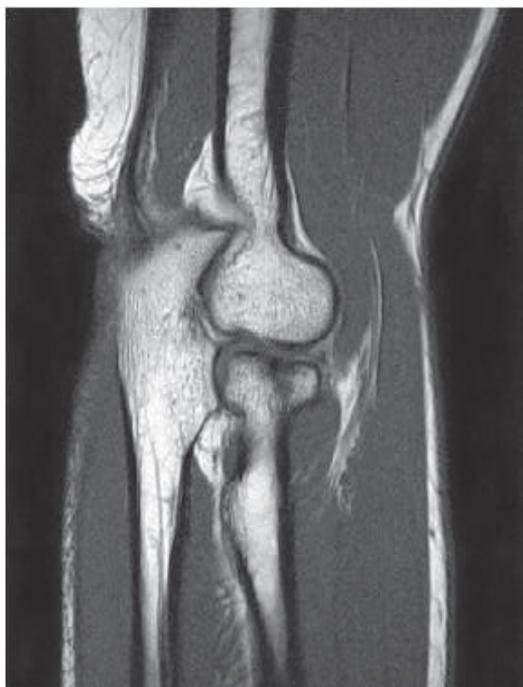

Proximal
Dorsal Ventral
Distal



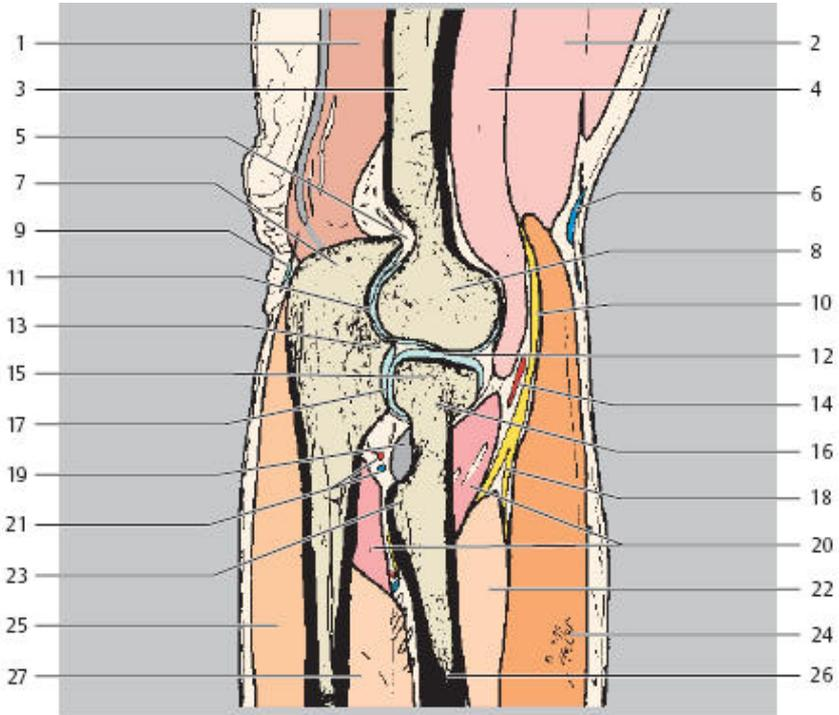

- | | |
|----------|---------------|
| 1. 肱三头肌 | 15. 桡骨头 |
| 2. 肱二头肌 | 16. 桡骨颈 |
| 3. 肱骨干 | 17. 桡尺近侧关节 |
| 4. 肱肌 | 18. 桡神经浅支 |
| 5. 鹰嘴窝 | 19. 二头肌腱附着 |
| 6. 头静脉 | 20. 旋后肌 |
| 7. 鹰嘴 | 21. 骨间动静脉 |
| 8. 桡骨小头 | 22. 指浅屈肌 |
| 9. 鹰嘴囊 | 23. 桡骨粗隆 |
| 10. 桡神经 | 24. 肱桡肌 |
| 11. 滑车切迹 | 25. 指深屈肌 |
| 12. 肘桡关节 | 26. 桡骨干 |
| 13. 尺骨喙突 | 27. 旋前圆肌 (尺头) |
| 14. 深臂静脉 | |



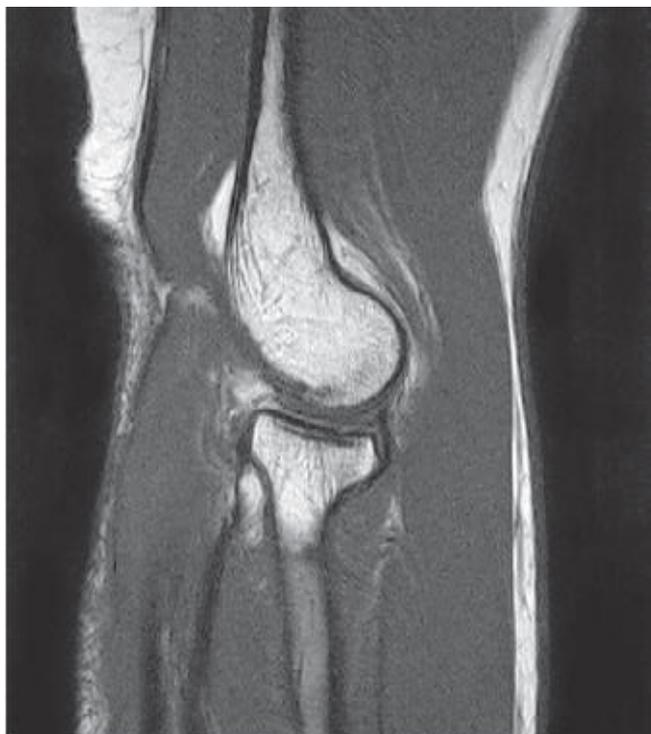

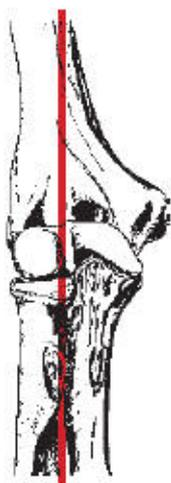

Proximal
Dorsal □ Ventral
Distal



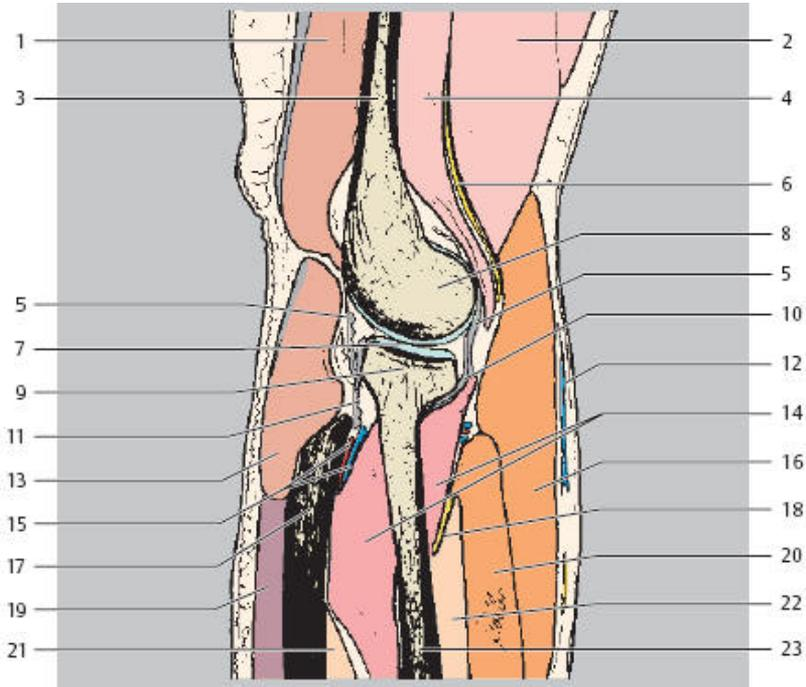

- | | |
|------------|--------------|
| 1. 肱三头肌 | 13. 肘肌 |
| 2. 肱二头肌 | 14. 旋后肌 |
| 3. 肱骨干 | 15. 骨间动静脉 |
| 4. 肱肌 | 16. 肱桡肌 |
| 5. 关节囊 | 17. 尺骨干 |
| 6. 桡神经 | 18. 桡神经深支 |
| 7. 肱桡关节 | 19. 尺侧腕伸肌 |
| 8. 肱骨小头 | 20. 桡侧腕长伸肌 |
| 9. 桡骨头 | 21. 旋前圆肌（尺头） |
| 10. 桡骨环状韧带 | 22. 指浅屈肌 |
| 11. 桡侧副韧带 | 23. 桡骨干 |
| 12. 头静脉 | |



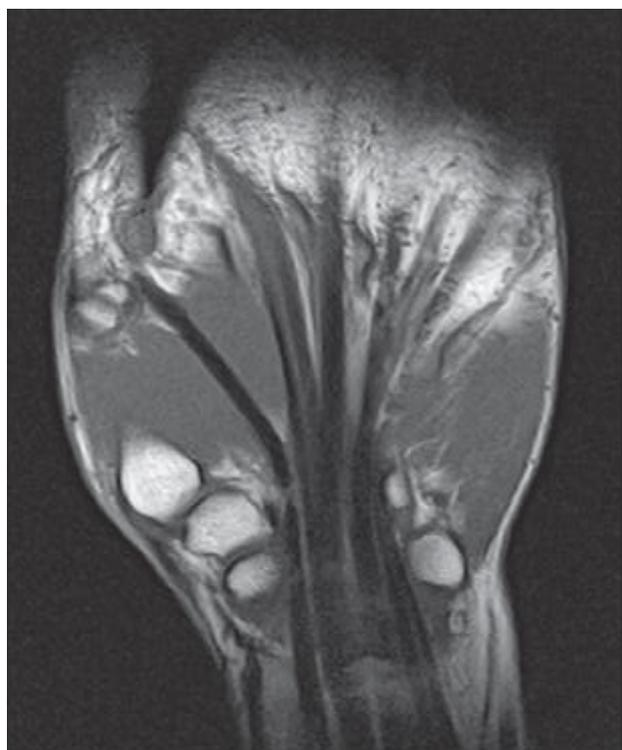

Distal
Radial □ Ulnar
Proximal



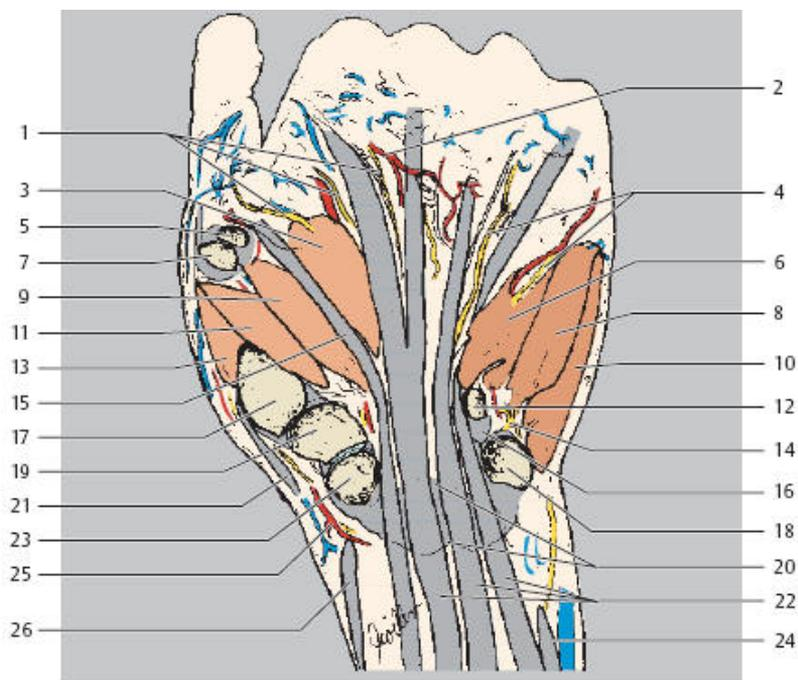

- | | |
|---------------|---------------|
| 1. 指掌侧固有正中神经 | 15. 拇长屈肌腱 |
| 2. 指掌侧固有动脉 | 16. 豆钩韧带 |
| 3. 拇收肌横头 | 17. 第1掌骨基底部 |
| 4. 指掌侧固有（尺）神经 | 18. 豆骨 |
| 5. 近节指骨 | 19. 大多角骨 |
| 6. 小指对掌肌 | 20. 桡腕掌侧韧带 |
| 7. 掌骨头 | 21. 拇长展肌（腱附着） |
| 8. 小指屈肌 | 22. 指深屈肌（腱） |
| 9. 拇短屈肌深头 | 23. 舟骨 |
| 10. 小指展肌 | 24. 尺侧腕屈肌 |
| 11. 拇指展肌 | 25. 桡动脉掌浅支 |
| 12. 钩骨钩 | 26. 肱桡肌（腱） |
| 13. 拇指对掌肌 | |
| 14. 尺神经深支 | |



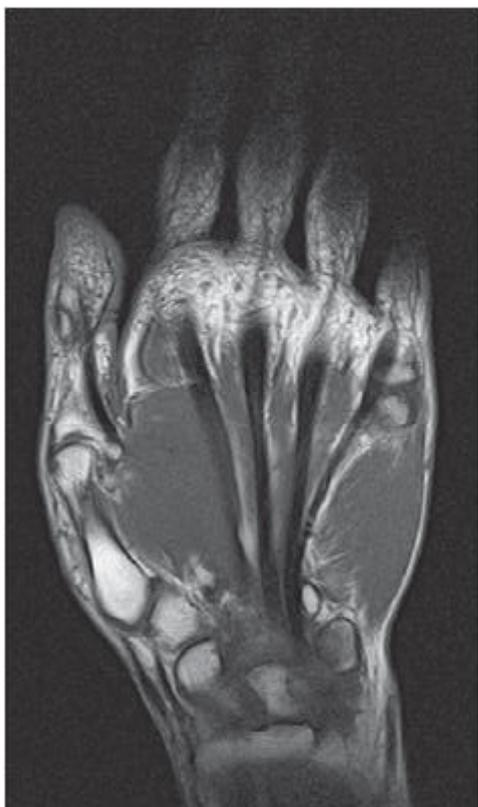

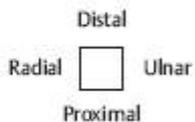

1. 第 1 末节指骨
2. 指掌侧固有动脉与神经
3. 近节指骨头
4. 蚓状肌
5. 拇长屈肌
6. 第 5 近节指骨
7. 拇收肌横头
8. 第 5 掌骨头
9. 第 1 近节指骨
10. 指深屈肌
11. 籽骨
12. 小指对掌肌
13. 第 1 掌指关节
14. 小指屈肌
15. 关节囊
16. 小指展肌
17. 拇收肌斜头
18. 钩骨钩



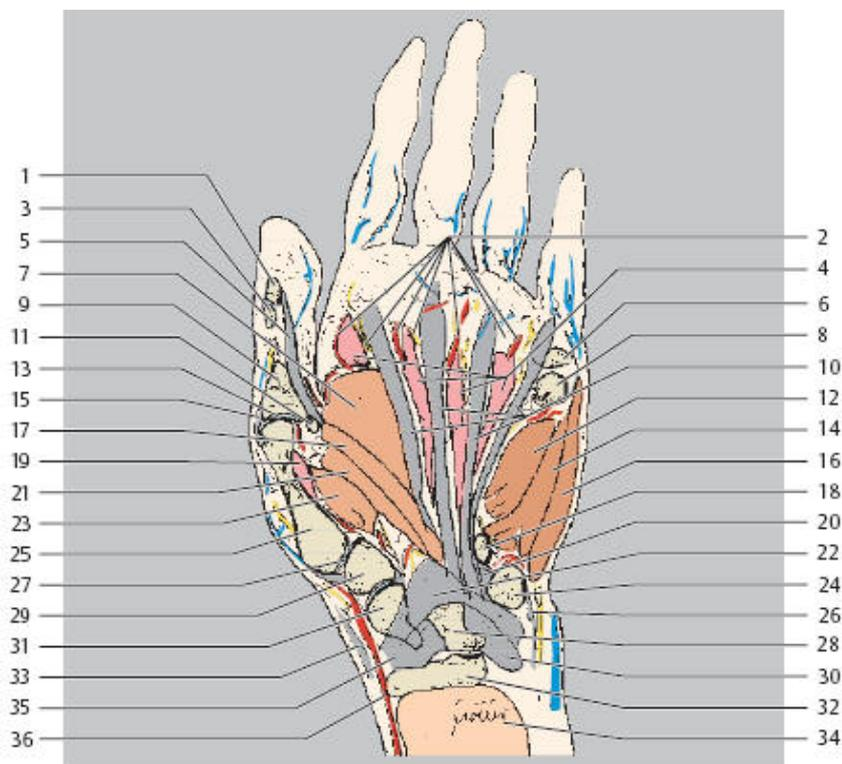

- | | |
|--------------|------------|
| 19. 骨间肌 | 28. 月骨 |
| 20. 豆钩韧带 | 29. 大多角骨 |
| 21. 拇短屈肌 | 30. 尺侧掌腕韧带 |
| 22. 桡腕韧带 | 31. 舟骨 |
| 23. 拇指对掌肌 | 32. 桡骨 |
| 24. 豆骨 | 33. 拇短伸肌 |
| 25. 第1掌骨 | 34. 旋前方肌 |
| 26. 腕关节尺侧副韧带 | 35. 桡腕掌侧韧带 |
| 27. 第1腕掌关节 | 36. 桡动脉 |



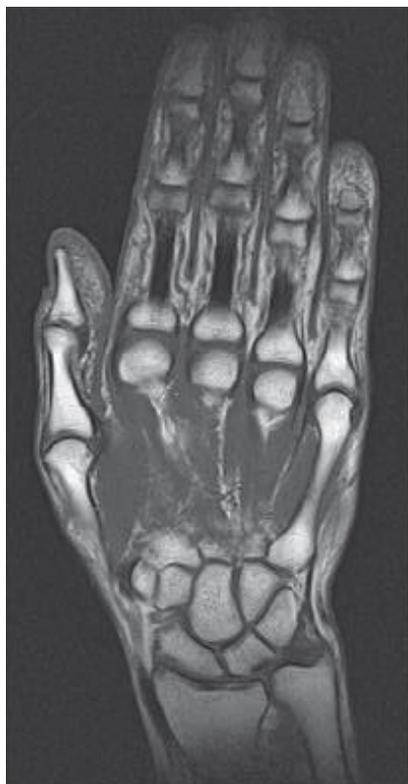

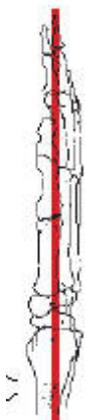

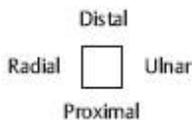

1. 第 2 末节指骨
2. 末节指间关节
3. 中节指骨
4. 指掌侧固有动脉与神经
5. 近节指骨头
6. 指屈肌 (腱)
7. 第 1 末节指骨
8. 近端指间关节
9. 第 2 掌骨头
10. 侧副韧带
11. 第 1 指间关节
12. 掌指关节
13. 拇长伸肌
14. 骨间肌
15. 第 1 近节指骨
16. 拇收肌横头
17. 籽骨
18. 小指展肌
19. 拇收肌斜头
20. 掌深弓与掌腕
21. 第 1 掌骨头
22. 第 1 掌骨基底
23. 拇短屈肌
24. 腕掌关节



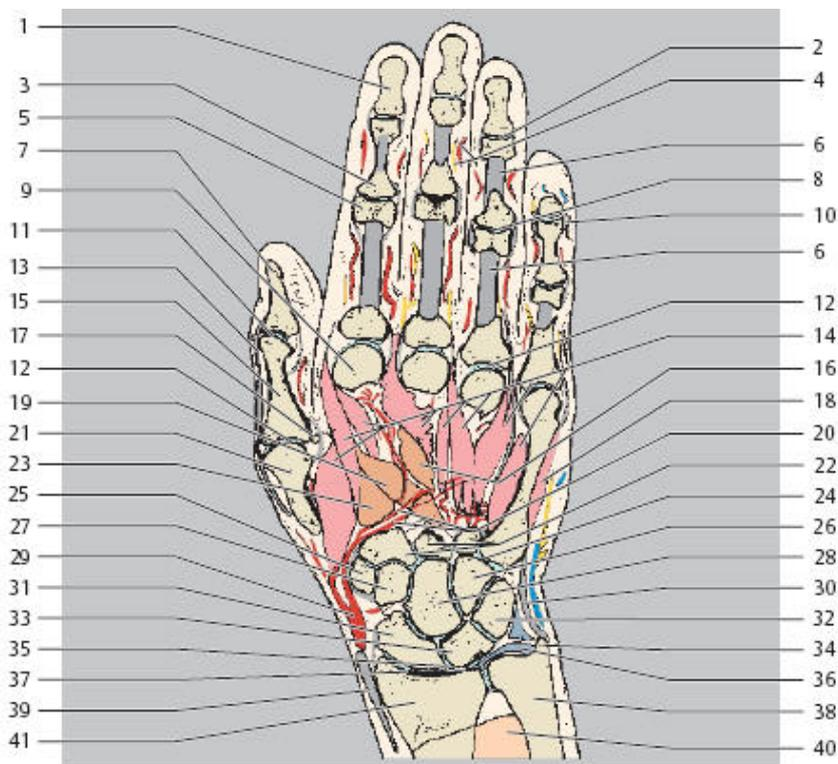

- | | |
|--------------|--------------------|
| 25. 大多角骨 | 34. 尺骨茎突 |
| 26. 钩状骨 | 35. 骨间韧带（舟月间） |
| 27. 小多角骨 | 36. 三角纤维软骨复合体（TFC） |
| 28. 头状骨 | 37. 腕关节 |
| 29. 桡动脉 | 38. 尺骨 |
| 30. 腕关节尺侧副韧带 | 39. 肱桡肌（腱） |
| 31. 舟骨 | 40. 旋前方肌 |
| 32. 三角骨 | 41. 桡骨 |
| 33. 月骨 | |



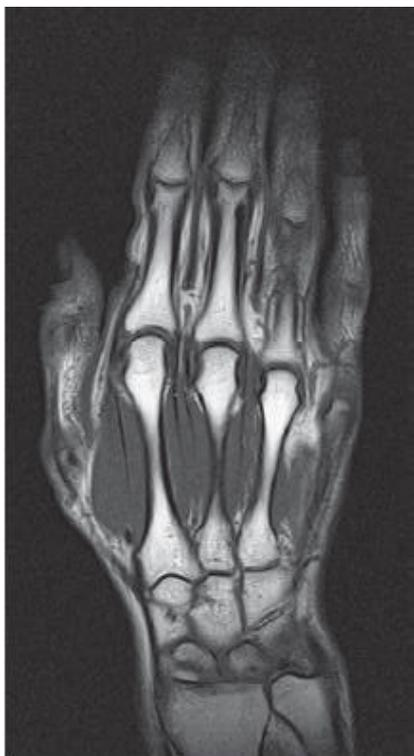

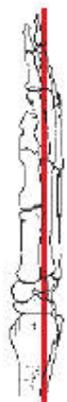

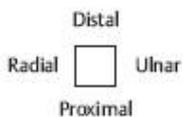

1. 第 2 指骨 (基底)
2. 指背动脉与神经
3. 侧副韧带
4. 近端指间关节
5. 近节指骨头
6. 掌指关节
7. 近节指骨干
8. 骨间肌
9. 近节指骨基底
10. 掌背静脉
11. 掌骨头
12. 关节囊
13. 掌骨干
14. 掌背动脉
15. 拇指掌背动脉与神经
16. 指伸肌 (腱)
17. 第 1 掌骨头
18. 掌背动脉穿支
19. 拇长伸肌 (腱)
20. 腕掌关节
21. 掌骨间韧带
22. 钩状骨
23. 桡动脉腕背支
24. 三角骨



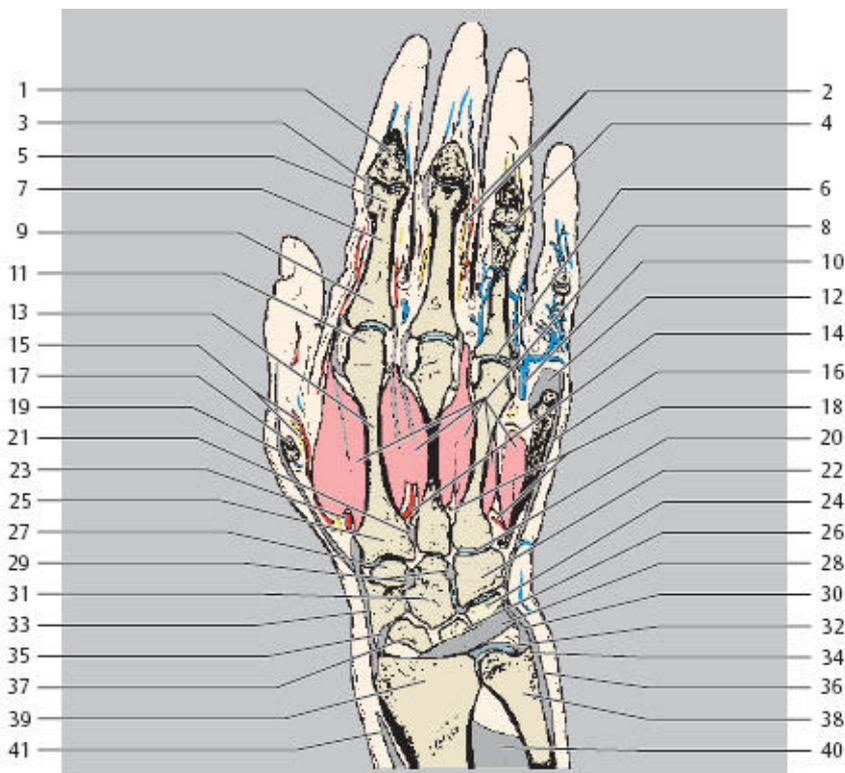

- | | |
|----------------|---------------|
| 25. 第 2 掌骨基底 | 34. 尺骨茎突 |
| 26. 月骨 | 35. 腕关节尺侧副韧带 |
| 27. 小多角骨 | 36. 尺侧腕伸肌 (腱) |
| 28. 桡腕背侧韧带 | 37. 舟骨 |
| 29. 腕骨间韧带 | 38. 尺骨 |
| 30. 腕关节尺侧副韧带 | 39. 桡骨 |
| 31. 头状骨 | 40. 骨间膜 |
| 32. 尺侧关节盘 | 41. 肱桡肌 (腱) |
| 33. 桡侧腕长伸肌 (腱) | |



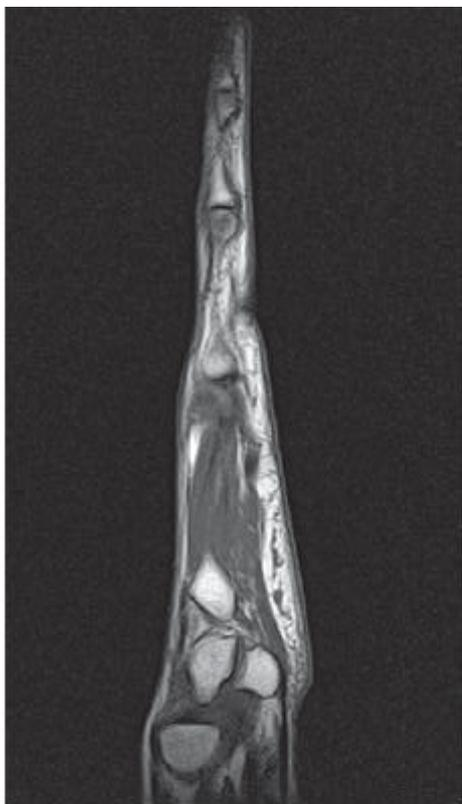

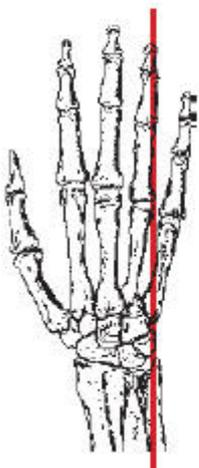

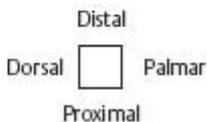

1. 末节指骨
2. 远端指间关节
3. 关节囊
4. 中节指骨头
5. 中节指骨基底
6. 掌侧副韧带
7. 近端指间关节
8. 指屈肌腱
9. 近端指骨头
10. 掌指关节
11. 指伸肌腱
12. 蚓状肌
13. 近端指骨基底
14. 掌心动脉
15. 掌骨头
16. 小指屈肌腱
17. 侧副韧带与骨间肌附着点
18. 小指对掌肌



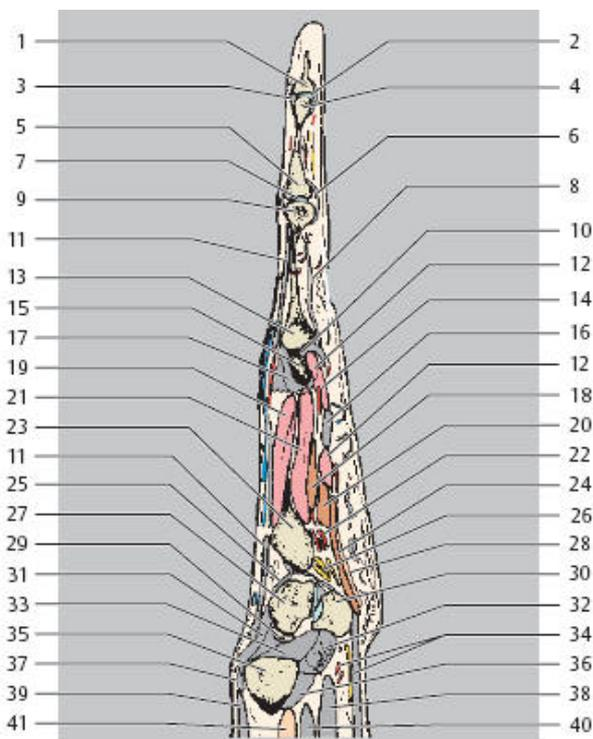

- | | |
|------------|---------------|
| 19. 背侧骨间肌 | 31. 桡腕背侧韧带 |
| 20. 小指短屈肌 | 32. 尺腕掌侧韧带 |
| 21. 掌侧骨间肌 | 33. 三角纤维软骨复合体 |
| 22. 掌深弓 | 34. 尺动脉与神经 |
| 23. 第5掌骨基底 | 35. 尺骨 |
| 24. 小指展肌 | 36. 桡尺掌侧韧带 |
| 25. 背侧腕掌韧带 | 37. 桡尺背侧韧带 |
| 26. 尺神经深支 | 38. 指伸屈肌腱 |
| 27. 三角骨 | 39. 尺侧腕伸肌 |
| 28. 掌短肌 | 40. 指伸肌浅支 |
| 29. 月骨 | 41. 旋前方肌 |
| 30. 豆骨 | |



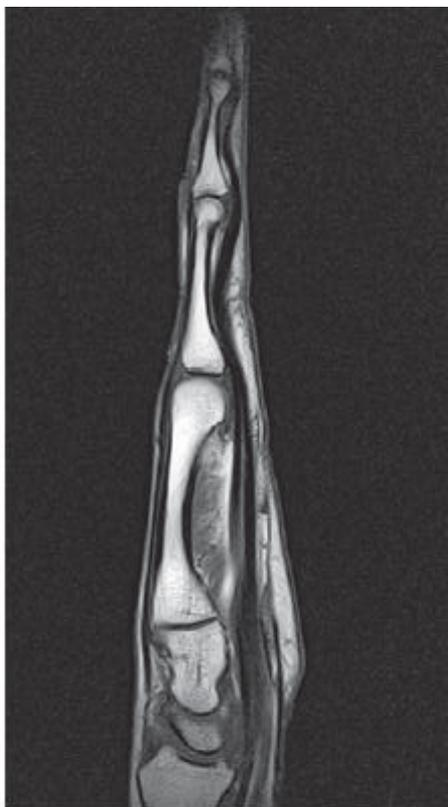

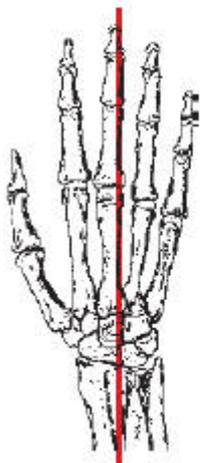

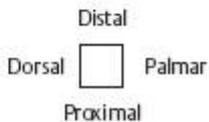

1. 末节指骨
2. 中节指骨头
3. 远端指间关节
4. 掌侧韧带
5. 关节囊
6. 掌侧指动脉
7. 中节指骨基底
8. 指屈肌腱
9. 近端指间关节
10. 近端指骨干
11. 近端指骨头
12. 指浅屈肌腱
13. 近端指骨基底
14. 指伸屈肌腱
15. 掌指关节
16. 拇收肌横头
17. 掌骨头
18. 蚓状肌
19. 指伸肌腱
20. 掌浅弓
21. 掌指静脉



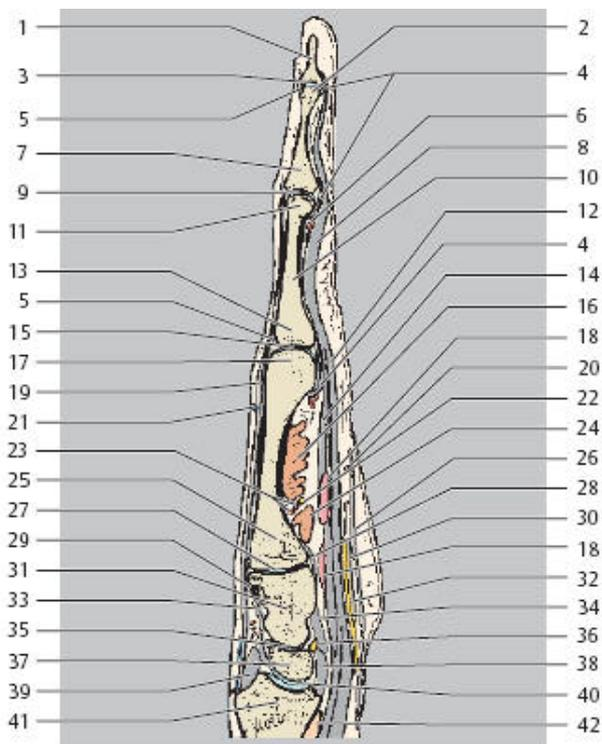

- | | |
|------------|-------------|
| 22. 尺神经深支 | 33. 腕骨间背侧韧带 |
| 23. 掌深弓 | 34. 腕骨间掌侧韧带 |
| 24. 拇收肌深头 | 35. 腕骨间关节 |
| 25. 掌骨基底 | 36. 月骨 |
| 26. 掌腱膜 | 37. 舟骨 |
| 27. 腕掌关节 | 38. 桡腕掌侧韧带 |
| 28. 腕掌掌侧韧带 | 39. 桡腕背侧韧带 |
| 29. 腕掌背侧韧带 | 40. 腕关节 |
| 30. 屈肌支持带 | 41. 桡骨 |
| 31. 头状骨 | 42. 旋前方肌 |
| 32. 正中神经 | |



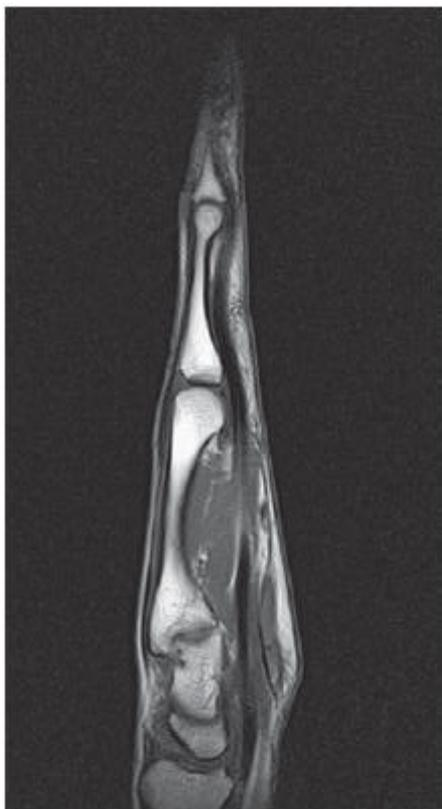

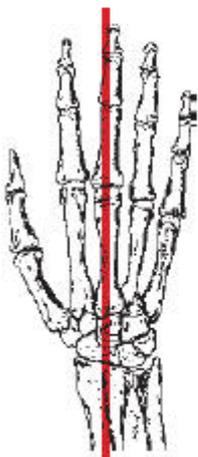

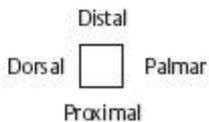

1. 侧副韧带(远端指间关节)
2. 近端指间关节
3. 中节指骨基底
4. 掌侧韧带
5. 近端指骨头
6. 指屈肌腱
7. 关节囊
8. 掌指关节
9. 指伸肌腱
10. 指浅屈肌腱
11. 近端指骨基底
12. 掌总动脉
13. 掌骨头
14. 指伸屈肌腱
15. 骨间肌
16. 蚓状肌
17. 尺神经深支
18. 拇收肌横头
19. 掌深弓

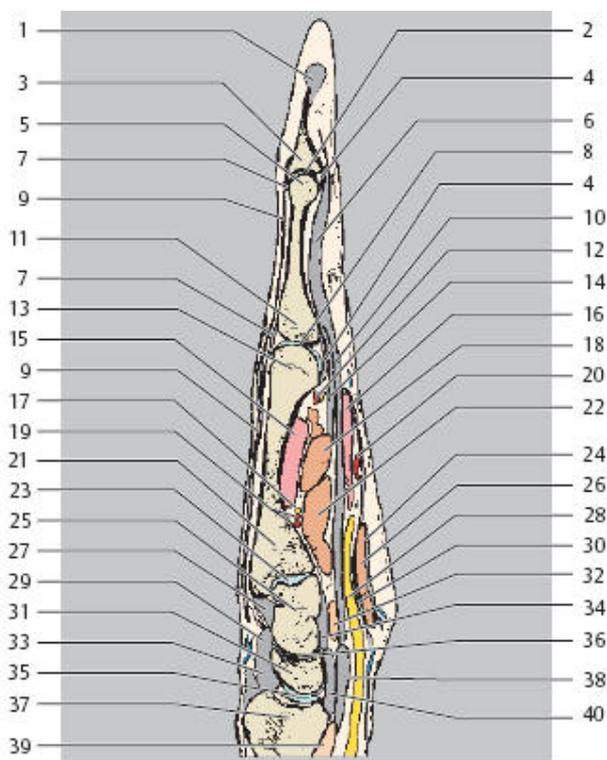

- | | |
|-------------|-------------|
| 20. 掌浅弓 | 32. 拇屈肌深头 |
| 21. 掌骨基底 | 33. 腕腕背侧韧带 |
| 22. 拇收肌斜头 | 34. 腕骨间掌侧韧带 |
| 23. 腕掌关节 | 35. 腕腕关节 |
| 24. 掌腱膜 | 36. 腕骨间关节 |
| 25. 头状骨 | 37. 桡骨 |
| 26. 拇短展肌 | 38. 拇长屈肌 |
| 27. 腕掌背侧韧带 | 39. 旋前方肌 |
| 28. 正中神经 | 40. 腕腕掌侧韧带 |
| 29. 腕骨间背侧韧带 | |
| 30. 屈肌支持带 | |
| 31. 舟骨 | |



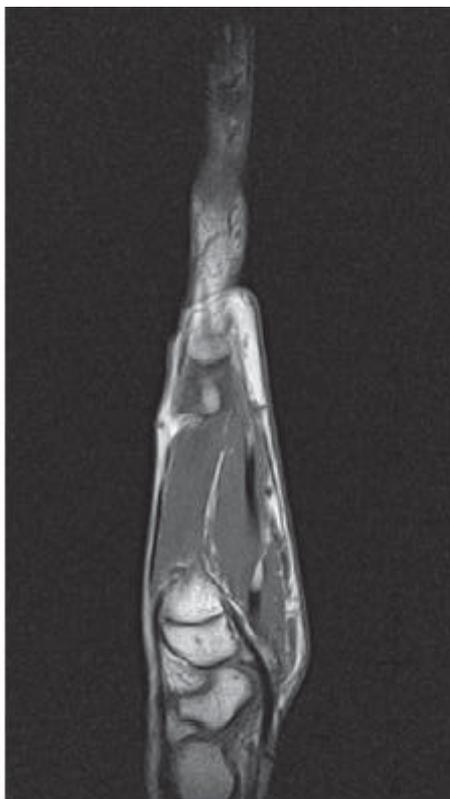

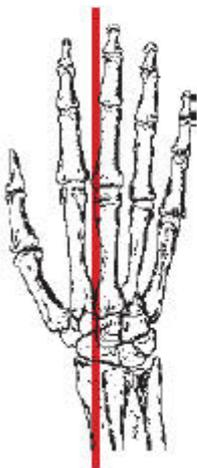

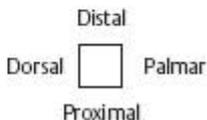

1. 指背静脉
2. 指掌侧总动脉
3. 近节指骨基底
4. 蚓状肌
5. 侧副韧带(掌指关节)
6. 拇收肌横头
7. 掌骨头
8. 掌腱膜
9. 骨间肌
10. 指屈肌腱
11. 指背动脉
12. 掌浅弓
13. 指伸肌腱
14. 拇收肌斜头
15. 尺神经深支
16. 指掌侧总神经
17. 指背动脉与神经
18. 掌深弓

- 1 Dorsal digital vei
- 2 Common palmar
- 3 Proximal phalan:
- 4 Lumbrical muscul
- 5 Collateral ligame
- joint)
- 6 Adductor pollicis
- 7 Metacarpal / hear



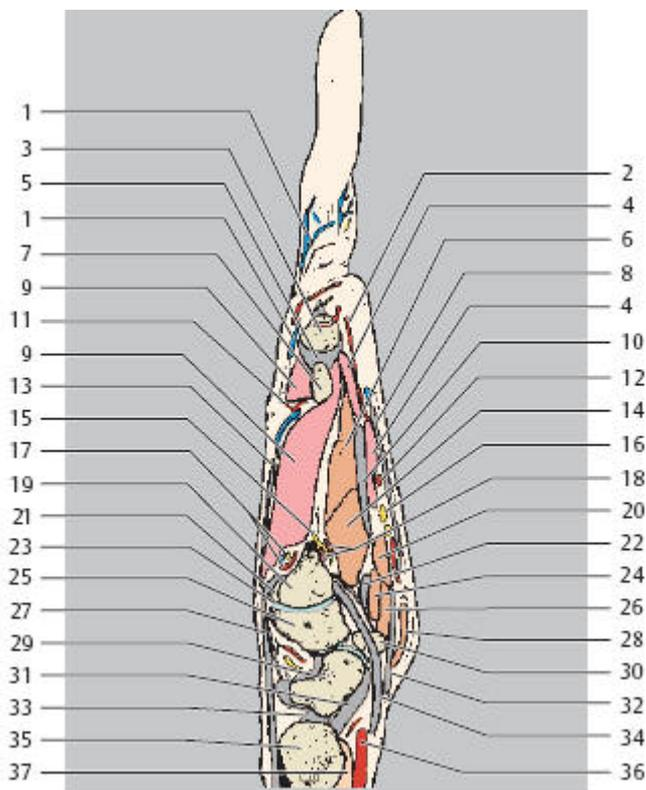

- | | |
|--------------|--------------|
| 19. 第 2 掌骨基底 | 29. 舟骨 |
| 20. 拇短屈肌浅头 | 30. 钩状骨（钩） |
| 21. 第 3 掌骨基底 | 31. 桡腕掌侧韧带 |
| 22. 拇长屈肌腱 | 32. 屈肌支持带 |
| 23. 腕掌关节 | 33. 腕关节桡侧副韧带 |
| 24. 拇短屈肌深头 | 34. 桡侧腕屈肌 |
| 25. 小多角骨 | 35. 桡骨 |
| 26. 拇指对掌肌 | 36. 桡动脉 |
| 27. 桡侧腕短伸肌 | 37. 旋前方肌 |
| 28. 拇短展肌 | |

-   动脉
-   神经
-   静脉
-   骨
-   脂肪
-   软骨
-   肌腱
-   半月板
-   液体
-   小肠

Hip a

髋与大腿肌

-   缝匠肌
- 阔筋膜张肌
- 髂肌
- 髂腰肌
- 腰（大）肌
- 臀大、中、小肌
- 腹直肌
- 内外斜肌
- 腹肌
- 梨状肌
- 庶肌
- 股方肌
- 闭孔内肌
- 半腱肌
- 半膜肌
- 股二头肌

收肌

-   闭孔肌
- 耻骨肌
- 长、短、大收肌
- 股薄肌

四头肌

-   股直肌
- 股内、外、中间侧肌

-   膈肌

伸肌

-   胫骨前肌
- 趾长伸肌
- 拇长伸肌

腓骨肌

-   腓骨短肌
- 腓骨长肌

屈肌

-   胫骨后肌
- 趾长屈肌
- 拇长屈肌

三头肌

-   腓肠肌
- 比目鱼肌
- 跖肌

足部肌肉

-   趾短伸肌
- 拇短伸肌

Muscl

背侧跖侧骨间肌

-   趾短屈肌
- 足底方肌
- 蚓状肌

大拇趾肌

-   拇短屈肌
- 拇展肌
- 拇收肌

第5趾肌

-   小趾展肌
- 小趾屈肌
- 小趾队对掌肌



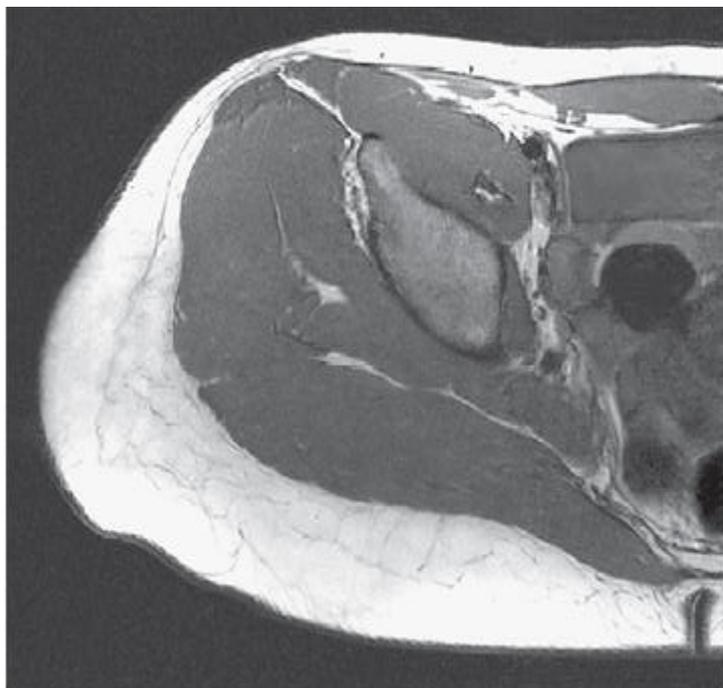

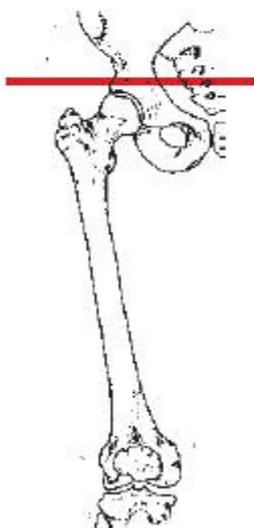

Ventral
Lateral Medial
Dorsal



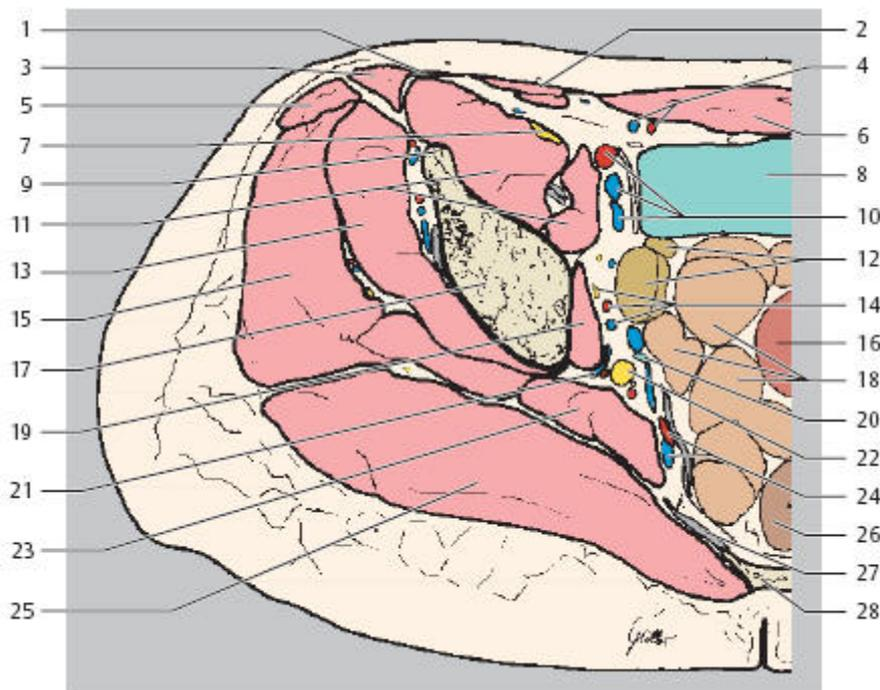

- | | |
|--------------|-----------|
| 1. 腹股沟韧带 | 15. 臀中肌 |
| 2. 腹内斜肌与腹横肌 | 16. 子宫 |
| 3. 缝匠肌 | 17. 髌骨 |
| 4. 腹壁下动静脉 | 18. 小肠 |
| 5. 阔筋膜张肌 | 19. 闭孔内肌 |
| 6. 腹直肌 | 20. 输尿管 |
| 7. 股神经 | 21. 臀上动静脉 |
| 8. 膀胱 | 22. 腰骶丛 |
| 9. 髌前下棘 | 23. 梨状肌 |
| 10. 髌外动静脉 | 24. 髌内动静脉 |
| 11. 髌腰肌 | 25. 臀大肌 |
| 12. 卵巢与输卵管 | 26. 直肠 |
| 13. 臀小肌 | 27. 骶结节韧带 |
| 14. 闭孔动静脉与神经 | 28. 骶骨 |



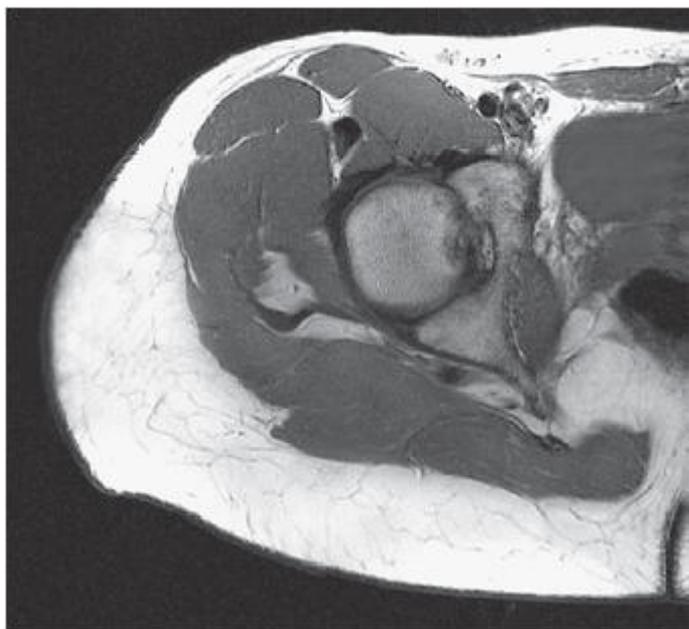

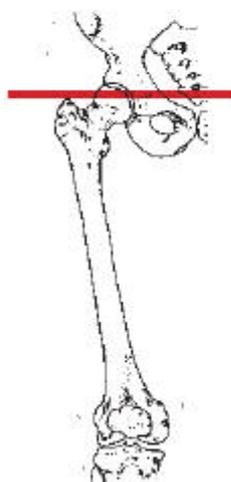

Ventral
Lateral □ Medial
Dorsal



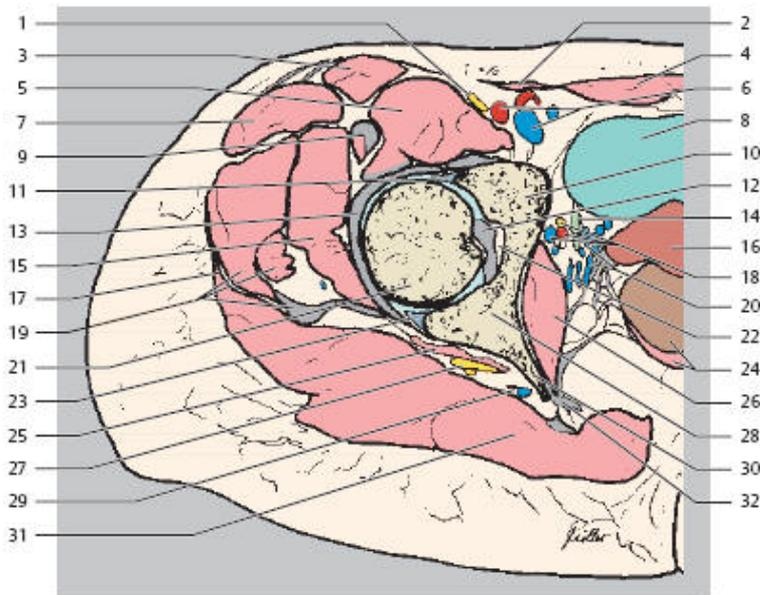

- | | |
|-------------|--------------|
| 1. 股神经 | 18. 闭孔动静脉与神经 |
| 2. 腹内斜肌与腹横肌 | 19. 髂胫束 |
| 3. 缝匠肌 | 20. 子宫静脉丛 |
| 4. 腹直肌 | 21. 臀中肌腱 |
| 5. 髂腰肌 | 22. 髌臼窝 |
| 6. 髂外动静脉 | 23. 后孟唇 |
| 7. 阔筋膜张肌 | 24. 直肠与肛提肌 |
| 8. 膀胱 | 25. 梨状肌 |
| 9. 股直肌腱 | 26. 闭孔内肌 |
| 10. 耻骨上支 | 27. 坐骨神经 |
| 11. 上关节唇 | 28. 坐骨 |
| 12. 股骨头韧带 | 29. 臀上动静脉 |
| 13. 髂股韧带 | 30. 坐骨棘 |
| 14. 输尿管 | 31. 臀大肌 |
| 15. 臀小肌 | 32. 骶结节韧带 |
| 16. 子宫 | |
| 17. 股骨头 | |



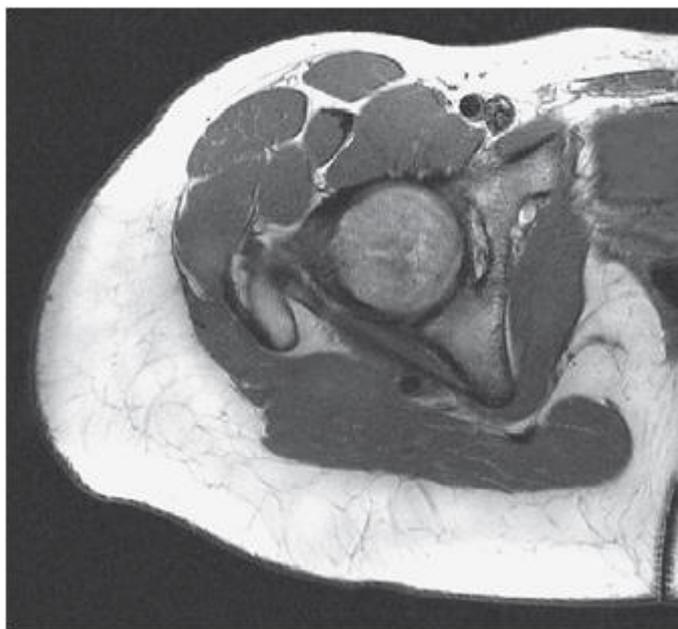

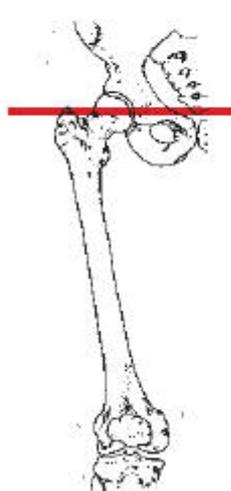

Ventral
Lateral Medial
Dorsal



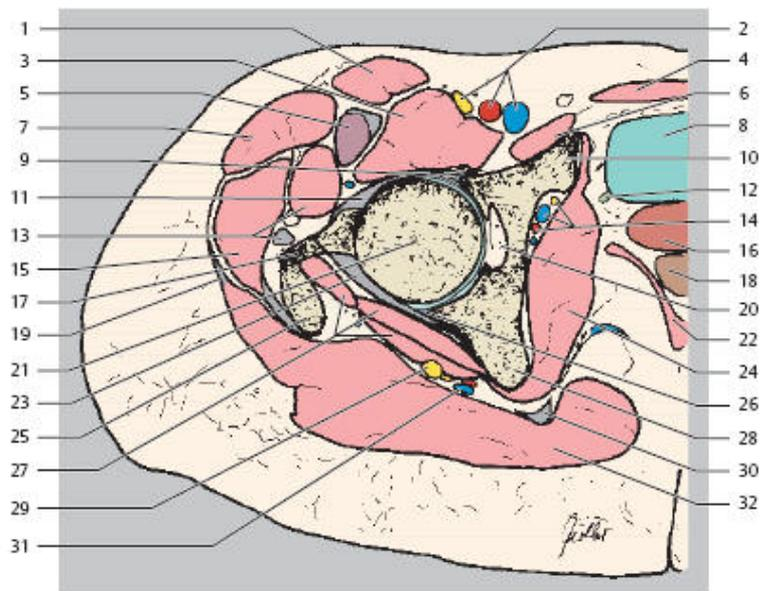

- | | |
|--------------|--------------|
| 1. 缝匠肌 | 18. 直肠 |
| 2. 股动静脉与神经 | 19. 髂胫束 |
| 3. 髂腰肌 | 20. 髌臼窝 |
| 4. 腹直肌 | 21. 股骨头 |
| 5. 股直肌+腱 | 22. 肛提肌 |
| 6. 耻骨肌 | 23. 坐骨韧带与韧带囊 |
| 7. 阔筋膜张肌 | 24. 闭孔内肌 |
| 8. 膀胱 | 25. 大转子 |
| 9. 前孟唇 | 26. 后孟唇 |
| 10. 耻骨上支 | 27. 下孖肌 |
| 11. 髂股韧带 | 28. 坐骨 |
| 12. 输尿管 | 29. 坐骨神经 |
| 13. 臀小肌 | 30. 骶结节韧带 |
| 14. 闭孔动静脉与神经 | 31. 臀上动静脉 |
| 15. 臀中肌 (+腱) | 32. 臀大肌 |
| 16. 阴道 | |
| 17. 股骨颈 | |



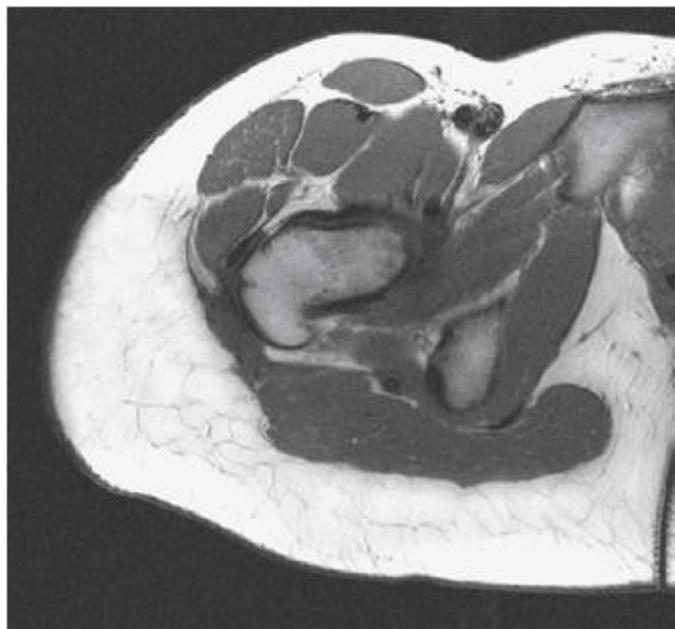

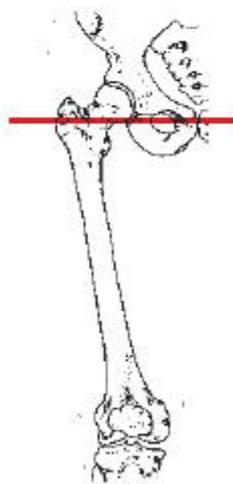

Ventral
Lateral Medial
Dorsal



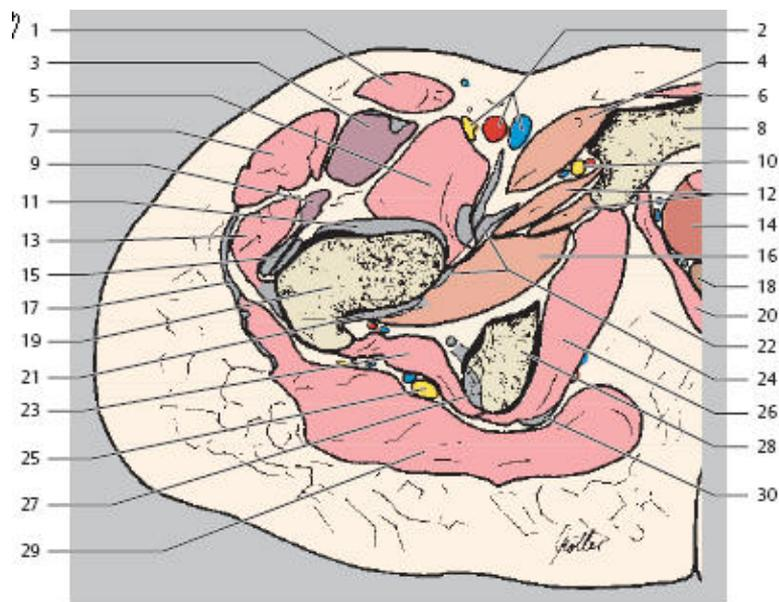

- | | |
|--------------|---------------|
| 1. 缝匠肌 | 18. 直肠 |
| 2. 股动静脉与神经 | 19. 股骨 |
| 3. 股直肌 (+腱) | 20. 肛提肌 |
| 4. 耻骨肌 | 21. 坐骨韧带 |
| 5. 髂腰肌 | 22. 坐骨直肠窝 |
| 6. 腹直肌 | 23. 股方肌 |
| 7. 阔筋膜张肌 | 24. 耻股韧带 |
| 8. 耻骨下支 | 25. 坐骨神经 |
| 9. 股外侧肌 | 26. 闭孔内肌 |
| 10. 闭孔神经浅支 | 27. 大腿背侧肌腱附着处 |
| 11. 髌股韧带 | 28. 坐骨结节 |
| 12. 短收肌 | 29. 臀大肌 |
| 13. 臀中肌 (+腱) | 30. 骶结节韧带 |
| 14. 阴道与尿道 | |
| 15. 臀小肌 (+腱) | |
| 16. 闭孔外肌 | |
| 17. 髂胫束 | |



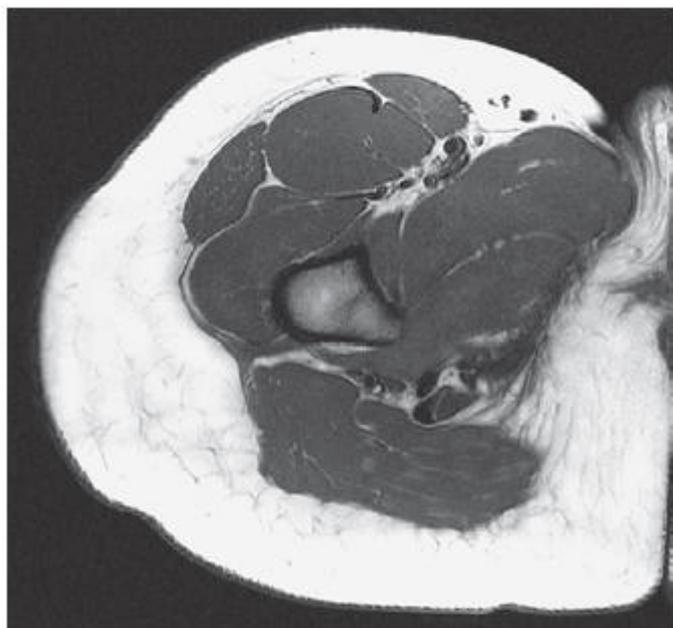

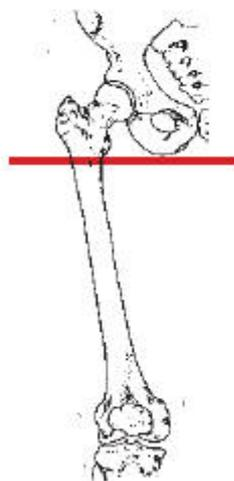

Ventral
Lateral □ Medial
Dorsal



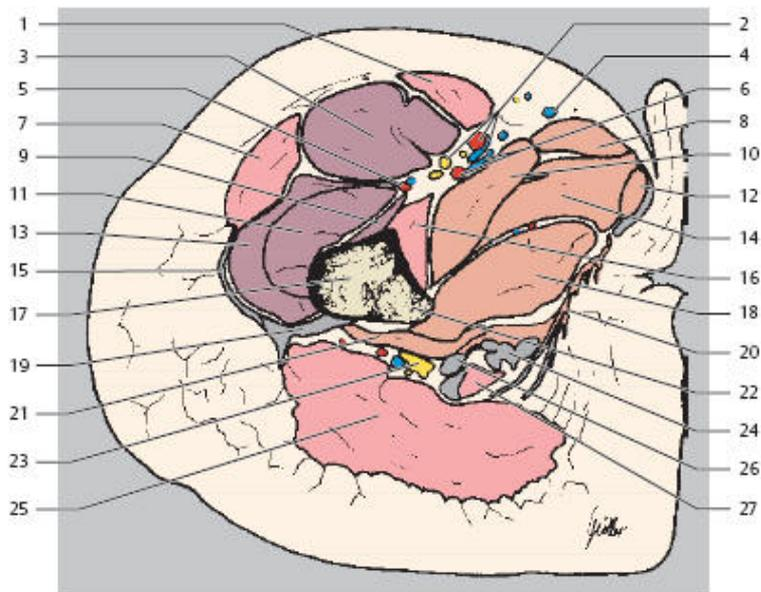

- | | |
|------------|--------------|
| 1. 缝匠肌 | 17. 股骨 |
| 2. 股动静脉与神经 | 18. 大收肌 |
| 3. 股直肌 | 19. 股外侧肌间隔 |
| 4. 大隐静脉 | 20. 闭孔内肌 |
| 5. 旋股动静脉 | 21. 股方肌 |
| 6. 股深动静脉 | 22. 小转子 |
| 7. 阔筋膜张肌 | 23. 坐骨神经 |
| 8. 长收肌 | 24. 半膜肌腱 |
| 9. 股内侧肌 | 25. 臀大肌 |
| 10. 耻骨肌 | 26. 股二头肌 (腱) |
| 11. 股中间肌 | 27. 半腱肌 (腱) |
| 12. 股薄肌 | |
| 13. 股外侧肌 | |
| 14. 短收肌 | |
| 15. 髂胫束 | |
| 16. 髂腰肌 | |



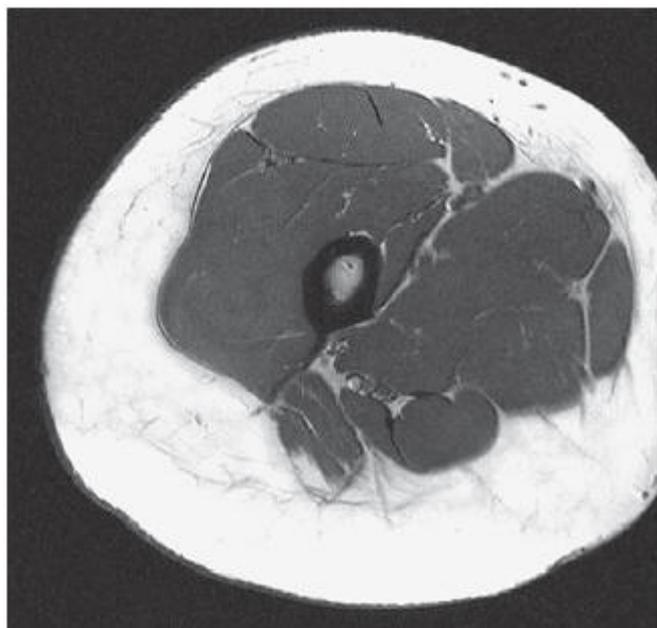

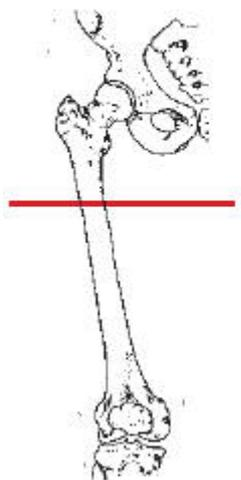

Ventral
Lateral □ Medial
Dorsal



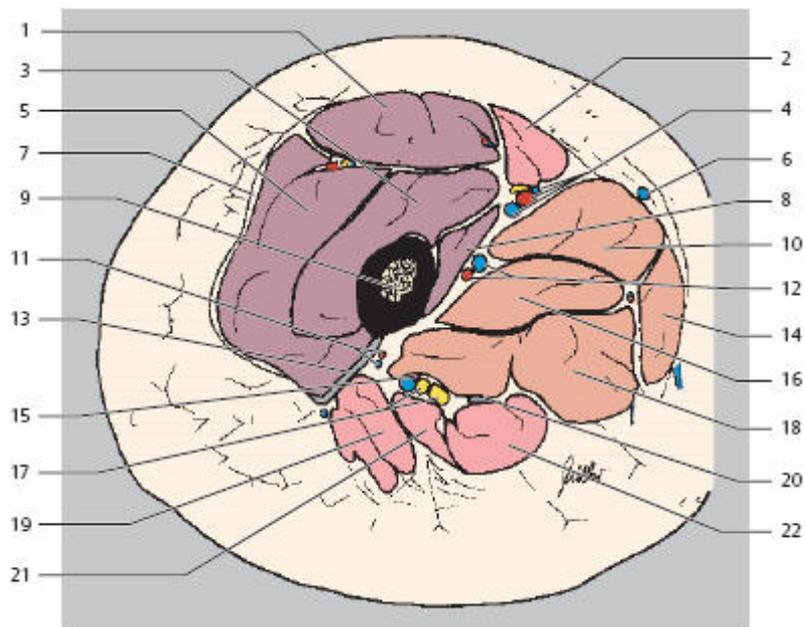

- | | |
|-------------|--------------|
| 1. 股直肌 | 13. 股外侧肌间隔 |
| 2. 缝匠肌 | 14. 股薄肌 |
| 3. 股中间肌 | 15. 坐骨神经旁动静脉 |
| 4. 股动静脉与神经 | 16. 短收肌 |
| 5. 股外侧肌 | 17. 坐骨神经 |
| 6. 大隐静脉 | 18. 大收肌 |
| 7. 髂胫束 | 19. 臀大肌 |
| 8. 股内侧肌 | 20. 半膜肌腱 |
| 9. 股骨 | 21. 股二头肌 |
| 10. 长收肌 | 22. 半腱肌腱 |
| 11. 大腿深动脉穿支 | |
| 12. 大腿深动静脉 | |



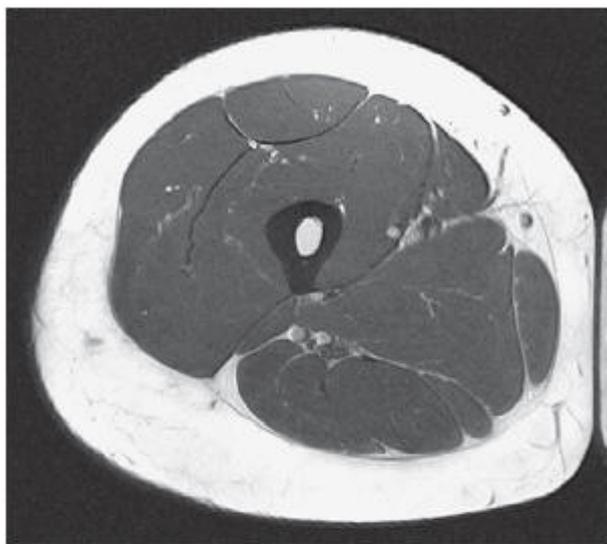

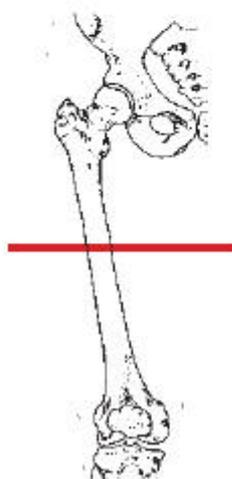

Ventral
Lateral Medial
Dorsal



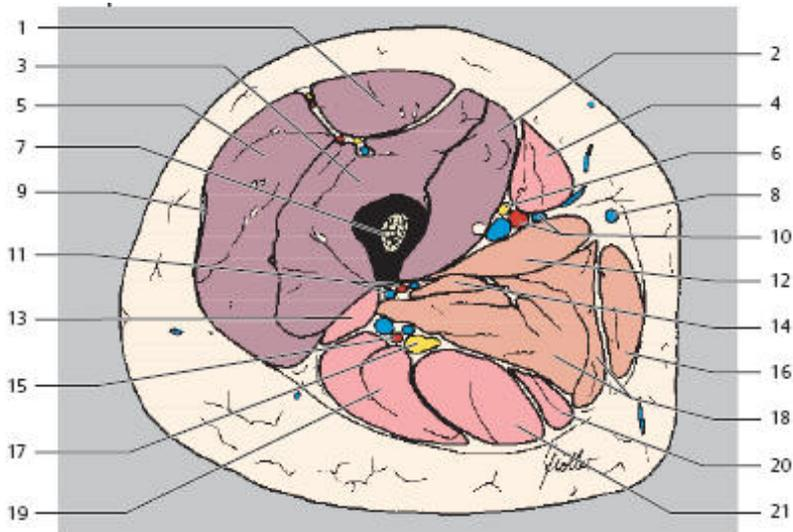

- | | |
|--------------|--------------|
| 1. 股直肌 | 15. 至坐骨神经的动脉 |
| 2. 股内侧肌 | 16. 股薄肌 |
| 3. 股中间肌 | 17. 坐骨神经 |
| 4. 缝匠肌 | 18. 大收肌 |
| 5. 股外侧肌 | 19. 股二头肌（长头） |
| 6. 隐神经 | 20. 半膜肌 |
| 7. 股骨 | 21. 半腱肌 |
| 8. 大隐静脉 | |
| 9. 髂胫束 | |
| 10. 股动静脉 | |
| 11. 大腿深动静脉 | |
| 12. 长收肌 | |
| 13. 股二头肌（短头） | |
| 14. 大收肌 | |



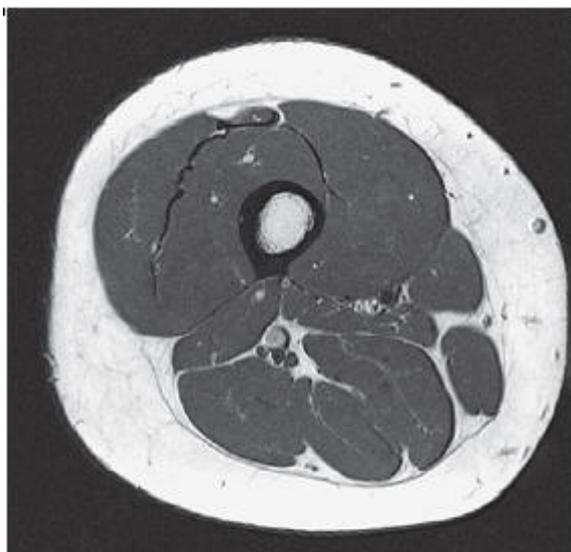

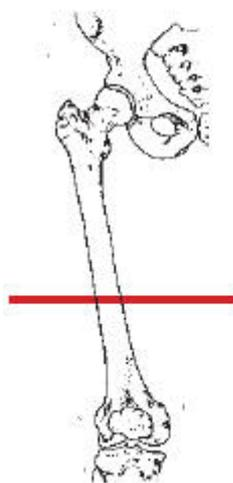

Ventral
Lateral □ Medial
Dorsal



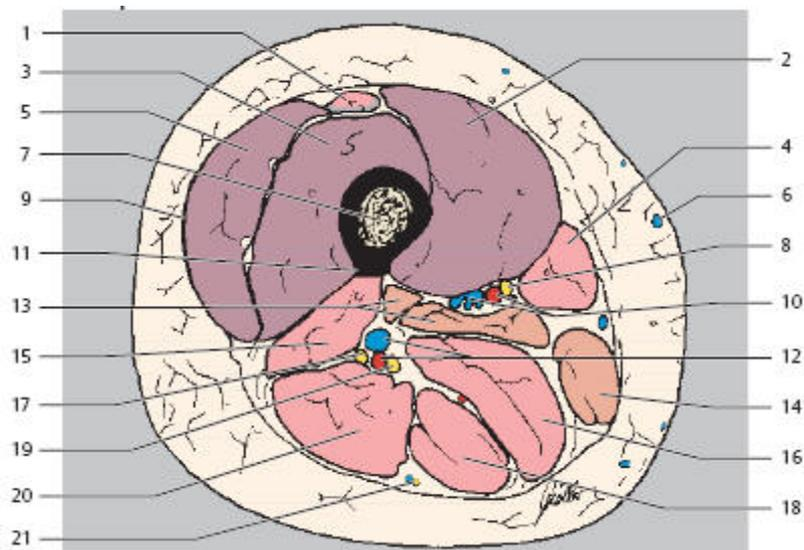

- | | |
|---------------|---------------|
| 1. 股直肌 (+腱) | 15. 股二头肌 (短头) |
| 2. 股内侧肌 | 16. 半膜肌 |
| 3. 股中间肌 | 17. 腓总神经 |
| 4. 缝匠肌 | 18. 半腱肌 |
| 5. 股外侧肌 | 19. 胫神经 |
| 6. 大隐静脉 | 20. 股二头肌 (长头) |
| 7. 股骨 | 21. 股后皮神经 |
| 8. 隐神经 | |
| 9. 髂胫束 | |
| 10. 股动静脉 | |
| 11. 股骨嵴 | |
| 12. 大腿深动静脉的穿支 | |
| 13. 大收肌 | |
| 14. 股薄肌 | |



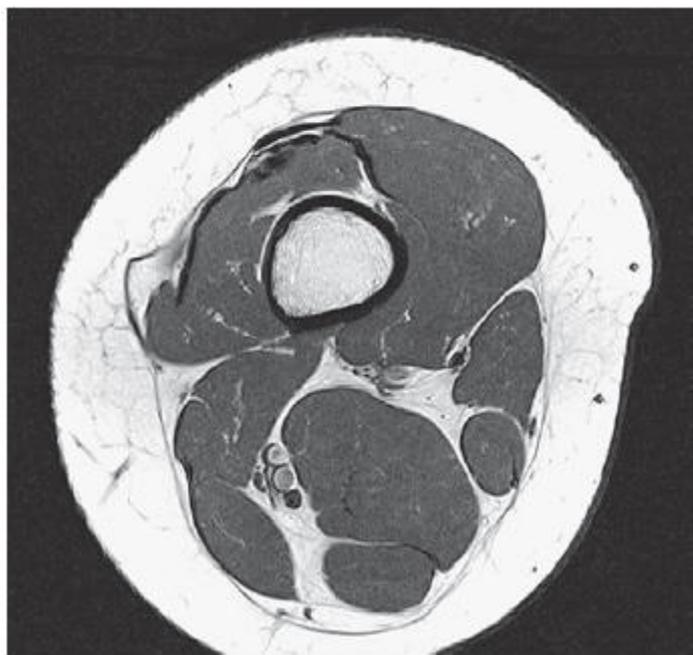

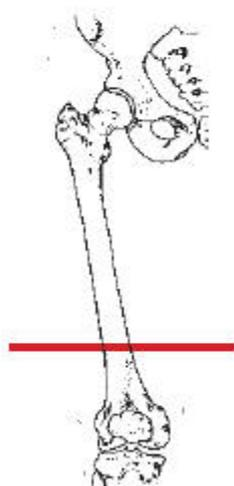

Ventral
Lateral □ Medial
Dorsal



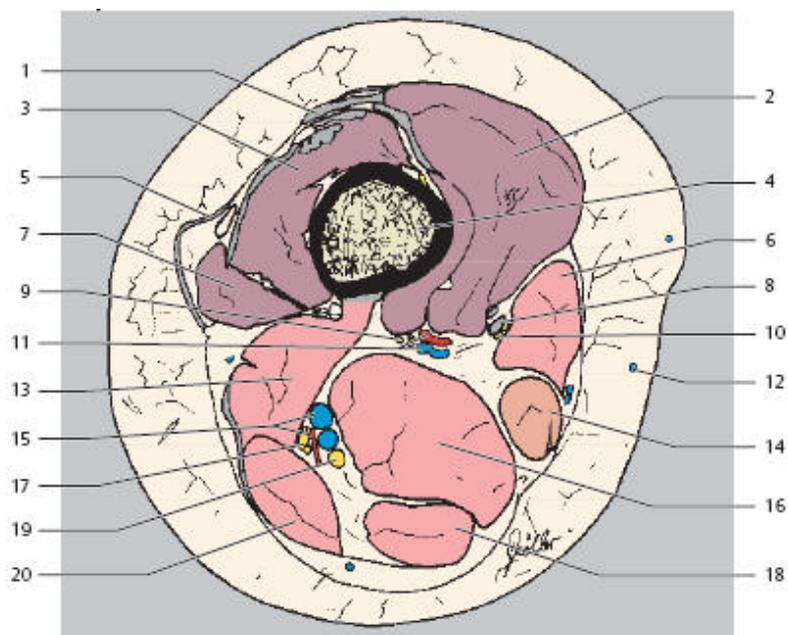

- | | |
|------------|---------------|
| 1. 股直肌 (腱) | 13. 股二头肌 (短头) |
| 2. 股内侧肌 | 14. 股薄肌 |
| 3. 股中间肌 | 15. 大腿深动静脉穿支 |
| 4. 股骨 | 16. 半膜肌 |
| 5. 髂胫束 | 17. 腓总神经 |
| 6. 缝匠肌 | 18. 半腱肌 |
| 7. 股外侧肌 | 19. 胫神经 |
| 8. 大收肌 (腱) | 20. 股二头肌 (长头) |
| 9. 股神经肌支 | |
| 10. 隐神经 | |
| 11. 股动静脉 | |
| 12. 大隐静脉 | |



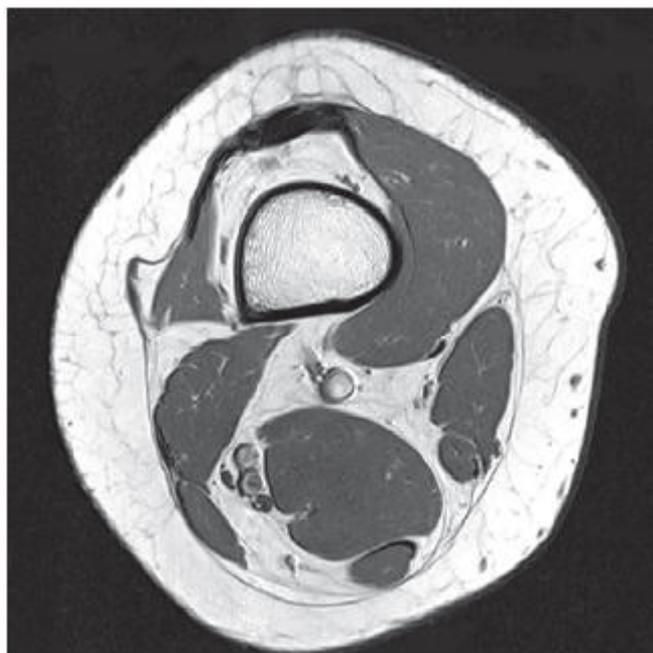

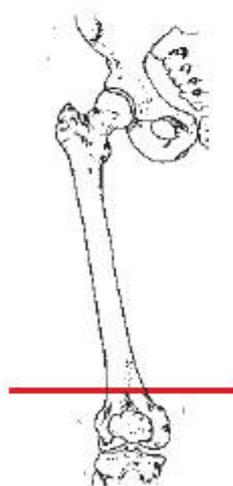

Ventral
Lateral □ Medial
Dorsal



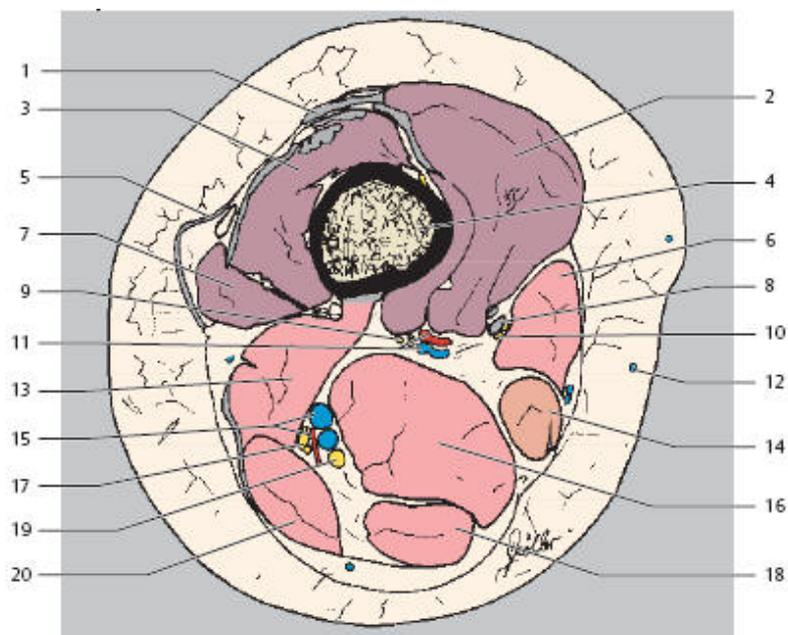

- | | |
|---------------|---------------|
| 1. 股直肌 (腱) | 13. 大腿深静脉穿支 |
| 2. 股内侧肌 | 14. 股薄肌 |
| 3. 股中间肌(+腱) | 15. 腓总神经 |
| 4. 股骨 | 16. 半膜肌 |
| 5. 股外侧肌 | 17. 股二头肌 (长头) |
| 6. 大收肌 (腱) | 18. 半腱肌 |
| 7. 髂胫束 | 19. 胫神经 |
| 8. 缝匠肌 | |
| 9. 股动静脉 | |
| 10. 大隐静脉 | |
| 11. 股二头肌 (短头) | |
| 12. 隐神经 | |



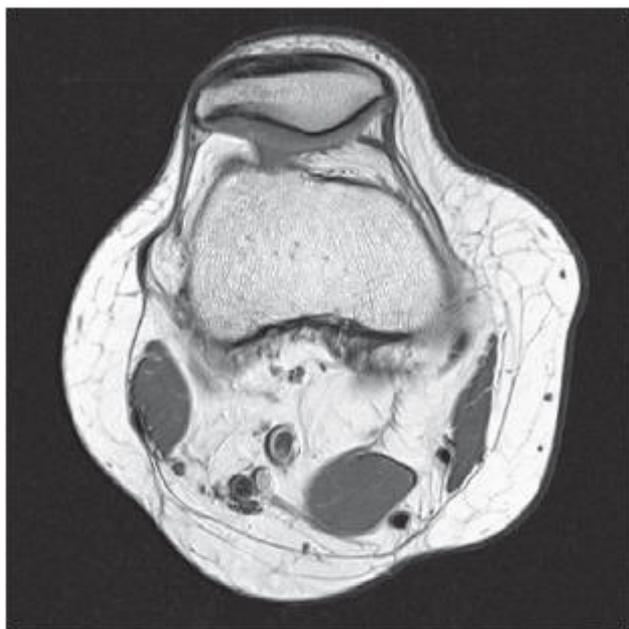

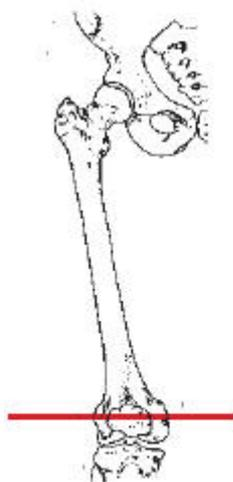

Ventral
Lateral □ Medial
Dorsal



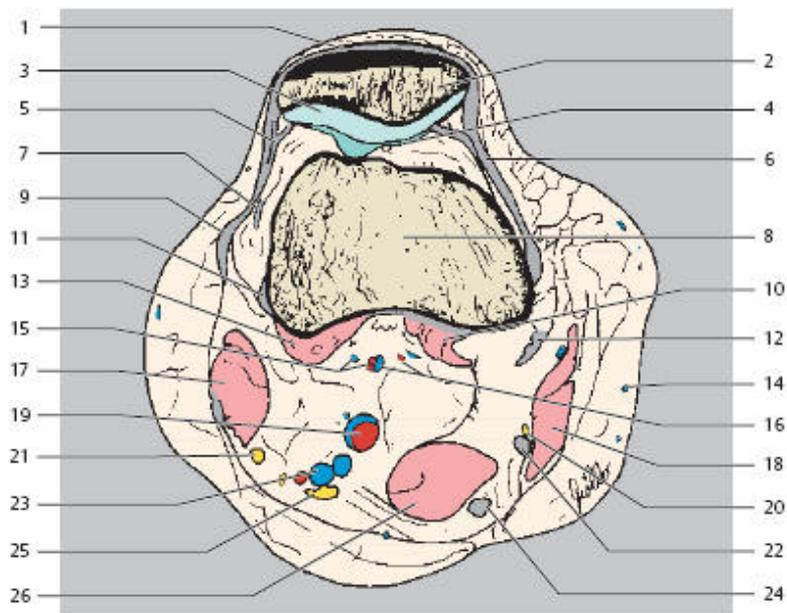

- | | |
|------------------|---------------|
| 1. 髌韧带 | 14. 大隐静脉 |
| 2. 髌骨 | 15. 膝上外侧动静脉 |
| 3. 髌后软骨 | 16. 膝上内侧动静脉 |
| 4. 髌股关节 | 17. 股二头肌 (+腱) |
| 5. 髌外侧支持带 | 18. 缝匠肌 |
| 6. 髌内侧支持带 | 19. 股动静脉 |
| 7. 股外侧肌 (腱) | 20. 隐神经 |
| 8. 股骨 | 21. 腓总神经 |
| 9. 髌胫束 | 22. 股薄肌 (腱) |
| 10. 腓肠肌 (内侧头, 腱) | 23. 大腿深动脉穿支 |
| 11. 腓肌腱 | 24. 半膜肌 |
| 12. 大收肌 (腱) | 25. 胫神经 |
| 13. 腓肠肌 (外侧头) | 26. 半腱肌 |



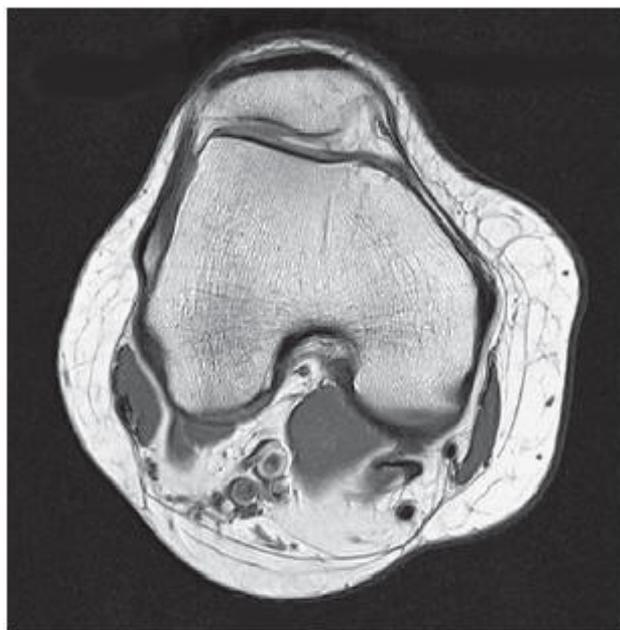

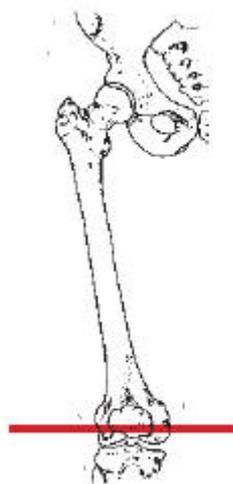

Ventral
Lateral Medial
Dorsal



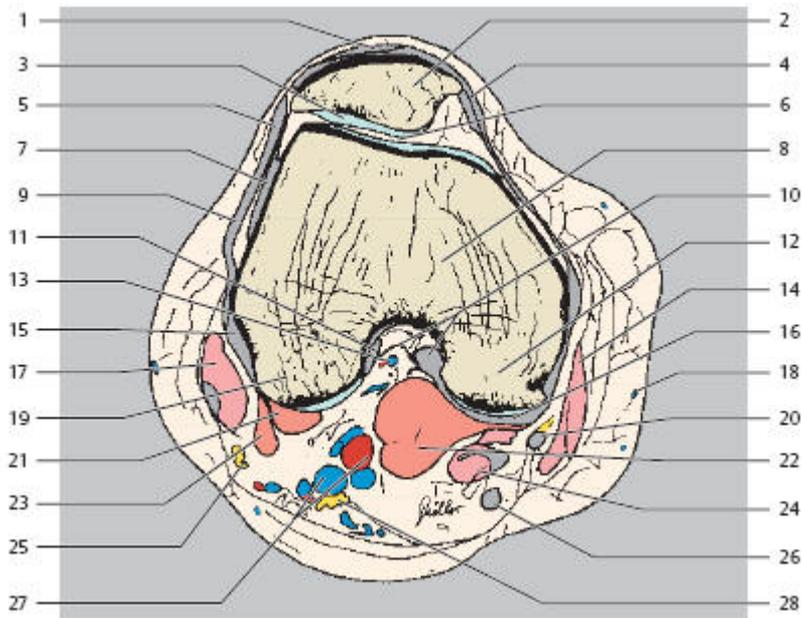

- | | |
|---------------------|---------------|
| 1. 髌韧带 | 16. 关节囊与膕斜韧带 |
| 2. 髌骨 | 17. 股二头肌 (+腱) |
| 3. 髌后软骨 | 18. 大隐静脉 |
| 4. 髌内侧支持带 | 19. 股内侧髁 |
| 5. 髌外侧支持带 | 20. 股薄肌 (腱) |
| 6. 髌股关节 | 21. 跖肌 |
| 7. 外侧副韧带 | 22. 腓肠肌 (内侧头) |
| 8. 股骨 | 23. 腓肠肌 (外侧头) |
| 9. 髂胫束 | 24. 半膜肌腱 |
| 10. 关节囊与后交叉韧带 (附着处) | 25. 腓总神经 |
| 11. 前交叉韧带 (附着处) | 26. 半腱肌腱 |
| 12. 股内侧髁 | 27. 肱动静脉 |
| 13. 膝中动脉 | 28. 胫神经 |
| 14. 缝匠肌 | |
| 15. 膕肌腱 | |



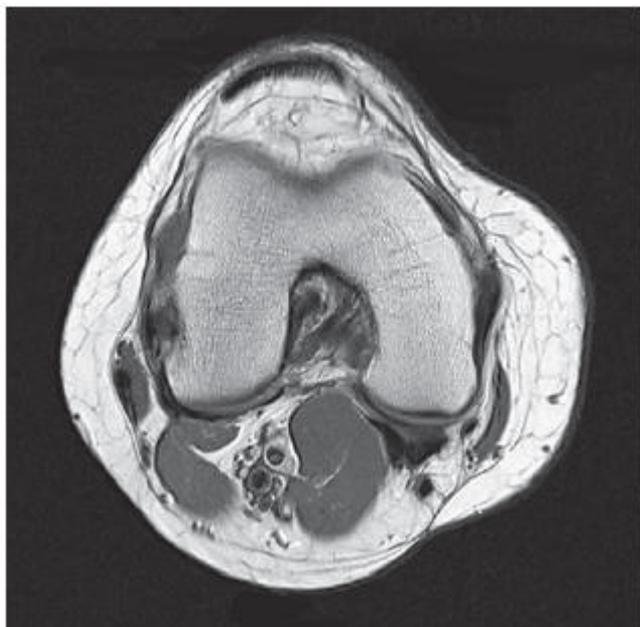

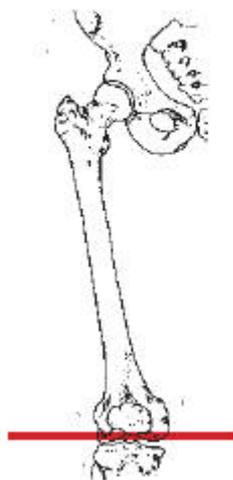

Ventral
Lateral □ Medial
Dorsal



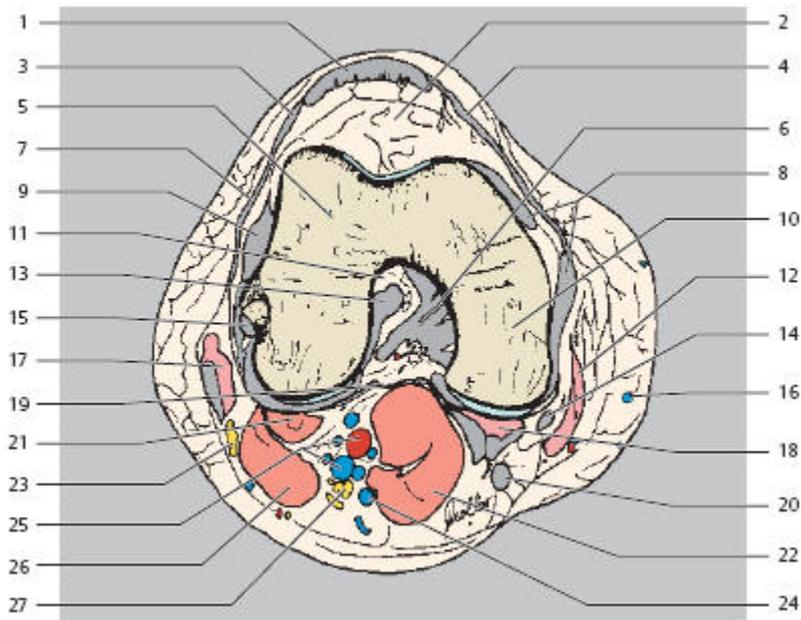

- | | |
|-----------|----------------|
| 1. 髌韧带 | 15. 腓肌 (腱) |
| 2. 髌下脂肪垫 | 16. 大隐静脉 |
| 3. 髌外侧支持带 | 17. 肱二头肌腱 (+腱) |
| 4. 髌内侧支持带 | 18. 半膜肌 (腱) |
| 5. 股外侧髁 | 19. 腓斜韧带与关节囊 |
| 6. 后交叉韧带 | 20. 半腱肌 (腱) |
| 7. 髂胫束 | 21. 跖肌 |
| 8. 内侧副韧带 | 22. 腓肠肌 (内侧头) |
| 9. 外侧副韧带 | 23. 腓总神经 |
| 10. 股内侧髁 | 24. 腓静脉 |
| 11. 髌间窝 | 25. 肱动静脉 |
| 12. 缝匠肌 | 26. 腓肠肌 (外侧头) |
| 13. 前交叉韧带 | 27. 胫神经 |
| 14. 股薄肌腱 | |



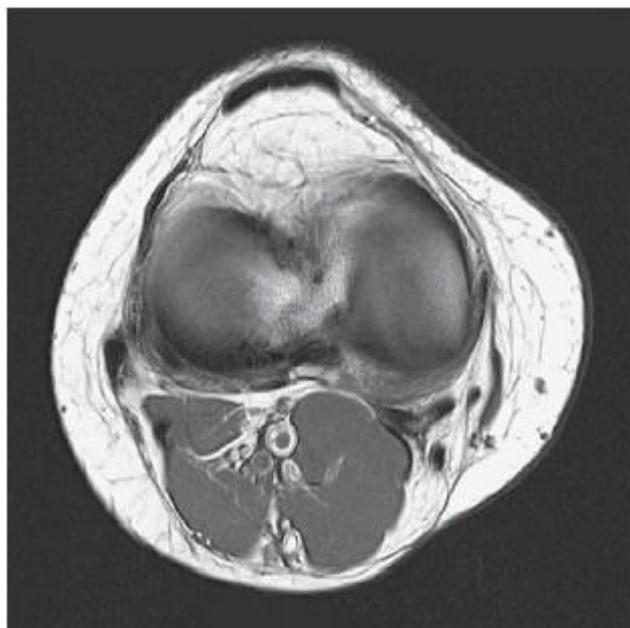

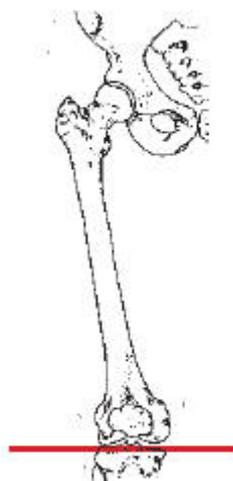

Ventral
Lateral □ Medial
Dorsal



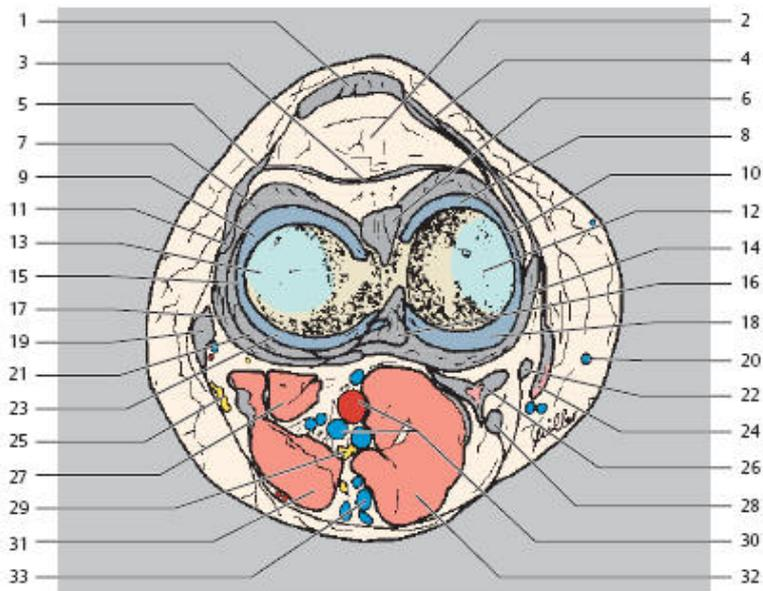

- | | |
|----------------|---------------|
| 1. 髌韧带 | 18. 内侧半月板（后角） |
| 2. 髌下脂肪垫 | 19. 肱二头肌（腱） |
| 3. 髌横支持带 | 20. 大隐静脉 |
| 4. 髌内侧支持带 | 21. 腓肌（腱） |
| 5. 髌外侧支持带 | 22. 股薄肌（腱） |
| 6. 前交叉韧带 | 23. 外侧半月板（后角） |
| 7. 关节囊 | 24. 缝匠肌（腱） |
| 8. 内侧半月板（前角） | 25. 腓总神经 |
| 9. 外侧半月板（前角） | 26. 半膜肌（+腱） |
| 10. 内侧半月板（中间部） | 27. 跖肌 |
| 11. 髌胫束 | 28. 半腱肌（腱） |
| 12. 股内侧髌伴关节软骨 | 29. 胫神经 |
| 13. 股外侧髌伴关节软骨 | 30. 股动静脉 |
| 14. 内侧副韧带 | 31. 腓肠肌（外侧头） |
| 15. 外侧半月板（中间部） | 32. 腓肠肌（内侧头） |
| 16. 后交叉韧带 | 33. 腓静脉 |
| 17. 外侧副韧带 | |



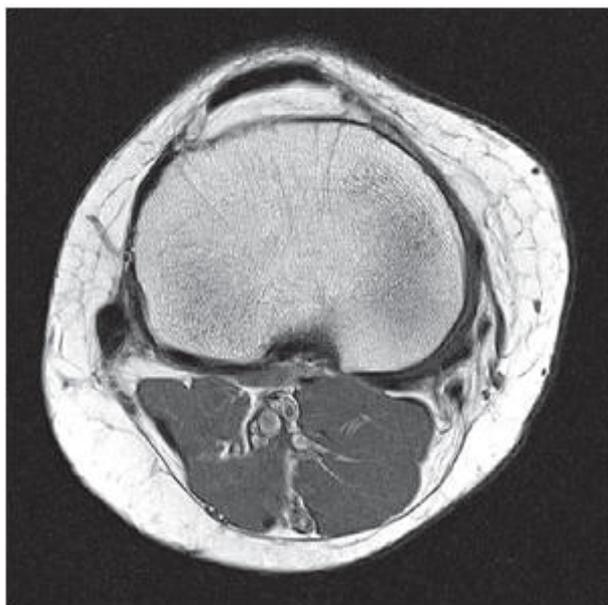

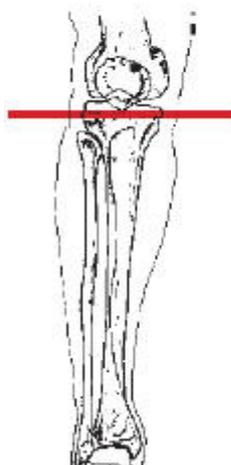

Anterior
Ventral
Lateral Medial
Dorsal
Posterior



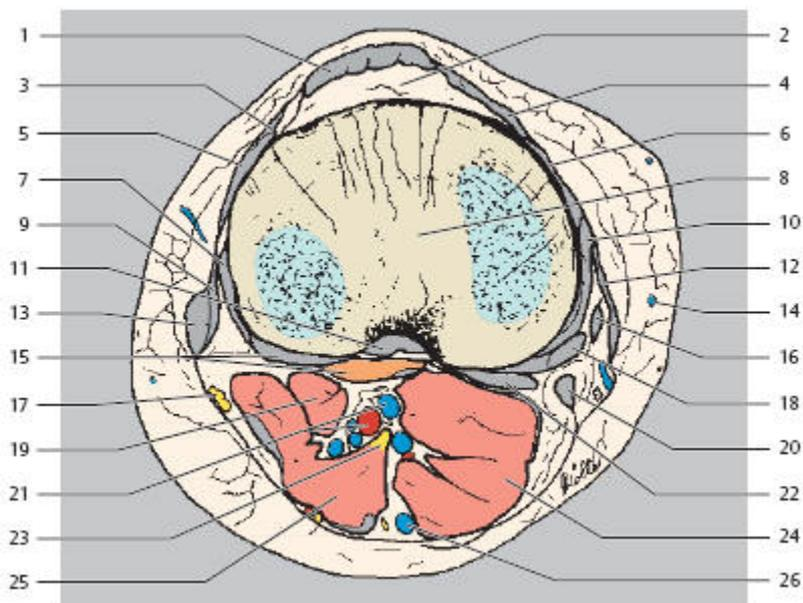

- | | |
|--------------|------------------|
| 1. 髌韧带 | 14. 大隐静脉 |
| 2. 髌下脂肪垫 | 15. 腓肌 (+腱) |
| 3. 髌外侧支持带 | 16. 股薄肌 (腱) |
| 4. 髌内侧支持带 | 17. 腓总神经 |
| 5. 髂胫束 | 18. 半膜肌 (+腱) |
| 6. 关节囊 | 19. 跖肌 |
| 7. 外侧副韧带 | 20. 半腱肌 (腱) |
| 8. 胫骨头 | 21. 股动静脉 |
| 9. 腓侧副韧带 | 22. 腓斜韧带与关节囊 |
| 10. 内侧韧带 | 23. 胫神经 |
| 11. 后交叉韧带 | 24. 腓肠肌 (内侧头, 腱) |
| 12. 缝匠肌 (腱) | 25. 腓肠肌 (外侧头, 腱) |
| 13. 股二头肌 (腱) | 26. 腓静脉 |



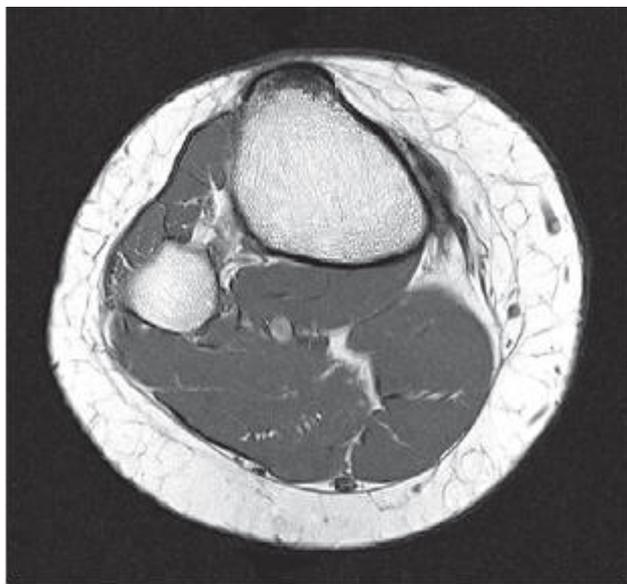

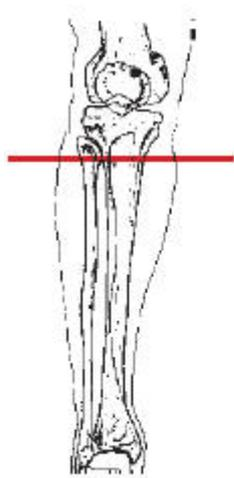

Anterior
Lateral Medial
Posterior



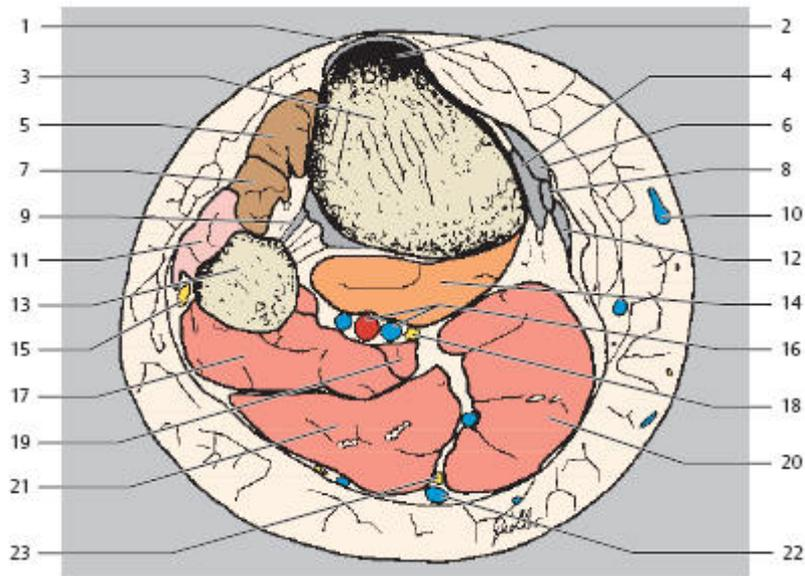

- | | |
|------------|--------------|
| 1. 髌韧带 | 14. 腓肌 |
| 2. 胫骨粗隆 | 15. 腓总神经 |
| 3. 胫骨 | 16. 股动静脉 |
| 4. 髌内侧支持带 | 17. 比目鱼肌 |
| 5. 胫骨前肌 | 18. 胫神经 |
| 6. 缝匠肌腱 | 19. 跖肌 |
| 7. 趾长伸肌 | 20. 腓肠肌（内侧头） |
| 8. 股薄肌（腱） | 21. 腓肠肌（外侧头） |
| 9. 小腿骨间膜 | 22. 腓静脉 |
| 10. 大隐静脉 | 23. 腓肠内侧皮神经 |
| 11. 腓骨长肌 | |
| 12. 半腱肌（腱） | |
| 13. 腓骨头 | |



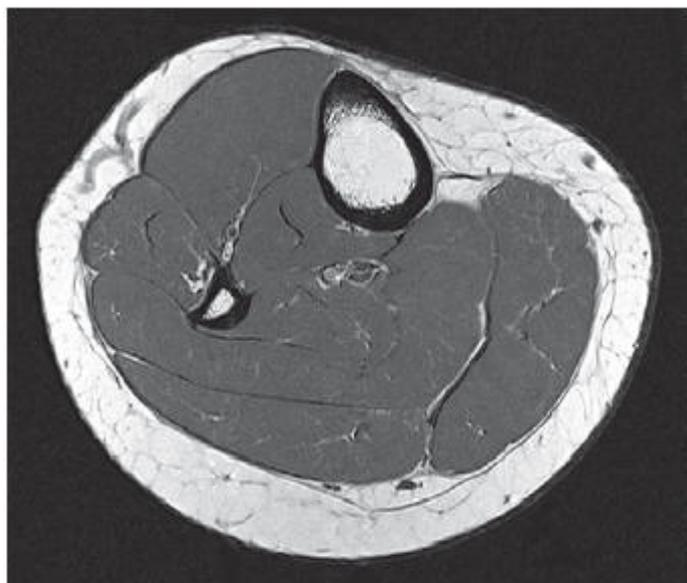

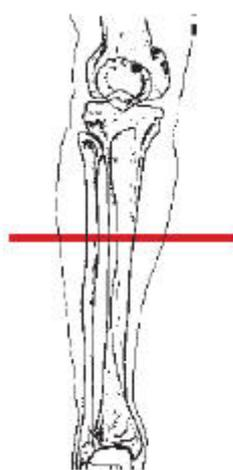

Anterior
Lateral Medial
Posterior



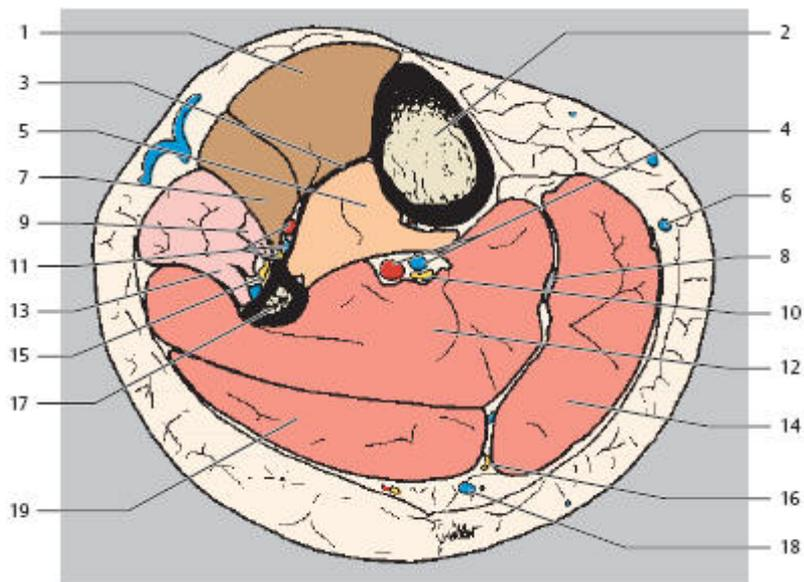

- | | |
|----------------|-------------|
| 1. 胫前肌 | 14. 腓肠肌内侧头 |
| 2. 胫骨 | 15. 腓浅神经 |
| 3. 小腿骨间膜 | 16. 腓肠内侧皮神经 |
| 4. 股动静脉 | 17. 腓骨 |
| 5. 胫后肌 | 18. 小隐静脉 |
| 6. 大隐静脉 | 19. 腓肠肌外侧头 |
| 7. 趾长伸肌 | |
| 8. 跖肌腱 | |
| 9. 腓短肌 | |
| 10. 胫神经 | |
| 11. 胫前动静脉与腓深神经 | |
| 12. 比目鱼肌 | |
| 13. 腓骨长肌 | |



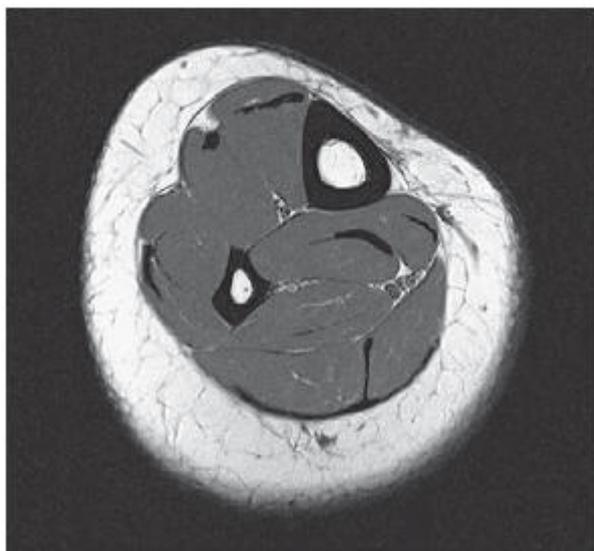

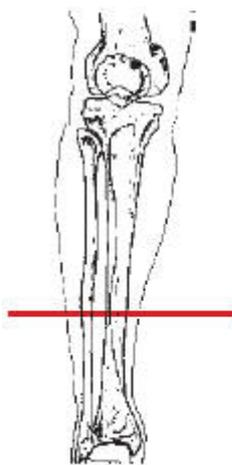

Anterior
Lateral Medial
Posterior



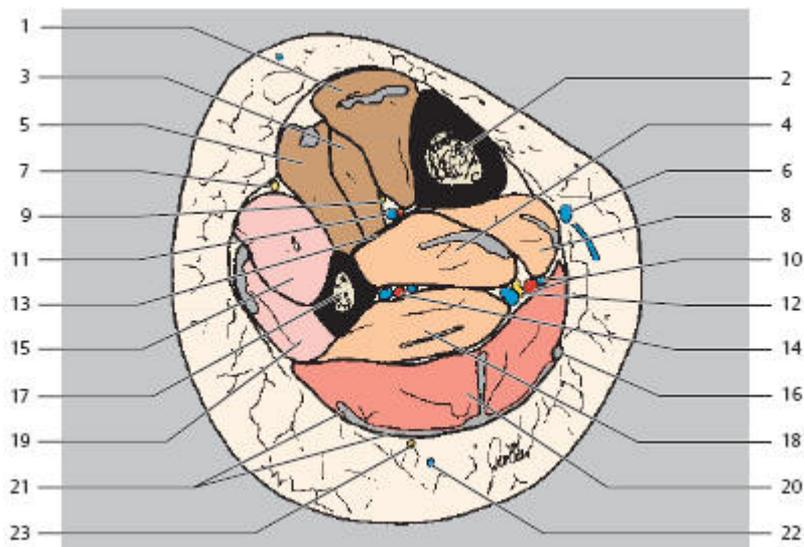

- | | |
|--------------|---------------|
| 1. 胫前肌 (+腱) | 15. 腓骨短肌 |
| 2. 胫骨 | 16. 跖肌腱 |
| 3. 腓长伸肌 | 17. 腓骨 |
| 4. 胫后肌 | 18. 腓长屈肌 |
| 5. 趾长伸肌 (+腱) | 19. 腓骨长肌 (+腱) |
| 6. 大隐静脉 | 20. 比目鱼肌 |
| 7. 腓浅神经 | 21. 腓肠肌腱 |
| 8. 趾长屈肌 (+腱) | 22. 小隐静脉 |
| 9. 腓深神经 | 23. 腓肠内侧皮神经 |
| 10. 胫后动静脉 | |
| 11. 胫前动静脉 | |
| 12. 胫神经 | |
| 13. 小腿骨间膜 | |
| 14. 腓动静脉 | |



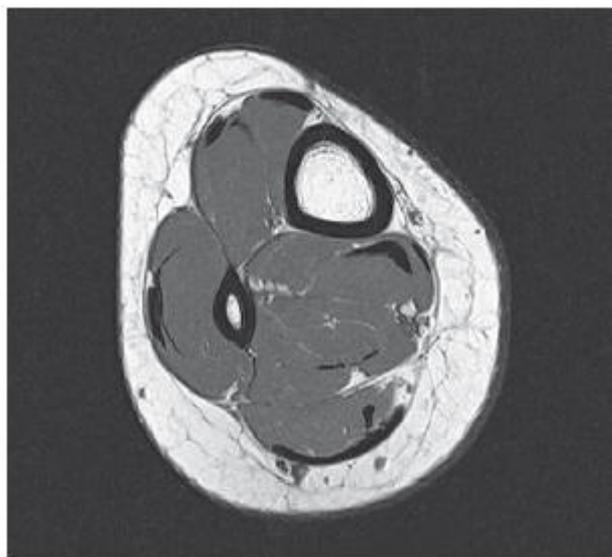

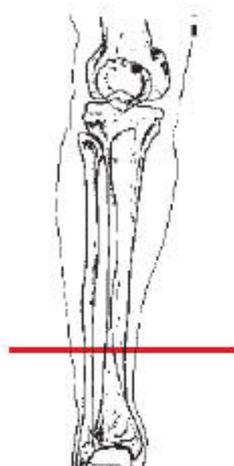

Anterior
Lateral Medial
Posterior



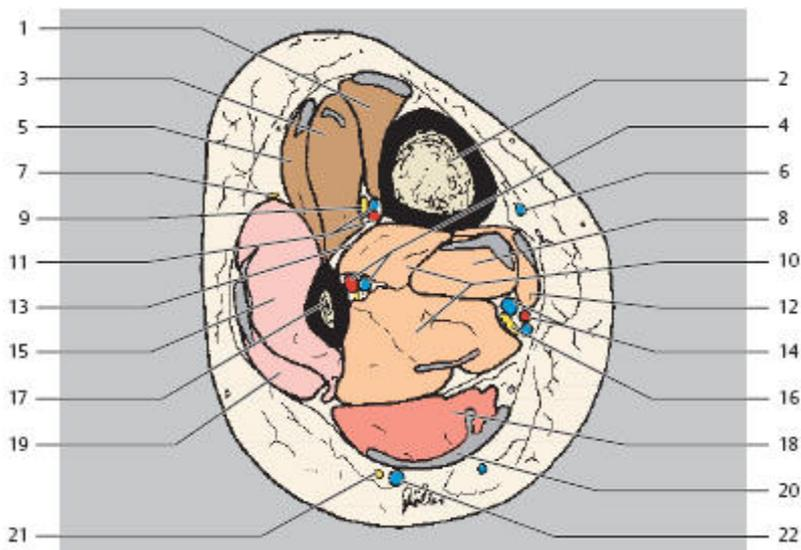

- | | |
|--------------|-----------------|
| 1. 胫前肌 (+腱) | 15. 腓短肌 |
| 2. 胫骨 | 16. 胫神经 |
| 3. 腓长伸肌 | 17. 腓骨 |
| 4. 腓动静脉 | 18. 比目鱼肌 |
| 5. 趾长伸肌 (+腱) | 19. 腓骨长肌 (+腱) |
| 6. 大隐静脉 | 20. 腓肠肌 (腱+跖肌腱) |
| 7. 腓浅神经 | 21. 腓肠神经 |
| 8. 胫后肌 (+腱) | 22. 小隐静脉 |
| 9. 胫深神经 | |
| 10. 拇长屈肌 | |
| 11. 胫前动静脉 | |
| 12. 趾长屈肌 | |
| 13. 小腿骨间膜 | |
| 14. 胫后动静脉 | |



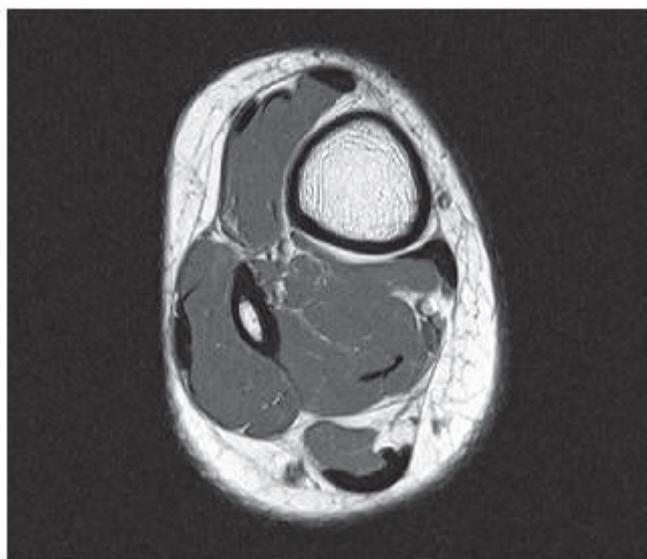

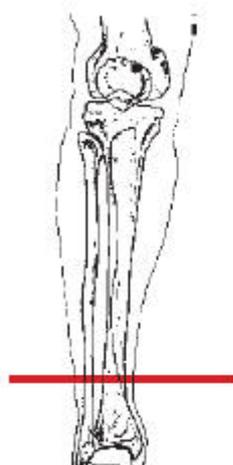

Anterior
Lateral Medial
Posterior



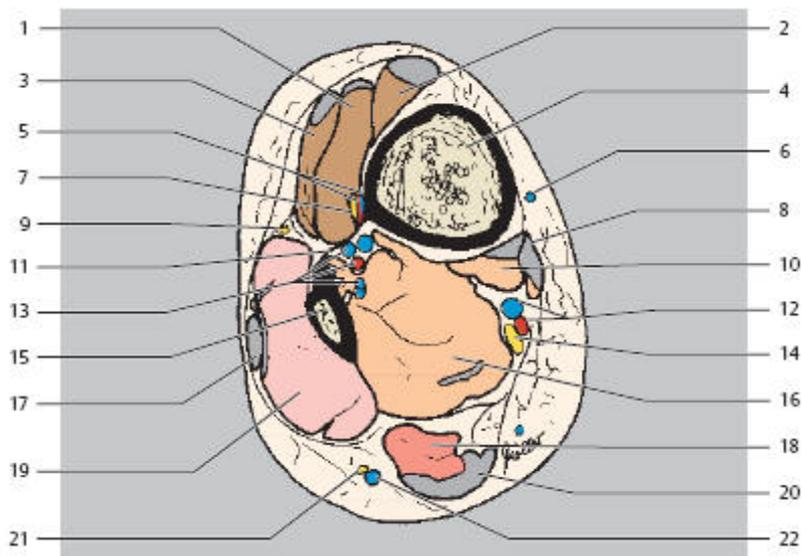

- | | |
|--------------|-------------------|
| 1. 拇长伸肌 (+腱) | 15. 腓骨 |
| 2. 胫前肌 (+腱) | 16. 拇长屈肌 |
| 3. 趾长伸肌 (+腱) | 17. 腓骨长肌 (腱) |
| 4. 胫骨 | 18. 比目鱼肌 |
| 5. 胫前动静脉 | 19. 腓短肌 |
| 6. 大隐静脉 | 20. 腓肠肌 (腱, +跖肌腱) |
| 7. 腓深神经 | 21. 腓肠神经 |
| 8. 趾长屈肌 (+腱) | 22. 小隐静脉 |
| 9. 腓浅神经 | |
| 10. 胫后肌 (+腱) | |
| 11. 小腿骨间膜 | |
| 12. 胫后动静脉 | |
| 13. 腓动静脉 | |
| 14. 胫神经 | |



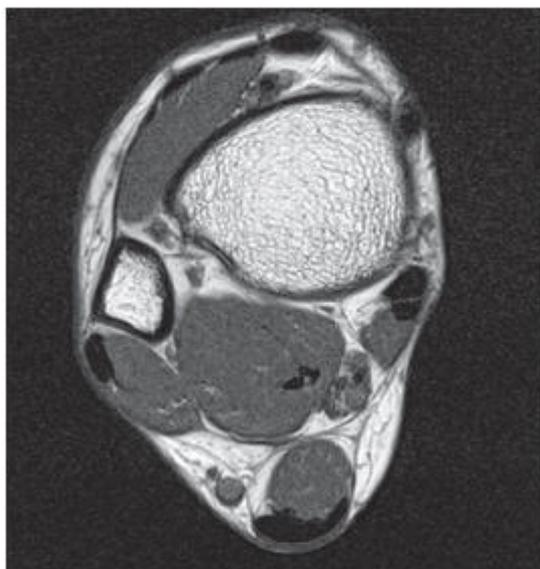

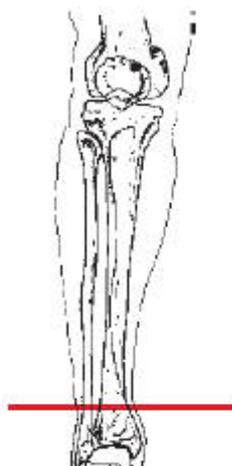

Anterior
Lateral Medial
Posterior



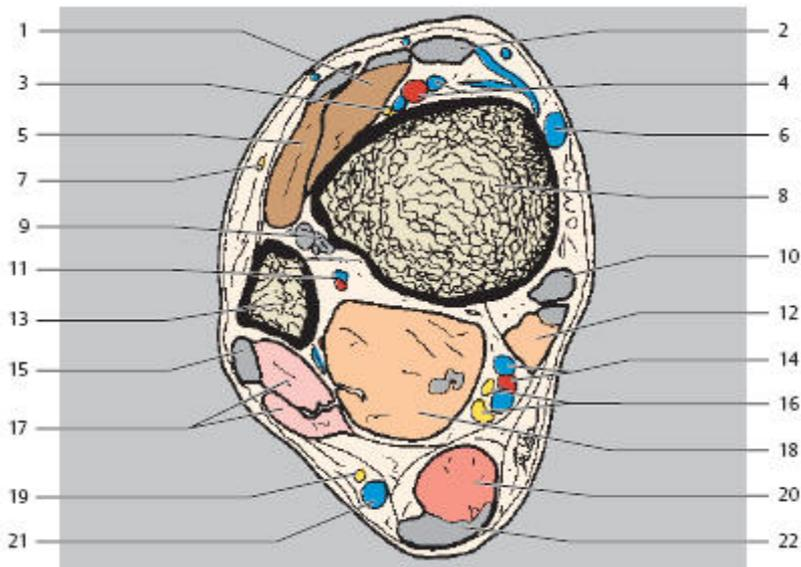

- | | |
|---------------|--------------|
| 1. 拇长伸肌 (+腱) | 15. 腓骨长肌 (腱) |
| 2. 胫前肌 (腱) | 16. 胫神经 |
| 3. 腓深神经 | 17. 腓骨短肌 |
| 4. 胫前动静脉 | 18. 腓长屈肌 |
| 5. 趾长伸肌 (+腱) | 19. 腓肠神经 |
| 6. 大隐静脉 | 20. 小隐静脉 |
| 7. 腓浅神经 | 21. 小腿三头肌与跖肌 |
| 8. 胫骨 | |
| 9. 小腿骨间膜 | |
| 10. 胫后肌 (腱) | |
| 11. 腓动静脉 | |
| 12. 趾长屈肌 (+腱) | |
| 13. 腓骨 | |
| 14. 胫后动静脉 | |



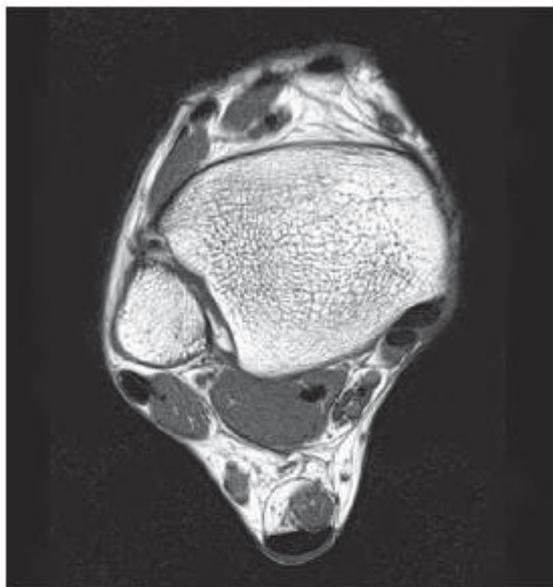

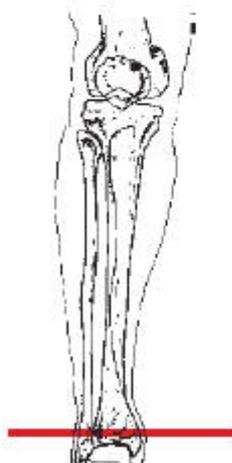

Anterior
Lateral Medial
Posterior



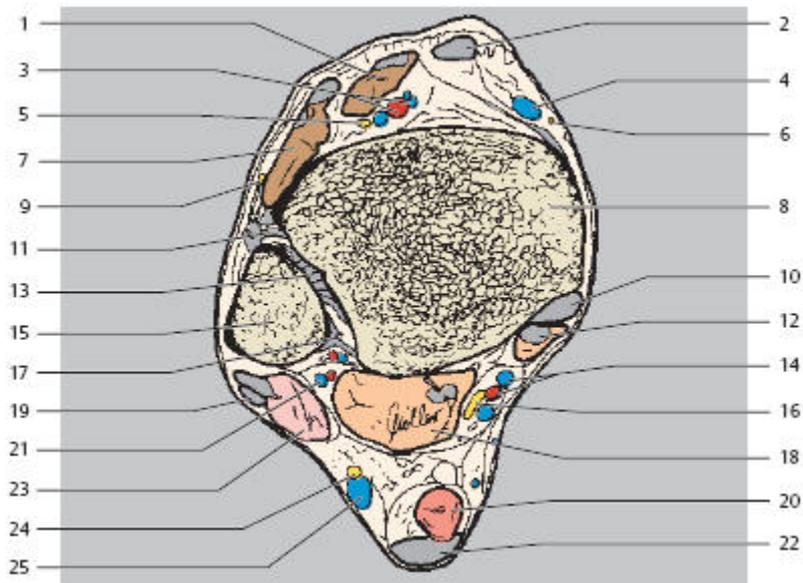

- | | |
|---------------|---------------|
| 1. 胫长伸肌 (+腱) | 14. 胫后动静脉 |
| 2. 胫骨前肌 (腱) | 15. 腓骨 |
| 3. 胫前动静脉 | 16. 胫神经 |
| 4. 大隐静脉 | 17. 胫腓后关节 |
| 5. 腓深神经 | 18. 胫长屈肌 (+腱) |
| 6. 隐神经 | 19. 腓骨长肌 (腱) |
| 7. 趾长伸肌 (+腱) | 20. 比目鱼肌 |
| 8. 胫骨 | 21. 腓动静脉 |
| 9. 腓浅神经 | 22. 三头肌与跖肌 |
| 10. 胫后肌 (腱) | |
| 11. 胫腓前韧带 | |
| 12. 趾长屈肌 (+腱) | |
| 13. 胫腓下关节 | |



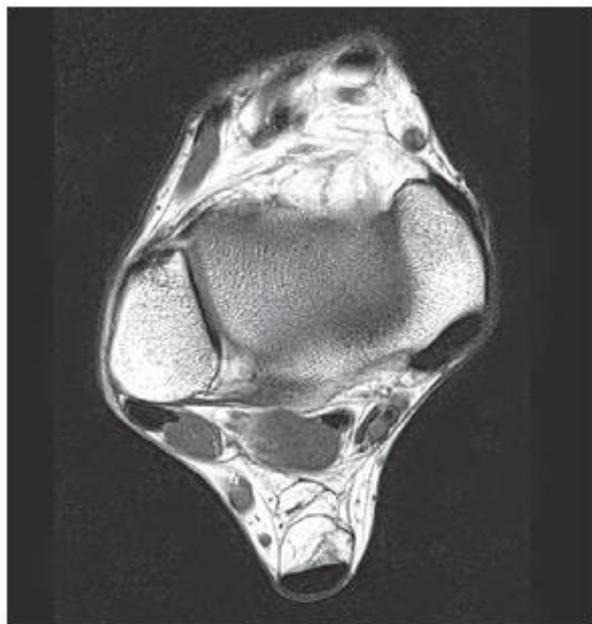

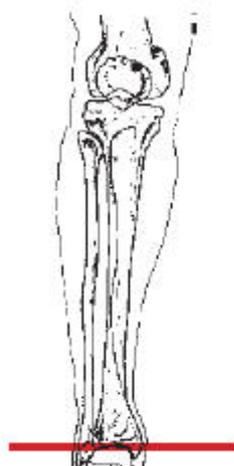

Anterior
Lateral Medial
Posterior



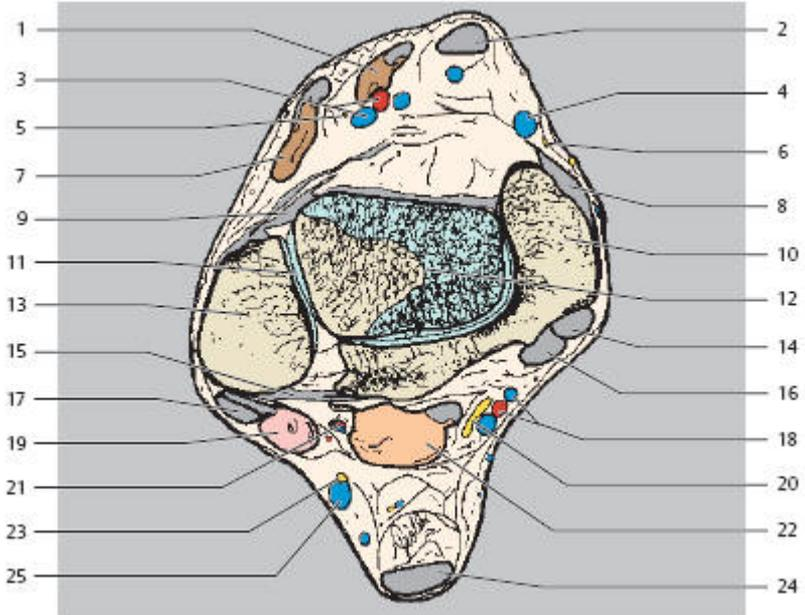

- | | |
|-------------------|---------------|
| 1. 胫长伸肌 (+腱) | 15. 胫腓后韧带 |
| 2. 胫骨前肌 (腱) | 16. 趾长屈肌 (腱) |
| 3. 胫前动静脉 | 17. 腓骨长肌 (腱) |
| 4. 大隐静脉 | 18. 胫后动静脉 |
| 5. 腓深神经 | 19. 腓骨短肌 (+腱) |
| 6. 隐神经 | 20. 胫神经 |
| 7. 趾长伸肌 (+腱) | 21. 腓动静脉 |
| 8. 三角韧带 (胫舟与胫距前部) | 22. 拇长屈肌 (+腱) |
| 9. 胫腓前韧带 | 23. 腓肠神经 |
| 10. 内踝 | 24. 三头肌腱与跖肌 |
| 11. 胫腓韧带联合 | 25. 小隐静脉 |
| 12. 踝关节 | |
| 13. 外踝 | |
| 14. 胫后肌 (腱) | |



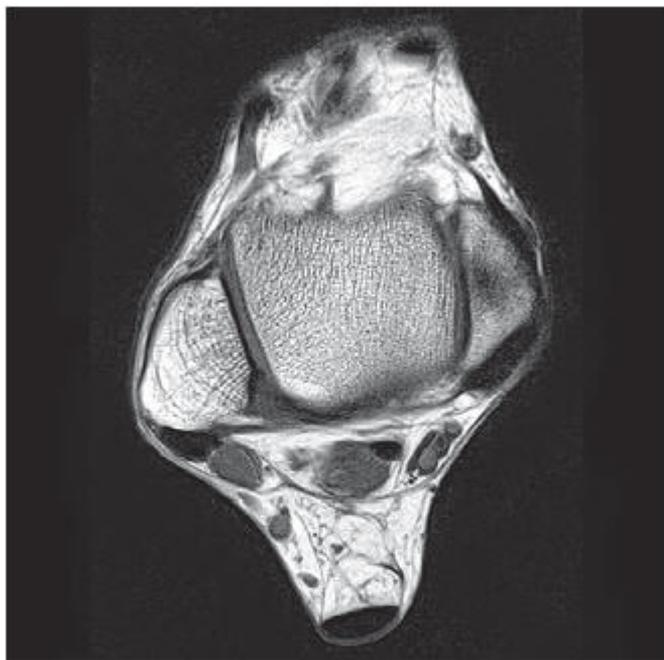

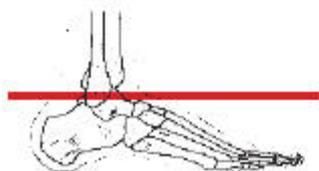

Anterior
Lateral Medial
Posterior



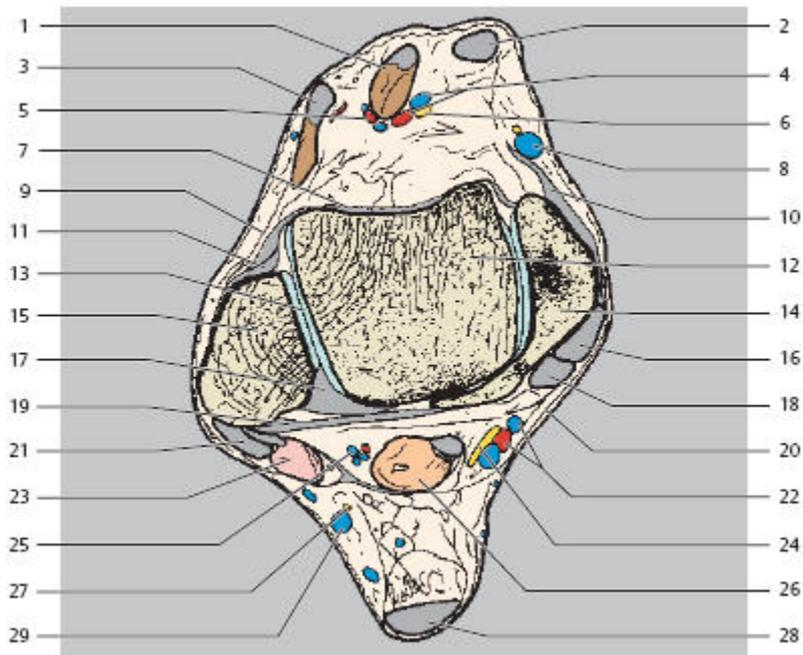

- | | |
|--------------------|---------------|
| 1. 腓长伸肌 (腱) | 16. 胫后肌 (腱) |
| 2. 胫骨前肌 (腱) | 17. 距腓后韧带 |
| 3. 趾长伸肌 (腱) | 18. 趾长屈肌 (腱) |
| 4. 足背动脉 | 19. 胫腓后韧带 |
| 5. 腓外侧动脉 | 20. 屈肌支持带 |
| 6. 腓深神经 | 21. 腓侧长肌 (腱) |
| 7. 距舟背侧韧带与关节囊 | 22. 胫后静脉 |
| 8. 大隐静脉 | 23. 腓侧短肌 (+腱) |
| 9. 伸肌支持带 | 24. 胫神经 |
| 10. 三角韧带 (胫舟与胫距前部) | 25. 腓动静脉 |
| 11. 距腓前韧带 | 26. 拇长屈肌 (+腱) |
| 12. 距骨 | 27. 腓肠神经 |
| 13. 踝关节 | 28. 跟腱 |
| 14. 内踝 | 29. 小隐静脉 |
| 15. 外踝 | |



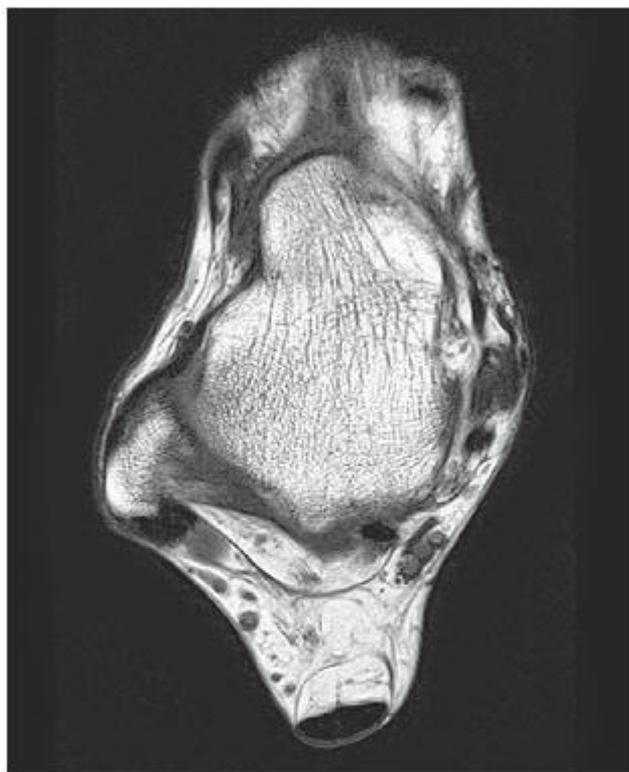

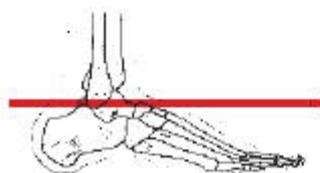

Anterior
Lateral Medial
Posterior



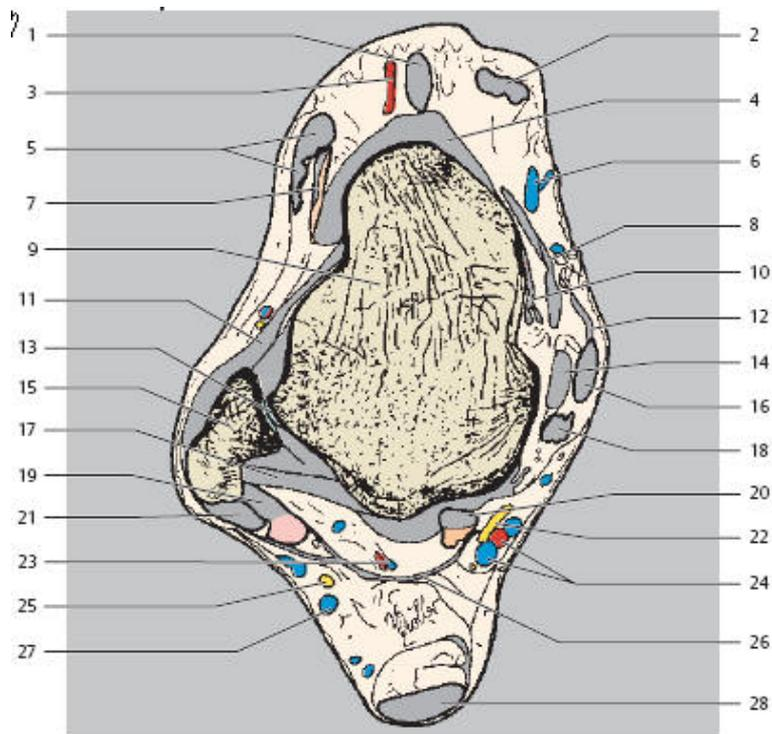

- | | |
|-----------------|---------------|
| 1. 踇长伸肌 (腱) | 15. 外踝 |
| 2. 胫骨前肌 (腱) | 16. 胫后肌 (腱) |
| 3. 足背动脉 | 17. 距腓后韧带 |
| 4. 距舟背侧韧带 | 18. 趾长屈肌 (腱) |
| 5. 趾长伸肌 (+腱) | 19. 腓侧短肌 (+腱) |
| 6. 大隐静脉 | 20. 拇长屈肌 (+腱) |
| 7. 趾短伸肌 (+腱) | 21. 腓侧长肌 (腱) |
| 8. 三角韧带 (胫舟部) | 22. 胫神经 |
| 9. 距骨 | 23. 腓动静脉 |
| 10. 三角韧带 (胫距前部) | 24. 胫后动静脉 |
| 11. 距腓前韧带 | 25. 腓肠神经 |
| 12. 屈肌支持带 | 26. 腓骨肌上支持带 |
| 13. 踝关节 | 27. 小隐静脉 |
| 14. 三角韧带 (胫距后部) | 28. 跟腱 |



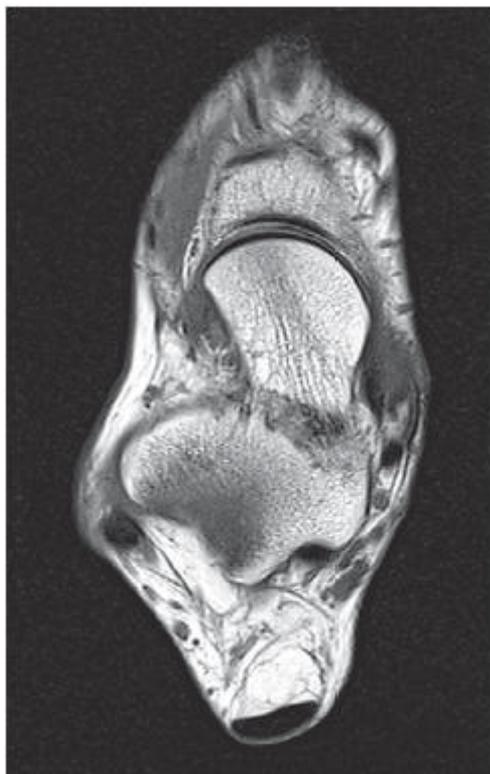

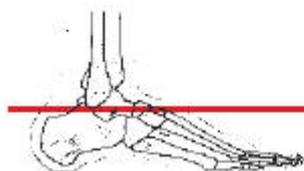

Anterior
Lateral Medial
Posterior



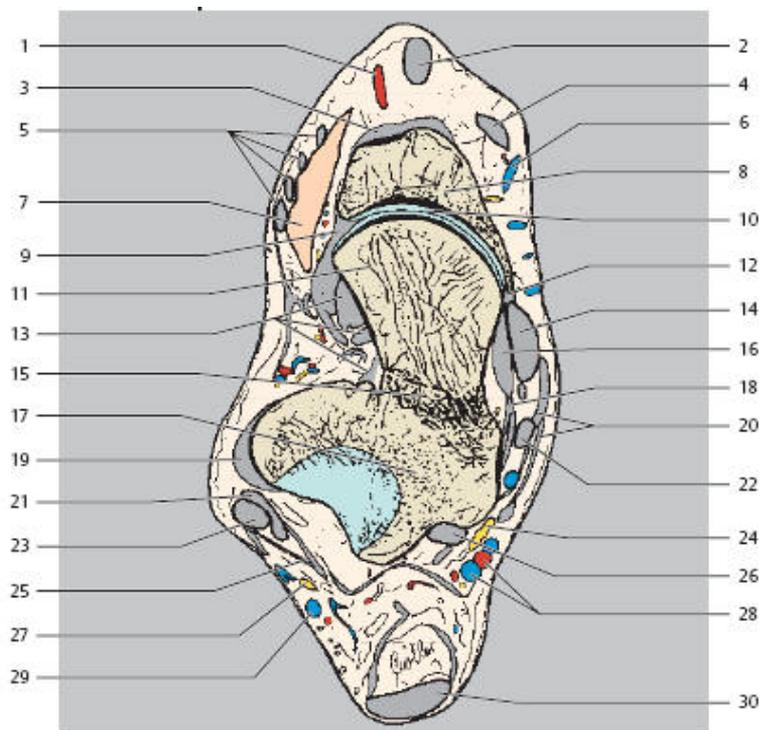

- | | |
|---------------|----------------|
| 1. 足背动脉 | 16. 三角韧带（胫跟部） |
| 2. 踇长伸肌（腱） | 17. 距骨体 |
| 3. 跗骨背侧韧带 | 18. 三角韧带（胫距后部） |
| 4. 胫骨前肌（腱） | 19. 跟腭韧带 |
| 5. 趾长伸肌（腱） | 20. 屈肌支持带 |
| 6. 大隐静脉 | 21. 腓短肌（腱） |
| 7. 趾短伸肌 | 22. 趾长屈肌（腱） |
| 8. 舟骨 | 23. 腓侧长肌（腱） |
| 9. 距舟背侧韧带 | 24. 胫神经 |
| 10. 距舟关节 | 25. 腓侧上支持带 |
| 11. 距骨头 | 26. 拇长屈肌（腱） |
| 12. 三角韧带（胫舟部） | 27. 腓肠神经 |
| 13. 距跟骨间韧带 | 28. 胫后动静脉 |
| 14. 胫后肌（腱） | 29. 小隐静脉 |
| 15. 距骨颈 | 30. 跟腱 |



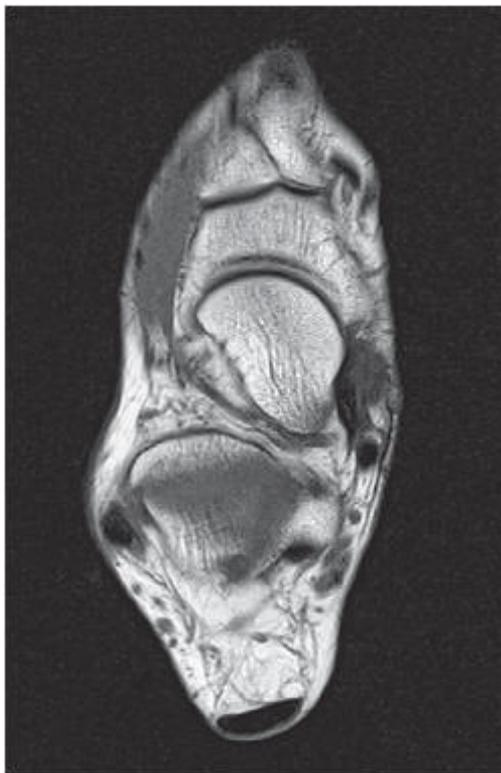

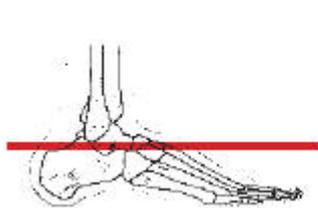

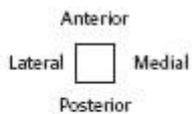

1. 足背动脉
2. 腓长伸肌 (腱)
3. 中楔骨
4. 内侧楔骨
5. 趾长伸肌 (腱)
6. 胫骨前肌
7. 距舟关节



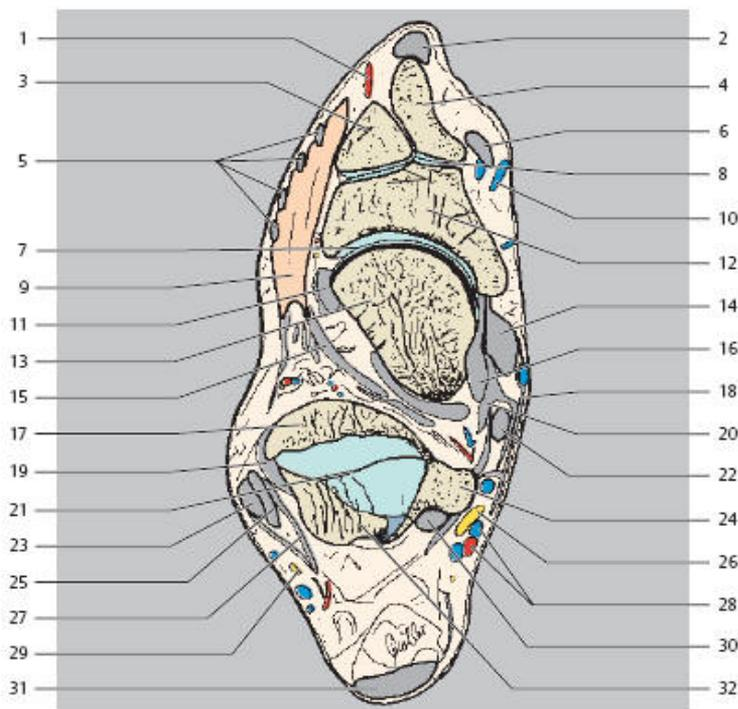

- | | |
|------------------|--------------|
| 8. 楔舟关节 | 21. 距下（距跟）关节 |
| 9. 趾短伸肌 | 22. 趾长屈肌（腱） |
| 10. 大隐静脉 | 23. 腓侧长肌（腱） |
| 11. 分歧韧带 | 24. 距骨后突 |
| 12. 舟骨 | 25. 腓侧短肌（腱） |
| 13. 距骨头 | 26. 胫神经 |
| 14. 胫后肌（腱） | 27. 腓侧支持带 |
| 15. 距跟骨间韧带 | 28. 胫后动静脉 |
| 16. 三角韧带（胫跟与胫舟部） | 29. 背外侧皮神经 |
| 17. 距骨体 | 30. 拇长屈肌（腱） |
| 18. 屈肌支持带 | 31. 跟腱 |
| 19. 跟腓韧带 | 32. 跟骨 |
| 20. 距跟韧带（内侧） | |



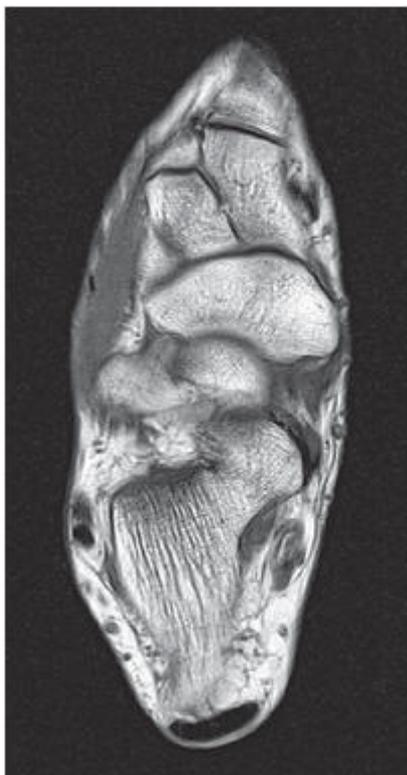

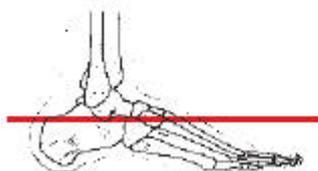

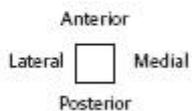

1. 胫长伸肌 (腱)
2. 第 1 跖骨基底
3. 足背动脉
4. 第 1 跖底关节
5. 第 2 跖骨基底
6. 内侧楔骨
7. 趾长伸肌 (腱)
8. 胫前肌 (腱)
9. 跖骨背侧韧带
10. 中楔骨

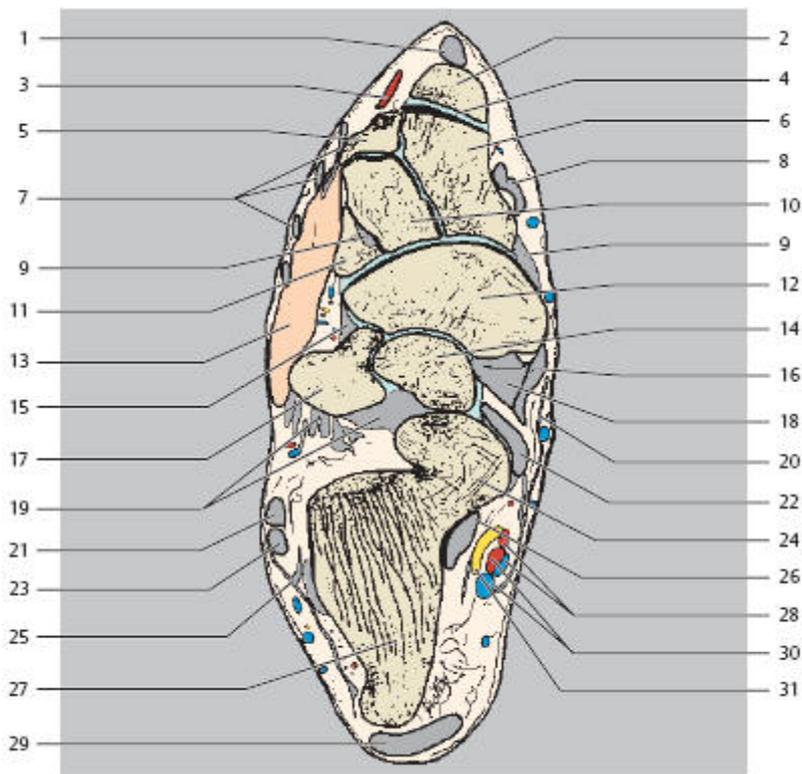

- | | |
|----------------|--------------|
| 11. 外侧楔骨 | 22. 趾长屈肌 (腱) |
| 12. 舟骨 | 23. 腓侧长肌 (腱) |
| 13. 趾短伸肌 | 24. 跟骨 (距骨架) |
| 14. 距骨头 | 25. 腓侧支持带 |
| 15. 分歧韧带 | 26. 拇长屈肌 (腱) |
| 16. 三角韧带 (胫舟部) | 27. 跟骨结节 |
| 17. 跟骨 | 28. 足底内侧动静脉 |
| 18. 胫后肌 (腱) | 29. 跟腱 |
| 19. 距跟骨间韧带 | 30. 足底外侧动静脉 |
| 20. 屈肌支持带 | 31. 胫神经 |
| 21. 腓侧短肌 (腱) | |



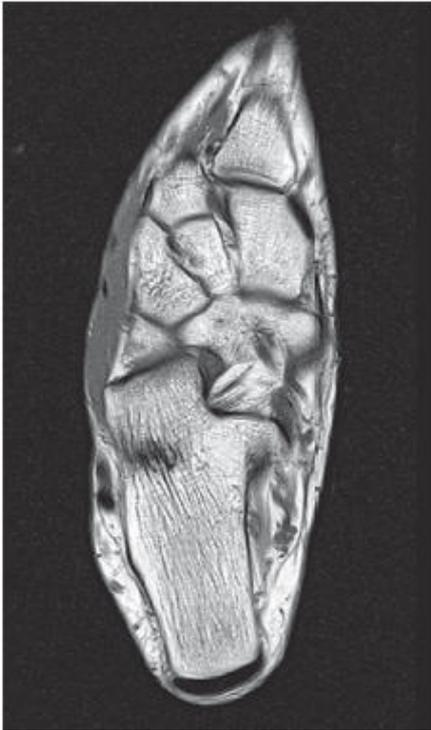

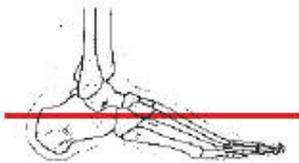

Anterior
Lateral Medial
Posterior

1. 腓长伸肌（腱）
2. 第1跖骨基底
3. 足背动脉
4. 第1跗底关节
5. 第2跖骨基底
6. 内侧楔骨

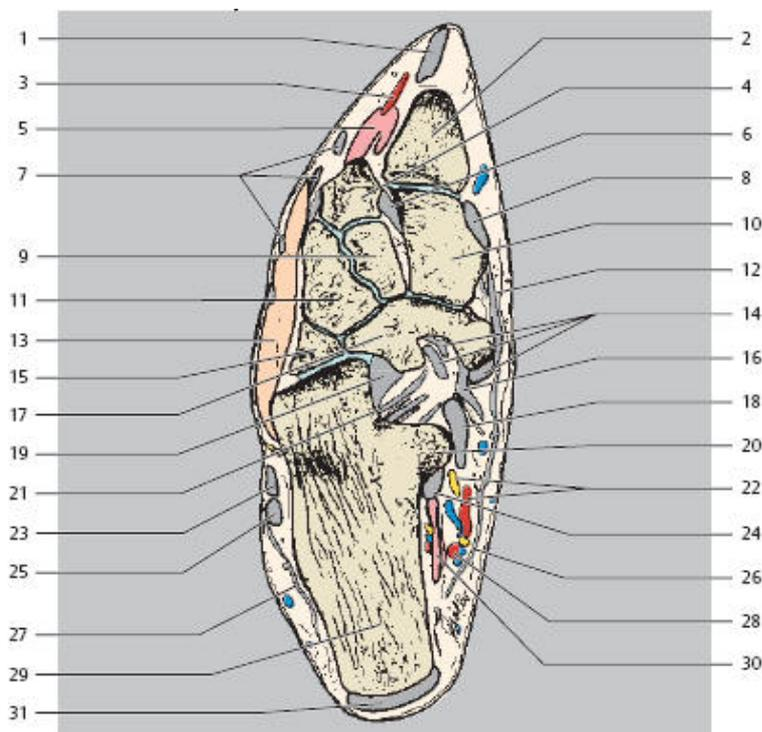

7. 趾长伸肌 (腱)
8. 胫前肌 (腱)
9. 中间楔骨
10. 内侧楔骨
11. 外侧楔骨
12. 跗骨背侧韧带
13. 趾短伸肌
14. 胫后肌 (腱)
15. 骰骨
16. 跟舟足底韧带
17. 舟骨
18. 拇长屈肌 (腱)
19. 跟舟足底韧带

20. 跟骨 (距骨架)
21. 足底长韧带
22. 足底内侧动静脉
23. 腓侧短肌 (腱)
24. 趾长屈肌 (腱)
25. 腓侧长肌 (腱)
26. 屈肌支持带
27. 腓侧支持带
28. 足底外侧动静脉
29. 跟骨结节
30. 跖方肌
31. 跟腱



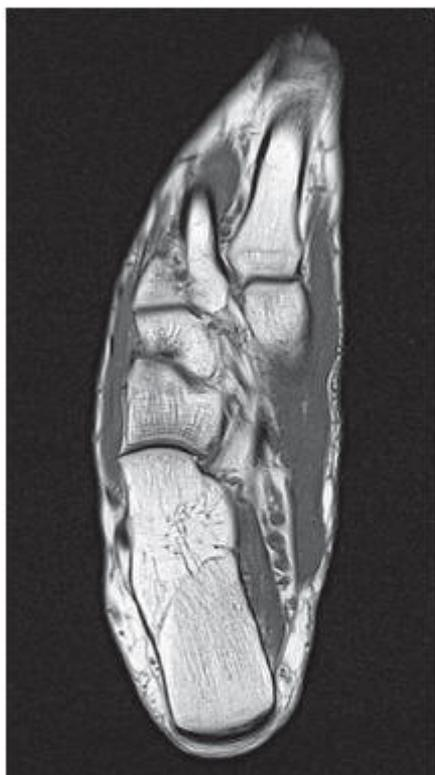

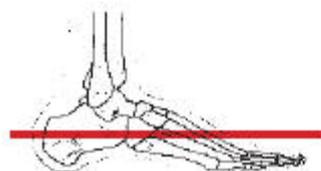

Anterior
Lateral Medial
Posterior



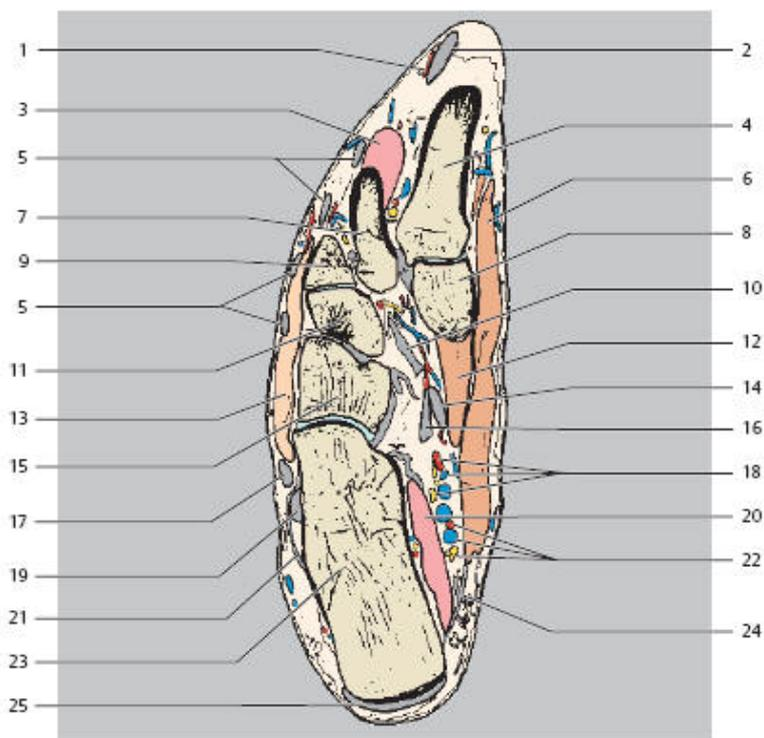

- | | |
|-------------|----------------|
| 1. 足背动脉 | 14. 拇长屈肌 (腱) |
| 2. 胫长伸肌 (腱) | 15. 骹骨 |
| 3. 背侧骨间肌 | 16. 趾长屈肌 (腱) |
| 4. 第 1 跖骨基底 | 17. 腓侧短肌 (腱) |
| 5. 趾长伸肌 (腱) | 18. 足底内侧动静脉与神经 |
| 6. 拇展肌 | 19. 腓侧长肌 (腱) |
| 7. 第 2 跖骨基底 | 20. 跖方肌 |
| 8. 中间楔骨 | 21. 腓骨下支持带 |
| 9. 第 3 跖骨基底 | 22. 足底外侧动静脉与神经 |
| 10. 胫后肌 (腱) | 23. 跟骨 |
| 11. 外侧楔骨 | 24. 屈肌支持带 |
| 12. 拇短屈肌 | 25. 跟腱 (附着处) |
| 13. 趾短伸肌 | |



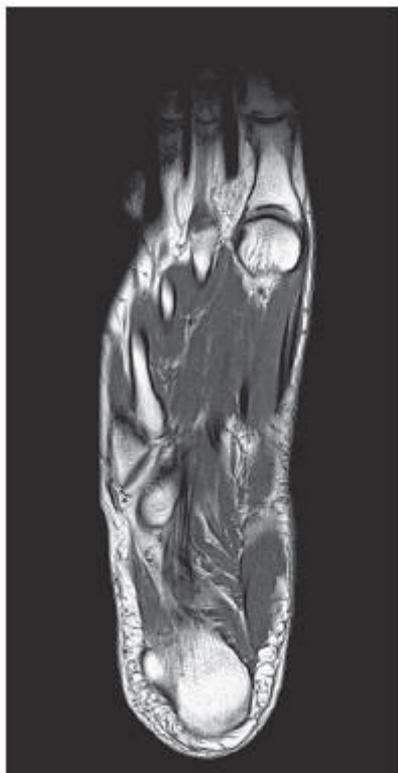

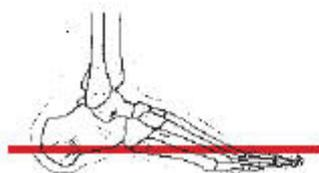

Anterior
Lateral Medial
Posterior



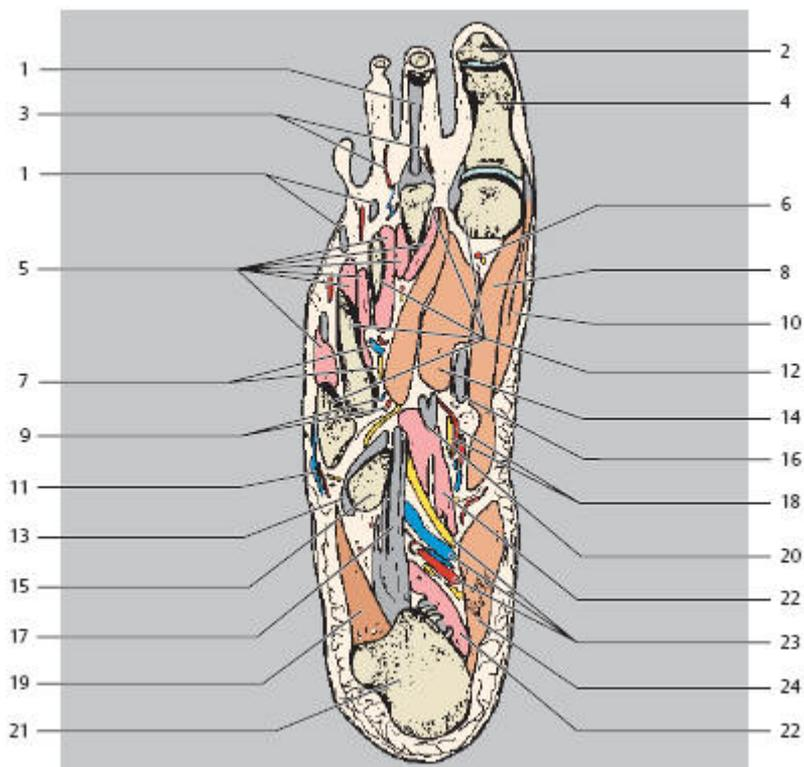

- | | |
|-------------------|----------------|
| 1. 趾长伸肌 (腱) | 13. 腓侧长肌 (腱) |
| 2. 第 1 末节趾骨 | 14. 拇短屈肌 (外侧头) |
| 3. 趾动脉 | 15. 骹骨 |
| 4. 第 1 近节趾骨 | 16. 拇长屈肌 (腱) |
| 5. 足底与背侧骨间肌 | 17. 足底长韧带 |
| 6. 跖足底动静脉 | 18. 足底内侧动静脉与神经 |
| 7. 足底外侧动静脉浅支 | 19. 小趾展肌 |
| 8. 拇短屈肌内侧头 | 20. 趾长屈肌 (腱) |
| 9. 足底外侧动静脉深支 | 21. 跟骨粗隆 |
| 10. 拇展肌 (腱) | 22. 跖方肌 |
| 11. 第 5 跖足底动静脉与神经 | 23. 足底外侧动静脉与神经 |
| 12. 跖骨 | 24. 拇展肌 |

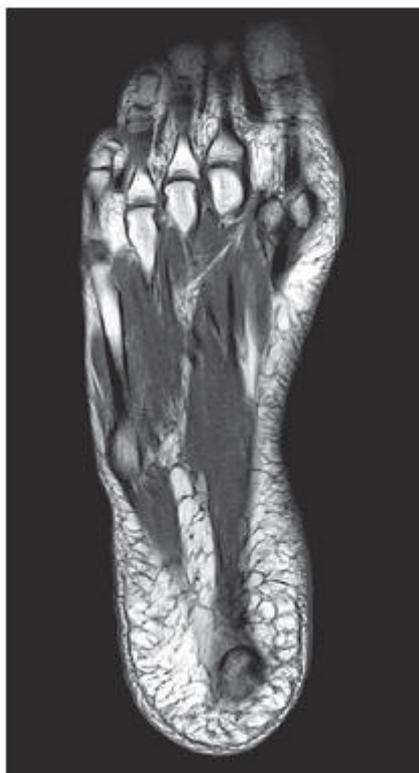

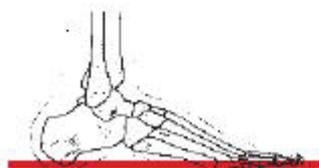

Anterior
Lateral Medial
Posterior

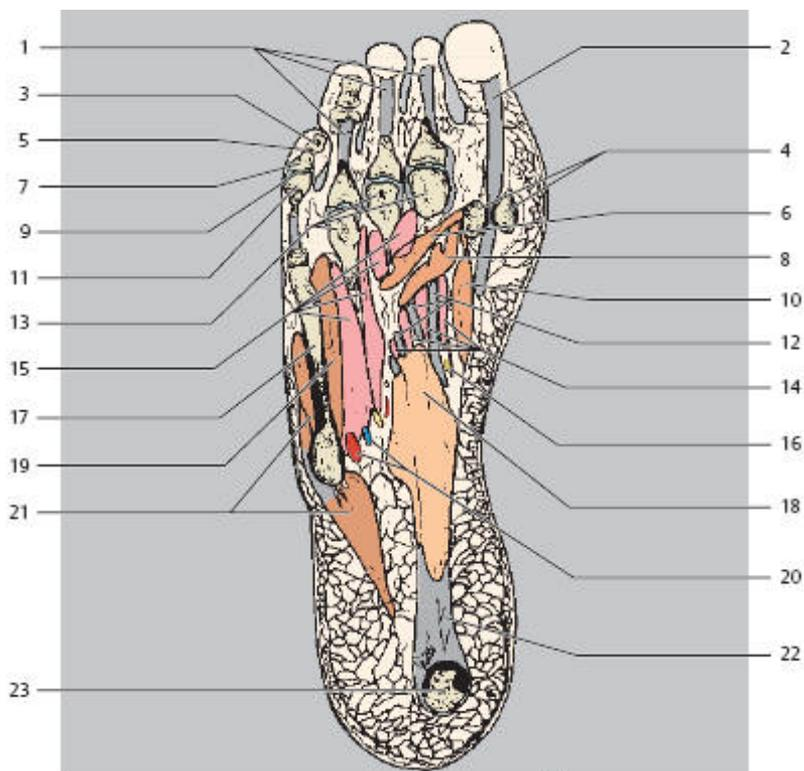

- | | |
|----------------|------------------|
| 1. 趾屈肌 (腱) | 13. 跖骨头 |
| 2. 拇长屈肌 (腱) | 14. 蚓状肌 |
| 3. 第 5 末节趾骨 | 15. 背侧与足底骨间肌 |
| 4. 籽骨 | 16. 足底内侧动静脉与神经深支 |
| 5. 第 5 远端趾骨间关节 | 17. 第 5 跖骨 |
| 6. 拇收肌横头 | 18. 趾短屈肌 |
| 7. 第 5 中趾骨 | 19. 小趾短屈肌 |
| 8. 拇收肌斜头 | 20. 足底外侧动静脉 |
| 9. 第 5 近端趾骨间关节 | 21. 小趾展肌 |
| 10. 拇短屈肌 | 22. 足底腱膜 |
| 11. 第 5 近节趾骨 | 23. 跟骨粗隆 |
| 12. 趾长屈肌 (腱) | |



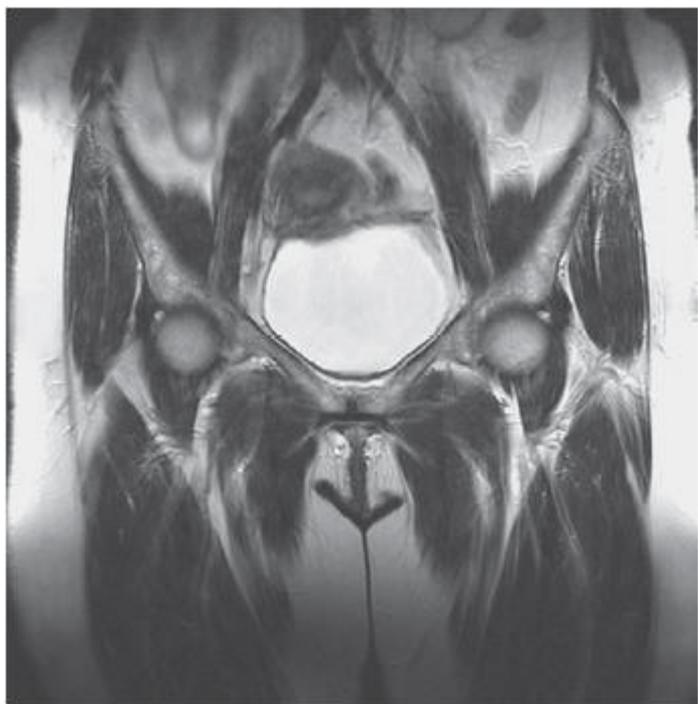

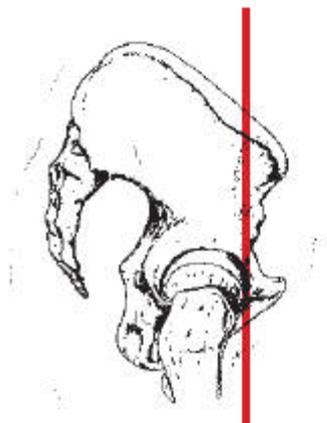

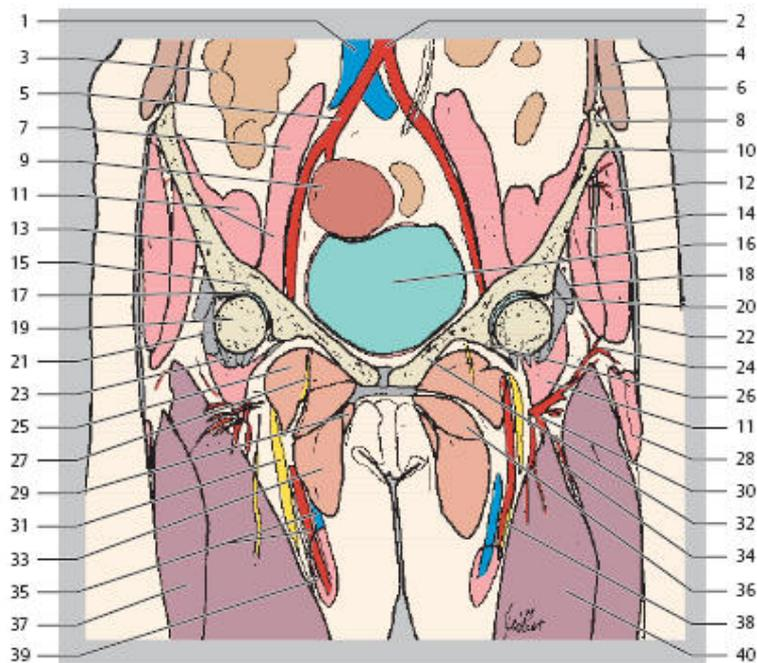

- | | | |
|----------|-------------|-------------|
| 1. 下腔静脉 | 15. 髋臼盖 | 29. 股薄肌 |
| 2. 动脉分叉 | 16. 膀胱 | 30. 股深动脉 |
| 3. 小肠 | 17. 髋关节 | 31. 股神经 |
| 4. 腹内斜肌 | 18. 股直肌 | 32. 耻骨 |
| 5. 右髂总动脉 | 19. 股骨头 | 33. 长收肌 |
| 6. 腹横肌 | 20. 孟唇上缘 | 34. 股外旋动脉降支 |
| 7. 腰肌 | 21. 髂股韧带横份 | 35. 股浅动静脉 |
| 8. 髂前上棘 | 22. 髂胫束 | 36. 短收肌 |
| 9. 子宫 | 23. 髂股韧带降部 | 37. 股外侧肌 |
| 10. 髂肌 | 24. 股外旋动脉升支 | 38. 隐神经 |
| 11. 髂腰肌 | 25. 耻骨肌 | 39. 缝匠肌 |
| 12. 臀中肌 | 26. 孟唇下缘 | 40. 股中间肌 |
| 13. 髂骨 | 27. 闭孔神经 | |
| 14. 臀小肌 | 28. 阔筋膜张肌 | |



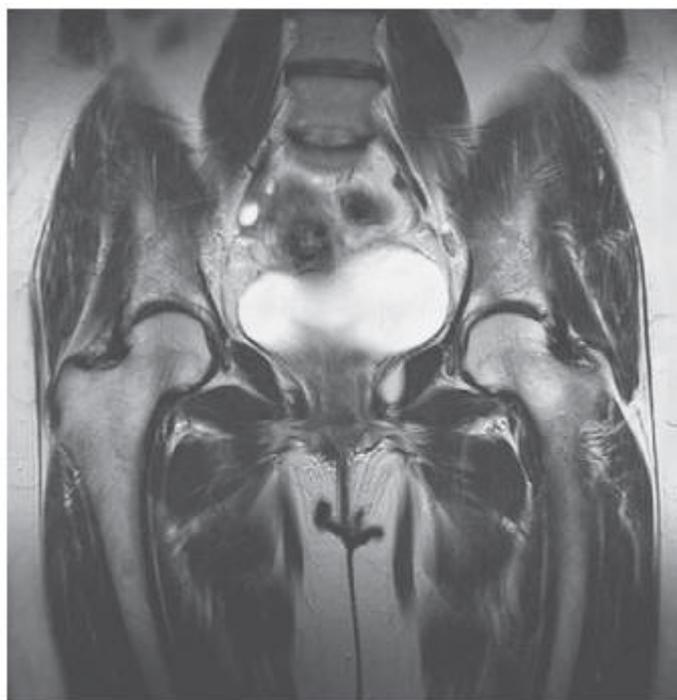

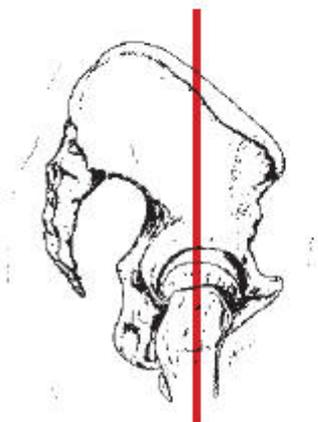

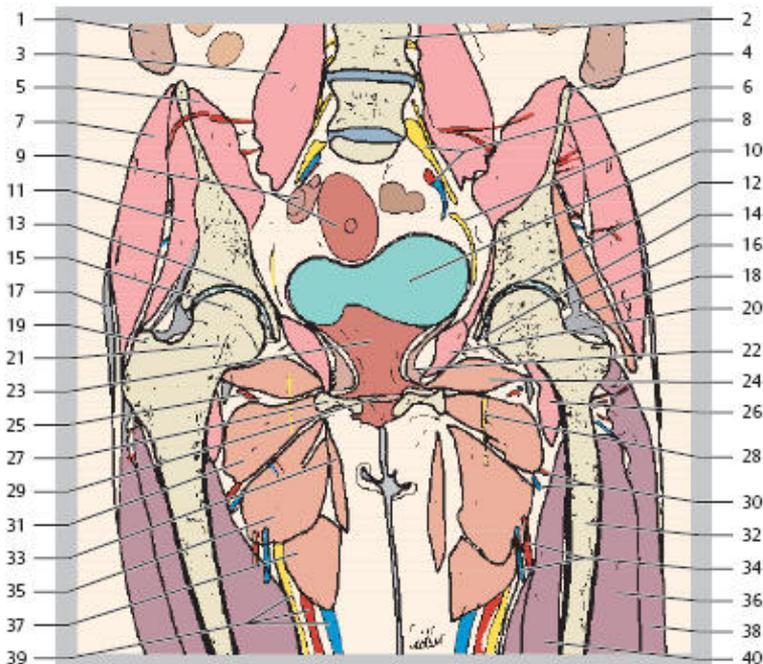

- | | | |
|-------------|-----------|---------------------|
| 1. 腹内外斜肌 | 15. 股骨头 | 30. 股外旋动静脉降支与股神经前皮支 |
| 2. 第4腰椎 | 16. 孟唇下缘 | 31. 耻骨肌 |
| 3. 腰肌 | 17. 髂胫束 | 32. 股骨干 |
| 4. 髂前上棘 | 18. 髂股韧带 | 33. 股薄肌 |
| 5. 髂肌 | 19. 大转子 | 34. 股深动静脉 |
| 6. 骶丛与髂内动静脉 | 20. 闭孔内肌 | 35. 短收肌 |
| 7. 臀中肌 | 21. 股骨颈 | 36. 股中间肌 |
| 8. 闭孔神经 | 22. 肛提肌 | 37. 长收肌 |
| 9. 卵巢与子宫 | 23. 阴道 | 38. 股外侧肌 |
| 10. 膀胱 | 24. 闭孔外肌 | 39. 股动静脉浅支与隐神经 |
| 11. 臀小肌 | 25. 股内旋动脉 | 40. 股内侧肌 |
| 12. 髋关节 | 26. 髂腰肌 | |
| 13. 髋白盖 | 27. 耻骨 | |
| 14. 孟唇上缘 | 28. 闭孔神经 | |
| | 29. 会阴深横肌 | |



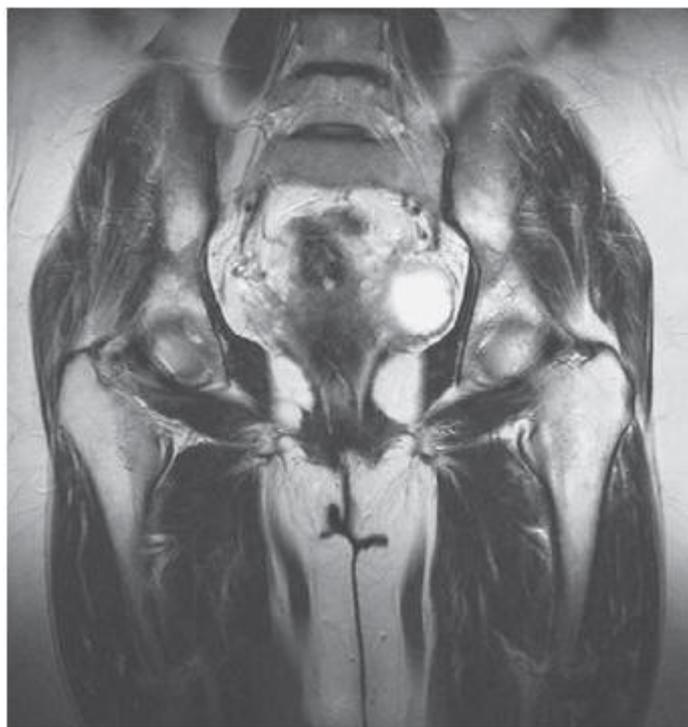

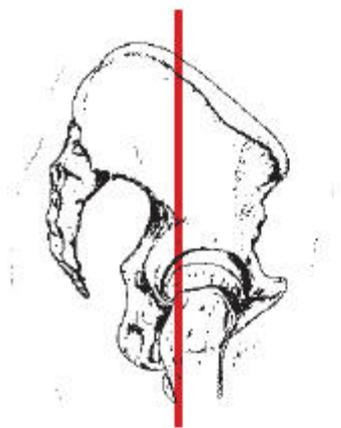

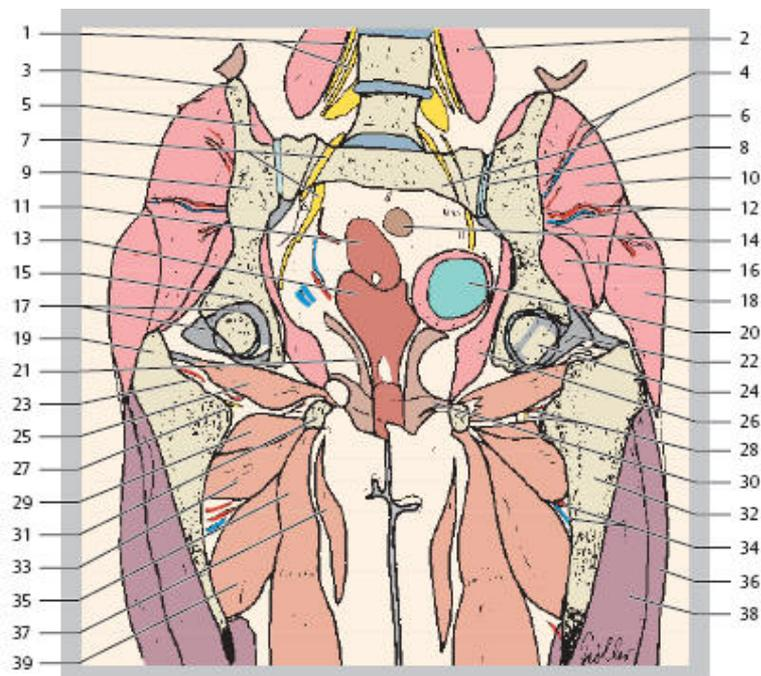

- | | | |
|-----------|------------|-----------|
| 1. 腰丛 | 15. 髋白盖 | 29. 小收肌 |
| 2. 腰肌 | 16. 臀小肌 | 30. 会阴深横肌 |
| 3. 髂骨嵴 | 17. 轮匝带 | 31. 耻骨下支 |
| 4. 臀上动静脉 | 18. 臀大肌 | 32. 股骨干 |
| 5. 髂肌 | 19. 大转子 | 33. 短收肌 |
| 6. 骶骨 | 20. 膀胱 | 34. 股深动静脉 |
| 7. 骶丛 | 21. 肛提肌 | 35. 大收肌 |
| 8. 骶髂关节 | 22. 髂股韧带 | 36. 股外侧肌 |
| 9. 耻骨 | 23. 转子间嵴 | 37. 股薄肌 |
| 10. 臀中肌 | 24. 股骨头 | 38. 股内侧肌 |
| 11. 子宫 | 25. 闭孔外肌 | 39. 短收肌 |
| 12. 臀下动静脉 | 26. 闭孔内肌 | |
| 13. 阴道 | 27. 小转子 | |
| 14. 乙状结肠 | 28. 股内旋动静脉 | |



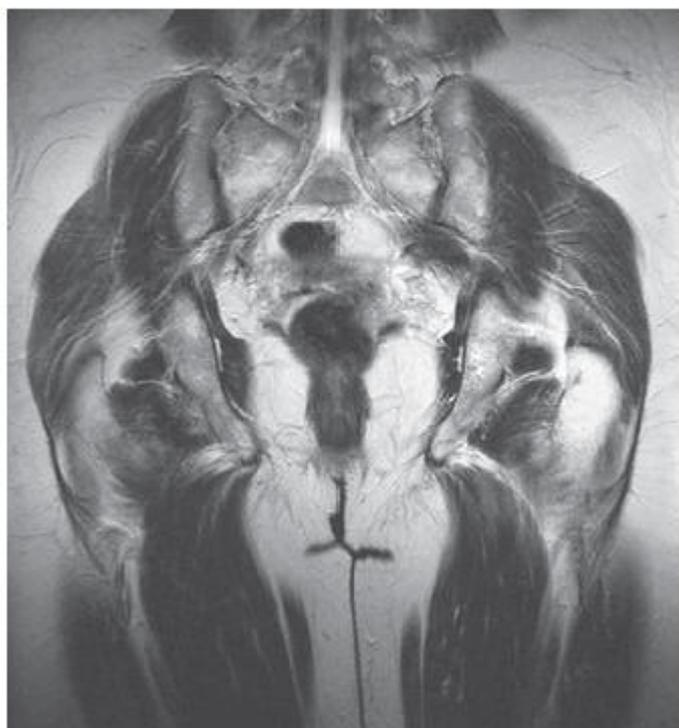

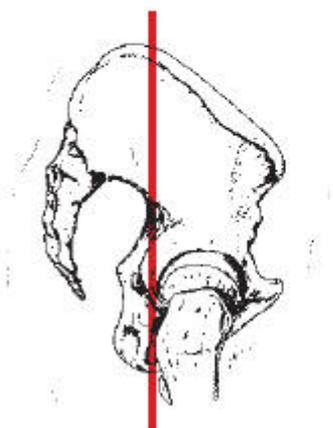

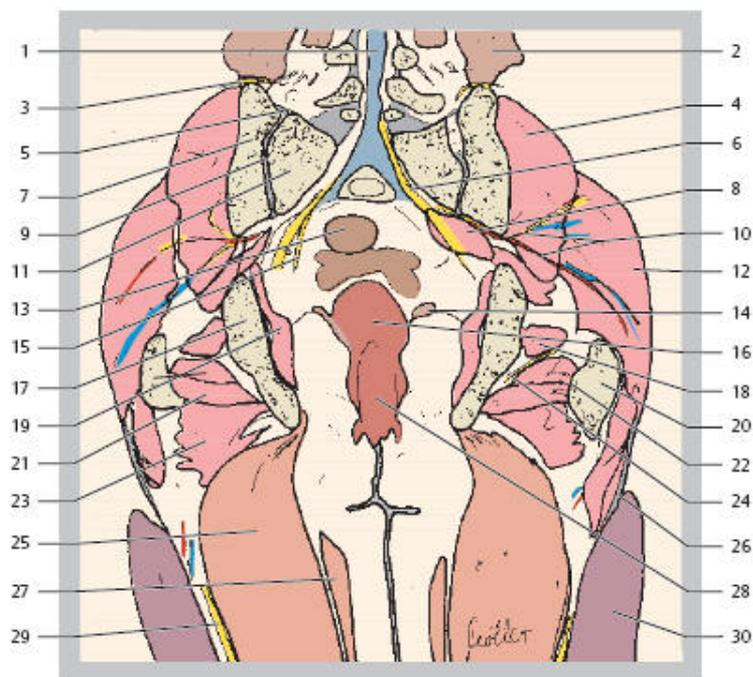

- | | | |
|--------------|----------|----------|
| 1. 椎管 | 11. 髌骨侧块 | 22. 转子间嵴 |
| 2. 腹内外斜肌 | 12. 臀大肌 | 23. 股方肌 |
| 3. 臀上皮神经 | 13. 乙状结肠 | 24. 肌神经 |
| 4. 臀中肌 | 14. 肛提肌 | 25. 大收肌 |
| 5. 髌韧带 | 15. 阴部神经 | 26. 髌胫束 |
| 6. 髌神经 | 16. 子宫 | 27. 股薄肌 |
| 7. 髌骨 | 17. 坐骨 | 28. 阴道 |
| 8. 梨状肌 | 18. 上孖肌 | 29. 坐骨神经 |
| 9. 髌膝关节 | 19. 闭孔内肌 | 30. 股外侧肌 |
| 10. 臀下动静脉与神经 | 20. 大转子 | |
| | 21. 下孖肌 | |

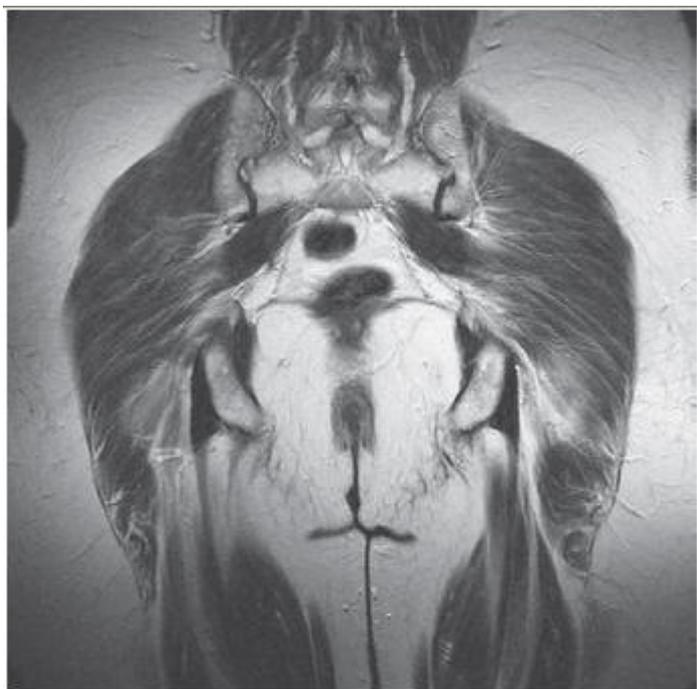

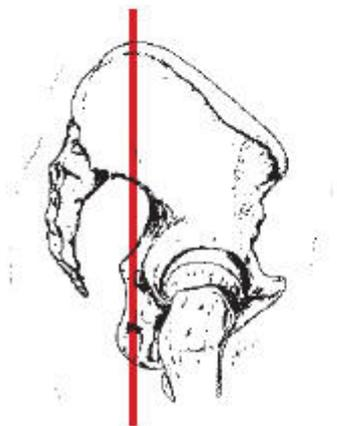

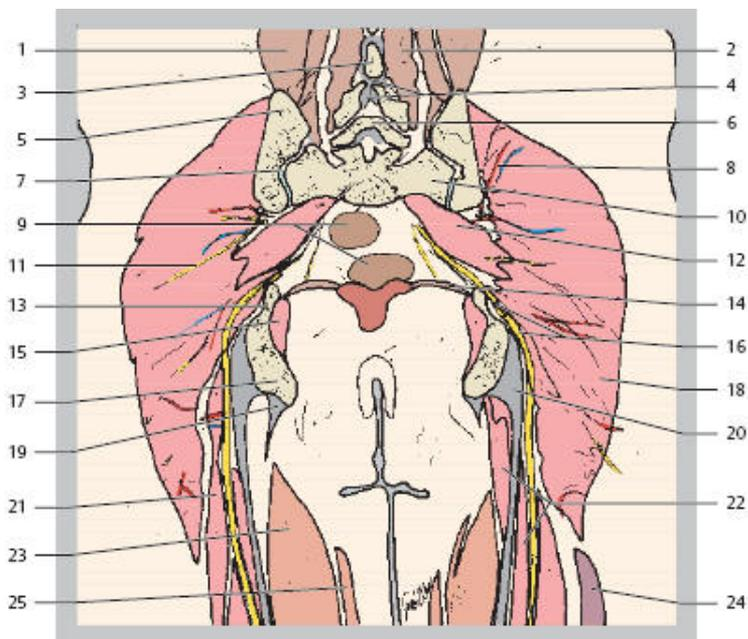

- | | | |
|--------------|------------------|----------|
| 1. 髂腰肋肌 | 经 | 22. 半腱肌 |
| 2. 多裂肌 | 12. 梨状肌 | 23. 大收肌 |
| 3. 棘突 | 13. 坐骨棘 | 24. 股外侧肌 |
| 4. 椎间韧带 | 14. 肛提肌 | 25. 股薄肌 |
| 5. 髂骨 | 15. 闭孔内肌 | |
| 6. 椎弓 | 16. 骶神经 | |
| 7. 骶髂关节 | 17. 坐骨结节 | |
| 8. 臀上动静脉与神经 | 18. 臀大肌 | |
| 9. 直肠 | 19. 大收肌附着点 | |
| 10. 骶骨侧块 | 20. 股半腱肌与股二头肌联合腱 | |
| 11. 臀下动静脉与神经 | 21. 股二头肌长头 | |



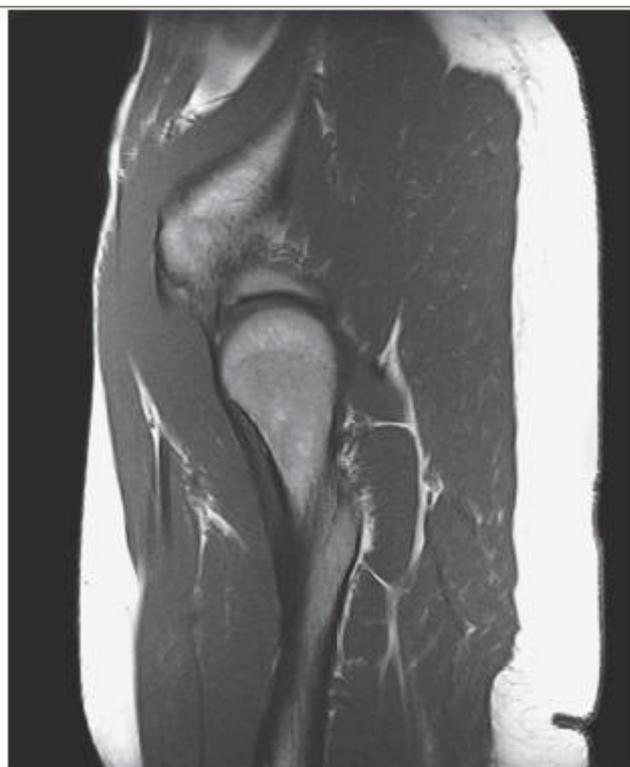

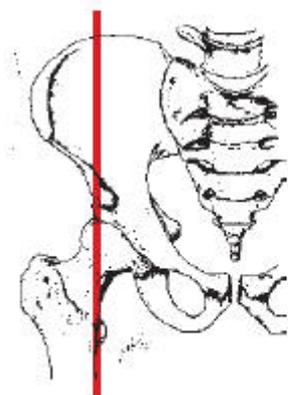

Proximal
Ventral Dorsal
Distal



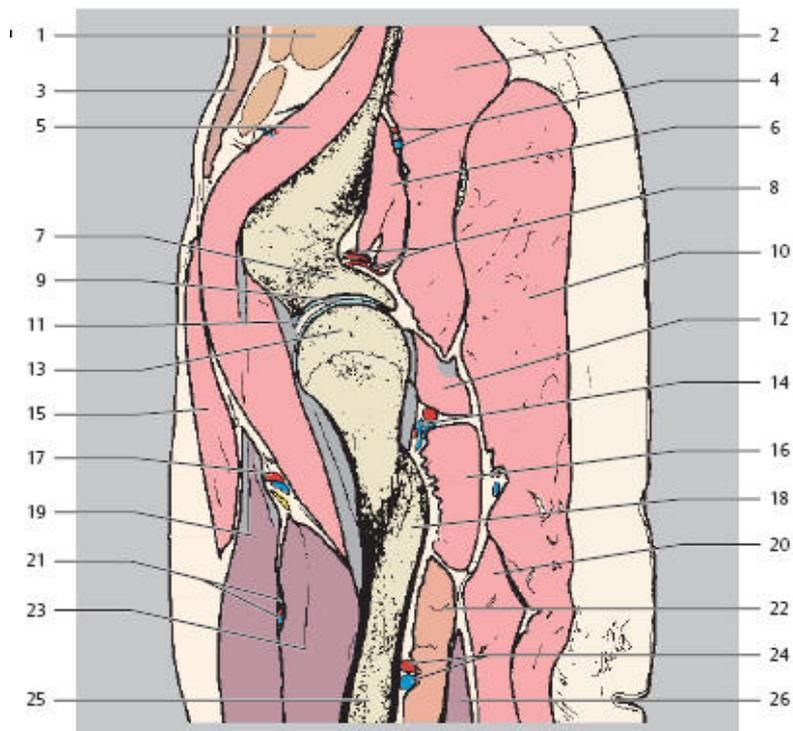

- | | | |
|----------|-------------|-------------|
| 1. 小肠 | 11. 孟唇上缘 | 21. 股外旋动脉降支 |
| 2. 臀中肌 | 12. 闭孔内肌 | 22. 大收肌 |
| 3. 腹直肌 | 13. 股骨头 | 23. 股内侧肌 |
| 4. 臀上动静脉 | 14. 股内旋动脉 | 24. 穿动脉 |
| 5. 髂腰肌 | 15. 缝匠肌 | 25. 股骨干 |
| 6. 臀小肌 | 16. 股方肌 | 26. 股外侧肌 |
| 7. 髌骨 | 17. 股外旋动脉升支 | |
| 8. 髂旋浅动脉 | 18. 小转子 | |
| 9. 髋关节 | 19. 股直肌 | |
| 10. 臀大肌 | 20. 股二头肌长头 | |



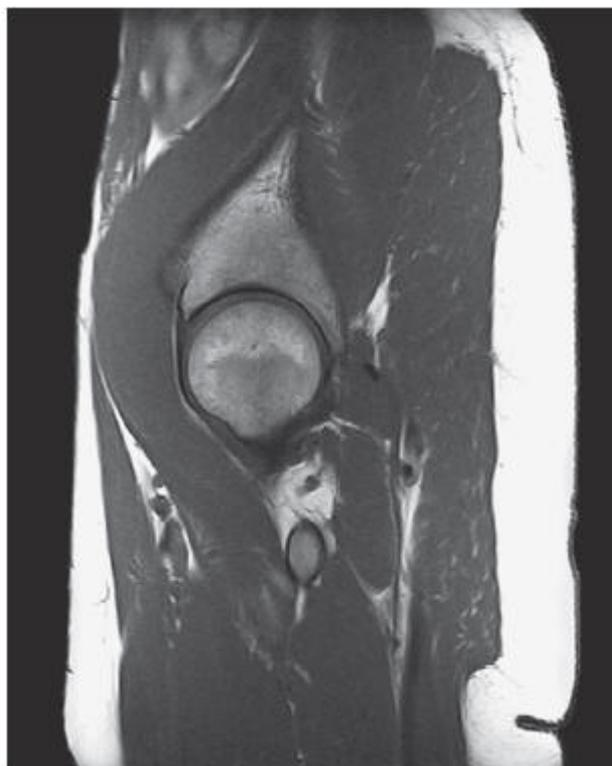

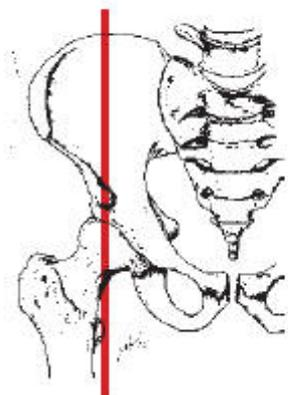

Proximal
Ventral □ Dorsal
Distal



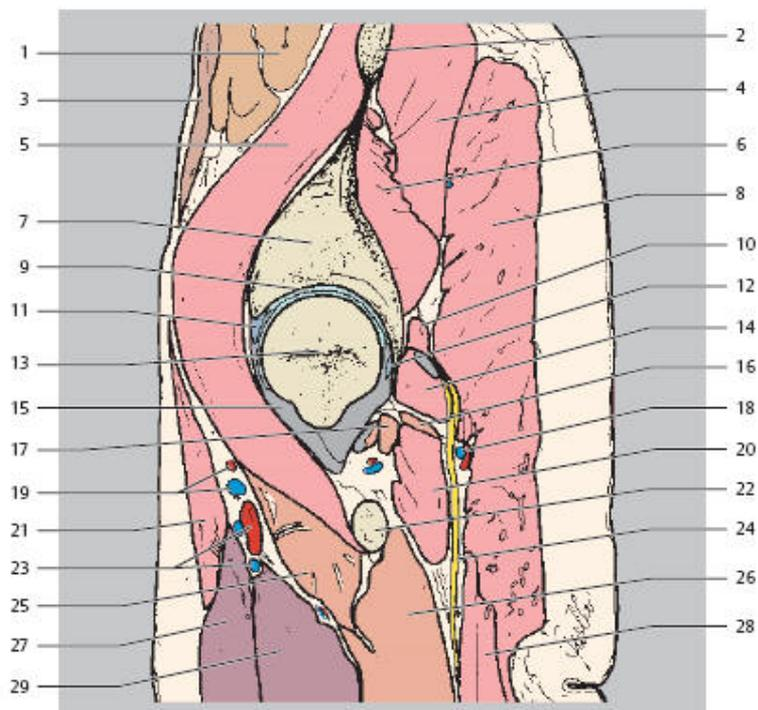

- | | | |
|---------|-------------|-------------|
| 1. 小肠 | 11. 孟唇上缘 | 21. 缝匠肌 |
| 2. 髌骨 | 12. 孟唇下缘 | 22. 小转子 |
| 3. 腹直肌 | 13. 股骨头 | 23. 股外旋动脉降支 |
| 4. 臀中肌 | 14. 闭孔内肌 | 24. 骶神经 |
| 5. 髂腰肌 | 15. 关节囊 | 25. 耻骨肌 |
| 6. 臀小肌 | 16. 小收肌 | 26. 大收肌 |
| 7. 髌骨 | 17. 闭孔外肌 | 27. 股直肌 |
| 8. 臀大肌 | 18. 臀下动静脉 | 28. 股二头肌 |
| 9. 髋关节 | 19. 股外旋动脉升支 | 29. 股内侧肌 |
| 10. 梨状肌 | 20. 股方肌 | |



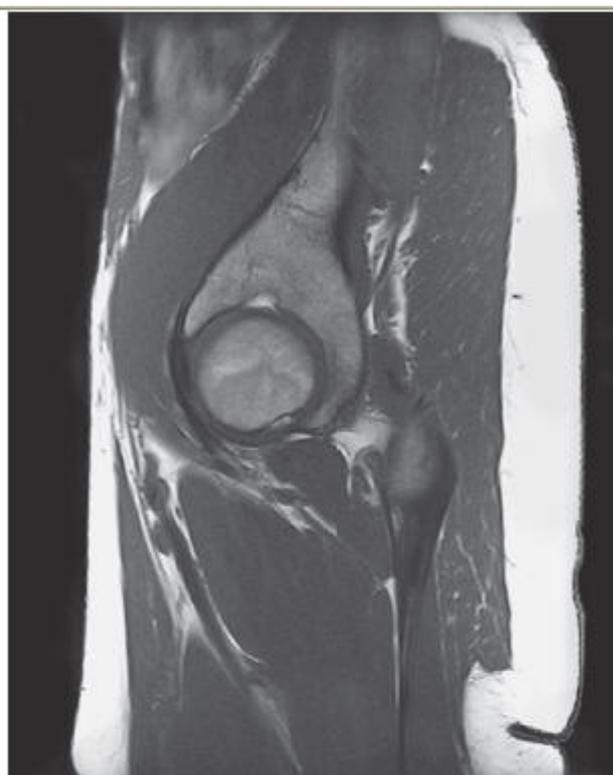

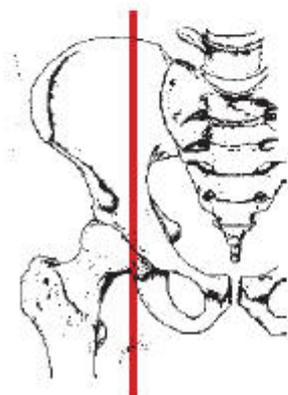

Proximal
Ventral Dorsal
Distal



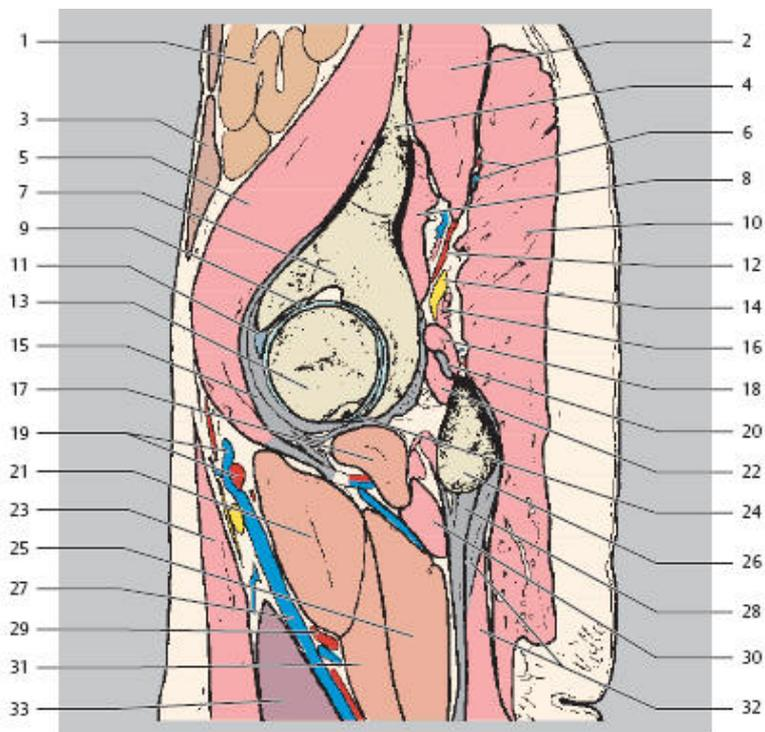

- | | | |
|-------------|----------------|-------------|
| 1. 小肠 | 12. 臀上动静脉与臀下神经 | 23. 缝匠肌 |
| 2. 臀中肌 | 13. 股骨头 | 24. 孟唇下缘 |
| 3. 腹直肌 | 14. 髂神经 | 25. 大收肌 |
| 4. 髂骨 | 15. 关节囊 | 26. 坐骨 |
| 5. 髂腰肌 | 16. 梨状肌 | 27. 股深动静脉 |
| 6. 臀上动静脉与神经 | 17. 闭孔外肌 | 28. 半膜肌与半腱肌 |
| 7. 髌白盖 | 18. 闭孔内肌 | 29. 穿动脉 |
| 8. 臀小肌 | 19. 股外旋动脉升支 | 30. 股方肌 |
| 9. 髌关节 | 20. 闭孔内肌腱 | 31. 短收肌 |
| 10. 臀大肌 | 21. 耻骨肌 | 32. 股二头肌腱 |
| 11. 孟唇上缘 | 22. 下孖肌 | 33. 股内侧肌 |



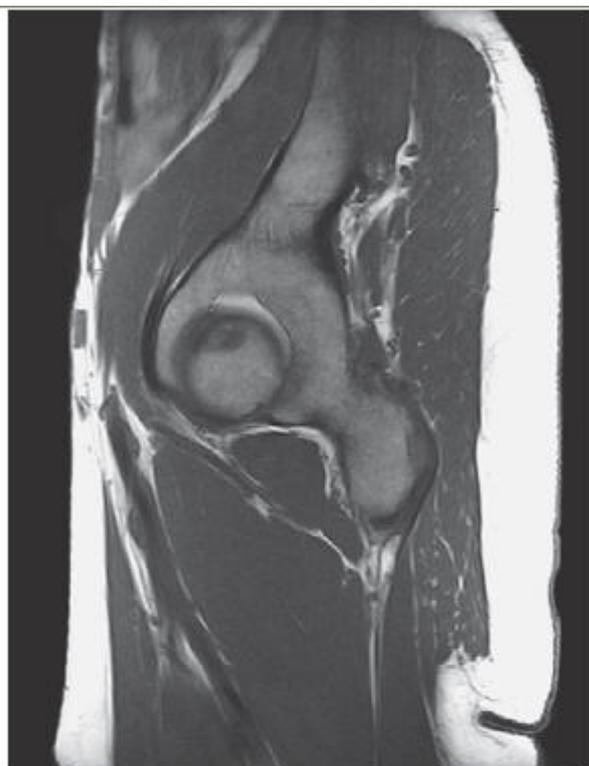

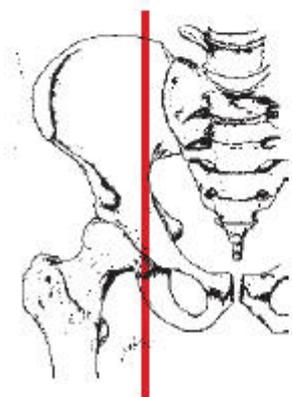

Proximal
Ventral □ Dorsal
Distal



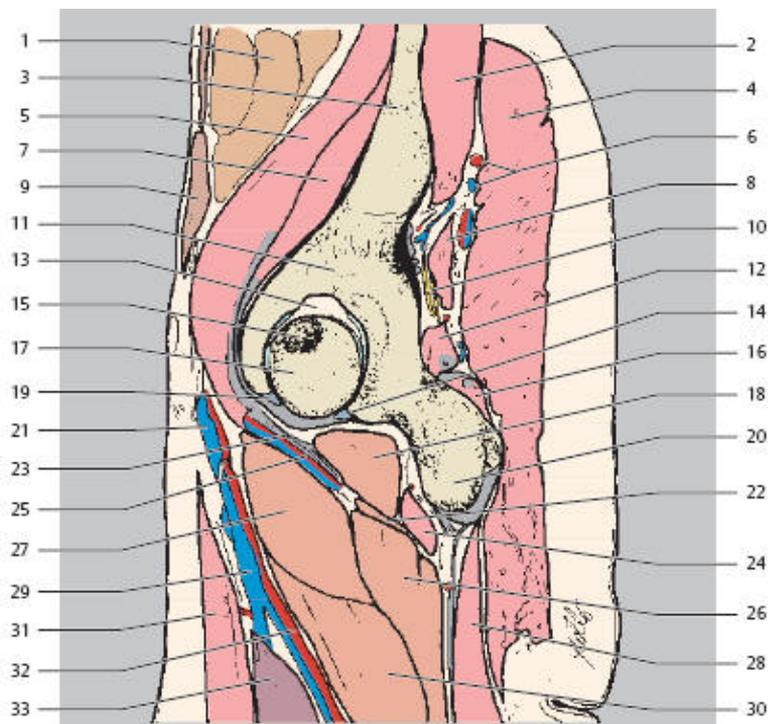

- | | | |
|-------------|-----------|-----------|
| 1. 小肠 | 13. 髋臼窝 | 26. 大收肌 |
| 2. 臀中肌 | 14. 孟唇下缘 | 27. 耻骨肌 |
| 3. 髂骨 | 15. 股骨头小窝 | 28. 股二头肌 |
| 4. 臀大肌 | 16. 下孖子肌 | 29. 股浅动静脉 |
| 5. 腰肌 | 17. 股骨头 | 30. 短收肌 |
| 6. 臀上动静脉与神经 | 18. 闭孔外肌 | 31. 缝匠肌 |
| 7. 髂肌 | 19. 孟唇上缘 | 32. 股深动静脉 |
| 8. 梨状肌 | 20. 坐骨 | 33. 股内侧肌 |
| 9. 腹直肌 | 21. 股外旋静脉 | |
| 10. 骶神经 | 22. 小收肌 | |
| 11. 髋臼盖 | 23. 髂股韧带 | |
| 12. 上孖子肌 | 24. 股方肌 | |
| | 25. 股外旋动脉 | |



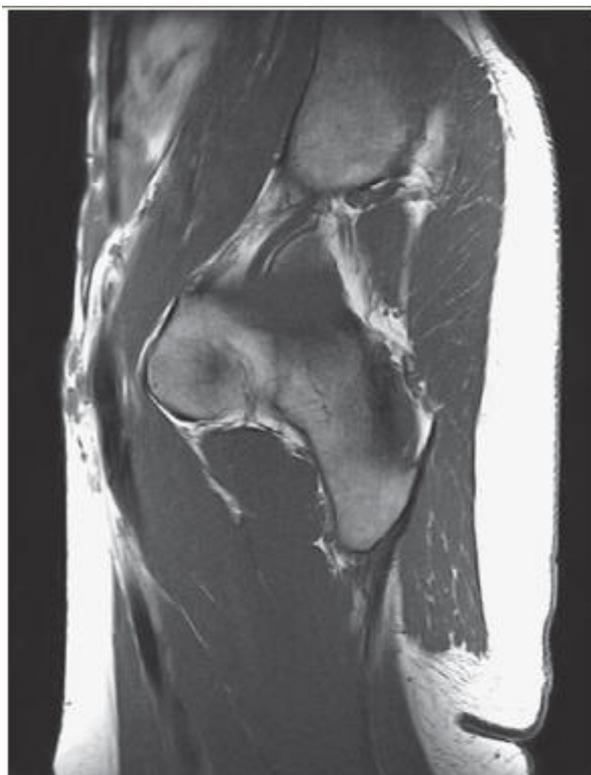

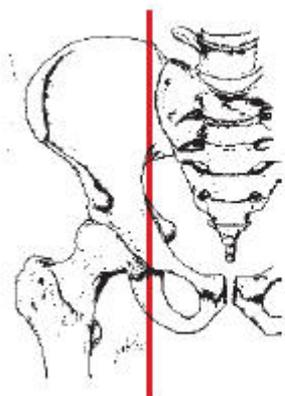

Proximal
Ventral □ Dorsal
Distal



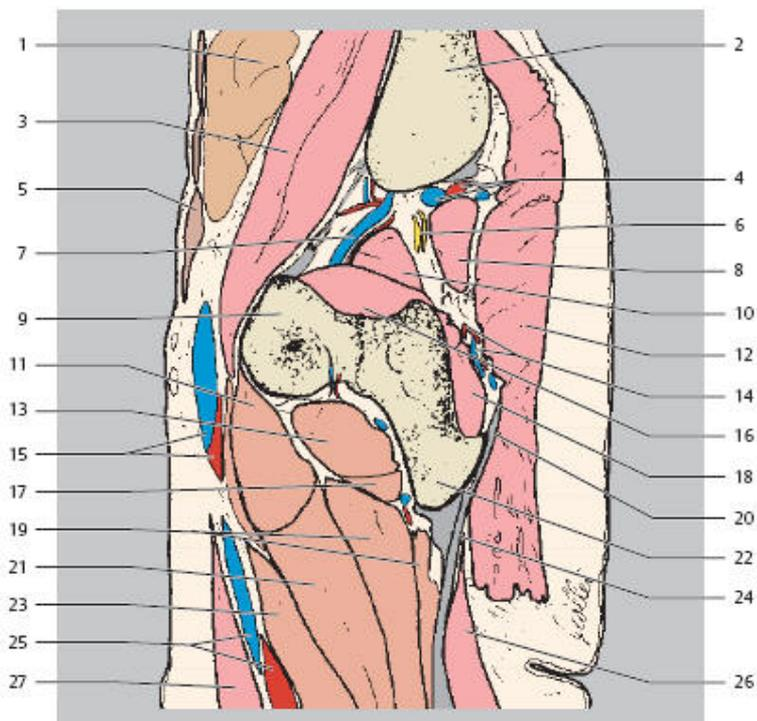

- | | | |
|-------------|-----------|------------|
| 1. 小肠 | 10. 上孛孛肌 | 20. 髋结节韧带 |
| 2. 髌骨 | 11. 耻骨肌 | 21. 短收肌 |
| 3. 髌腰肌 | 12. 臀大肌 | 22. 坐骨结节 |
| 4. 臀上动静脉与神经 | 13. 闭孔外肌 | 23. 长收肌 |
| 5. 腹直肌 | 14. 臀下动静脉 | 24. 股二头肌总腱 |
| 6. 髋神经 | 15. 股动静脉 | 25. 股浅动静脉 |
| 7. 髌内动静脉 | 16. 闭孔内肌 | 26. 股二头肌 |
| 8. 梨状肌 | 17. 小收肌 | 27. 缝匠肌 |
| 9. 髌骨 | 18. 下孛孛肌 | |
| | 19. 大收肌 | |



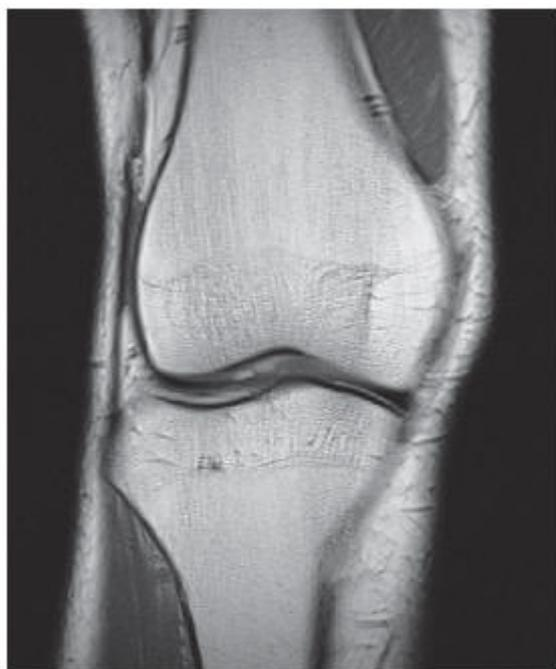

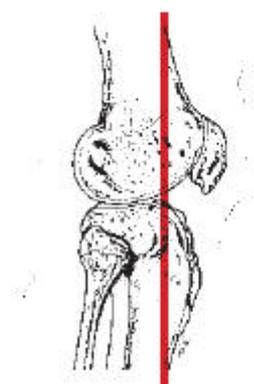

Proximal
Lateral □ Medial
Distal



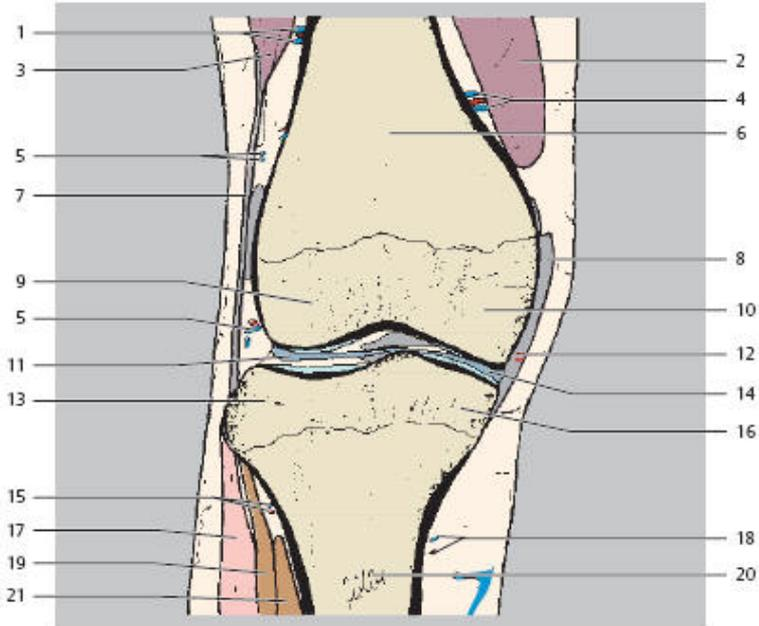

- | | |
|-------------|-------------|
| 1. 膝上外侧动脉 | 13. 胫骨外侧髁 |
| 2. 股内侧肌 | 14. 内侧半月板前角 |
| 3. 股外侧肌 | 15. 膝下外侧动脉 |
| 4. 膝上内侧动脉 | 16. 胫骨内侧髁 |
| 5. 膝部血管吻合 | 17. 腓骨长肌 |
| 6. 股骨干 | 18. 膝下内侧动脉 |
| 7. 髌胫束 | 19. 趾长伸肌 |
| 8. 内侧副韧带 | 20. 胫骨干 |
| 9. 股骨外侧髁 | 21. 胫骨前肌 |
| 10. 股骨内侧髁 | |
| 11. 外侧半月板前角 | |
| 12. 膝下静脉关节支 | |



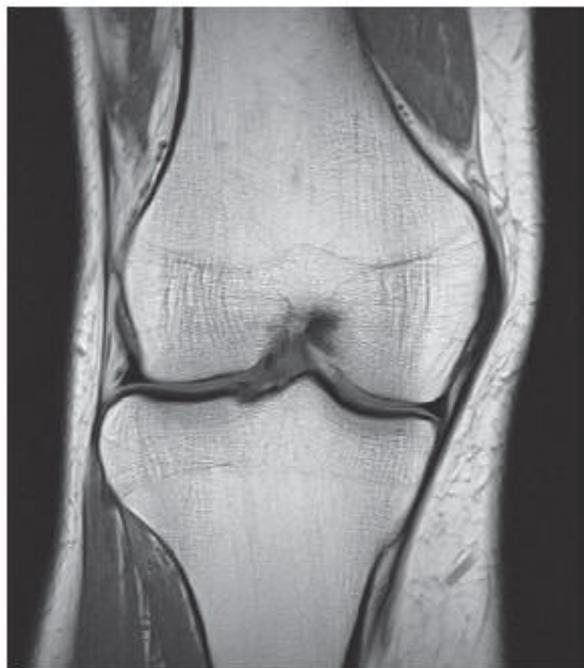

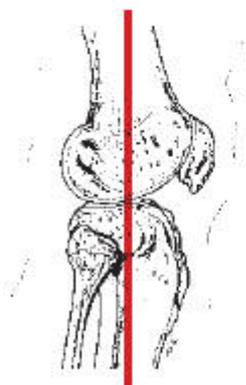

Proximal
Lateral □ Medial
Distal



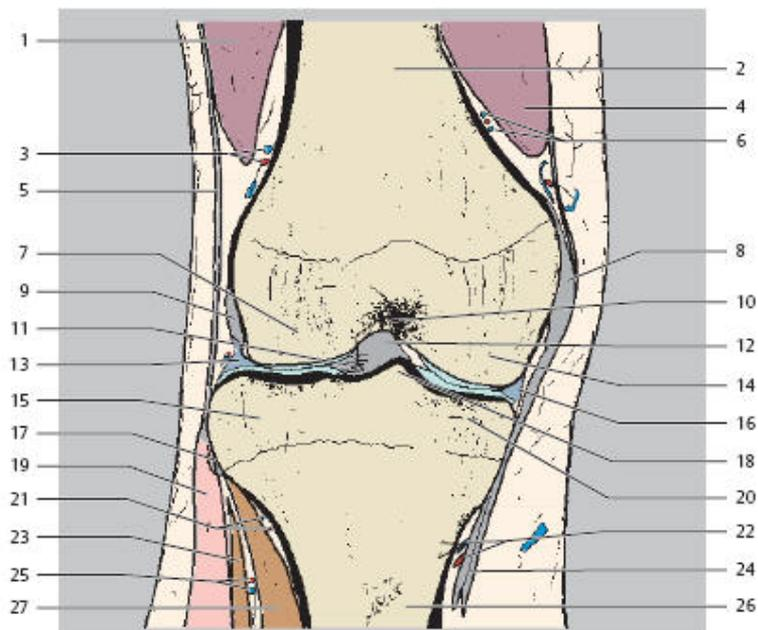

- | | | |
|-----------|-------------|------------|
| 1. 股外侧肌 | 13. 外侧半月板 | 25. 胫前返动静脉 |
| 2. 股骨干 | 14. 股骨内侧髁 | 26. 胫骨干 |
| 3. 膝上外侧动脉 | 15. 胫骨外侧髁 | |
| 4. 股内侧肌 | 16. 内侧半月板中份 | |
| 5. 髌胫束 | 17. 腓骨头前韧带 | |
| 6. 膝上内侧动脉 | 18. 髁间内侧结节 | |
| 7. 股骨外侧髁 | 19. 腓骨长肌 | |
| 8. 内侧副韧带 | 20. 胫骨内侧髁 | |
| 9. 腘肌腱 | 21. 膝下外侧动脉 | |
| 10. 髁间窝 | 22. 膝下内侧动脉 | |
| 11. 膝横韧带 | 23. 趾长伸肌 | |
| 12. 前交叉韧带 | 24. 浅鹅足 | |



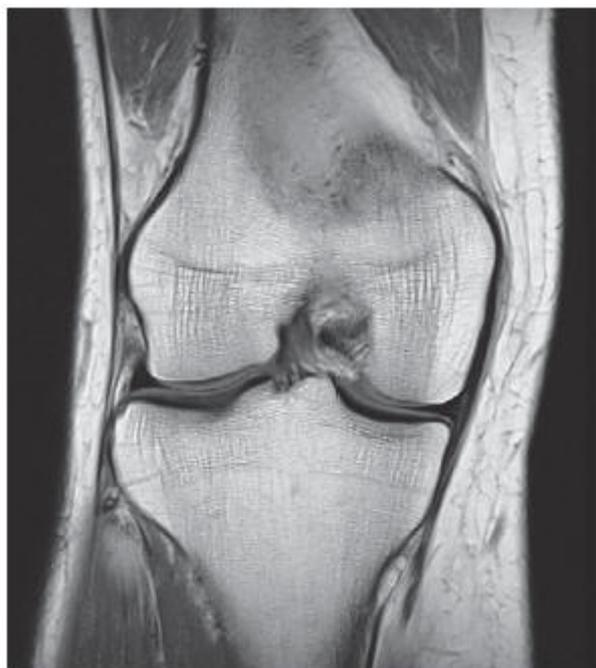

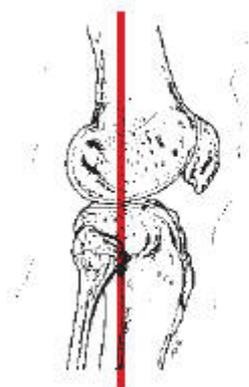

Proximal
Lateral □ Medial
Distal



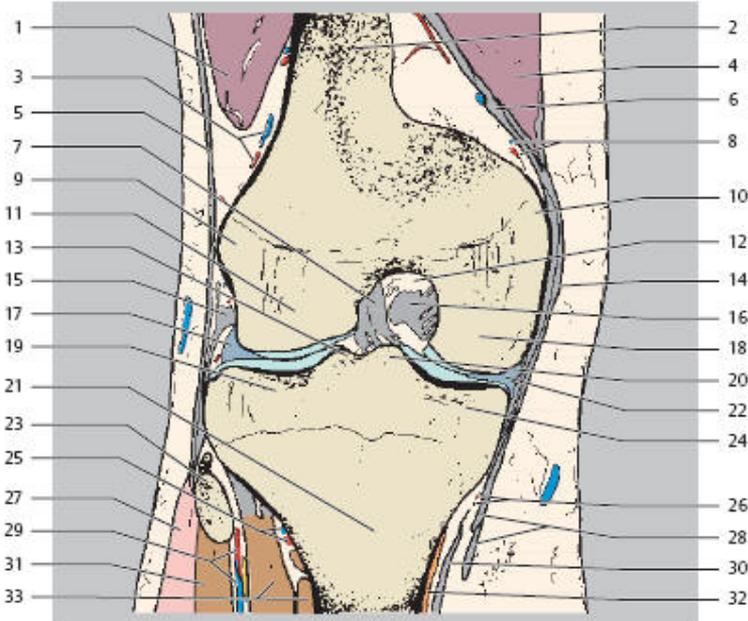

- | | | |
|-----------|-------------|--------------------|
| 1. 股外侧肌 | 13. 髁间外侧结节 | 25. 膝下外侧动脉 |
| 2. 股骨干 | 14. 内侧副韧带 | 26. 膝下内侧动脉 |
| 3. 膝上外侧动脉 | 15. 腓肌腱 | 27. 腓骨长肌 |
| 4. 股内侧肌 | 16. 后交叉韧带 | 28. 浅鹅足 |
| 5. 髌胫束 | 17. 外侧半月板中份 | 29. 胫前返动静脉 |
| 6. 大收肌腱 | 18. 股骨内侧髁 | 30. 半膜肌（胫骨附着处，深鹅足） |
| 7. 前交叉韧带 | 19. 胫骨外侧髁 | 31. 趾长伸肌 |
| 8. 膝上内侧动脉 | 20. 髁间内侧结节 | 32. 腓肌胫骨附着处 |
| 9. 外上髁 | 21. 胫骨干 | 33. 胫骨前结节 |
| 10. 内上髁 | 22. 内侧半月板中份 | |
| 11. 股骨外侧髁 | 23. 腓骨头 | |
| 12. 髁间窝 | 24. 胫骨内侧髁 | |



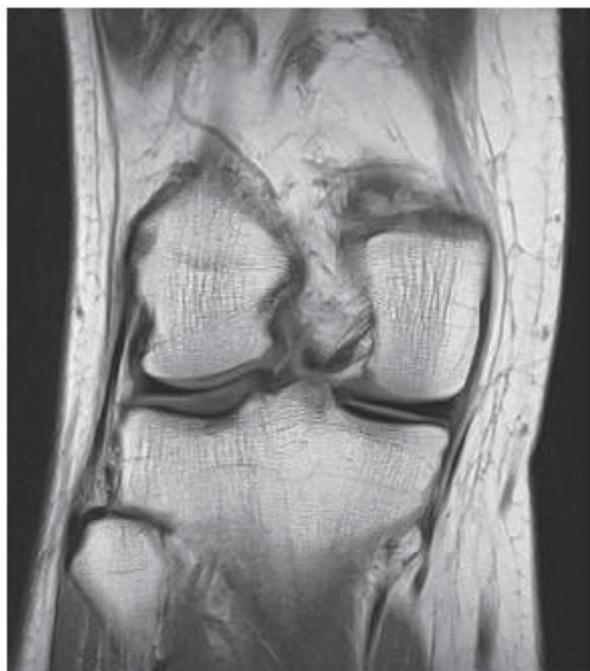

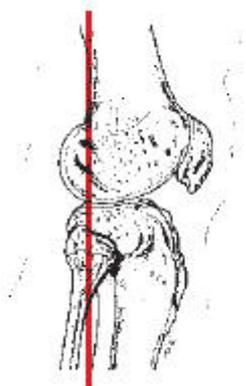

Proximal
Lateral Medial
Distal



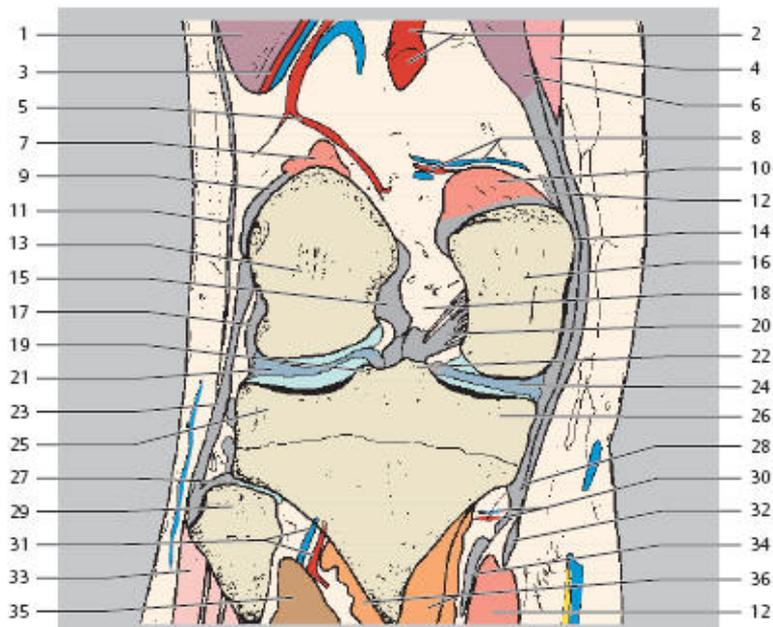

- | | | |
|-----------------------|-------------|------------------------|
| 1. 股外侧肌 | 13. 股骨外侧髁 | 26. 胫骨内侧髁 |
| 2. 腘动脉 | 14. 内侧副韧带 | 27. 胫腓关节 |
| 3. 膝上外侧动脉 | 15. 前交叉韧带 | 28. 浅鹅足 |
| 4. 缝匠肌 | 16. 股骨内侧髁 | 29. 腓骨头 |
| 5. 膝内侧动脉 | 17. 腘肌腱 | 30. 膝下内侧动脉 |
| 6. 股内侧肌 | 18. 髁间窝 | 31. 膝下外侧动脉 |
| 7. 腓肠肌（外侧头，
股骨附着处） | 19. 髁间外侧结节 | 32. 半腱肌 |
| 8. 膝上内侧动脉 | 20. 后交叉韧带 | 33. 腓骨长肌 |
| 9. 跖肌腱 | 21. 外侧半月板后角 | 34. 半膜肌（胫骨附
着处，深鹅足） |
| 10. 腓肠肌（内侧头） | 22. 髁间内侧结节 | 35. 胫骨后肌 |
| 11. 髂胫束 | 23. 外侧副韧带 | 36. 腘肌 |
| 12. 大收肌 | 24. 内侧半月板后角 | |
| | 25. 胫骨外侧髁 | |



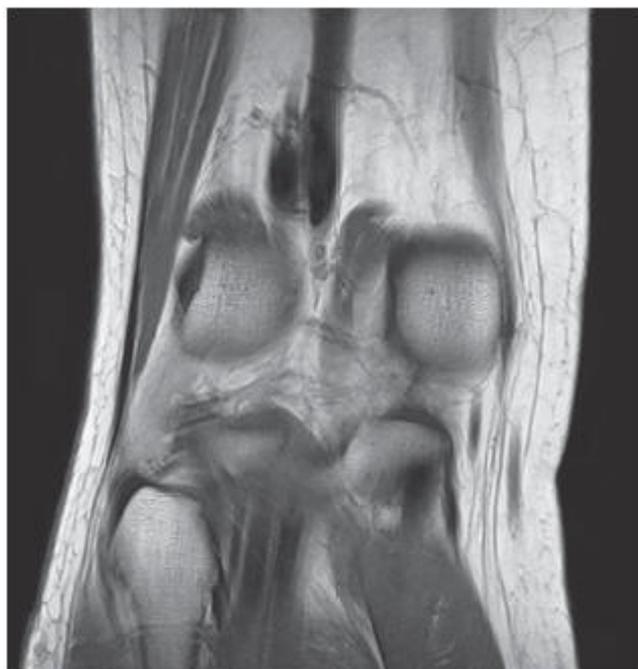

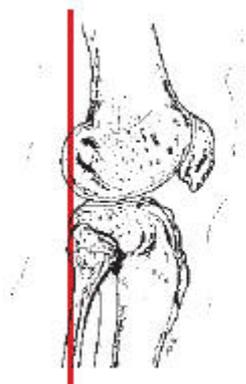

Proximal
Lateral □ Medial
Distal



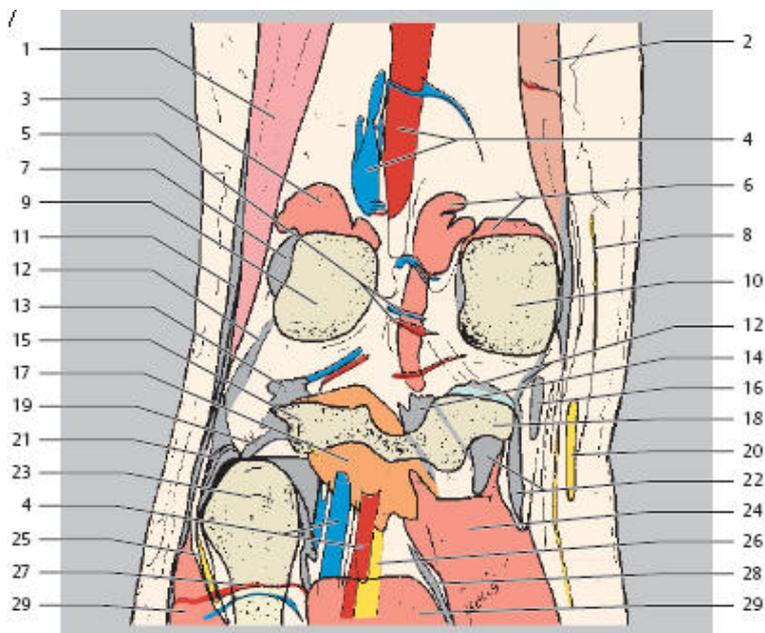

- | | | |
|-------------------|--------------------|---------------|
| 1. 股二头肌 | 12. 关节囊 | 23. 腓骨头 |
| 2. 股薄肌 | 13. 胠弓状韧带 | 24. 腓肠肌内侧头 |
| 3. 腓肠肌外侧头 | 14. 胠斜韧带 | 25. 腓总神经 |
| 4. 胠动静脉 | 15. 胠骨外侧髁 | 26. 胠神经 |
| 5. 腓肠动静脉 | 16. 半腱肌 | 27. 胠后动脉腓侧回旋支 |
| 6. 腓肠肌（内侧头，胠骨附着处） | 17. 腓骨头后韧带 | 28. 跖肌腱 |
| 7. 跖肌 | 18. 胠骨内侧髁 | 29. 比目鱼肌 |
| 8. 隐神经支 | 19. 外侧副韧带 | |
| 9. 胠骨外侧髁 | 20. 隐神经 | |
| 10. 胠骨内侧髁 | 21. 胠肌腱 | |
| 11. 髌胠束 | 22. 半膜肌（胠骨附着处，深鹅足） | |



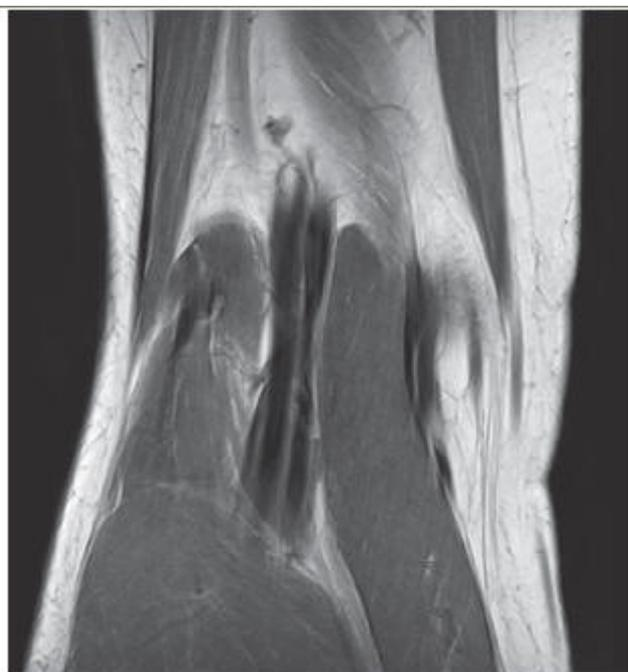

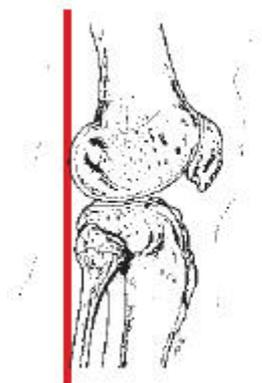

Proximal
Lateral Medial
Distal



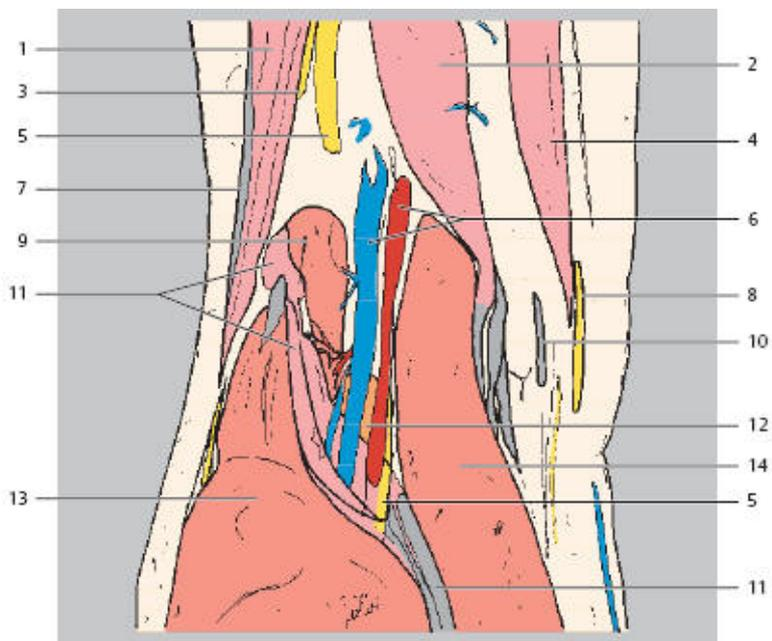

- | | |
|-----------|------------|
| 1. 股二头肌 | 13. 比目鱼肌 |
| 2. 半膜肌 | 14. 腓肠肌内侧头 |
| 3. 腓总神经 | |
| 4. 股薄肌 | |
| 5. 胫神经 | |
| 6. 胭动静脉 | |
| 7. 髌胫束 | |
| 8. 隐神经 | |
| 9. 腓肠肌外侧头 | |
| 10. 半腱肌腱 | |
| 11. 跖肌腱 | |
| 12. 腓肌 | |



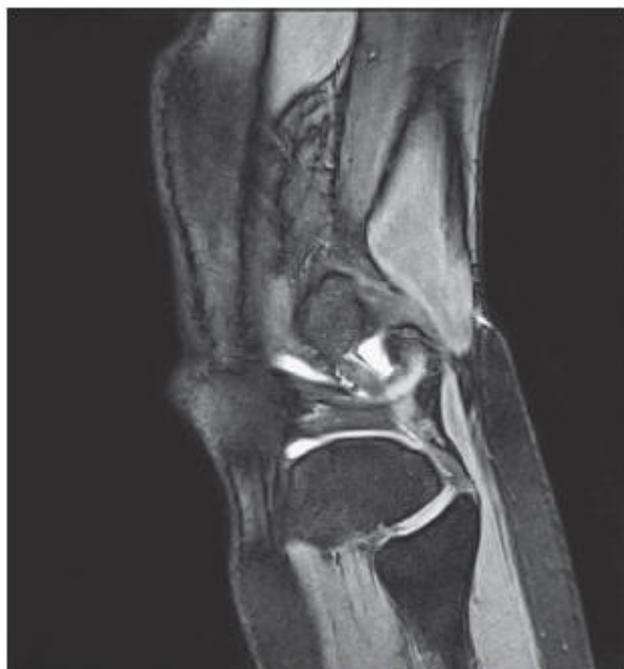

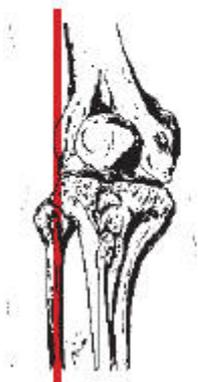

Proximal
Ventral □ Dorsal
Distal



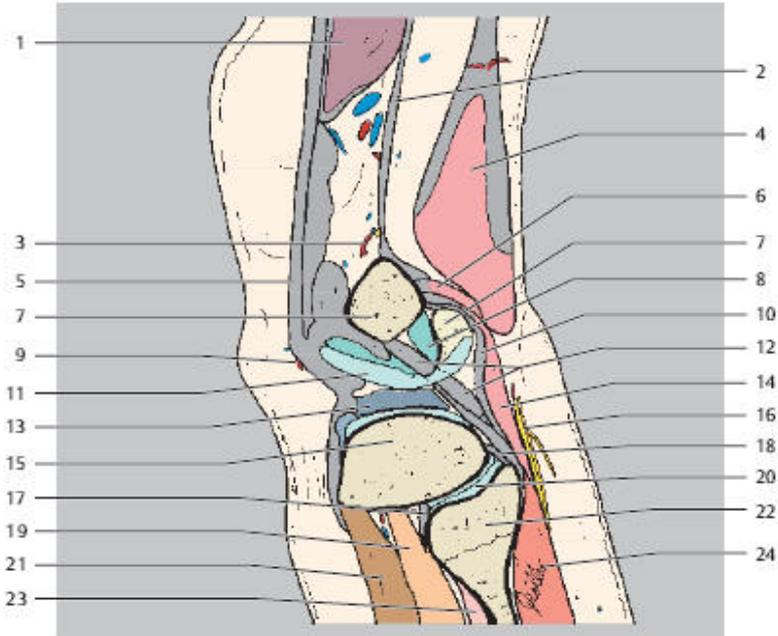

- | | |
|----------------------|--------------|
| 1. 股外侧肌 | 12. 膕肌腱 |
| 2. 髌胫束 | 13. 外侧半月板中份 |
| 3. 膝吻合血管 | 14. 跖肌（+腱附着） |
| 4. 股二头肌 | 15. 胫骨外侧髁 |
| 5. 髌外侧支持带 | 16. 腓总神经 |
| 6. 腓肠肌外侧头 | 17. 腓骨头前韧带 |
| 7. 股骨外侧髁 | 18. 腓骨头后韧带 |
| 8. 外侧关节窝 | 19. 胫后肌 |
| 9. 膝下外侧动脉 | 20. 胫腓关节 |
| 10. 关节囊 | 21. 腓骨头 |
| 11. 股骨（外侧髁，
关节软骨） | 22. 跖长肌 |
| | 23. 比目鱼肌 |



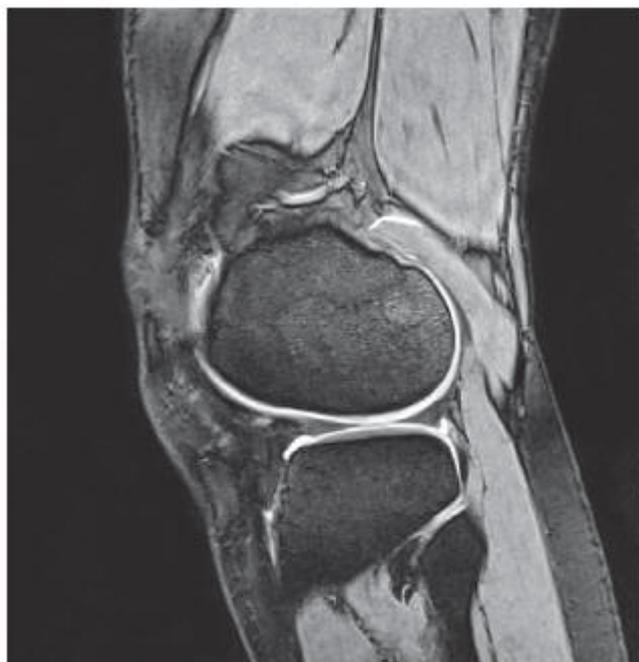

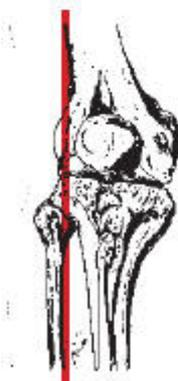

Proximal
Ventral □ Dorsal
Distal



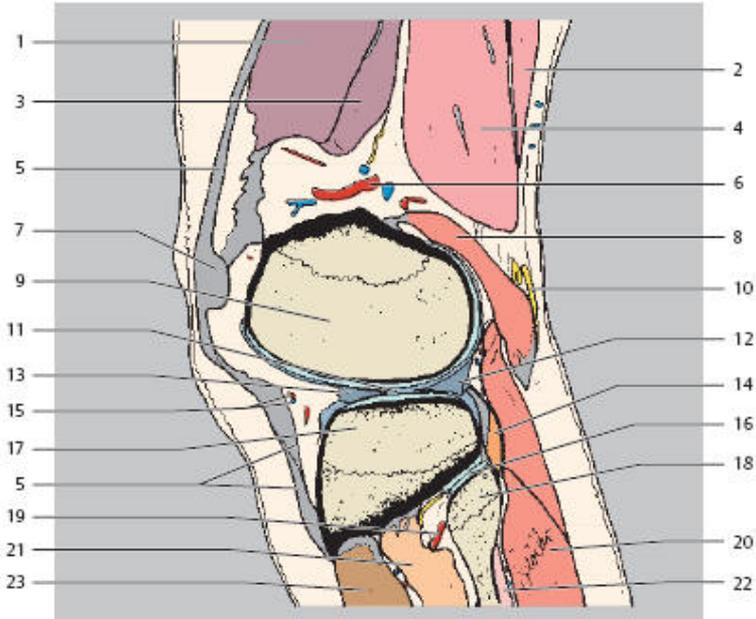

- | | | |
|-------------|-------------|---------|
| 1. 股外侧肌 | 11. 膝关节 | 23. 胫前肌 |
| 2. 股二头肌长头 | 12. 外侧半月板后角 | |
| 3. 股中间肌 | 13. 外侧半月板前角 | |
| 4. 股二头肌短头 | 14. 膕肌腱 | |
| 5. 髌外侧支持带纵束 | 15. 膝下外侧动脉 | |
| 6. 膝上外侧动静脉 | 16. 胫腓关节 | |
| 7. 髌外侧支持带横束 | 17. 胫骨外侧髁 | |
| 8. 腓肠肌外侧头 | 18. 腓骨头 | |
| 9. 股骨外侧髁 | 19. 胫前动脉 | |
| 10. 腓总神经 | 20. 比目鱼肌 | |
| | 21. 胫后肌 | |
| | 22. 腓骨长肌 | |



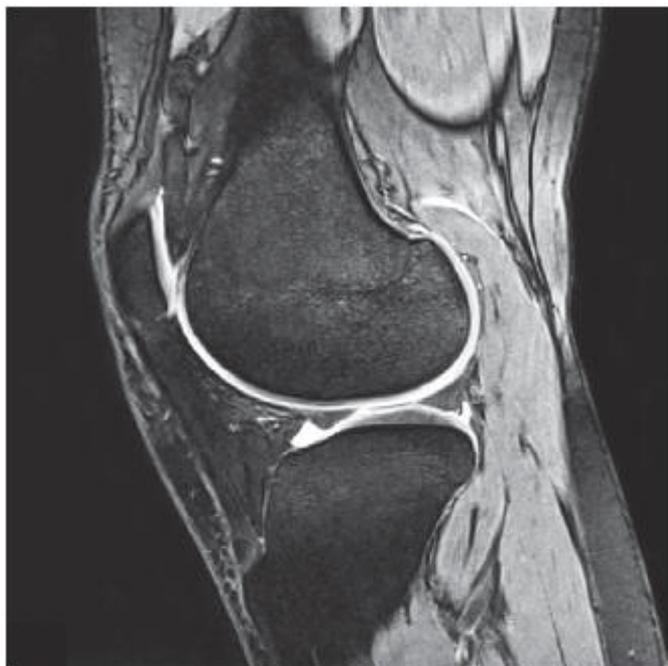

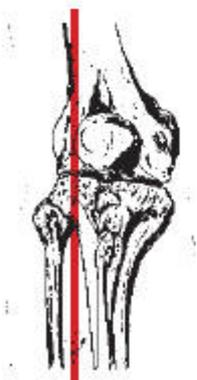

Proximal
Ventral □ Dorsal
Distal



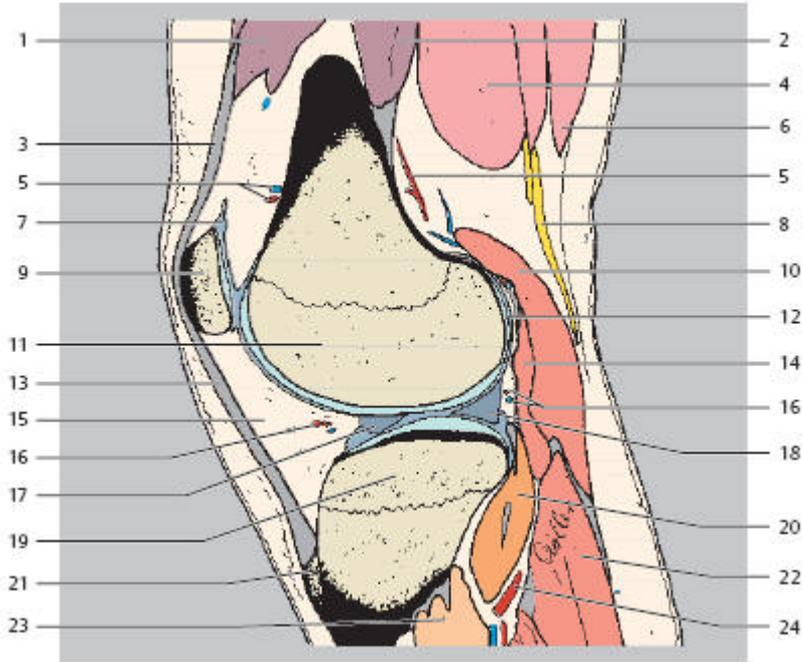

- | | | |
|------------|-------------|----------|
| 1. 股外侧肌 | 12. 关节囊 | 23. 胫后肌 |
| 2. 股中间肌 | 13. 髌韧带 | 24. 胫前动脉 |
| 3. 四头肌腱 | 14. 腓肌 | |
| 4. 股二头肌短头 | 15. 髌下脂肪垫 | |
| 5. 膝上外侧动静脉 | 16. 膝下外侧动静脉 | |
| 6. 股二头肌长头 | 17. 外侧半月板前角 | |
| 7. 髌上囊 | 18. 外侧半月板后角 | |
| 8. 腓总神经 | 19. 胫骨外侧髁 | |
| 9. 髌骨 | 20. 腓肌 | |
| 10. 腓肠肌外侧头 | 21. 胫骨结节 | |
| 11. 股骨外侧髁 | 22. 比目鱼肌 | |



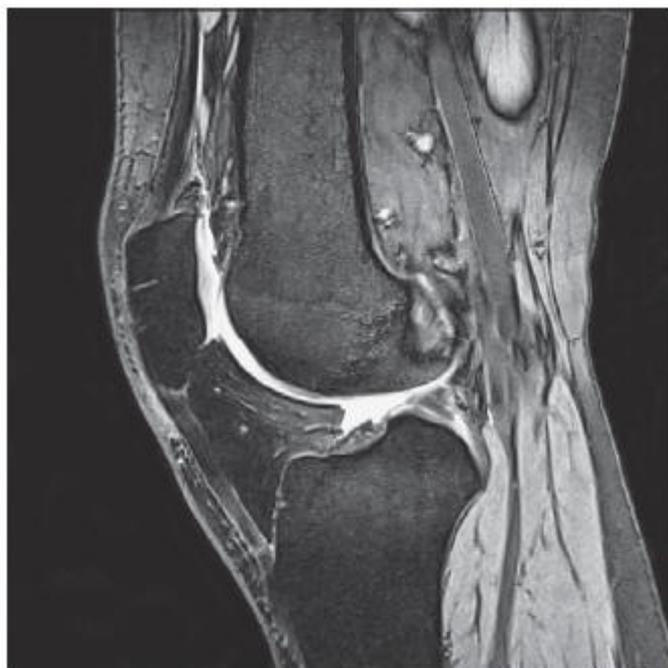

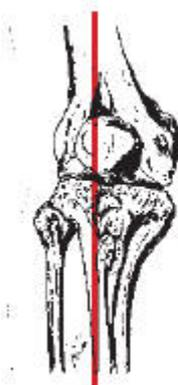

Proximal
Ventral □ Dorsal
Distal



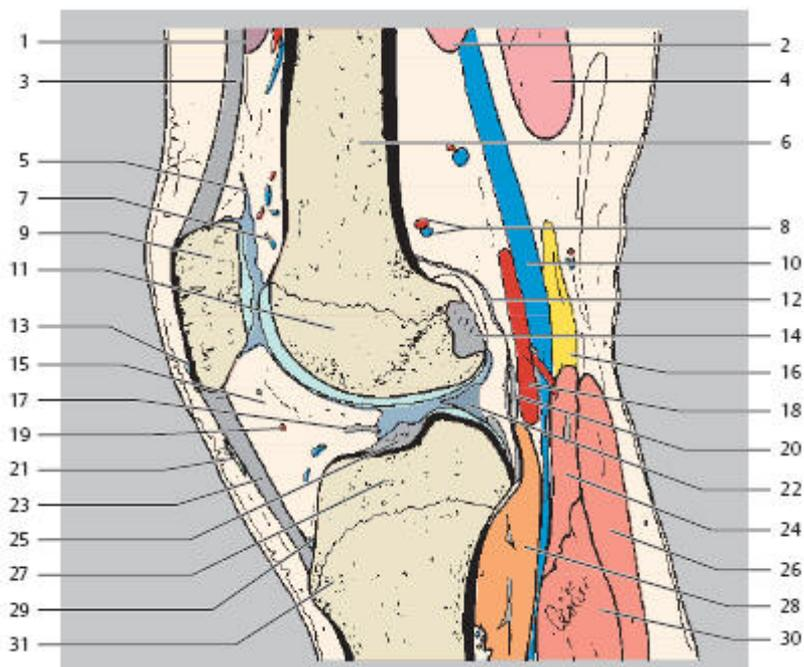

- | | | |
|------------|----------------------|------------------------|
| 1. 股内侧肌 | 12. 关节囊 | 22. 外侧半月板后角
(内部附着处) |
| 2. 股二头肌 | 13. 髌前皮下囊 | 23. 髌韧带 |
| 3. 四头肌腱 | 14. 前交叉韧带(股
骨附着处) | 24. 腓肌 |
| 4. 半膜肌 | 15. 髌下脂肪垫 | 25. 后交叉韧带 |
| 5. 髌上囊 | 16. 胫神经 | 26. 腓肠肌外侧头 |
| 6. 股骨干 | 17. 膝横韧带 | 27. 胫骨头 |
| 7. 髌上吻合 | 18. 腘动脉 | 28. 腘肌 |
| 8. 膝上外侧动静脉 | 19. 膝下外侧动静脉 | 29. 髌下深囊 |
| 9. 髌骨 | 20. 腘斜韧带 | 30. 比目鱼肌 |
| 10. 腘静脉 | 21. 髌下皮下囊 | 31. 胫骨结节 |



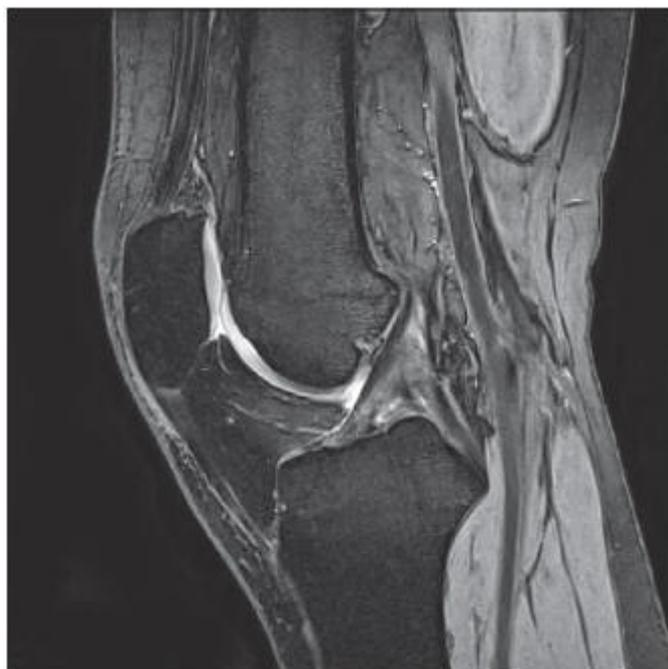

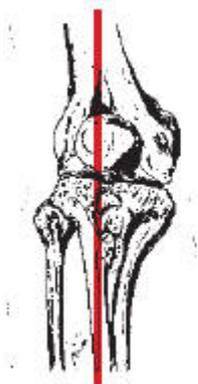

Proximal
Ventral □ Dorsal
Distal



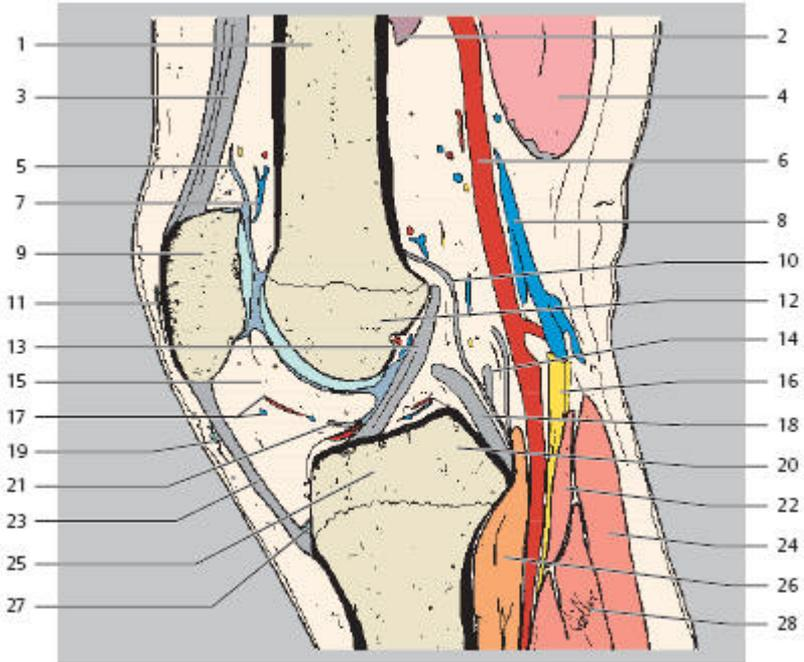

- | | | |
|-----------|-------------|------------|
| 1. 股骨干 | 12. 股骨髁间部 | 23. 髌韧带 |
| 2. 股内侧肌 | 13. 前交叉韧带 | 24. 腓肠肌外侧头 |
| 3. 股四头肌 | 14. 腓斜韧带 | 25. 胫骨头 |
| 4. 半膜肌 | 15. 髌下脂肪囊 | 26. 腓肌 |
| 5. 髌上囊 | 16. 胫神经 | 27. 髌下深囊 |
| 6. 腘动脉 | 17. 膝下外侧动静脉 | 28. 比目鱼肌 |
| 7. 膝部血管吻合 | 18. 后交叉韧带 | |
| 8. 腘静脉 | 19. 髌下皮下囊 | |
| 9. 髌骨 | 20. 髁间内侧结节 | |
| 10. 关节囊 | 21. 膝横韧带 | |
| 11. 髌前皮下囊 | 22. 腓肌 | |



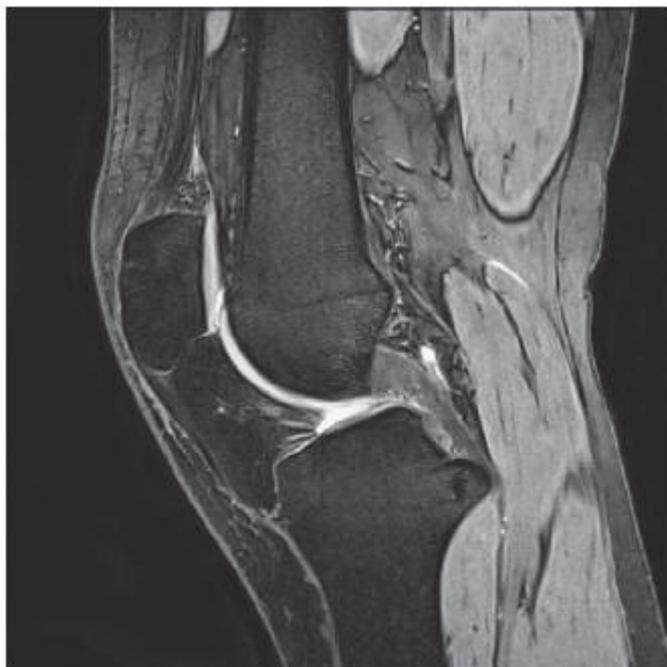

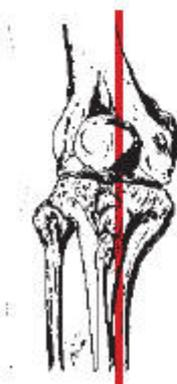

Proximal
Ventral □ Dorsal
Distal



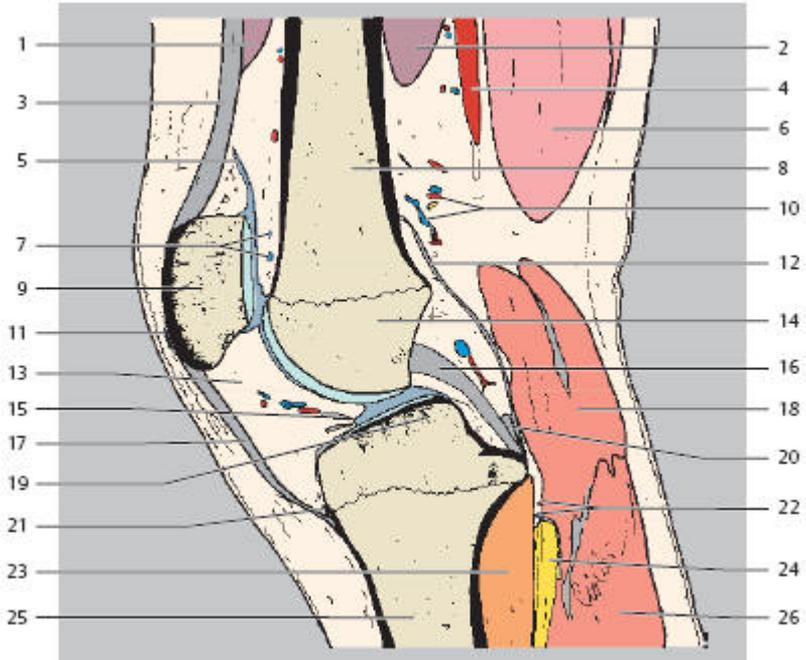

- | | | |
|-------------|------------------|-------------|
| 1. 股直肌 | 12. 关节囊 | 22. 膝下内侧动静脉 |
| 2. 股内侧肌 | 13. 髌下脂肪垫 | 23. 腓肌 |
| 3. 股四头肌 | 14. 股骨内侧髁 | 24. 胫神经 |
| 4. 股浅动脉 | 15. 膝横韧带 | 25. 胫骨干 |
| 5. 髌上囊 | 16. 后交叉韧带 | 26. 腓肠肌外侧头 |
| 6. 半膜肌 | 17. 髌韧带 | |
| 7. 膝吻合 | 18. 腓肠肌内侧头 | |
| 8. 股骨干 | 19. 胫骨髁间内侧结
节 | |
| 9. 髌骨 | 20. 板股后韧带 | |
| 10. 膝上内侧动静脉 | 21. 髌下深囊 | |
| 11. 髌前皮下囊 | | |



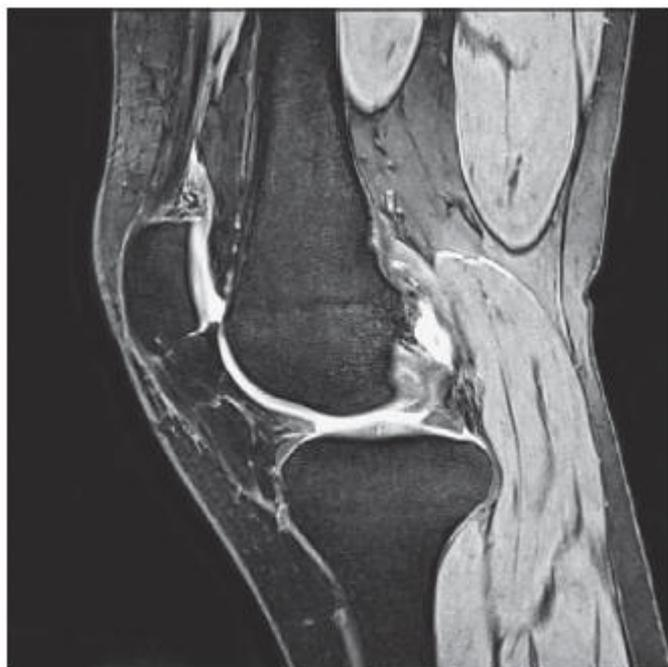

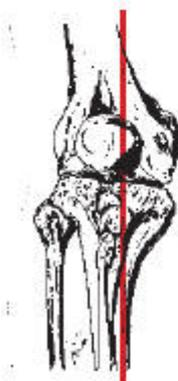

Proximal
Ventral □ Dorsal
Distal



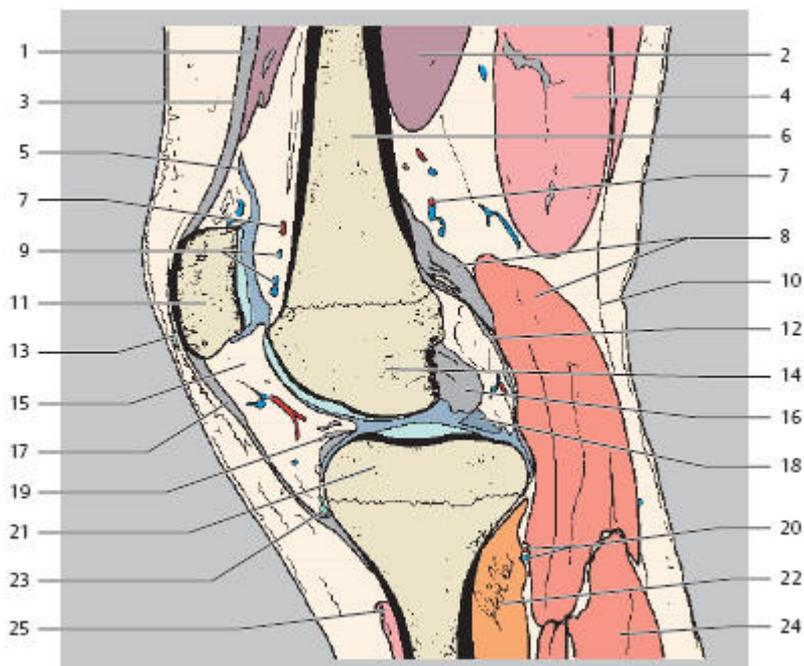

- | | | |
|---------------------|-------------------|-----------------------|
| 1. 股直肌 | 11. 髌骨 | 21. 胫骨内侧髁 |
| 2. 股内侧肌 | 12. 关节囊 | 22. 腓肌 |
| 3. 股四头肌 | 13. 髌前皮下囊 | 23. 髌下深囊 |
| 4. 半膜肌 | 14. 股骨内侧髁 | 24. 腓肠肌外侧头 |
| 5. 髌上囊 | 15. 髌下脂肪垫 | 25. 缝匠肌（附着点，
铅鹅足部） |
| 6. 股骨干 | 16. 后交叉韧带（附
着） | |
| 7. 膝上内侧动静脉 | 17. 髌韧带 | |
| 8. 腓肠肌（内侧头
+附着点） | 18. 内侧半月板后角 | |
| 9. 膝吻合 | 19. 膝横韧带 | |
| 10. 小腿深筋膜 | 20. 膝下内侧动静脉 | |



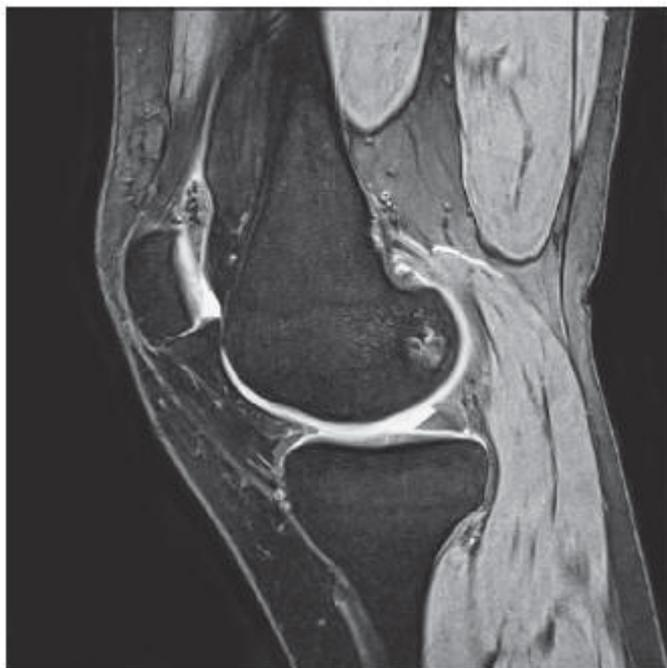

Proximal
Ventral Dorsal
Distal



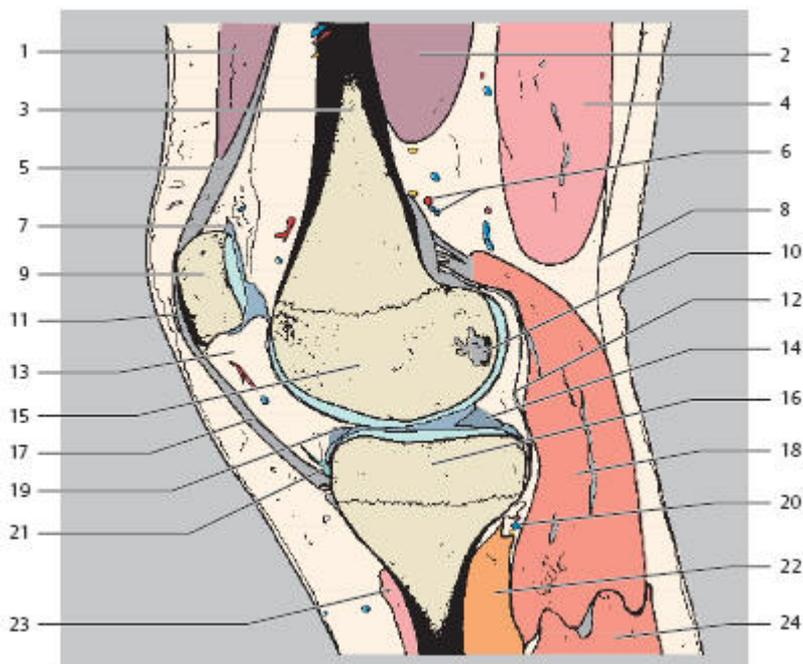

- | | | |
|------------------|-------------|-----------------------|
| 1. 股直肌 | 11. 髌前皮下囊 | 22. 跖肌 |
| 2. 股内侧肌 | 12. 关节囊 | 23. 缝匠肌（附着点，
浅鹅足部） |
| 3. 股骨干 | 13. 髌下脂肪垫 | 24. 腓肠肌外侧头 |
| 4. 半膜肌 | 14. 内侧半月板后角 | |
| 5. 股四头肌 | 15. 股骨内侧髁 | |
| 6. 膝上内侧动静脉 | 16. 胫骨内侧髁 | |
| 7. 髌上囊 | 17. 髌韧带 | |
| 8. 小腿深筋膜 | 18. 腓肠肌内侧头 | |
| 9. 髌骨 | 19. 膝横韧带 | |
| 10. 后交叉韧带附着
点 | 20. 膝下内侧动静脉 | |
| | 21. 髌下深囊 | |



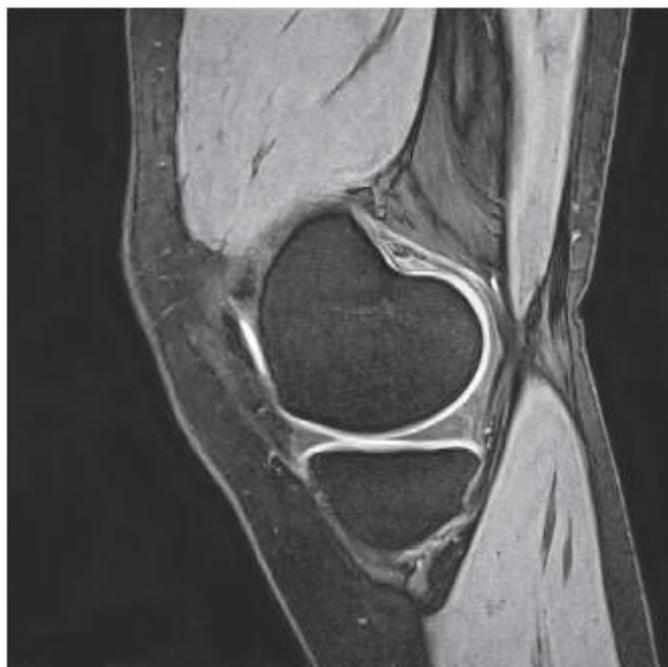

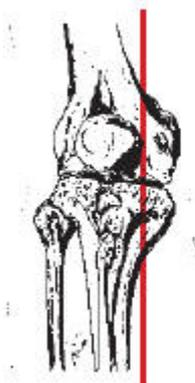

Proximal
Ventral Dorsal
Distal



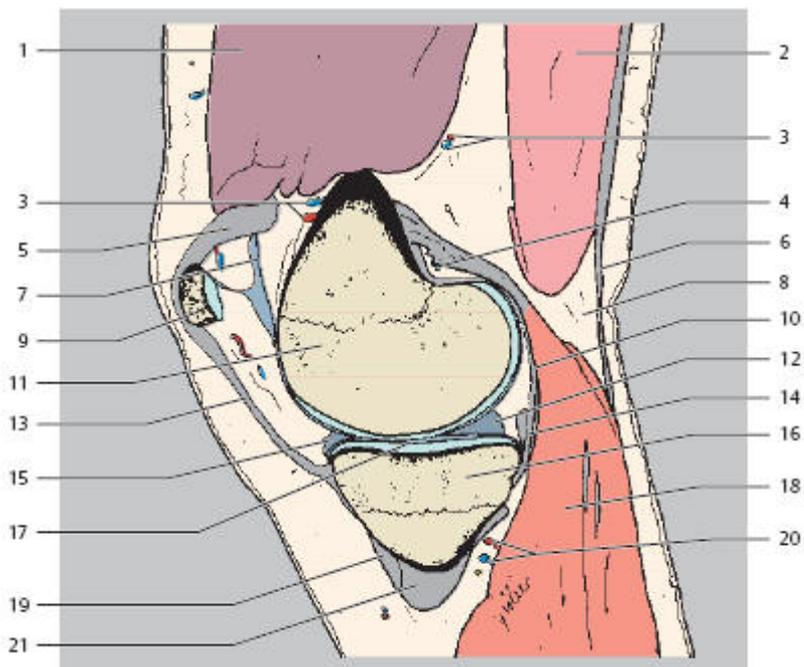

- | | | |
|-------------|-------------------|---------|
| 1. 股内侧肌 | 11. 股骨内侧髁 | 21. 浅鹅足 |
| 2. 半膜肌 | 12. 内侧半月板后角 | |
| 3. 膝上内侧动静脉 | 13. 髌内侧支持带 | |
| 4. 腓肠肌内侧腱下囊 | 14. 膕斜韧带 | |
| 5. 髌内侧支持带 | 15. 内侧半月板前角 | |
| 6. 小腿深筋膜 | 16. 胫骨内侧髁 | |
| 7. 髌上囊 | 17. 膝关节 | |
| 8. 膕窝 | 18. 腓肠肌内侧头 | |
| 9. 髌骨 | 19. 缝匠肌（附着点，浅鹅足部） | |
| 10. 关节囊 | 20. 膝下内侧动静脉 | |



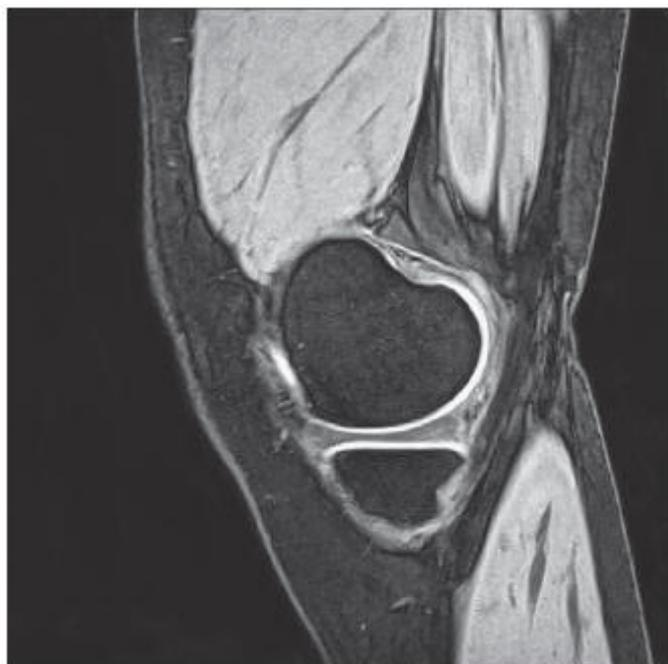

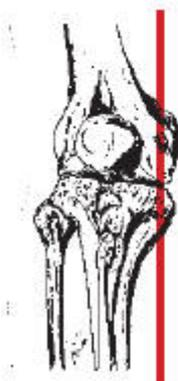

Proximal
Ventral □ Dorsal
Distal



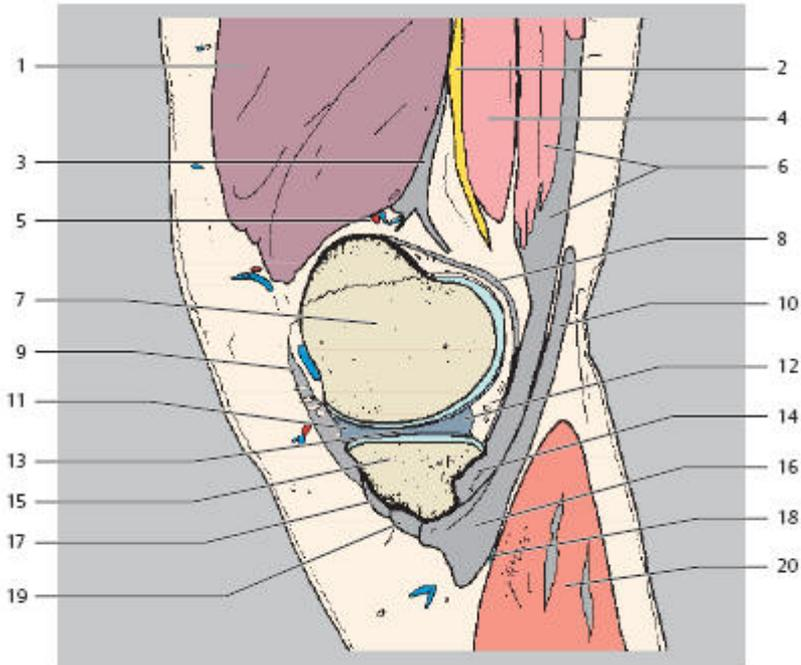

- | | |
|-------------|-------------------|
| 1. 股内侧肌 | 12. 内侧半月板后角 |
| 2. 隐神经 | 13. 内侧半月板中份 |
| 3. 大收肌腱 | 14. 鹅足深部 |
| 4. 缝匠肌 | 15. 胫骨内侧髁 |
| 5. 膝上内侧动静脉 | 16. 鹅足浅部 |
| 6. 半膜肌（+腱） | 17. 缝匠肌（附着点，浅鹅足部） |
| 7. 股骨内侧髁 | 18. 鹅趾囊 |
| 8. 关节囊 | 19. 股薄肌（附着点，浅鹅足部） |
| 9. 髌内侧支持带 | 20. 腓肠肌内侧头 |
| 10. 半腱肌（腱） | |
| 11. 内侧半月板前角 | |



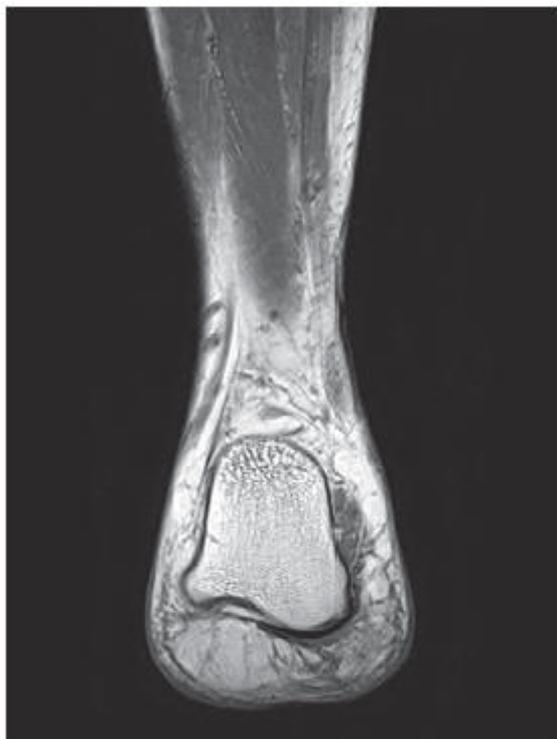

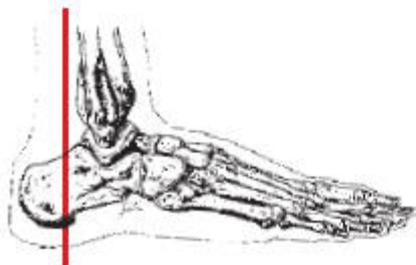

Proximal
Lateral Medial
Plantar



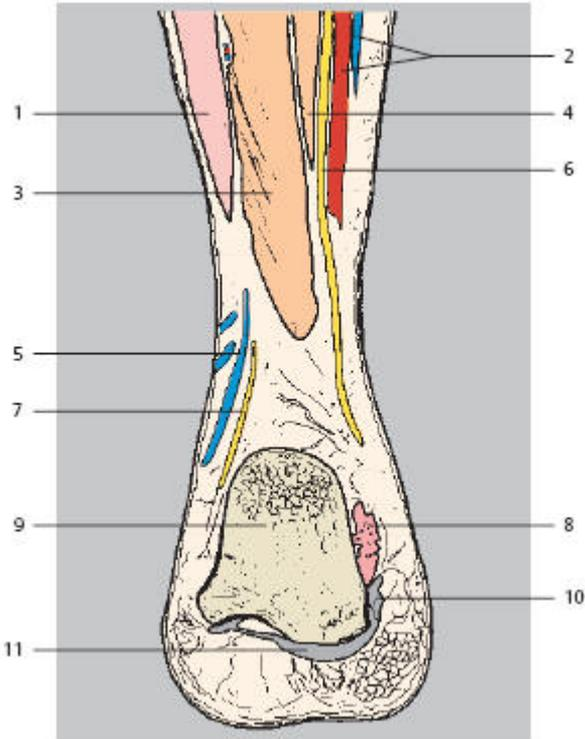

- | | |
|----------|----------|
| 1. 腓骨短肌 | 10. 拇展肌 |
| 2. 胫后动静脉 | 11. 足底腱膜 |
| 3. 拇长屈肌 | |
| 4. 趾长屈肌 | |
| 5. 小隐静脉 | |
| 6. 胫神经 | |
| 7. 腓肠神经 | |
| 8. 跖方肌 | |
| 9. 跟骨 | |



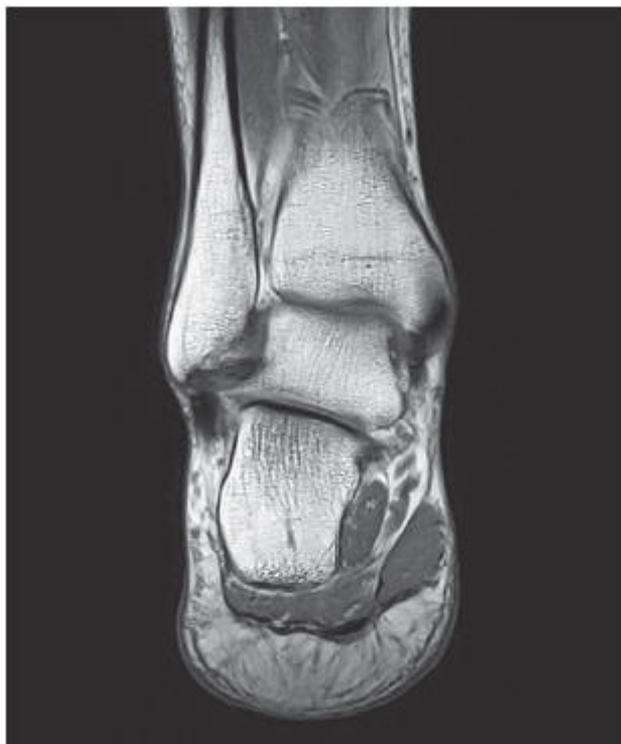

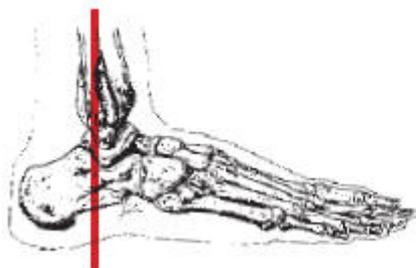

Proximal
Lateral Medial
Plantar



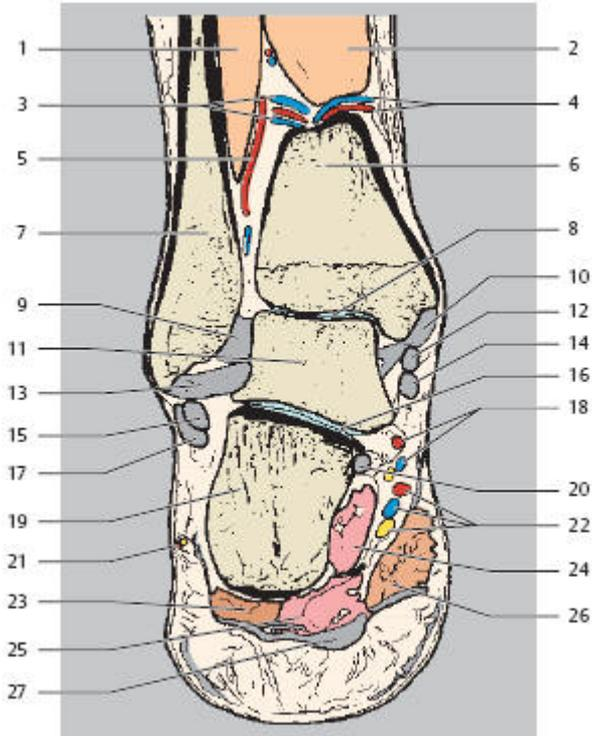

- | | | |
|------------|----------------|----------------|
| 1. 拇长屈肌 | 11. 距骨 | 20. 拇长屈肌腱 |
| 2. 胫后肌 | 12. 胫后肌 (腱) | 21. 腓肠神经及伴随血管 |
| 3. 腓动脉交通支 | 13. 距腓后韧带 | 22. 足底外侧动静脉与神经 |
| 4. 胫后动脉交通支 | 14. 趾长屈肌 (腱) | 23. 小趾展肌 |
| 5. 腓动脉 | 15. 腓侧短肌 (腱) | 24. 跖方肌 |
| 6. 胫骨 | 16. 距下关节 | 25. 趾短屈肌 |
| 7. 腓骨 | 17. 腓侧长肌 (腱) | 26. 拇展肌 |
| 8. 踝关节 | 18. 足底内侧动静脉与神经 | 27. 足底腱膜 |
| 9. 背侧囊 | 19. 跟骨 | |
| 10. 三角韧带 | | |



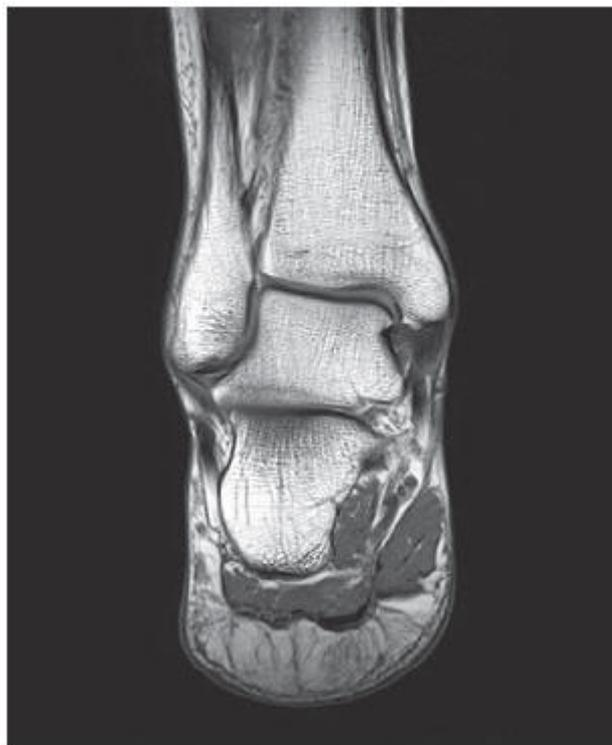

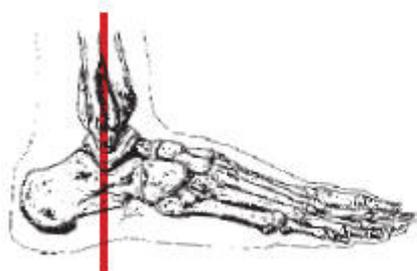

Proximal
Lateral Medial
Plantar



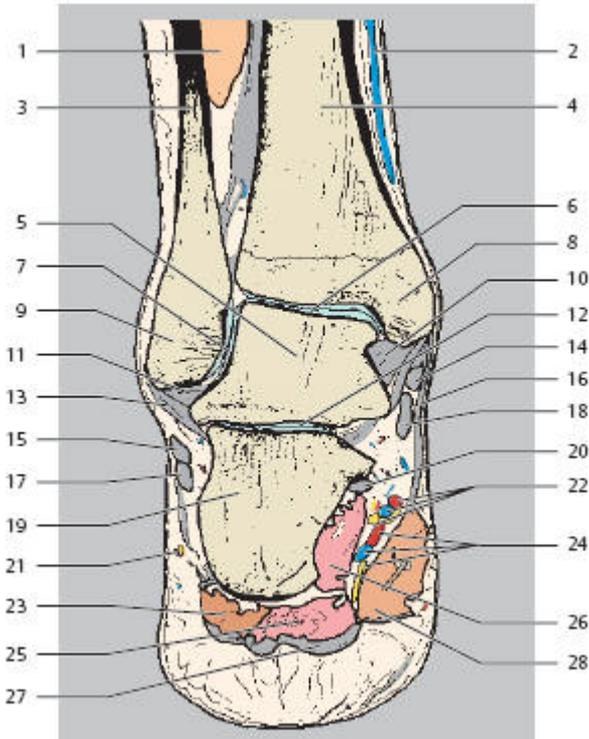

- | | | |
|-----------------|--------------|----------------|
| 1. 拇长屈肌 | 11. 距腓后韧带 | 22. 足底内侧动静脉与神经 |
| 2. 大隐静脉 | 12. 距下关节 | 23. 小趾展肌 |
| 3. 腓骨 | 13. 跟腓韧带 | 24. 足底外侧动静脉与神经 |
| 4. 胫骨 | 14. 胫后肌 (腱) | 25. 趾短屈肌 |
| 5. 距骨 | 15. 腓侧短肌 (腱) | 26. 跖方肌 |
| 6. 距小腿关节 | 16. 屈肌支持带 | 27. 足底腱膜 |
| 7. 距腓关节 | 17. 腓侧长肌 (腱) | 28. 拇展肌 |
| 8. 内踝 | 18. 趾长屈肌 (腱) | |
| 9. 外踝 | 19. 跟骨 | |
| 10. 三角韧带 (胫距后部) | 20. 拇长屈肌腱 | |
| | 21. 腓肠神经及血管 | |



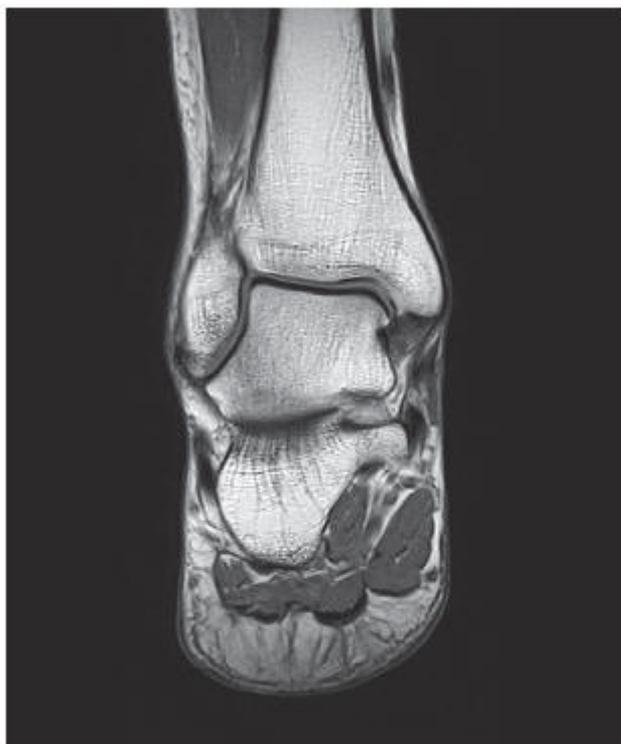

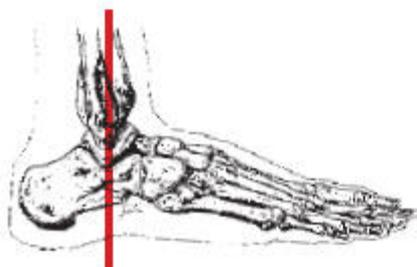

Proximal
Lateral Medial
Plantar



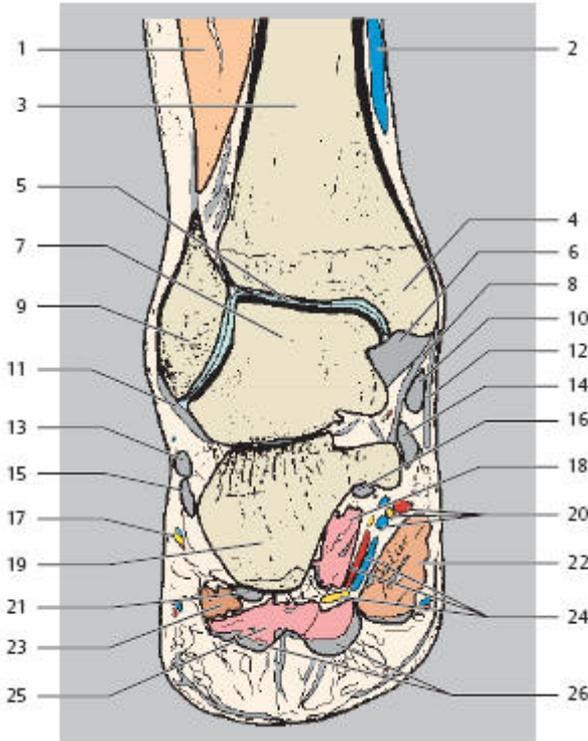

- | | | |
|--------------------|--------------|--------------------|
| 1. 趾长伸肌 | 9. 腓骨 | 19. 跟骨 |
| 2. 大隐静脉 | 10. 胫后肌 (腱) | 20. 足底内侧动静脉
与神经 |
| 3. 胫骨 | 11. 跟腓关节 | 21. 跖肌长韧带 |
| 4. 内踝 | 12. 屈肌支持带 | 22. 拇展肌 |
| 5. 距小腿关节 | 13. 腓侧短肌 | 23. 小趾展肌 |
| 6. 三角韧带 (胫距
后部) | 14. 趾长屈肌 (腱) | 24. 足底外侧动静脉
与神经 |
| 7. 距骨 | 15. 腓侧长肌 (腱) | 25. 趾短屈肌 |
| 8. 三角韧带 (胫跟
部) | 16. 拇长屈肌 (腱) | 26. 足底腱膜 |
| | 17. 腓肠神经及血管 | |
| | 18. 跖方肌 | |



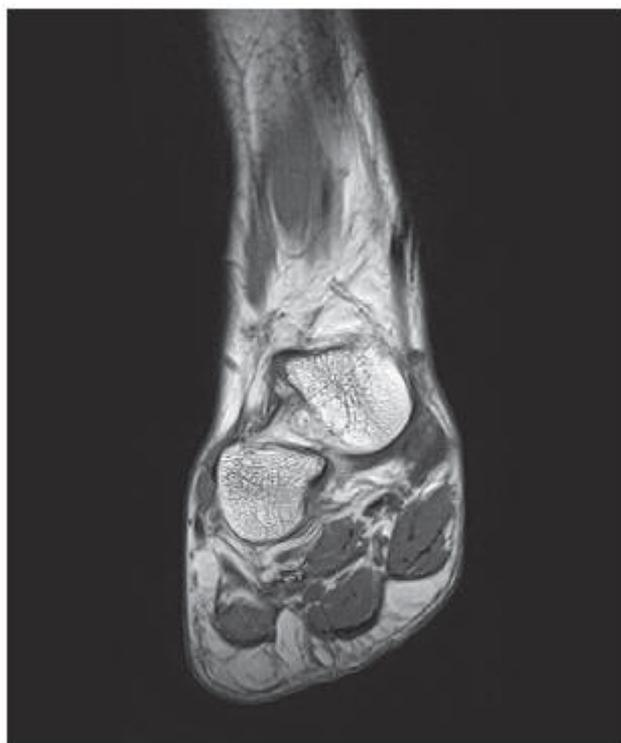

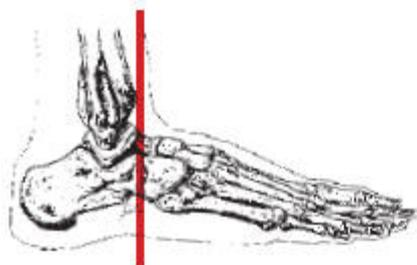

Proximal
Lateral Medial
Plantar



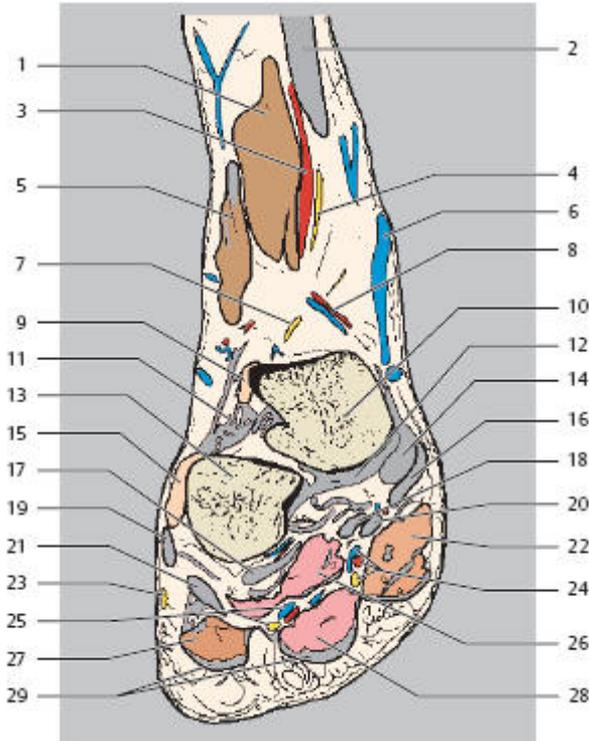

- | | | |
|-------------|----------------|----------------|
| 1. 拇长伸肌 | 12. 跟舟韧带 | 22. 拇展肌 |
| 2. 胫前肌 (腱) | 13. 跟骨 | 23. 背侧皮神经 |
| 3. 胫前动脉 | 14. 三角韧带 (胫舟部) | 24. 足底内侧动静脉与神经 |
| 4. 腓深神经 | 15. 趾短伸肌 | 25. 足底外侧动静脉与神经 |
| 5. 趾长伸肌 | 16. 胫后肌 (腱) | 26. 跖方肌 |
| 6. 大隐静脉 | 17. 跖肌长韧带 | 27. 小趾展肌 |
| 7. 腓深神经皮支 | 18. 拇长屈肌 (腱) | 28. 趾短屈肌 |
| 8. 跗动脉 | 19. 腓侧短肌 (腱) | 29. 足底腱膜 |
| 9. 拇短伸肌 (腱) | 20. 趾长屈肌 (腱) | |
| 10. 距骨 | 21. 腓侧长肌 (腱) | |
| 11. 距跟骨间韧带 | | |



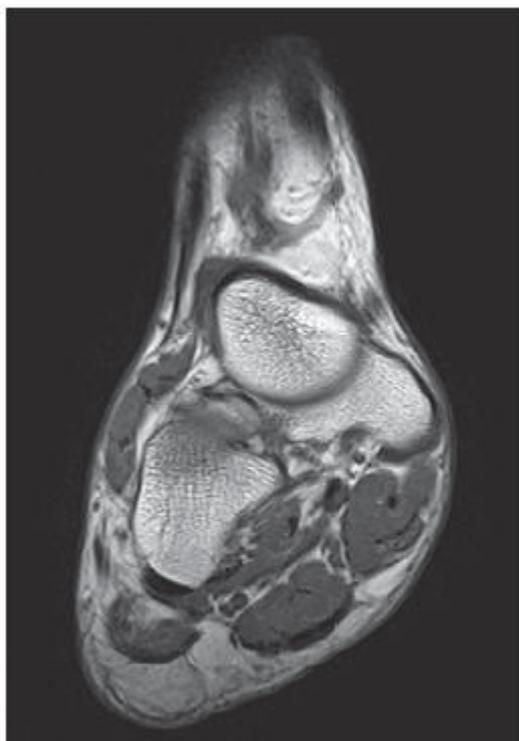

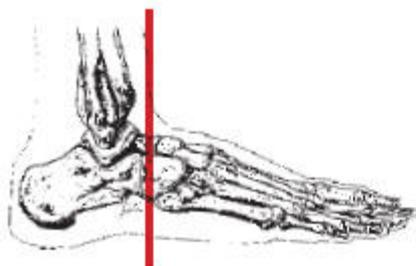

Proximal
Lateral Medial
Plantar



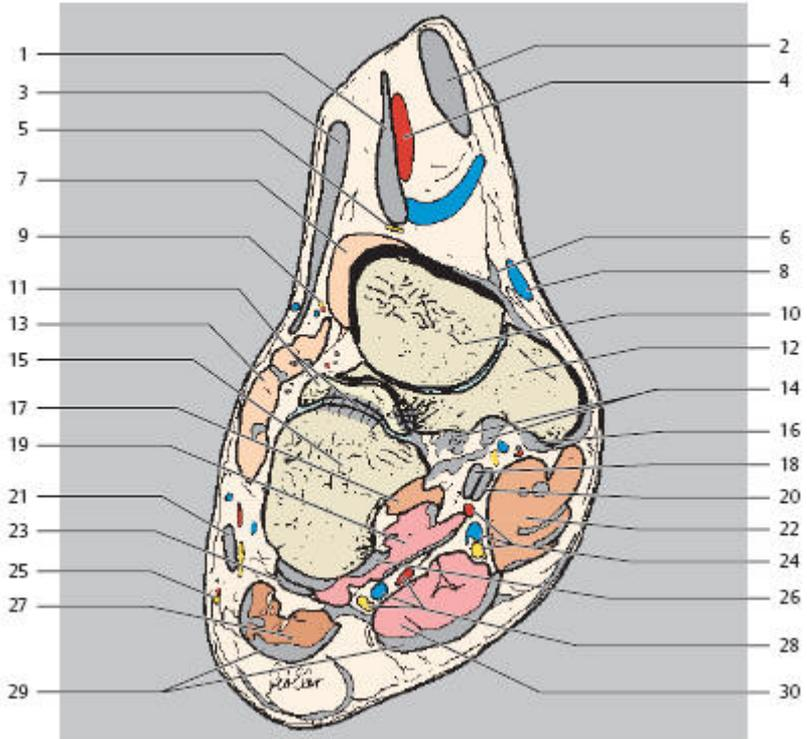

- | | | |
|----------------|--------------|----------------|
| 1. 拇长伸肌 (腱) | 11. 跟骨与楔韧带 | 22. 拇展肌 |
| 2. 胫前肌 (腱) | 12. 舟骨 | 23. 腓侧长肌 (腱) |
| 3. 趾长伸肌 (腱) | 13. 趾短伸肌 | 24. 足底内侧动静脉与神经 |
| 4. 胫前动脉 | 14. 跟舟韧带 | 25. 外侧背皮神经 |
| 5. 腓深神经内侧支 | 15. 骹骨 | 26. 跖肌长韧带 |
| 6. 三角韧带 (胫距前部) | 16. 胫后肌 (腱) | 27. 小趾展肌 |
| 7. 拇短伸肌 | 17. 拇收肌斜头 | 28. 足底外侧动静脉与神经 |
| 8. 大隐静脉 | 18. 拇长屈肌 (腱) | 29. 足底腱膜 |
| 9. 腓深神经外侧支 | 19. 跖方肌 | 30. 趾短屈肌 |
| 10. 距骨 | 20. 趾长屈肌 (腱) | |
| | 21. 腓侧短肌 (腱) | |



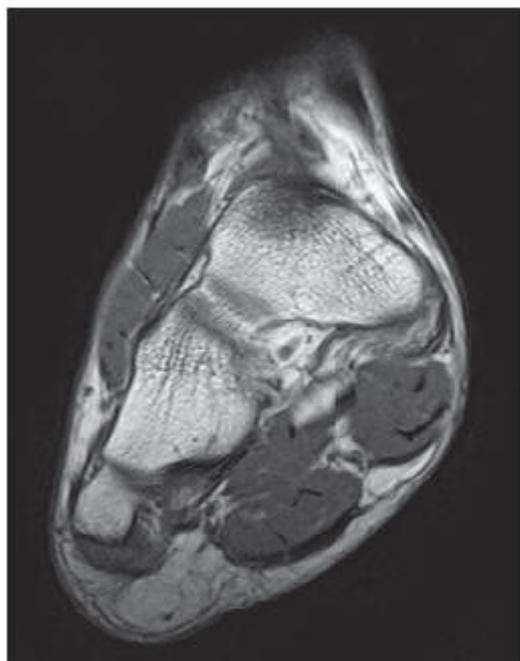

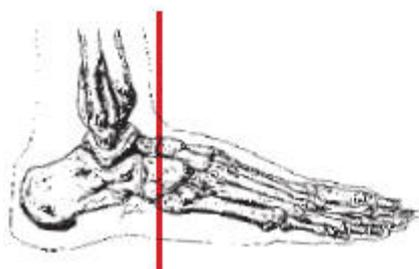

Dorsal
Lateral Medial
Plantar



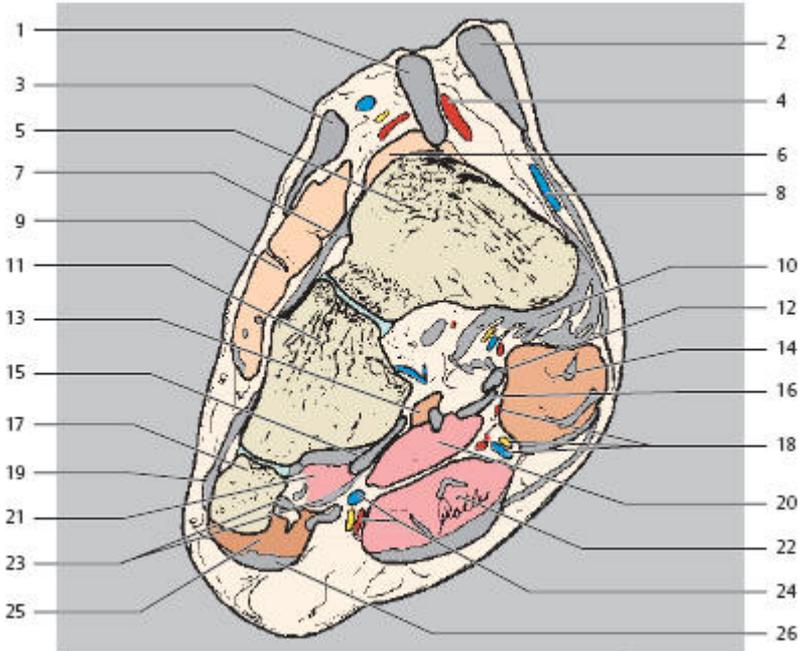

- | | | |
|--------------|--------------------|--------------------|
| 1. 拇长伸肌 (腱) | 13. 拇收肌斜头 | 24. 足底外侧动静脉
与神经 |
| 2. 胫前肌 (腱) | 14. 拇展肌 | 25. 小趾展肌 |
| 3. 趾长伸肌 (腱) | 15. 腓侧长肌 (腱) | 26. 足底腱膜 |
| 4. 胫前动脉 | 16. 趾长屈肌 (腱) | |
| 5. 舟骨 | 17. 第 5 跖骨 | |
| 6. 拇短伸肌 | 18. 足底内侧动静脉
与神经 | |
| 7. 跗骨背侧韧带 | 19. 腓侧短肌 (腱) | |
| 8. 大隐静脉 | 20. 跖方肌 | |
| 9. 趾短伸肌 | 21. 骨间肌 | |
| 10. 胫后肌 (腱) | 22. 趾短屈肌 | |
| 11. 骶骨 | 23. 跖肌长韧带 | |
| 12. 拇长屈肌 (腱) | | |



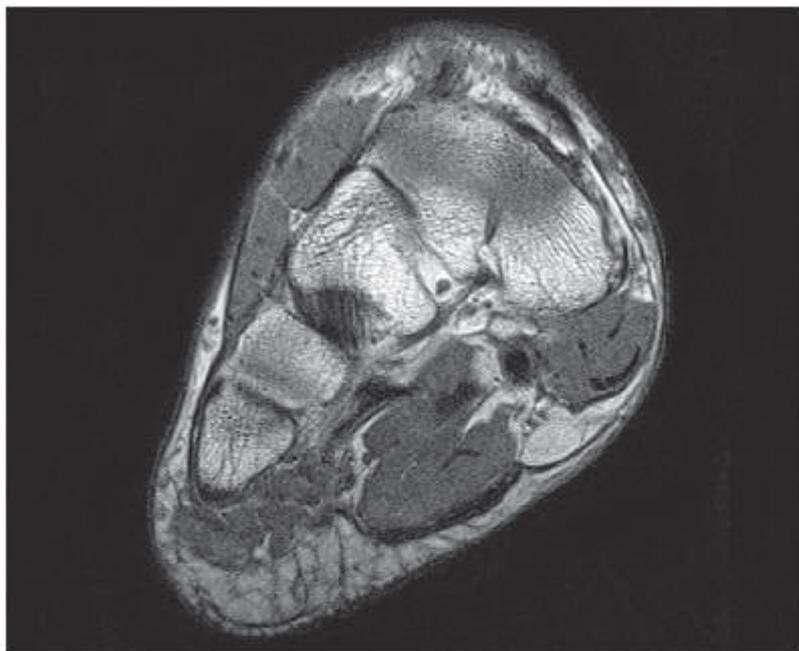

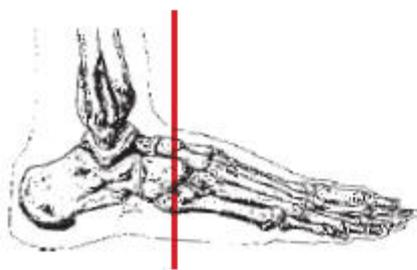

Dorsal
Lateral Medial
Plantar



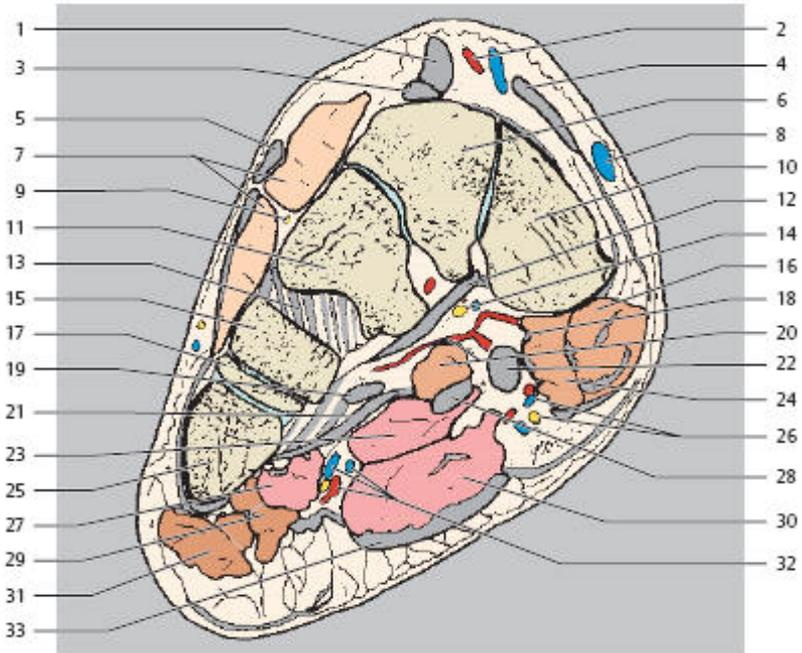

- | | | |
|---------------|----------------|----------------|
| 1. 拇长伸肌 (腱) | 14. 足底外侧神经深支 | 25. 第 5 跖骨 |
| 2. 胫前动脉 | 15. 骰骨 | 26. 足底内侧动静脉与神经 |
| 3. 拇短伸肌 (腱) | 16. 拇展肌 | 27. 骨间肌 |
| 4. 胫前肌 (腱) | 17. 第 4 跖骨 | 28. 趾长屈肌 (腱) |
| 5. 趾长伸肌 (腱) | 18. 足底内隔 | 29. 小趾短屈肌 |
| 6. 中间楔骨 | 19. 腓侧长肌 (腱) | 30. 趾短屈肌 |
| 7. 趾短伸肌 | 20. 拇收肌斜头与足底深弓 | 31. 小趾展肌 |
| 8. 大隐静脉 | 21. 跖肌长韧带 | 32. 足底外侧动静脉与神经 |
| 9. 腓深神经外侧支 | 22. 拇长屈肌 | 33. 足底腱膜 |
| 10. 内侧楔骨 | 23. 跖方肌 | |
| 11. 外侧楔骨 | 24. 拇短屈肌 | |
| 12. 胫后肌 (腱附着) | | |
| 13. 跗骨背侧韧带 | | |



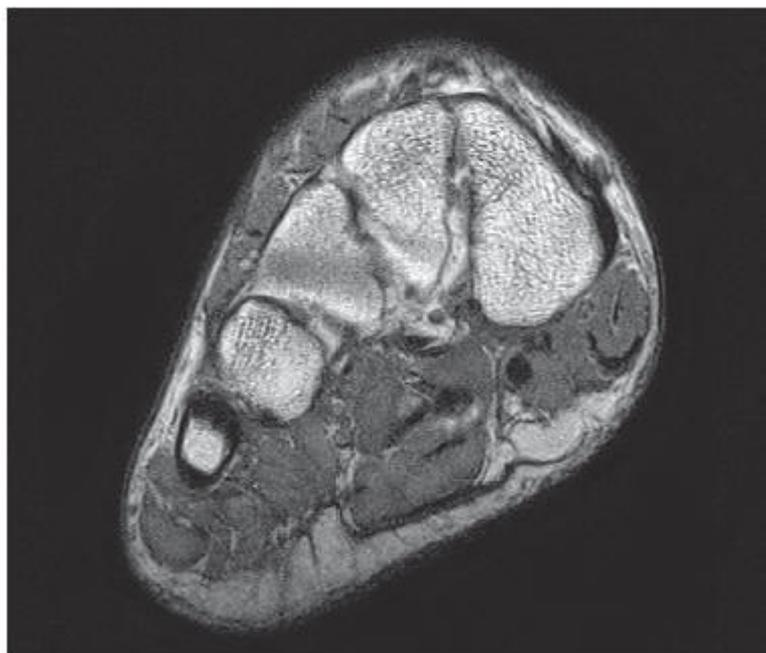

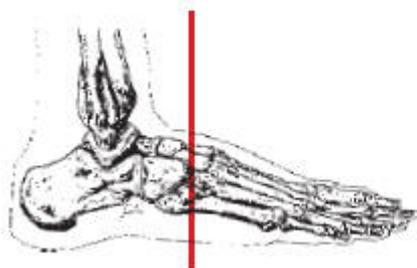

Dorsal
Lateral □ Medial
Plantar



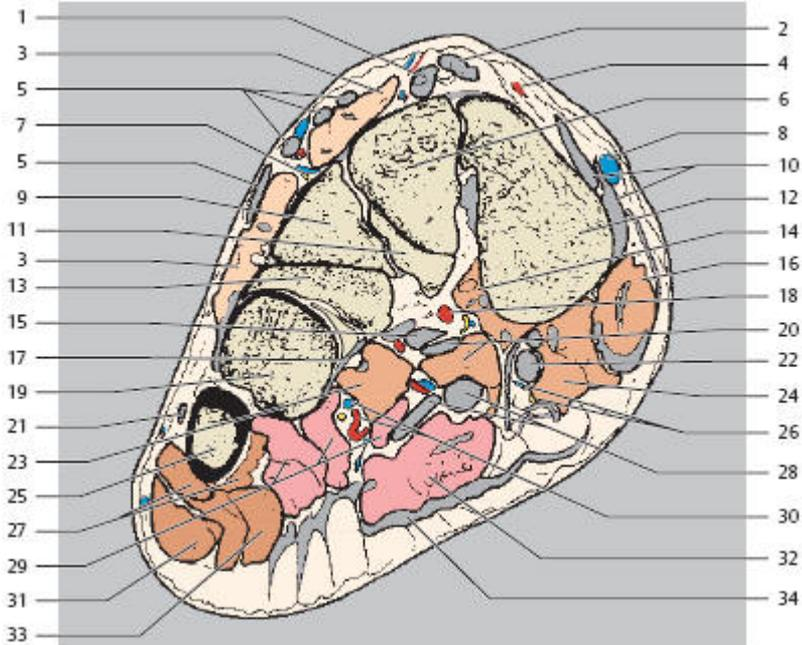

- | | | |
|-------------|--------------|----------------------|
| 1. 拇短伸肌 (腱) | 13. 第 3 跖骨 | 25. 第 5 跖骨 |
| 2. 拇长伸肌 (腱) | 14. 拇短屈肌外侧头 | 26. 足底内侧动静脉
与神经浅支 |
| 3. 趾短伸肌 | 15. 腓侧长肌 (腱) | 27. 小趾对掌肌 |
| 4. 胫前动脉 | 16. 拇展肌 | 28. 趾长屈肌 (腱) |
| 5. 趾长伸肌 (腱) | 17. 跖肌长韧带 | 29. 骨间肌 |
| 6. 中间楔骨 | 18. 足底深弓 | 30. 足底外侧动静脉
与神经 |
| 7. 腓深神经外侧支 | 19. 第 4 跖骨 | 31. 小趾展肌 |
| 8. 大隐静脉 | 20. 拇收肌斜头+腱 | 32. 趾短屈肌 |
| 9. 外侧楔骨 | 21. 小趾伸肌 (腱) | 33. 小趾短屈肌 |
| 10. 胫前肌 (腱) | 22. 拇长屈肌 (腱) | 34. 足底腱膜 |
| 11. 第 2 跖骨 | 23. 拇短屈肌外侧头 | |
| 12. 内侧楔骨 | 24. 拇短屈肌内侧头 | |



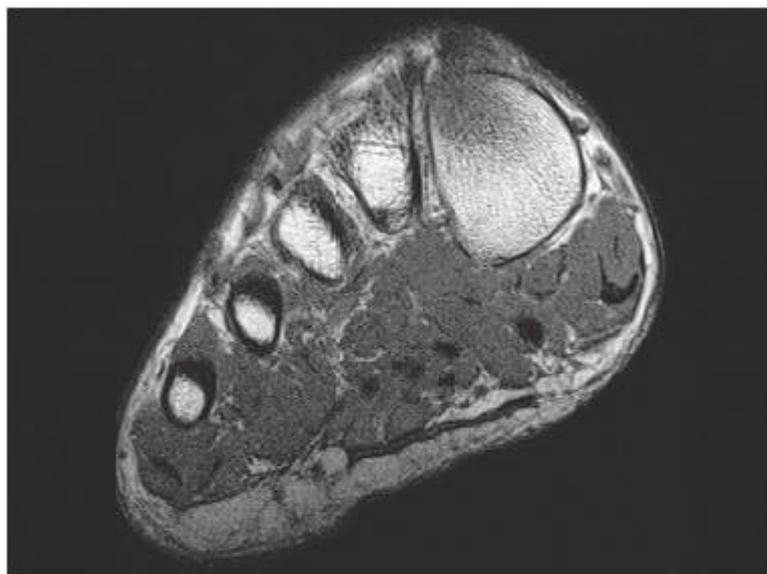

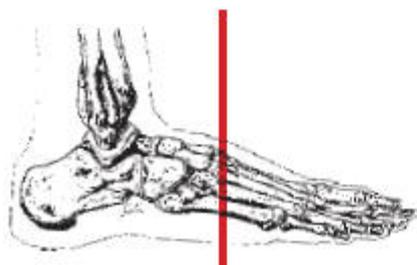

Dorsal
Lateral Medial
Plantar



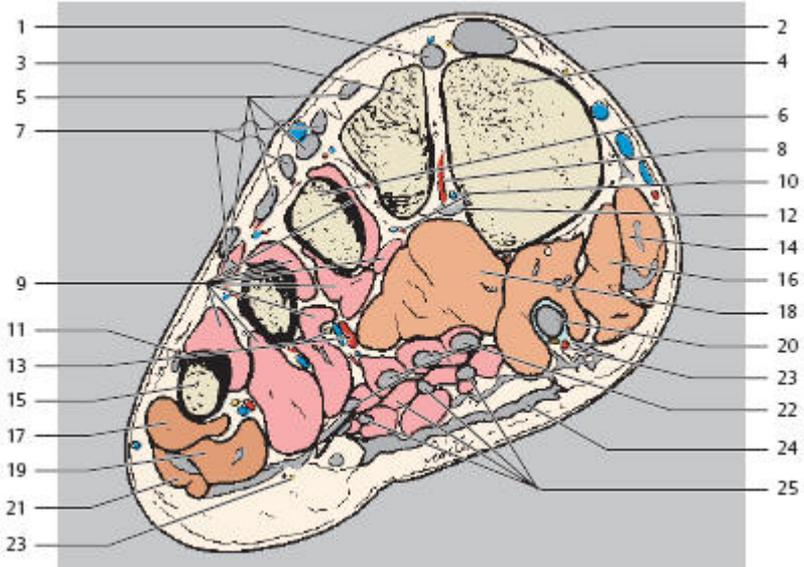

- | | |
|-------------------|-----------------|
| 1. 拇短伸肌 (腱) | 13. 足底神经深支与足底动脉 |
| 2. 拇长伸肌 (腱) | 14. 拇展肌 |
| 3. 第 2 跖骨 | 15. 第 5 跖骨 |
| 4. 第 1 跖骨 | 16. 拇短屈肌 |
| 5. 趾长伸肌 (腱) | 17. 小趾对掌肌 |
| 6. 第 3 跖骨 | 18. 拇收肌斜头 |
| 7. 趾短伸肌 | 19. 小趾短屈肌 |
| 8. 足底动脉 | 20. 拇长屈肌 (腱) |
| 9. 骨间肌 | 21. 小趾展肌 |
| 10. 第 1 背侧骨间肌的穿动脉 | 22. 趾长屈肌 (+ 腱) |
| 11. 小趾伸肌 (腱) | 23. 趾固有动脉 |
| 12. 腓侧长肌 (附着点) | 24. 足底腱膜 |
| | 25. 趾短屈肌 (+ 腱) |



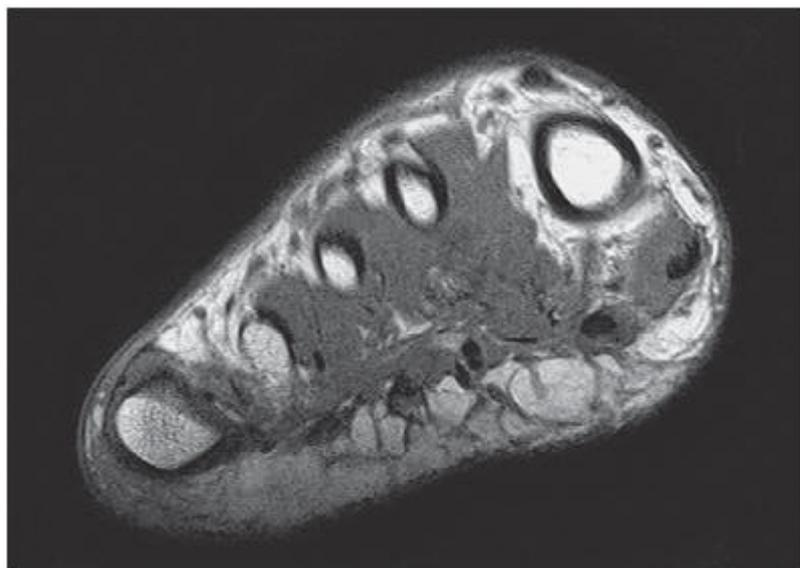

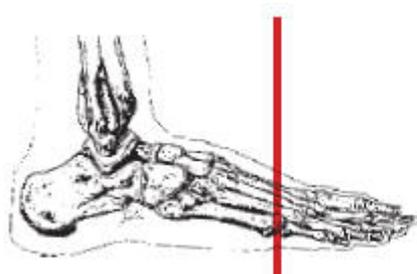

Dorsal
Lateral Medial
Plantar



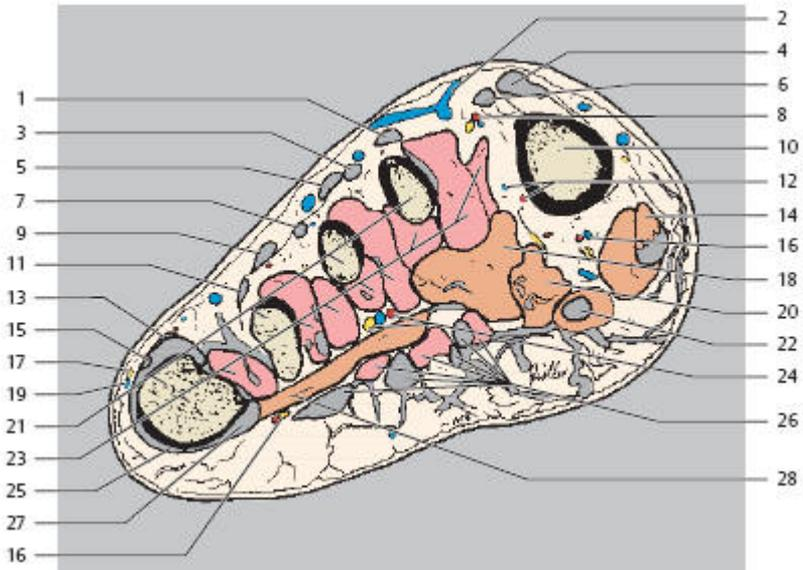

- | | | |
|----------------------|--------------|--------------|
| 1. 第2趾长伸肌腱 | 13. 第5趾长伸肌腱 | 与足底动脉 |
| 2. 足背静脉弓 | 14. 拇展肌 | 25. 小趾展肌（附着） |
| 3. 第2趾短伸肌腱 | 15. 第5趾短伸肌腱 | 26. 趾长屈肌（腱） |
| 4. 拇长伸肌（腱） | 16. 足底固有动静脉 | 27. 小趾短伸肌（腱） |
| 5. 第3趾长伸肌腱 | 与神经 | 28. 拇收肌横头 |
| 6. 拇短伸肌腱 | 17. 趾背侧皮神经 | |
| 7. 第3趾短伸肌腱 | 18. 拇收肌斜头 | |
| 8. 跖背动静脉 | 19. 小隐静脉 | |
| 9. 第4趾短伸肌腱 | 20. 拇短屈肌外侧头 | |
| 10. 第1跖骨 | 21. 跖骨 | |
| 11. 第4趾短伸肌腱 | 22. 拇长屈肌（腱） | |
| 12. 足底动静脉（第1背侧骨间肌分支） | 23. 跖肌与背侧骨间肌 | |
| | 24. 外侧跖神经深支 | |



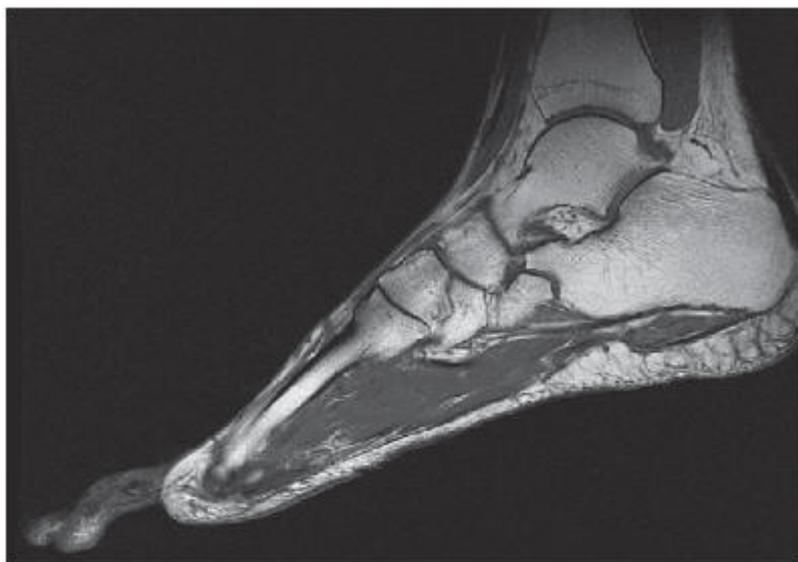

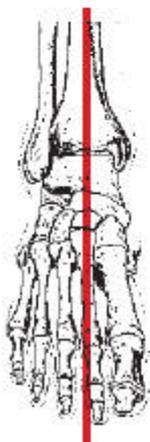

Proximal
Dorsal
Anterior Posterior
Distal
Plantar



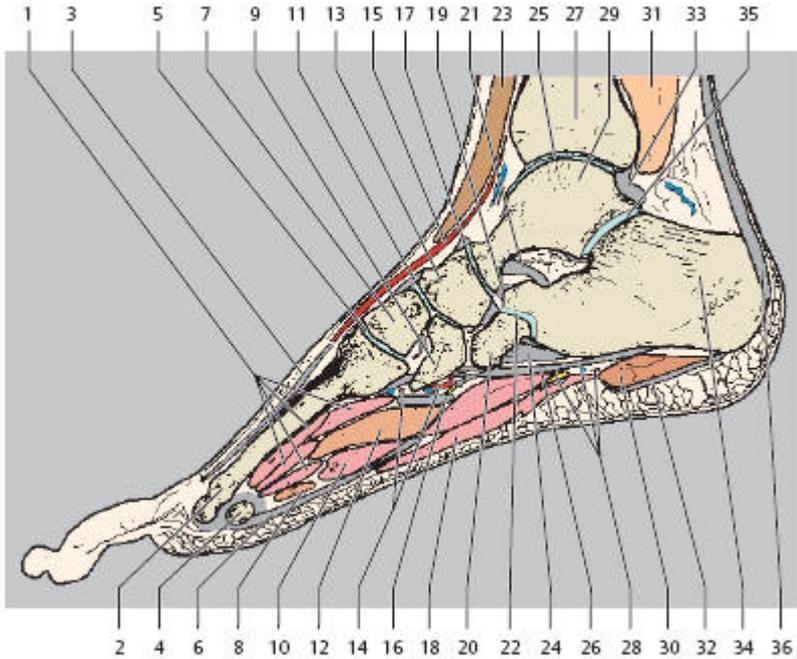

- | | | |
|--------------|--------------|--------------------|
| 1. 骨间肌 | 14. 足深弓 | 27. 胫骨 |
| 2. 第2跖骨 | 15. 足背动脉 | 28. 足底外侧动静脉
与神经 |
| 3. 第2趾伸肌 (腱) | 16. 腓侧长肌 (腱) | 29. 距骨 |
| 4. 第2跖骨 | 17. 距舟背侧韧带 | 30. 小趾展肌 |
| 5. 第2跗底关节 | 18. 趾短屈肌 | 31. 拇长屈肌 (腱) |
| 6. 趾长屈肌 (腱) | 19. 分叉韧带 | 32. 足底腱膜 |
| 7. 中间楔骨 | 20. 骹骨 | 33. 距腓后韧带 |
| 8. 拇收肌横头 | 21. 距跟骨间韧带 | 34. 跟骨 |
| 9. 外侧楔骨 | 22. 跟骹关节 | 35. 距跟关节 |
| 10. 蚓状肌 | 23. 趾长伸肌 (腱) | 36. 跟腱 |
| 11. 跗骨背侧韧带 | 24. 跟舟足底韧带 | |
| 12. 拇收肌斜头 | 25. 距小腿关节 | |
| 13. 舟骨 | 26. 腓肌长韧带 | |



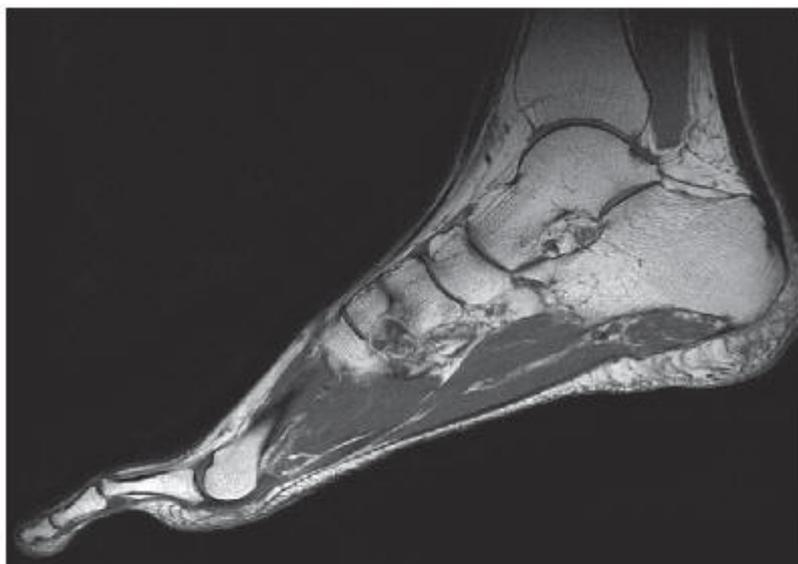

Proximal
Dorsal
Anterior Posterior
Distal
Plantar



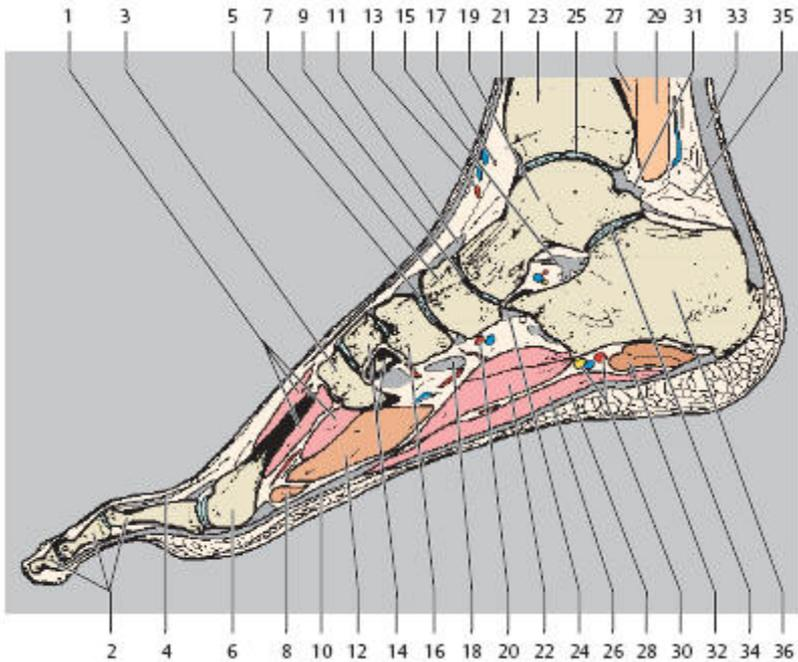

- | | | |
|--------------|--------------|----------------|
| 1. 骨间肌 | 14. 内侧楔骨 | 27. 胫后肌 |
| 2. 第2趾近中远节 | 15. 距跟骨间韧带 | 28. 足底腱膜 |
| 3. 第1跖骨 | 16. 中间楔骨 | 29. 拇长屈肌 |
| 4. 指伸肌 (腱) | 17. 内踝前动脉 | 30. 足底外侧动静脉与神经 |
| 5. 楔舟关节 | 18. 腓侧长肌 (腱) | 31. 距腓后韧带 |
| 6. 第2跖骨 | 19. 距骨 | 32. 小趾展肌 |
| 7. 舟骨 | 20. 足深弓 | 33. 跟腱 |
| 8. 拇收肌横头 | 21. 拇长伸肌 (腱) | 34. 距跟关节 |
| 9. 距舟关节 | 22. 跖方肌 | 35. 跟腱前脂肪 |
| 10. 趾长屈肌 (腱) | 23. 胫骨 | 36. 跟骨 |
| 11. 距舟韧带 | 24. 跟舟足底韧带 | |
| 12. 拇收肌斜头 | 25. 距小腿关节 | |
| 13. 跗内侧动脉 | 26. 趾短屈肌 | |



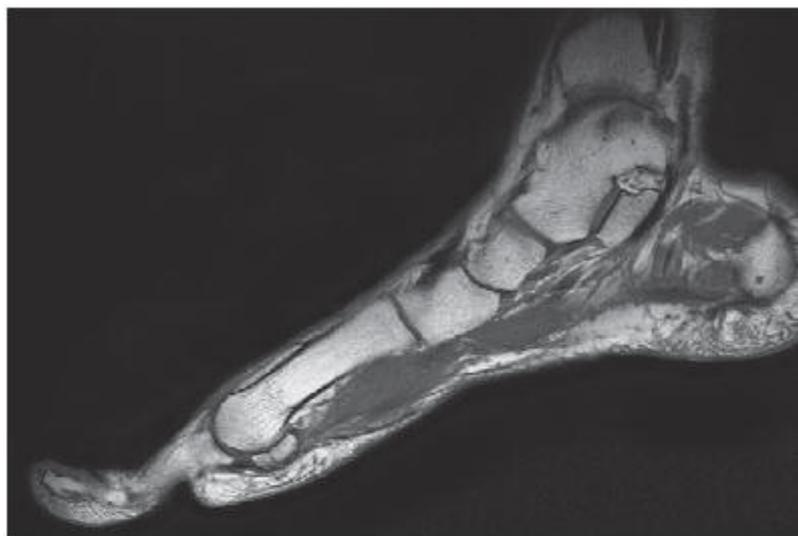

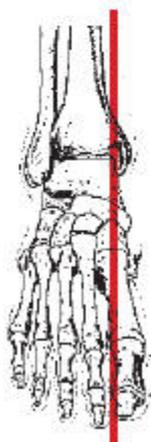

Proximal
Dorsal
Anterior □ Posterior
Distal
Plantar



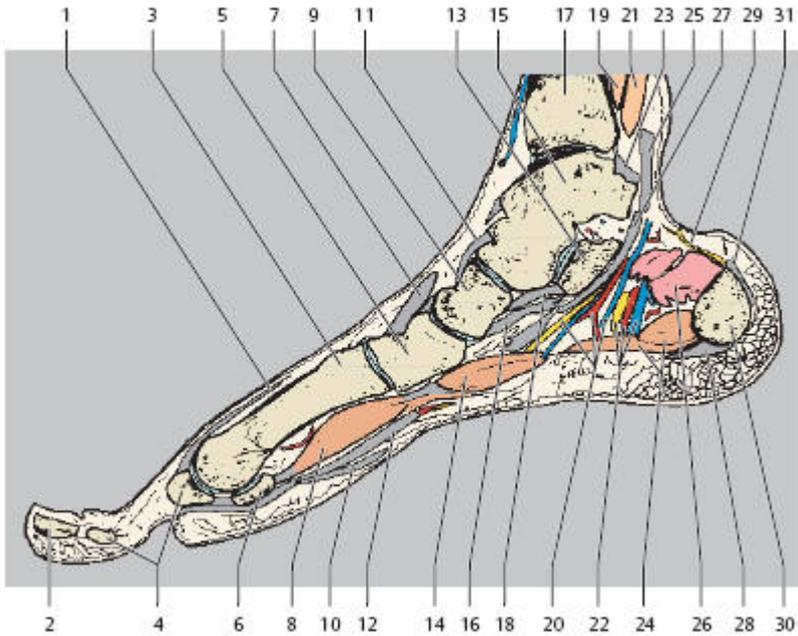

- | | | |
|-------------|----------------|----------------|
| 1. 拇长伸肌 | 13. 跟骨 | 23. 三角韧带（胫距后部） |
| 2. 第1趾骨末节 | 14. 拇短屈肌内侧头 | 24. 拇展肌 |
| 3. 第1跖骨 | 15. 距骨 | 25. 拇长屈肌（腱） |
| 4. 第1趾骨近节 | 16. 胫后肌（腱） | 26. 跖方肌 |
| 5. 内侧楔骨 | 17. 胫骨 | 27. 趾长屈肌（腱） |
| 6. 籽骨 | 18. 跟舟足底韧带 | 28. 足底腱膜 |
| 7. 胫前肌 | 19. 胫后肌 | 29. 跟骨吻合 |
| 8. 拇短屈肌外侧头 | 20. 足底内侧动静脉与神经 | 30. 跟骨结节 |
| 9. 舟骨 | 21. 趾长屈肌（腱） | 31. 跟腱 |
| 10. 足底腱膜 | 22. 足底外侧动静脉与神经 | |
| 11. 距舟韧带 | | |
| 12. 拇长屈肌（腱） | | |



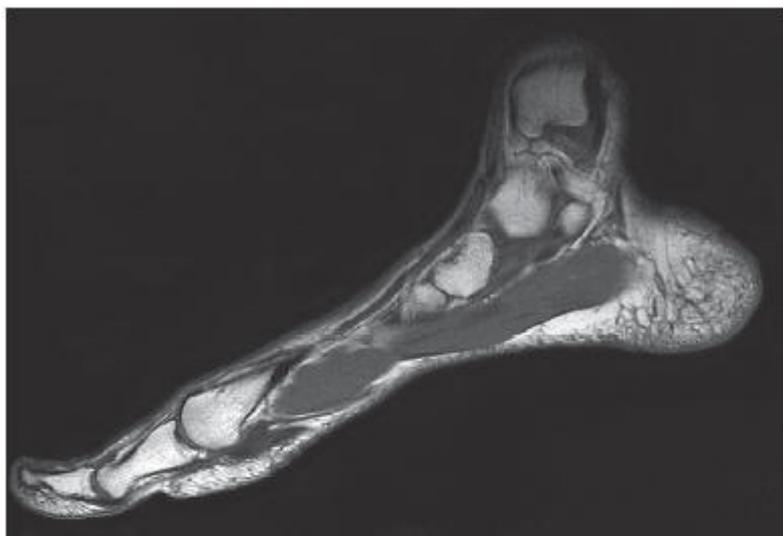

Proximal
Dorsal
Anterior □ Posterior
Distal
Plantar



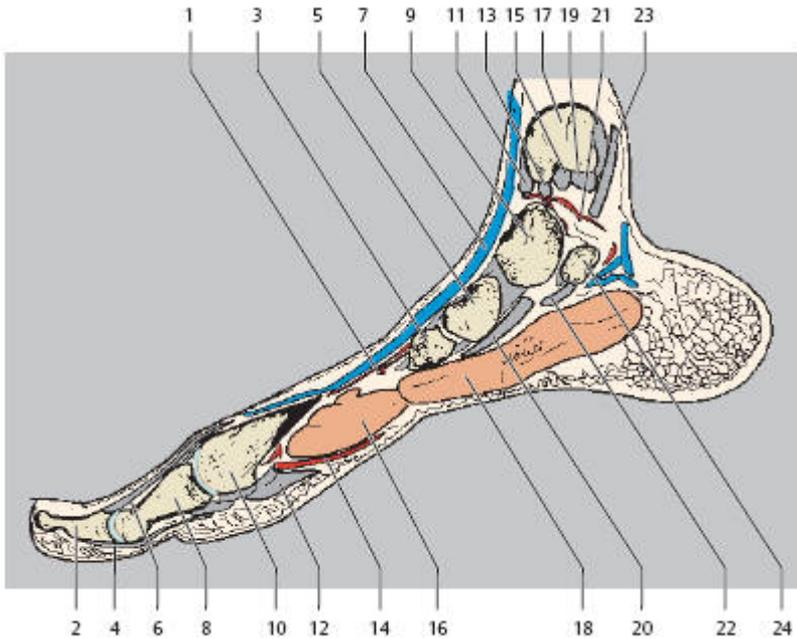

- | | | |
|----------------|-----------------|-------------|
| 1. 跗内侧动脉 | 前部) | 后部) |
| 2. 第1趾骨末节 | 12. 足底腱膜 | 20. 胫后肌(腱) |
| 3. 中间楔骨 | 13. 三角韧带(胫舟部) | 21. 胫后动脉内踝支 |
| 4. 拇长屈肌(腱) | 14. 足底外侧动脉与神经浅支 | 22. 拇长屈肌(腱) |
| 5. 舟骨 | 15. 三角韧带(胫跟部) | 23. 跟骨 |
| 6. 拇长伸肌 | 16. 拇短屈肌 | |
| 7. 足背静脉(至大隐静脉) | 17. 胫骨(内踝) | |
| 8. 第1趾骨近节 | 18. 拇展肌 | |
| 9. 距骨 | 19. 三角韧带(胫距 | |
| 10. 第1跖骨头 | | |
| 11. 三角韧带(胫距 | | |

-   动脉
-   神经
-   静脉
-   骨
-   脂肪
-   软骨
-   肌腱
-   椎间盘
-   液体
-   淋巴结
-   食管
-   肝脏
-   空气

竖脊肌（外侧束）

- 髂腰肌
- 最长肌
- 头夹肌与颈夹肌
- 横突间肌
- 肋提肌

竖脊肌（内侧束）

- 棘间肌
- 头颈胸棘肌
- 横突棘肌：短、长回
- 旋肌
- 颈胸腰多裂肌
- 头颈胸半棘肌

腓骨肌

头颈关节短肌

- 头后大小直肌
- 头上下斜肌

颈椎前肌

- 头颈长肌
- 头前、外侧直肌

胸廓肌

- 外、内、最内肋间肌
- 胸横肌
- 肋骨下肌
- 前中后及小斜角肌

躯干-肩支持带

-臂肌肉

- 大小菱形肌
- 胸锁乳突肌
- 肩胛提肌
- 前锯肌
- 胸大小肌
- 斜方肌

躯干-腿-腹部

肌肉

- 背阔肌
- 腰肌
- 腰方肌
- 股方肌
- 梨状肌
- 臀中肌

面部肌与颈腹

侧肌

- 二腹肌
- 茎突舌骨肌
- 胸骨舌骨肌



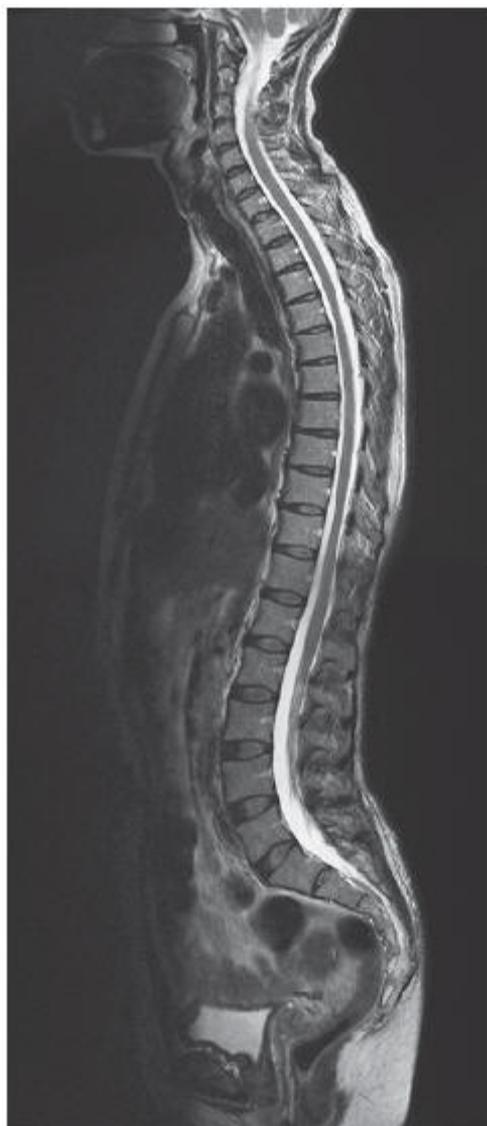

Cranial
Ventral Dorsal
Caudal



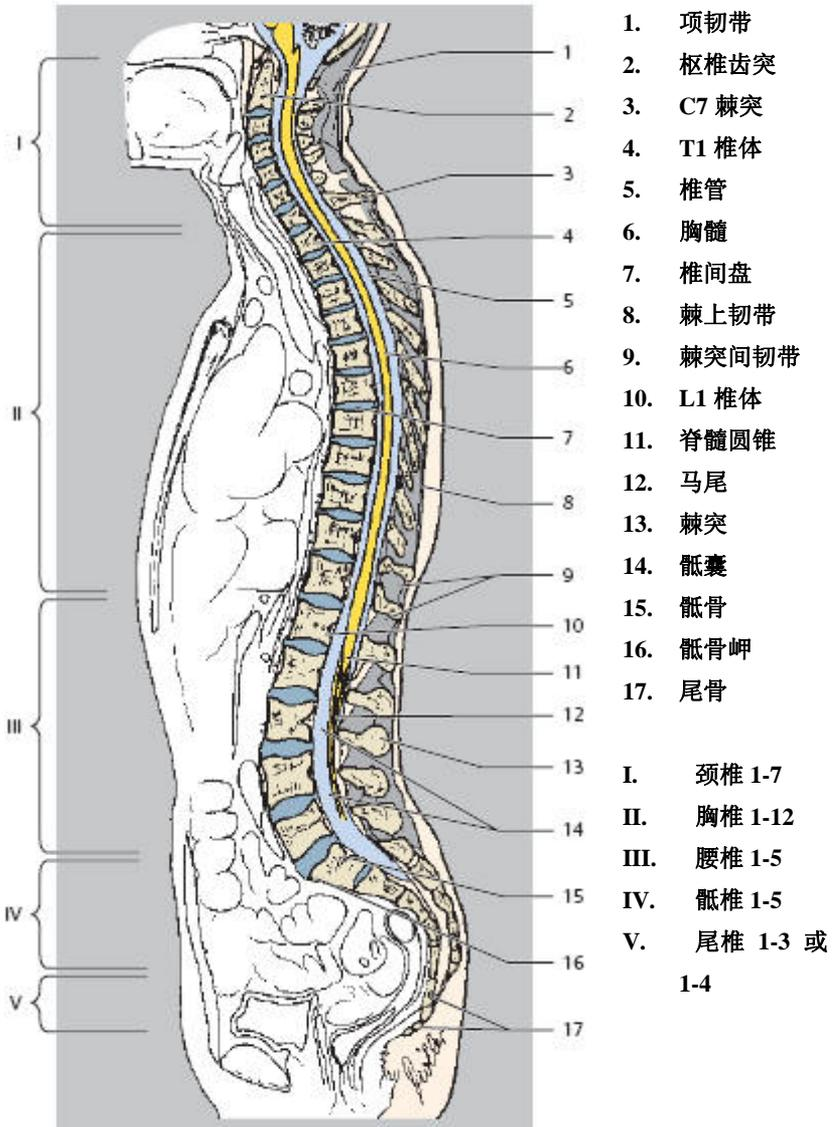

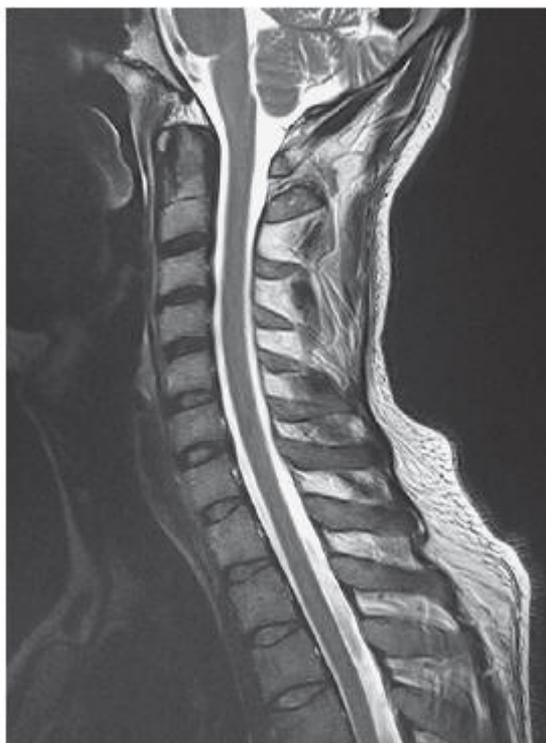

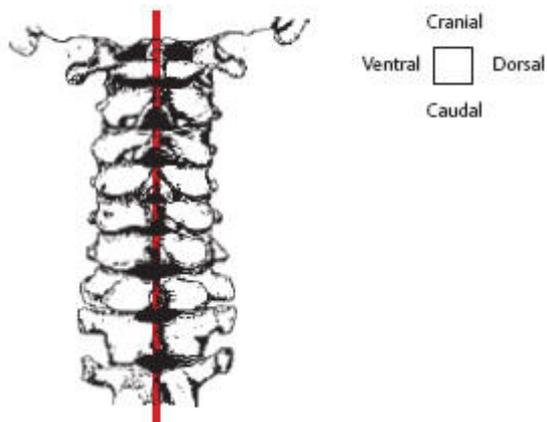

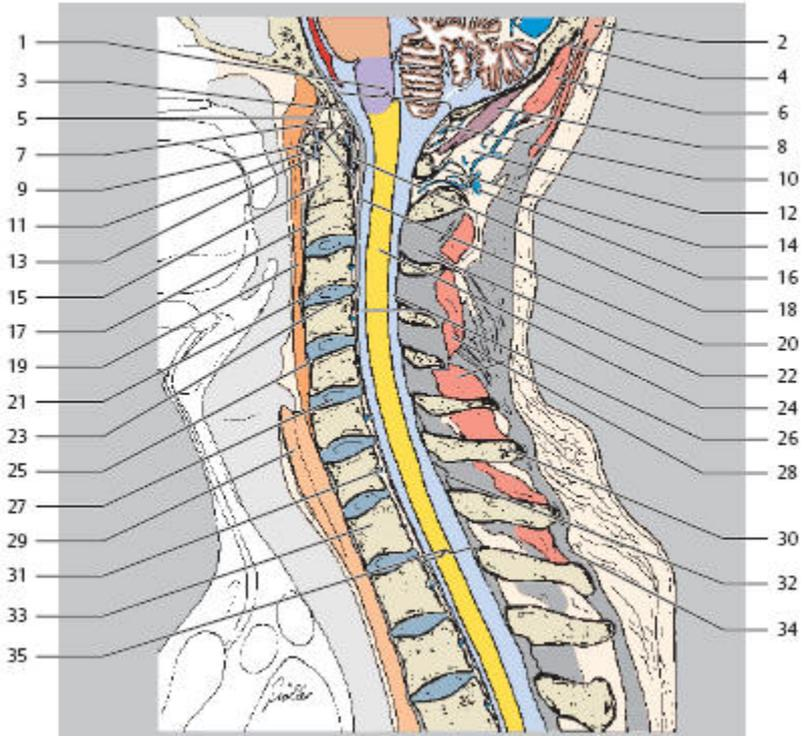

- | | | |
|-------------|------------|--------------|
| 1. 枕骨大孔 | 13. 正中寰枢关节 | 25. 前纵韧带 |
| 2. 斜方肌降部 | 14. 寰椎后弓 | 26. 髓前后蛛网膜下腔 |
| 3. 覆膜 | 15. 齿突 | 27. 椎间盘 |
| 4. 枕骨（枕内隆突） | 16. 颈深静脉 | 28. 棘间肌 |
| 5. 寰枕前膜 | 17. 枢椎椎体 | 29. 食管 |
| 6. 头半棘肌 | 18. 寰椎横韧带 | 30. C7 棘突 |
| 7. 枢椎齿突尖韧带 | 19. 头长肌 | 31. 椎体静脉 |
| 8. 头后小直肌 | 20. 后纵韧带 | 32. 黄韧带 |
| 9. 纵束 | 21. C3 下终板 | 33. T1 椎体 |
| 10. 寰枕后膜 | 22. 椎间韧带 | 34. 棘上韧带 |
| 11. 寰椎前弓 | 23. C4 上终板 | 35. 骨性椎管 |
| 12. 枕骨下脂肪组织 | 24. 颈髓 | |



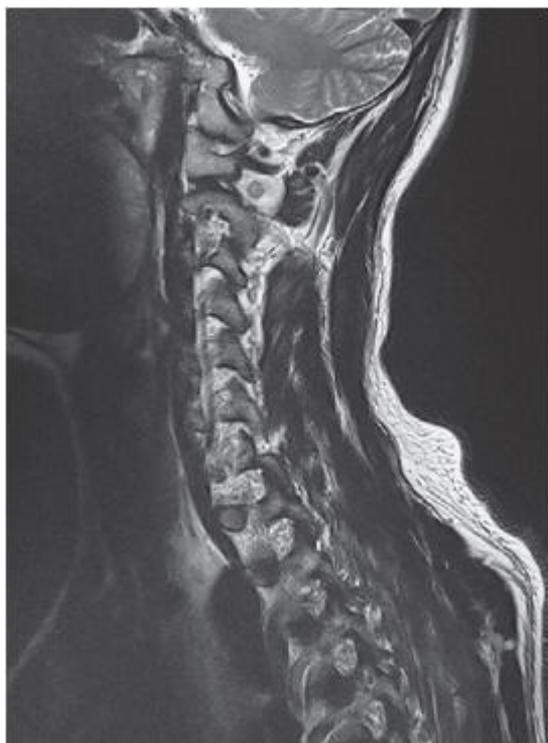

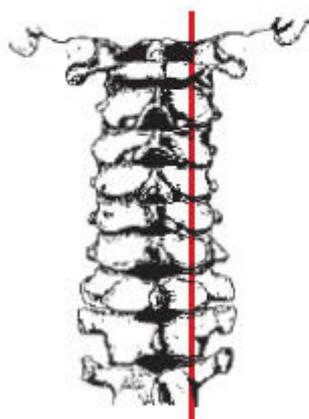

Cranial
Ventral Dorsal
Caudal



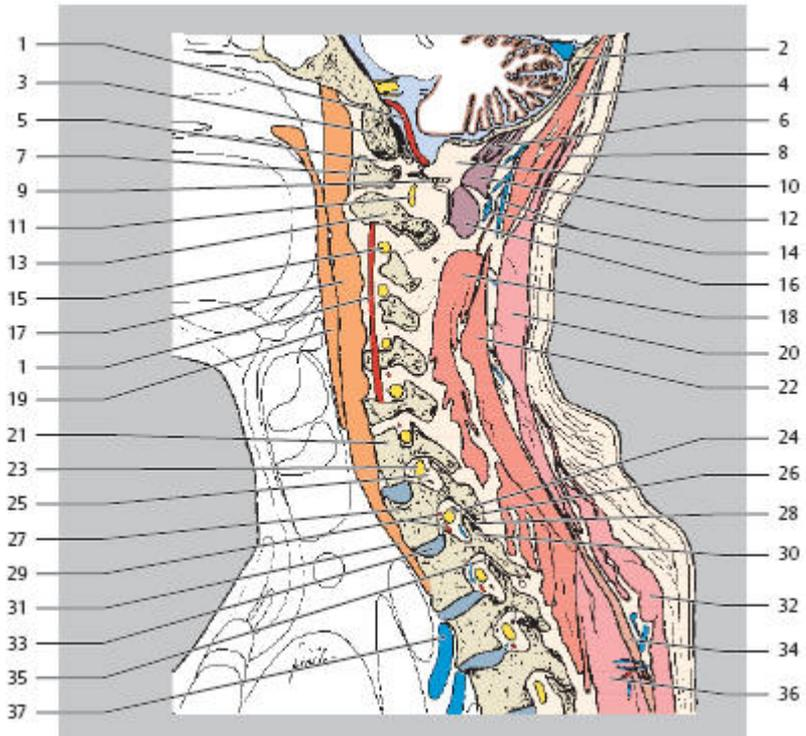

- | | | |
|-------------|-------------|-----------|
| 1. 椎动脉 | 14. 颈深静脉 | 27. 第1胸椎 |
| 2. 枕骨 | 15. C3脊神经节 | 28. 椎间关节 |
| 3. 枕骨髁 | 16. 头下斜肌 | 29. 肋间后动脉 |
| 4. 头半棘肌 | 17. 头长肌 | 30. 上关节突 |
| 5. 寰枕关节 | 18. 颈棘肌与多裂肌 | 31. 颈长肌 |
| 6. 头后小直肌 | 19. 咽咽肌 | 32. 斜方肌横部 |
| 7. 寰椎侧块 | 20. 头夹肌 | 33. 椎间盘 |
| 8. 斜方肌降部 | 21. C7椎体 | 34. 菱形肌 |
| 9. 寰椎后弓 | 22. 颈半棘肌 | 35. 黄韧带 |
| 10. 枕骨下脂肪组织 | 23. C8脊神经节 | 36. 颈夹肌 |
| 11. C2脊神经 | 24. T1脊神经节 | 37. 肋间后静脉 |
| 12. 头后大直肌 | 25. 椎间孔 | |
| 13. 枢椎椎体 | 26. 下关节突 | |



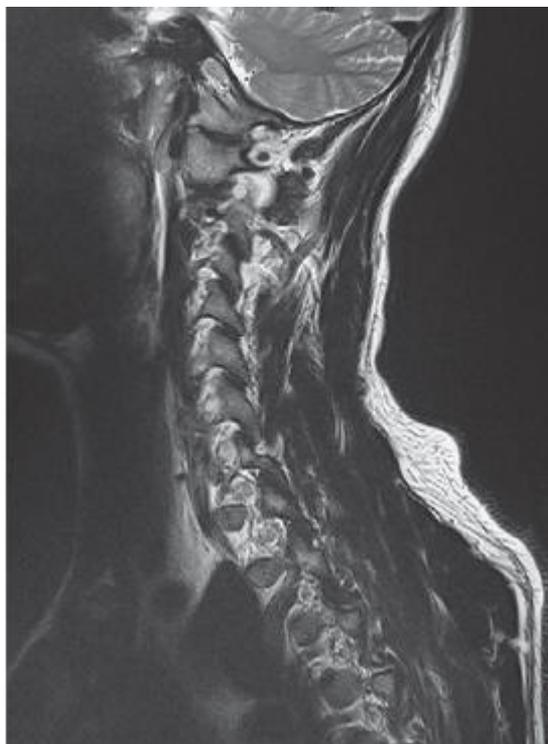

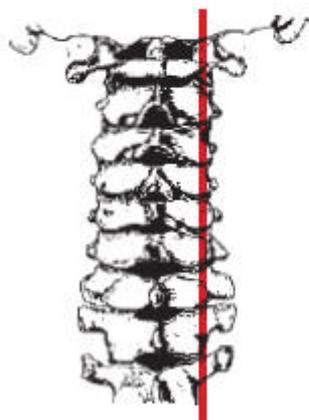

Cranial
Ventral Dorsal
Caudal

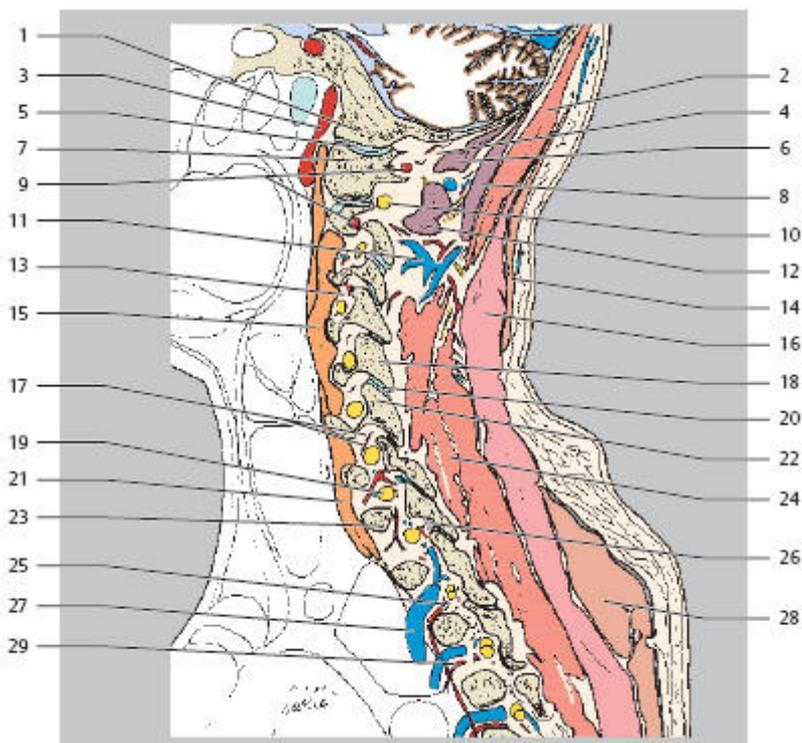

- | | | |
|------------|--------------|------------------|
| 1. 枕骨髁 | 12. 头下斜肌 | 22. 上关节突 |
| 2. 头半棘肌 | 13. 椎间孔 | 23. 第1胸椎 |
| 3. 颈内动脉 | 14. 斜方肌降部 | 24. 颈棘肌与多裂肌 |
| 4. 枕骨下脂肪组织 | 15. 头长肌 | 25. 肋间后动脉脊髓与根背侧支 |
| 5. 寰枕关节 | 16. 头夹肌 | 26. 黄韧带 |
| 6. 头后小直肌 | 17. 椎动脉脊髓与根支 | 27. 肋间后静脉 |
| 7. 寰椎侧块 | 18. 下关节突 | 28. 斜方肌横头 |
| 8. 头后大直肌 | 19. C8 脊神经节 | 29. 肋间后动脉背侧支 |
| 9. 椎动脉 | 20. 椎间关节 | |
| 10. C2 脊神经 | 21. 颈长肌 | |
| 11. 颈深静脉 | | |

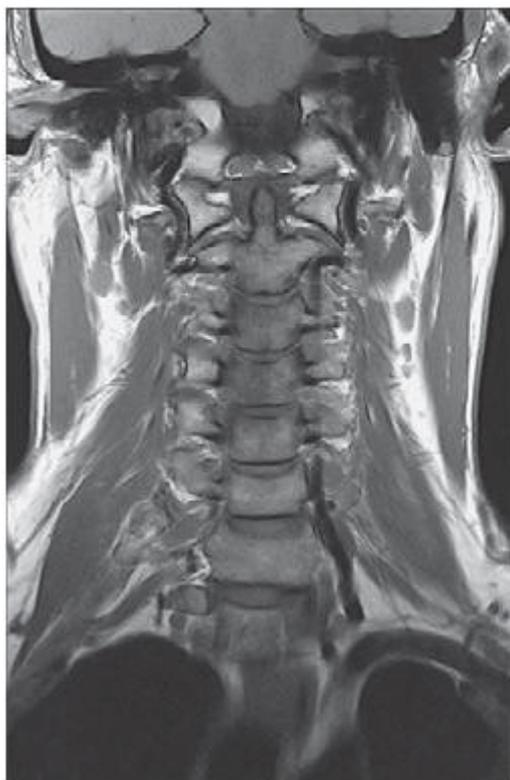

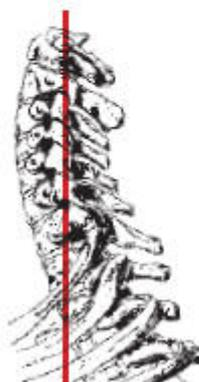

Cranial
Right □ Left
Caudal

1. 外耳道
2. 茎乳孔
3. 椎静脉
4. 颈内静脉
5. 枕骨髁
6. 乳突

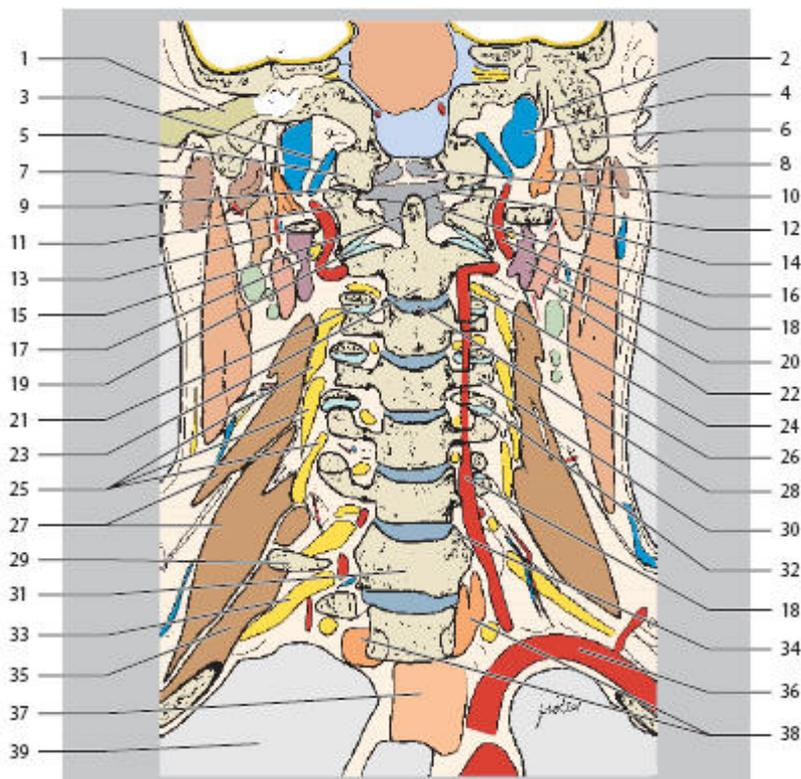

- | | | |
|------------|--------------|-------------|
| 7. 腮腺 | 18. 椎动脉 | 29. C7 横突 |
| 8. 头外侧直肌 | 19. 寰枢外侧关节 | 30. C4 上关节突 |
| 9. 寰枕关节 | 20. 头下斜肌 | 31. C7 椎体 |
| 10. 覆膜 | 21. 椎间关节 | 32. 下关节突 |
| 11. 寰椎侧块 | 22. 肩胛提肌 | 33. C8 脊神经 |
| 12. 横韧带 | 23. 枢椎椎体 | 34. C7 钩突 |
| 13. 寰椎横突 | 24. C3 脊神经节 | 35. 后斜角肌 |
| 14. 二腹肌后腹 | 25. 颈丛 | 36. 锁骨下动脉 |
| 15. 枢椎齿突 | 26. 胸锁乳突肌 | 37. 食管 |
| 16. 翼状韧带 | 27. 中斜角肌 | 38. 颈长肌 |
| 17. C2 脊神经 | 28. C2/3 椎间盘 | 39. 肺 |

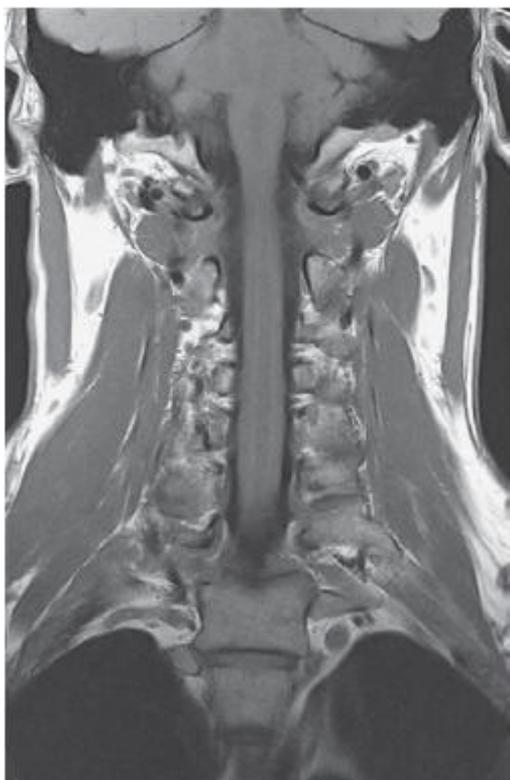

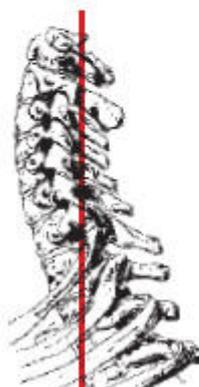

Cranial
Right Left
Caudal

1. 延髓
2. 乙状窦
3. 乳突
4. 枕骨大孔
5. 椎动脉
6. 头夹肌
7. 二腹肌后腹



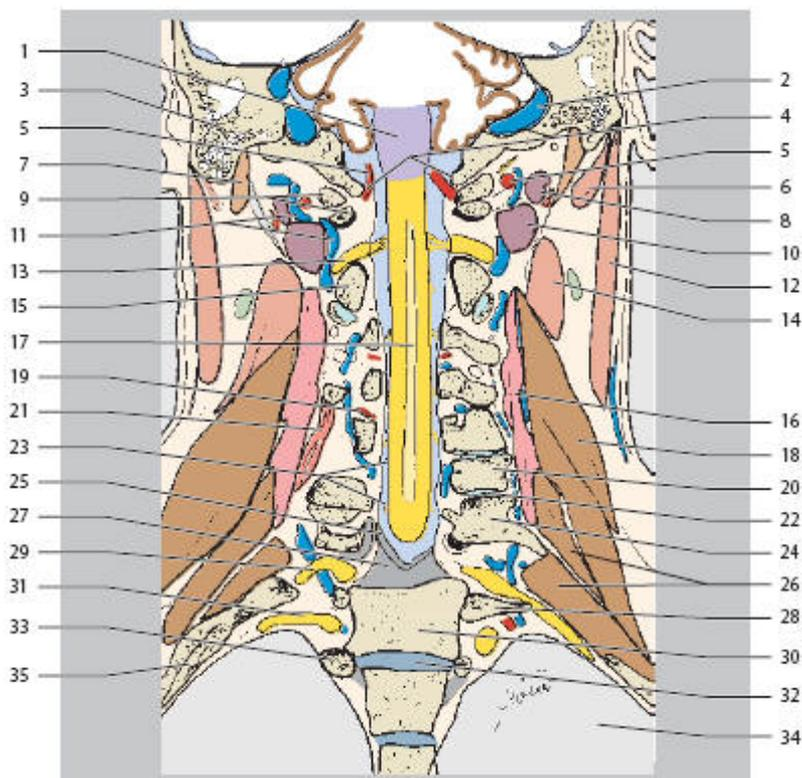

- | | | |
|-------------|------------------------|------------|
| 8. 头上斜肌 | 18. 中斜角肌 | 27. 后纵韧带 |
| 9. 寰椎后弓 | 19. 肋间后动脉（脊
髓与根背侧支） | 28. 第1肋骨颈 |
| 10. 头下斜肌 | 20. C6 下关节突 | 29. C8 脊神经 |
| 11. 椎静脉 | 21. 颈半棘肌 | 30. 第1胸椎椎体 |
| 12. 胸锁乳突肌 | 22. 椎间关节 | 31. T1 脊神经 |
| 13. C2 脊神经节 | 23. 椎管内脑脊液 | 32. 椎间盘 |
| 14. 肩胛提肌 | 24. C7 上关节突 | 33. 第2肋骨头 |
| 15. 枢椎椎弓 | 25. 硬脊膜 | 34. 左肺 |
| 16. 颈夹肌 | 26. 后斜角肌 | 35. 第1肋骨体 |
| 17. 颈髓及中央管 | | |



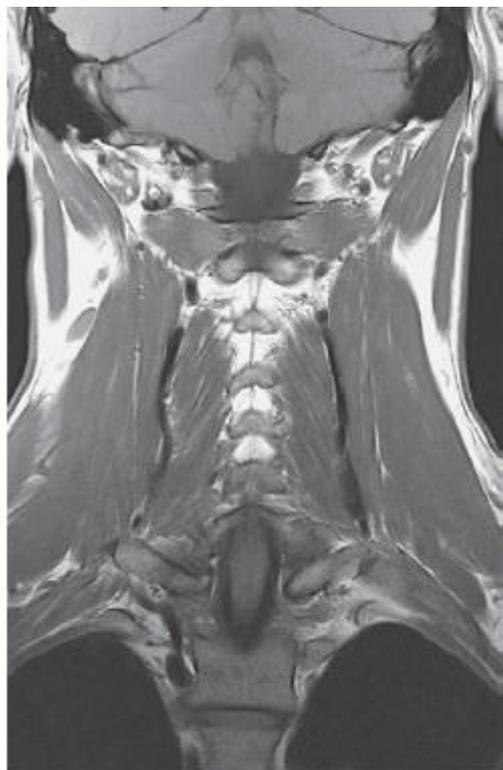

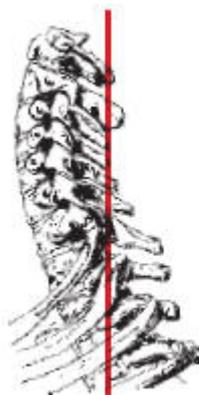

Cranial
Right Left
Caudal



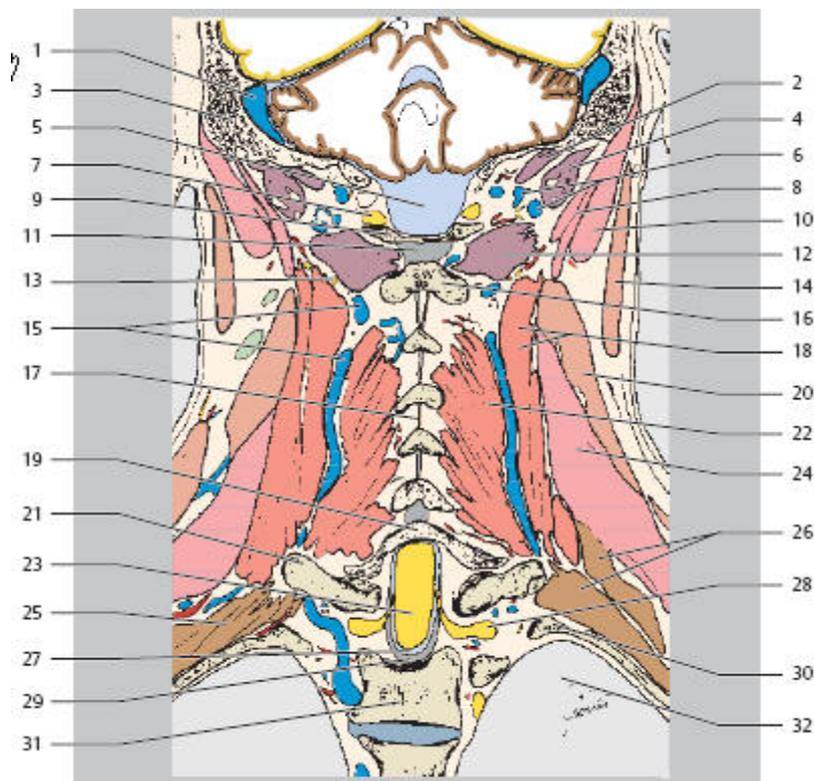

- | | | |
|----------|---------------|--------------|
| 1. 乙状窦 | 12. 头下斜肌 | 23. 胸髓 |
| 2. 头后大直肌 | 13. 枕大神经 | 24. 颈夹肌 |
| 3. 乳突 | 14. 胸锁乳突肌 | 25. 肋间肌 |
| 4. 头上斜肌 | 15. 颈深静脉 | 26. 后斜角肌 |
| 5. 小脑延髓池 | 16. C2 棘突 | 27. 椎管内脑脊液 |
| 6. 枕下静脉丛 | 17. 椎间韧带 | 28. T1 脊神经节 |
| 7. 枕下神经 | 18. 颈半棘肌 | 29. 硬脊膜与后纵韧带 |
| 8. 头最长肌 | 19. C7 椎弓 | 30. 第 2 肋骨 |
| 9. 寰椎后弓 | 20. 肩胛提肌 | 31. 第 2 胸椎椎体 |
| 10. 头夹肌 | 21. 第 1 肋骨颈结节 | 32. 左肺 |
| 11. 项韧带 | 22. 颈棘肌与多裂肌 | |



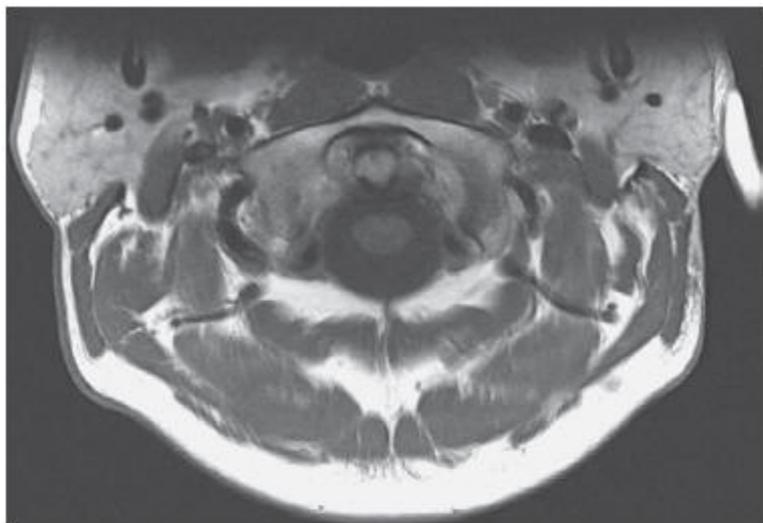

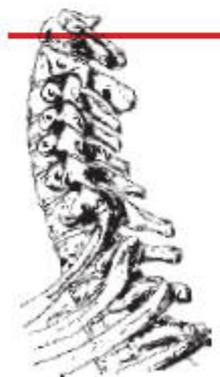

Ventral
Right Left
Dorsal



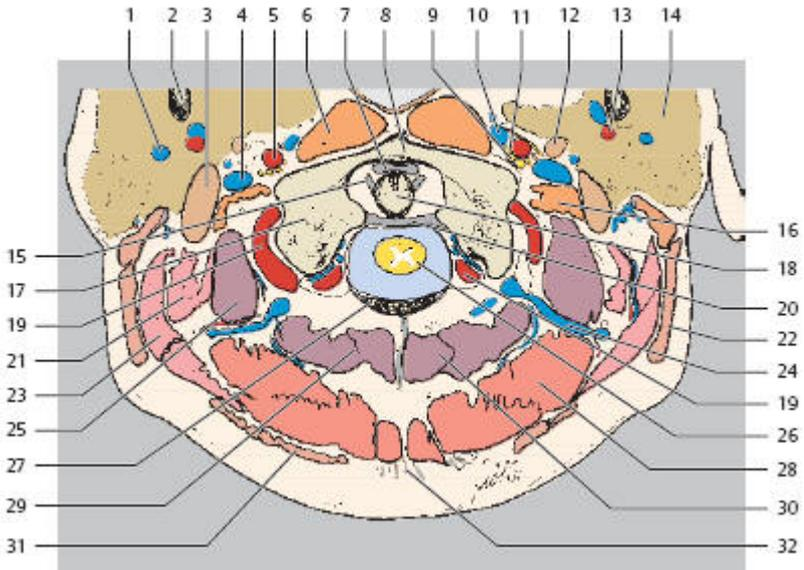

- | | | |
|-------------|------------|-----------|
| 1. 下颌后静脉 | 部) | 26. 脊髓 |
| 2. 下颌骨 | 14. 腮腺 | 27. 寰椎后弓 |
| 3. 二腹肌后腹 | 15. 翼状韧带 | 28. 头半棘肌 |
| 4. 颈内静脉 | 16. 头外侧直肌 | 29. 头后大直肌 |
| 5. 颈内动脉 | 17. 寰椎侧块 | 30. 头后小直肌 |
| 6. 头长肌 | 18. 枢椎齿突 | 31. 斜方肌 |
| 7. 寰枢正中关节 | 19. 椎动脉 | 32. 项韧带 |
| 8. 寰椎前弓 | 20. 寰椎十字韧带 | |
| 9. 舌下神经 | 21. 头最长肌 | |
| 10. 翼静脉丛 | 22. 胸锁乳突肌 | |
| 11. 迷走神经 | 23. 头夹肌 | |
| 12. 茎突舌骨肌 | 24. 颈深静脉 | |
| 13. 上颌动脉(下颌 | 25. 头上斜肌 | |



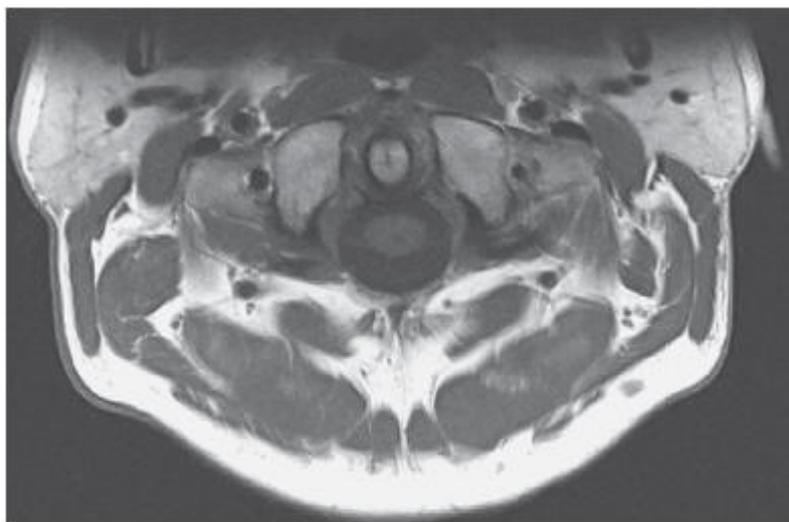

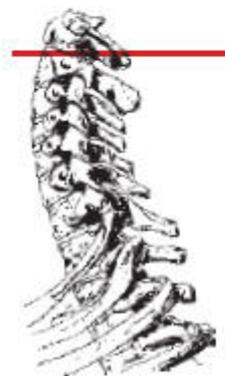

Ventral
Right Left
Dorsal



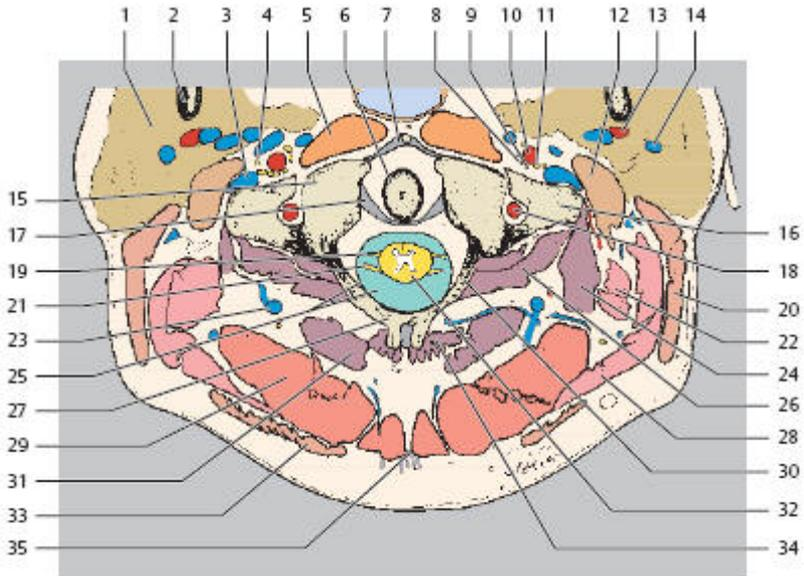

- | | | |
|-----------|-------------|-----------|
| 1. 腮腺 | 15. 寰椎侧块 | 29. 头半棘肌 |
| 2. 下颌支 | 16. 寰椎横突 | 30. 寰椎后弓 |
| 3. 颈内静脉 | 17. 寰椎横韧带 | 31. 头后大直肌 |
| 4. 舌咽神经 | 18. 椎动脉 | 32. 脊髓 |
| 5. 头长肌 | 19. 前根 | 33. 斜方肌 |
| 6. 枢椎齿突 | 20. 胸锁乳突肌 | 34. 头后小直肌 |
| 7. 前纵韧带 | 21. 后根 | 35. 项韧带 |
| 8. 迷走神经 | 22. 头最长肌 | |
| 9. 舌下神经 | 23. 颈深静脉 | |
| 10. 颈内动脉 | 24. 头上斜肌 | |
| 11. 副神经 | 25. 硬脊膜与脑脊液 | |
| 12. 二腹肌后腹 | 26. 头下斜肌 | |
| 13. 上颌动脉 | 27. 棘突 | |
| 14. 下颌后静脉 | 28. 头夹肌 | |



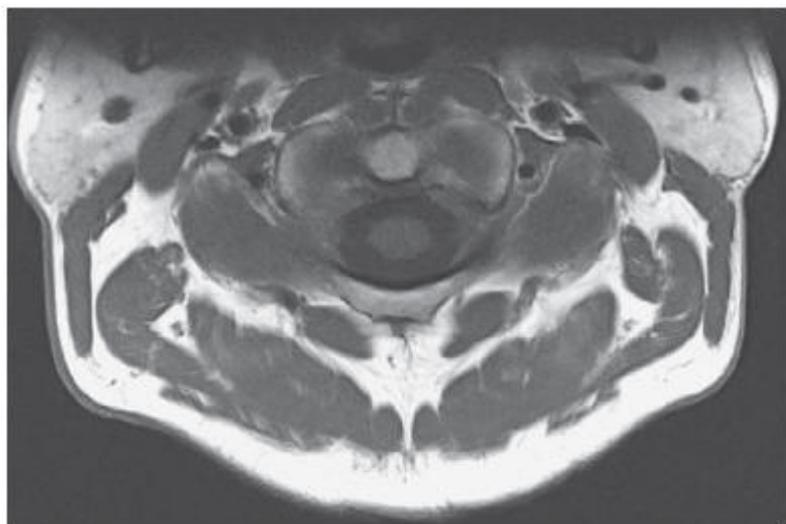

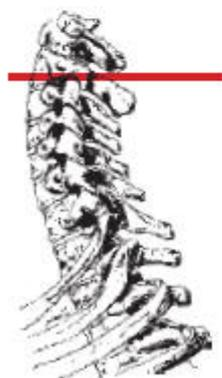

Ventral
Right Left
Dorsal



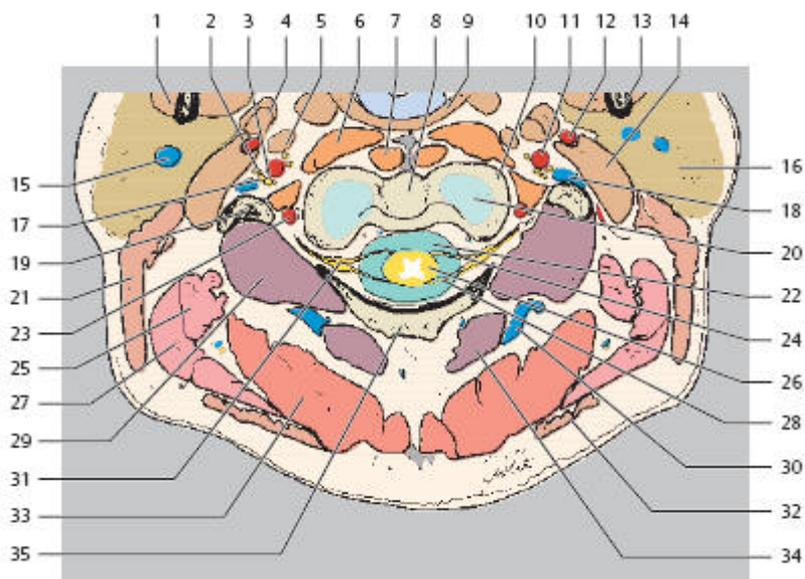

- | | | |
|-----------|--------------|-----------|
| 1. 翼内肌 | 15. 下颌后静脉 | 29. 头下斜肌 |
| 2. 迷走神经 | 16. 腮腺 | 30. 颈深静脉 |
| 3. 副神经 | 17. 舌下神经 | 31. 脊神经节 |
| 4. 茎突舌肌 | 18. 颈内静脉 | 32. 斜方肌 |
| 5. 胸锁乳突肌 | 19. 寰椎横突 | 33. 头半棘肌 |
| 6. 头长肌 | 20. 枢椎椎体 | 34. 头后大直肌 |
| 7. 颈长肌 | 21. 胸锁乳突肌 | 35. 寰椎后弓 |
| 8. 枢椎椎体 | 22. 髓前蛛网膜下腔 | |
| 9. 咽上缩肌 | 23. 椎动脉 | |
| 10. 寰椎关节突 | 24. C2 脊神经前根 | |
| 11. 颈内动脉 | 25. 头最长肌 | |
| 12. 颈外动脉 | 26. 脊髓 | |
| 13. 下颌支 | 27. 头夹肌 | |
| 14. 二腹肌后腹 | 28. C2 脊神经后根 | |



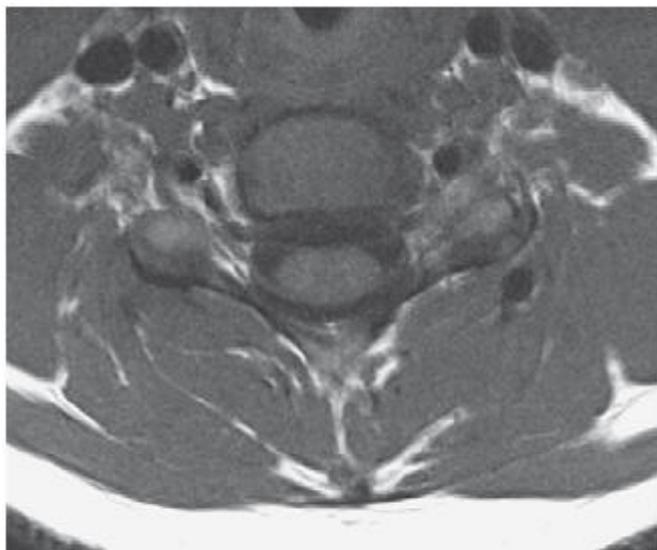

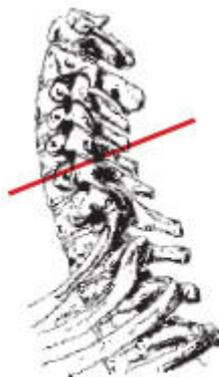

Ventral
Right Left
Dorsal



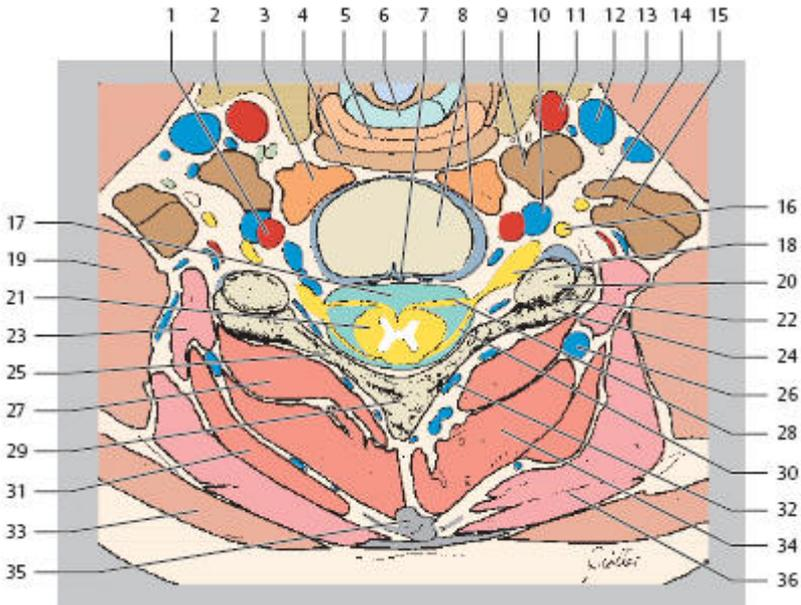

- | | | |
|--------------------|-------------|-------------|
| 1. 椎动脉 | 13. 胸锁乳突肌 | 26. 颈深静脉 |
| 2. 甲状腺 | 14. 中斜角肌 | 27. 颈棘肌与多裂肌 |
| 3. 颈长肌 | 15. 后斜角肌 | 28. C6 前根 |
| 4. 咽上缩肌 | 16. C5 脊神经 | 29. 棘突 |
| 5. 食管 | 17. 髓前蛛网膜下腔 | 30. C6 后根 |
| 6. 环状软骨 | 18. 脊神经节 | 31. 头半棘肌 |
| 7. 椎体静脉 | 19. 肩胛提肌 | 32. 椎后外侧静脉丛 |
| 8. C5 椎体与 C5/6 椎间盘 | 20. 上关节突 | 33. 斜方肌 |
| 9. 前斜角肌 | 21. 脊髓 | 34. 颈半棘肌 |
| 10. 椎静脉 | 22. 椎间关节 | 35. 项韧带 |
| 11. 颈总动脉 | 23. 颈最长肌 | 36. 头夹肌 |
| 12. 颈内静脉 | 24. 下关节突 | |
| | 25. C5 椎板 | |

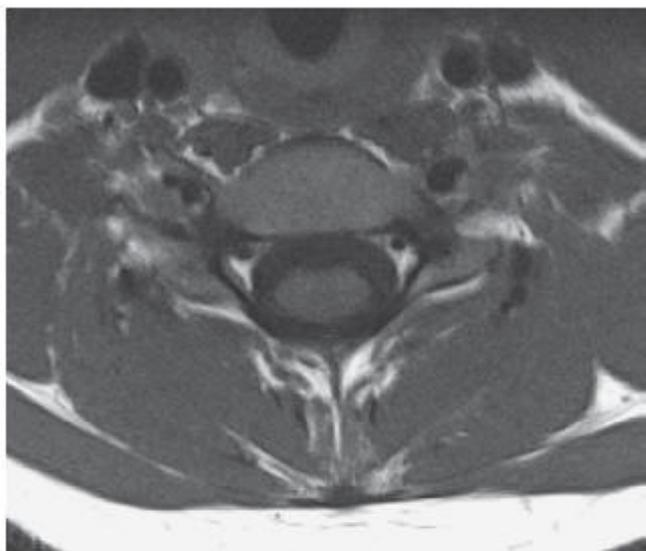

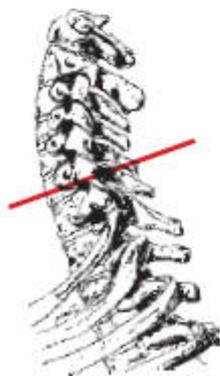

Ventral
Right Left
Dorsal

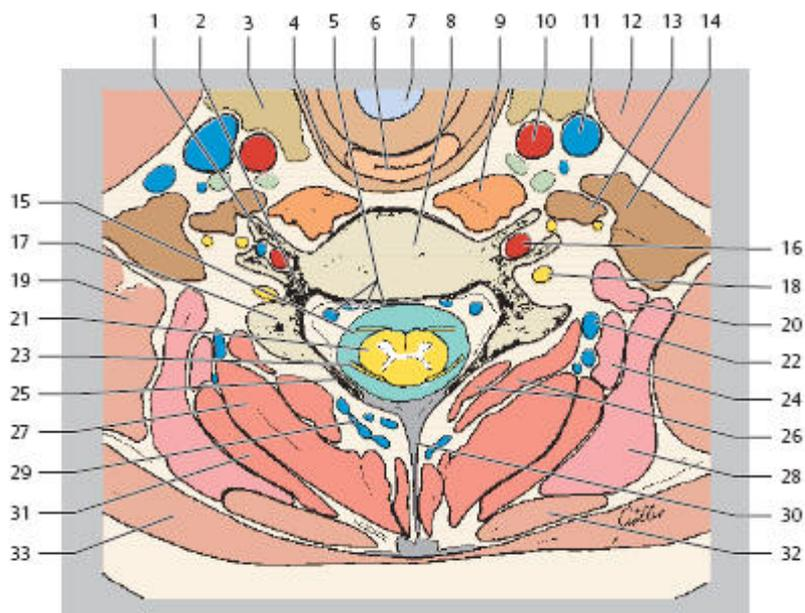

- | | | |
|-----------|-------------|------------|
| 1. 横突 | 14. 中斜角肌 | 27. 颈半棘肌 |
| 2. 椎弓根 | 15. C7 前根 | 28. 颈夹肌 |
| 3. 甲状腺 | 16. 椎动脉 | 29. 外后椎静脉丛 |
| 4. 咽上缩肌 | 17. 关节突 | 30. 项韧带 |
| 5. 前内椎静脉丛 | 18. C6 脊神经 | 31. 头夹肌 |
| 6. 食管 | 19. 肩胛提肌 | 32. 菱形小肌 |
| 7. 喉 | 20. 头最长肌 | 33. 斜方肌 |
| 8. C6 椎体 | 21. 脊髓 | |
| 9. 颈长肌 | 22. 颈深静脉 | |
| 10. 颈总动脉 | 23. C7 后根 | |
| 11. 颈内静脉 | 24. 颈最长肌 | |
| 12. 胸锁乳突肌 | 25. C6 椎弓 | |
| 13. 前斜角肌 | 26. 颈棘肌与多裂肌 | |



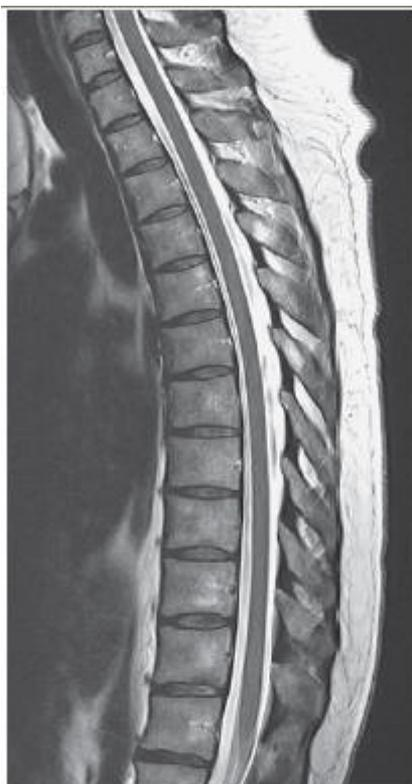

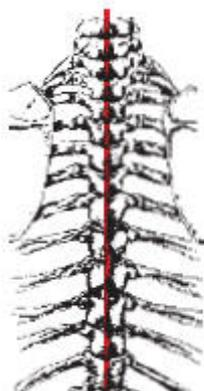

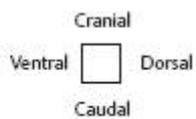

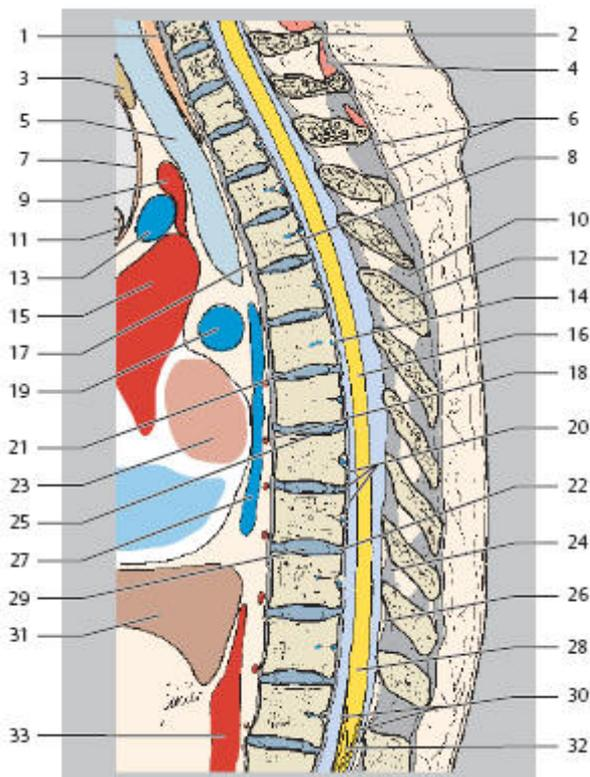

- | | | |
|-----------|--------------------|-------------------|
| 1. 食管 | 13. 左头臂静脉 | 24. 黄韧带 |
| 2. C7 隆椎 | 14. 椎体静脉 | 25. T7 上缘终板 |
| 3. 甲状腺 | 15. 升主动脉 | 26. 硬膜外脂肪 |
| 4. 颈椎棘突间肌 | 16. 胸髓 | 27. 奇静脉 |
| 5. 气管 | 17. 前纵韧带 | 28. 脊髓圆锥 |
| 6. 棘上韧带 | 18. 肋间后动脉 | 29. T9/10 椎间盘(髓核) |
| 7. 胸骨舌骨肌 | 19. 肺动脉 | 30. 马尾 |
| 8. 胸椎椎体 | 20. 后纵韧带 | 31. 肝脏 |
| 9. 头臂干 | 21. T5 下缘终板 | 32. 终丝 |
| 10. 棘间韧带 | 22. T9/10 椎间盘(纤维环) | 33. 降主动脉 |
| 11. 胸骨柄 | 23. 左心房 | |
| 12. 棘突 | | |

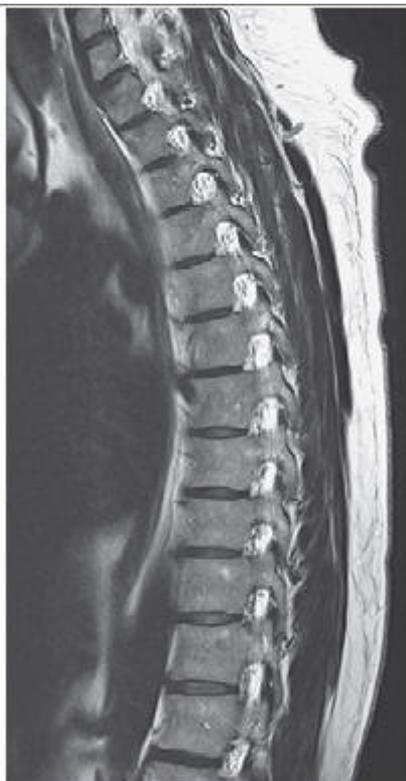

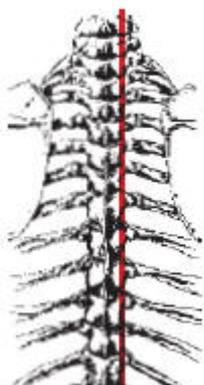

Cranial
Ventral □ Dorsal
Caudal

1. 气管
2. 颈夹肌
3. 甲状腺
4. 头半棘肌
5. 胸骨舌骨肌
6. 上后锯肌
7. 食管
8. 菱形大肌
9. 头臂干



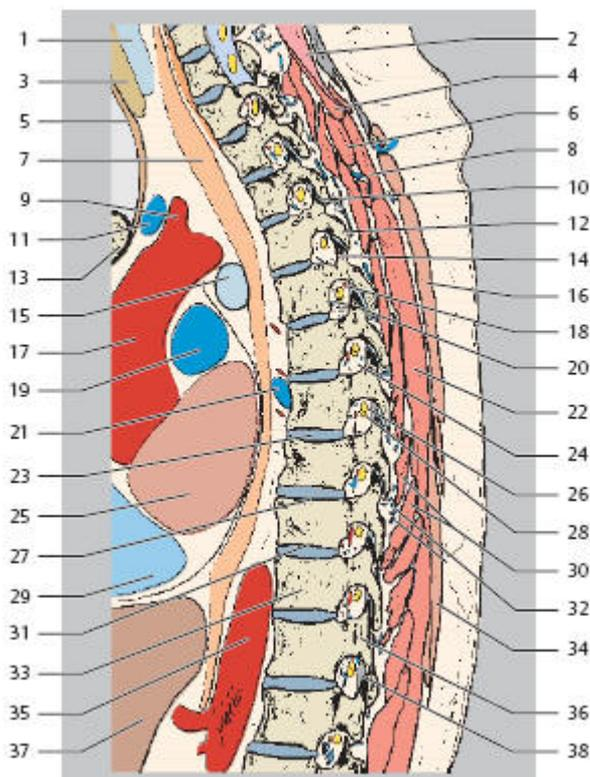

- | | | |
|---------------|--------------|-------------|
| 10. T3/4 椎间关节 | 20. 椎间静脉 | 30. 多裂肌与半棘肌 |
| 11. 左头臂静脉 | 21. 半奇静脉 | 31. T9 下缘终板 |
| 12. T4 下关节突 | 22. 竖脊肌 | 32. 椎体外后静脉丛 |
| 13. 胸骨柄 | 23. T7/8 椎间盘 | 33. T10 椎体 |
| 14. T5 上关节突 | 24. 椎间孔 | 34. 背阔肌 |
| 15. 左主支气管 | 25. 左心房 | 35. 降主动脉 |
| 16. 斜方肌 | 26. 脊神经节后根 | 36. 椎弓根 |
| 17. 升主动脉 | 27. T9 上缘终板 | 37. 肝脏 |
| 18. 肋间后动脉脊支 | 28. 脊神经节前根 | 38. 黄韧带 |
| 19. 肺动脉 | 29. 右心房 | |



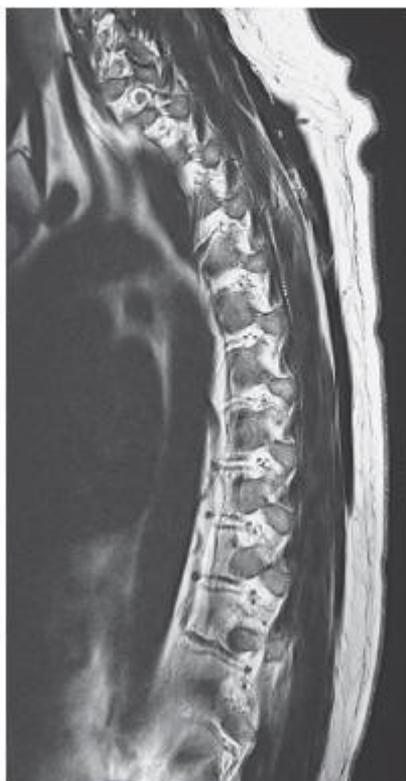

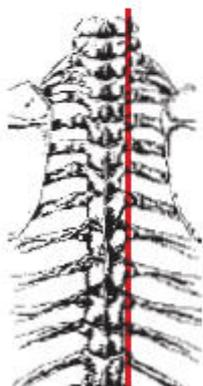

Cranial
Ventral Dorsal
Caudal



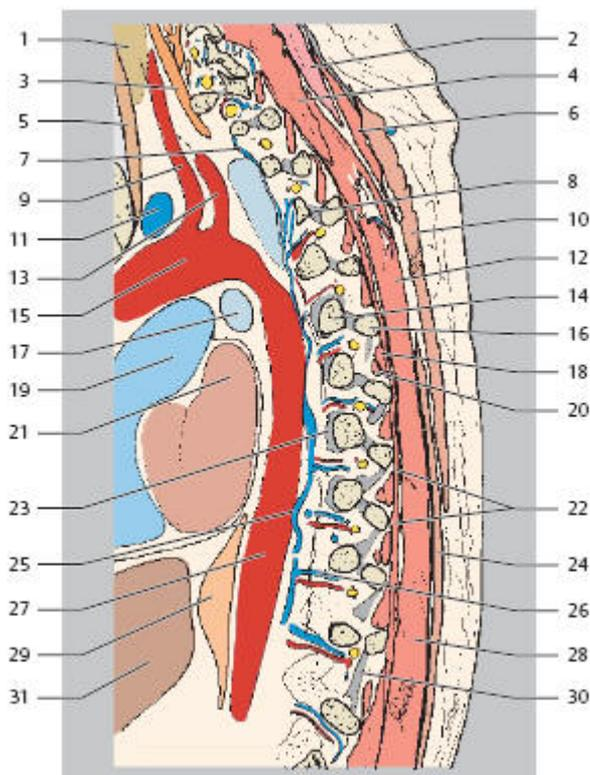

- | | | |
|------------|-----------|---------------|
| 1. 甲状腺 | 12. 胸棘肌 | 23. T8 肋头辐状韧带 |
| 2. 颈夹肌 | 13. 锁骨下动脉 | 24. 背阔肌 |
| 3. 头长肌 | 14. 第6肋骨头 | 25. 半奇静脉 |
| 4. 颈棘肌与多裂肌 | 15. 主动脉弓 | 26. 肋间后动脉背侧支 |
| 5. 胸骨舌骨肌 | 16. T6 横突 | 27. 降主动脉 |
| 6. 菱形大肌 | 17. 左主支气管 | 28. 竖脊肌 |
| 7. 副半奇静脉 | 18. 横突间肌 | 29. 食管 |
| 8. 肋横突韧带 | 19. 肺动脉干 | 30. 肝脏 |
| 9. 颈总动脉 | 20. 回旋肌 | |
| 10. 斜方肌 | 21. 左心房 | |
| 11. 左头臂静脉 | 22. 多裂肌 | |



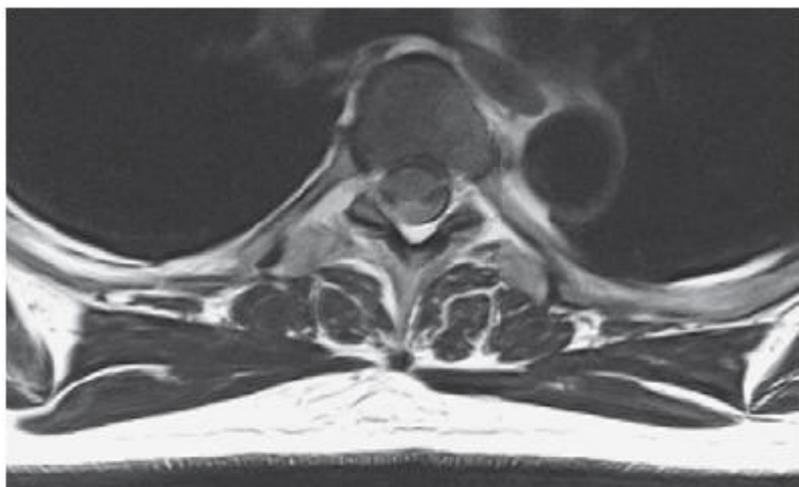

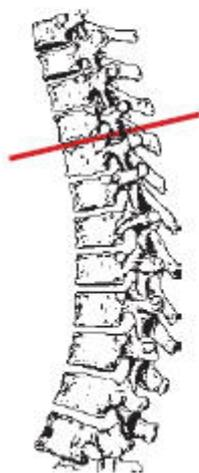

Ventral
Right Left
Dorsal



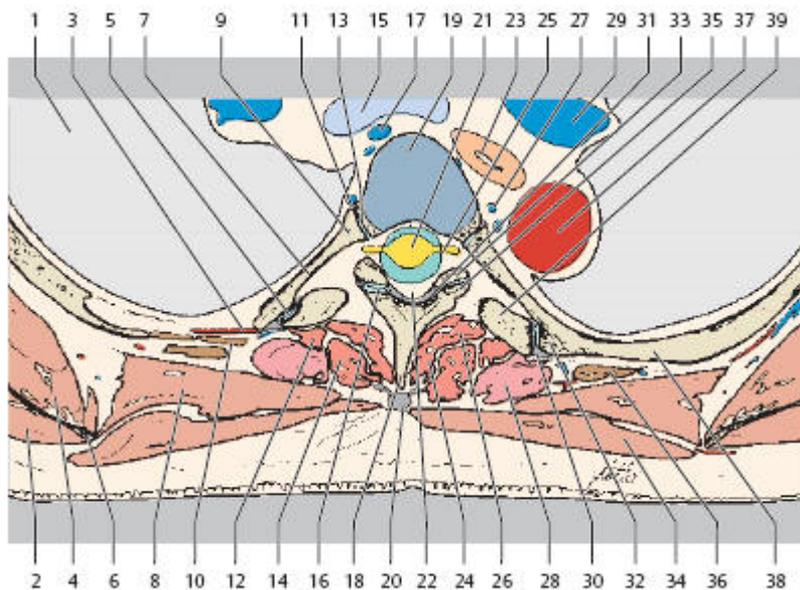

- | | | |
|------------|---------------|-------------|
| 1. 右肺 | 15. 气管分叉 | 29. 左肺动脉 |
| 2. 冈下肌 | 16. T4/5 椎间关节 | 30. 肋横突韧带 |
| 3. 肋间动脉 | 17. 奇静脉 | 31. 黄韧带 |
| 4. 肩胛下肌 | 18. 棘突 | 32. 第 5 肋结节 |
| 5. 肋横突关节 | 19. T4/5 椎间盘 | 33. T5 上关节突 |
| 6. 肩胛骨 | 20. 棘上韧带 | 34. 斜方肌 |
| 7. 肋骨 (颈) | 21. 胸髓 | 35. T4 下关节突 |
| 8. 菱形大肌 | 22. 硬膜外脂肪 | 36. 胸膈肋肌 |
| 9. 第 5 肋骨头 | 23. 食管 | 37. 降主动脉 |
| 10. 肋间肌 | 24. 胸棘肌 | 38. 第 5 肋骨 |
| 11. 肋头辐状韧带 | 25. 脊神经节 | 39. T5 横突 |
| 12. 胸回旋肌 | 26. 多裂肌 | |
| 13. 肋头关节 | 27. 副半奇静脉 | |
| 14. 胸半棘肌 | 28. 背阔肌 | |



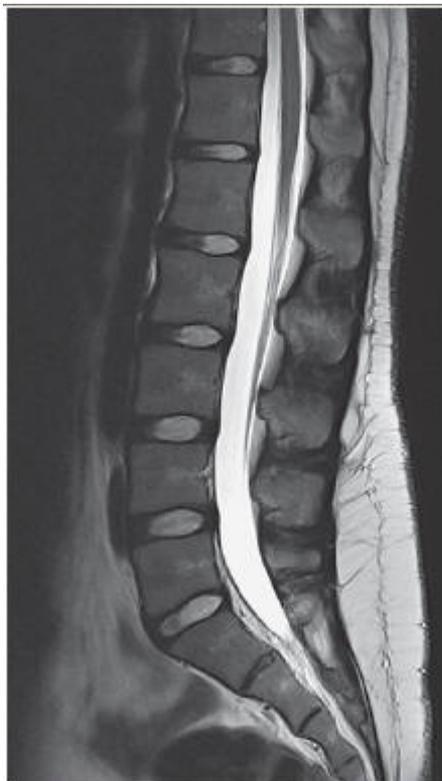

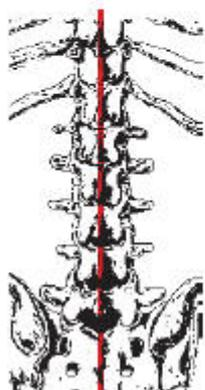

Cranial
Ventral □ Dorsal
Caudal



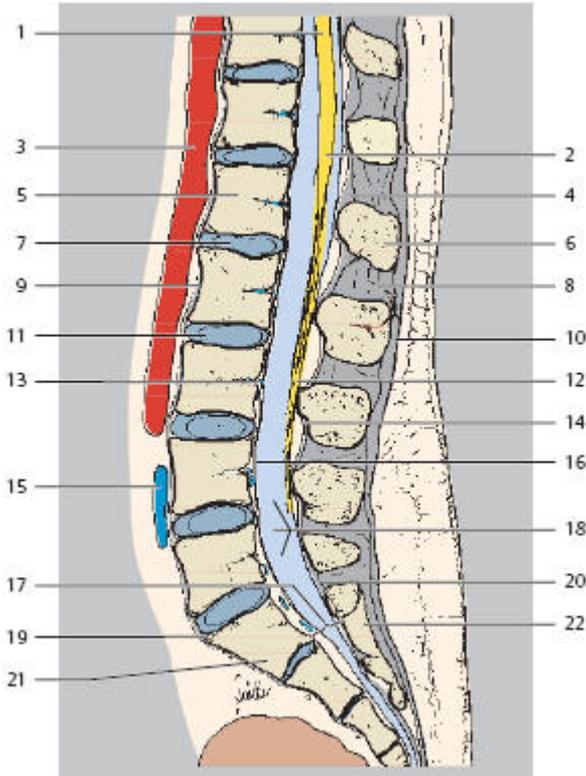

- | | | |
|------------------|--------------------|-------------|
| 1. 脊髓 | 9. 前纵韧带 | 17. 骶管 |
| 2. 脊髓圆锥 | 10. 棘上韧带 | 18. 腰池 |
| 3. 腹主动脉 | 11. L2/L3 椎间盘(纤维环) | 19. 骶骨岬 |
| 4. 黄韧带 | 12. 马尾 | 20. 硬脊膜 |
| 5. L1 椎体 | 13. 椎体静脉 | 21. 骶骨 (S1) |
| 6. L1 棘突 | 14. 硬膜外脂肪 | 22. 骶正中嵴 |
| 7. L1/L2 椎间盘(髓核) | 15. 左侧髂总动脉 | |
| 8. 棘间韧带 | 16. 后纵韧带 | |



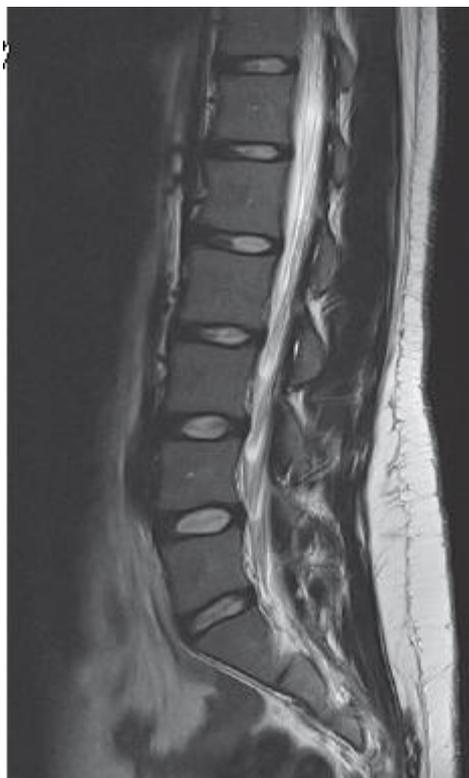

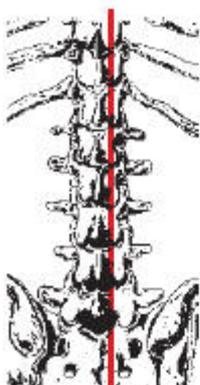

Cranial
Ventral □ Dorsal
Caudal



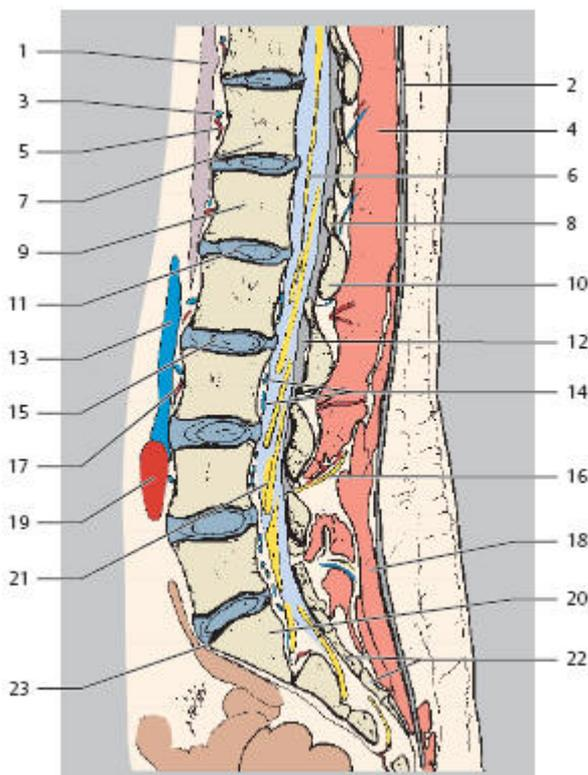

- | | | |
|------------|-----------------------|------------|
| 1. 横膈（腰部） | 10. 椎板 | 18. 多裂肌 |
| 2. 胸腰筋膜 | 11. L1/L2 椎间盘 | 19. 颈总动脉 |
| 3. 椎体前外静脉丛 | 12. 黄韧带 | 20. 骶骨（S1） |
| 4. 竖脊肌 | 13. 下腔静脉 | 21. 脊神经节 |
| 5. 肋间后动脉 | 14. 椎体前内静脉丛 | 22. 骶正中嵴 |
| 6. 神经终丝 | 15. L2/L3 椎间盘 | 23. 骶骨岬 |
| 7. T12 椎体 | 16. 腰动脉与神经
（背内侧皮支） | |
| 8. 上关节突 | 17. 腰动脉 | |
| 9. L1 椎体 | | |



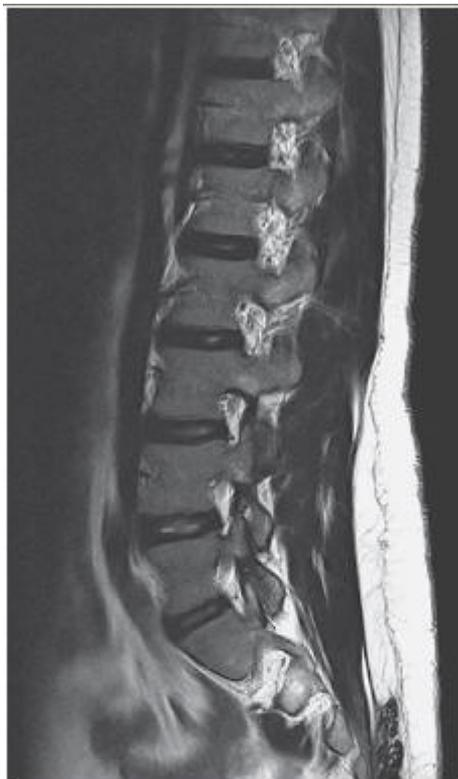

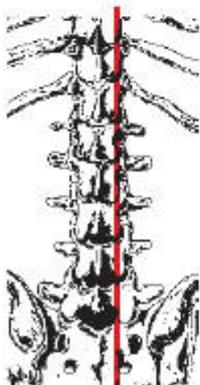

Cranial
Ventral □ Dorsal
Caudal



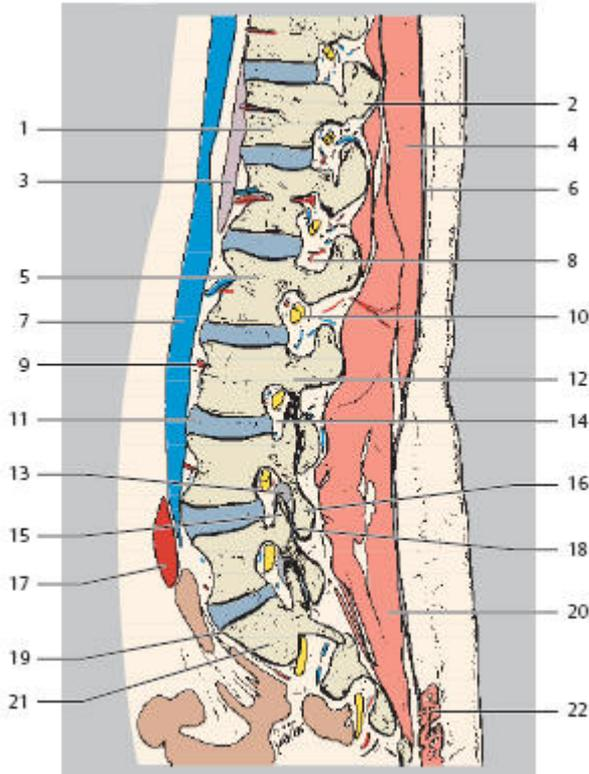

- | | | |
|-----------|--------------|------------|
| 1. T12 椎体 | 10. 腰动脉（背侧支） | 19. 椎间孔 |
| 2. 胸腰筋膜 | 11. 椎间盘 | 20. 下关节突 |
| 3. 腰静脉 | 12. 横突 | 21. 髂内动脉 |
| 4. 肋骨（头） | 13. 下缘终板 | 22. 椎间关节 |
| 5. 腰动脉 | 14. 多裂肌 | 23. 骶骨（S1） |
| 6. 竖脊肌 | 15. 上缘终板 | 24. 臀大肌 |
| 7. 下腔静脉 | 16. 黄韧带 | |
| 8. L3 脊神经 | 17. 髂总动脉 | |
| 9. L2 椎体 | 18. 上关节突 | |



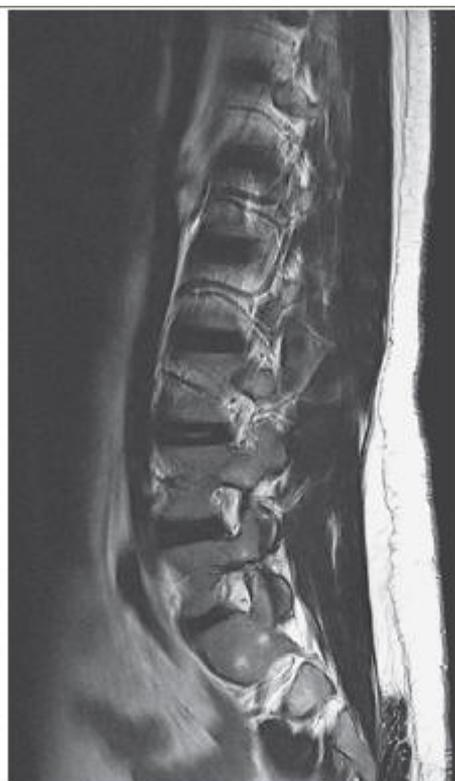

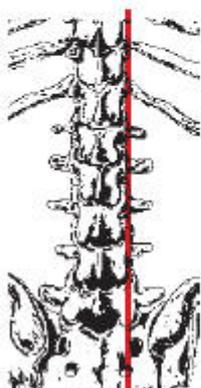

Cranial
Ventral Dorsal
Caudal



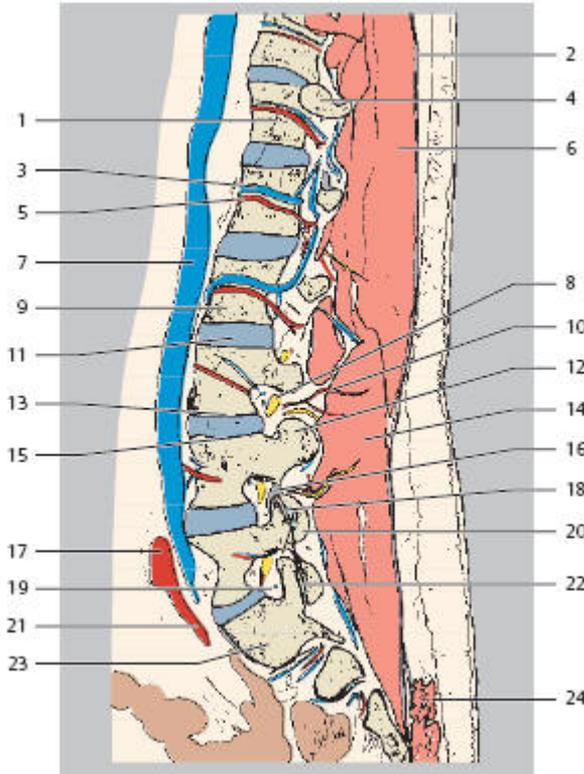

- | | | |
|-----------|--------------|------------|
| 1. T12 椎体 | 10. 腰动脉（背侧支） | 19. 椎间孔 |
| 2. 胸腰筋膜 | 11. 椎间盘 | 20. 下关节突 |
| 3. 腰静脉 | 12. 横突 | 21. 髂内动脉 |
| 4. 肋骨（头） | 13. 下缘终板 | 22. 椎间关节 |
| 5. 腰动脉 | 14. 多裂肌 | 23. 骶骨（S1） |
| 6. 竖脊肌 | 15. 上缘终板 | 24. 臀大肌 |
| 7. 下腔静脉 | 16. 黄韧带 | |
| 8. L3 脊神经 | 17. 髂总动脉 | |
| 9. L2 椎体 | 18. 上关节突 | |



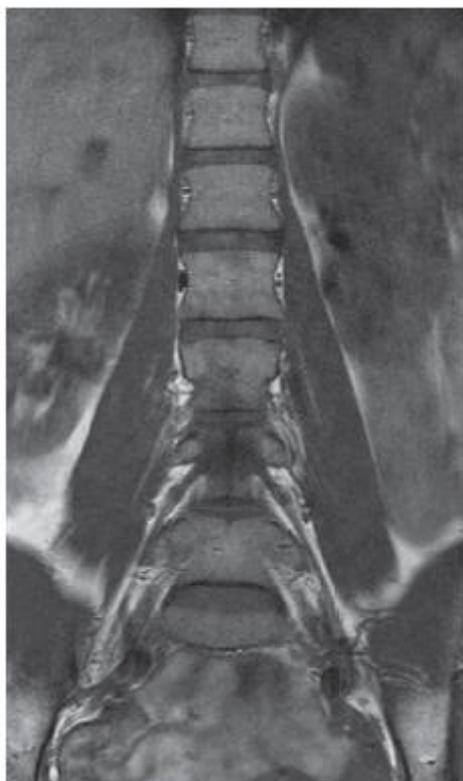

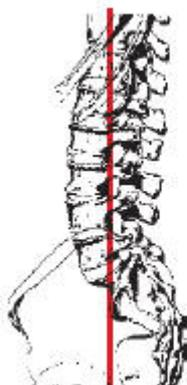

Cranial
Right Left
Caudal



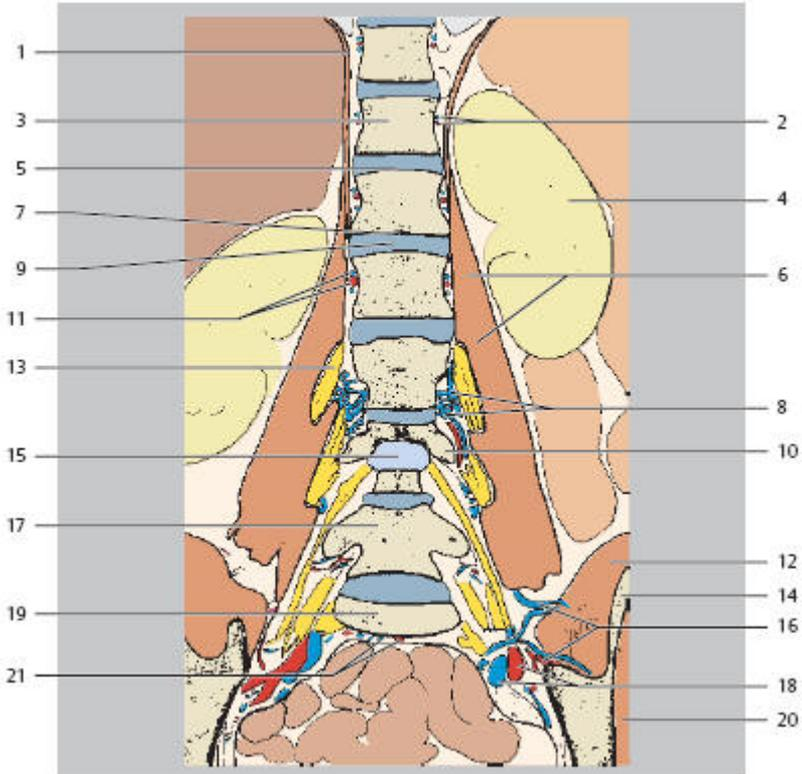

- | | | |
|--------------|-----------|------------|
| 1. 横膈（腰部） | 10. L4 横突 | 19. 骶骨岬 |
| 2. 肋间后动静脉 | 11. 腰动静脉 | 20. 臀中肌 |
| 3. T12 椎体 | 12. 髂肌 | 21. 骶正中动静脉 |
| 4. 左肾 | 13. 腰丛 | |
| 5. L1 上缘终板 | 14. 髂骨 | |
| 6. 腰大肌 | 15. 腰池 | |
| 7. L1 下缘终板 | 16. 髂腰动静脉 | |
| 8. 椎体前外静脉丛 | 17. L5 椎体 | |
| 9. L1/L2 椎间盘 | 18. 髂内动静脉 | |



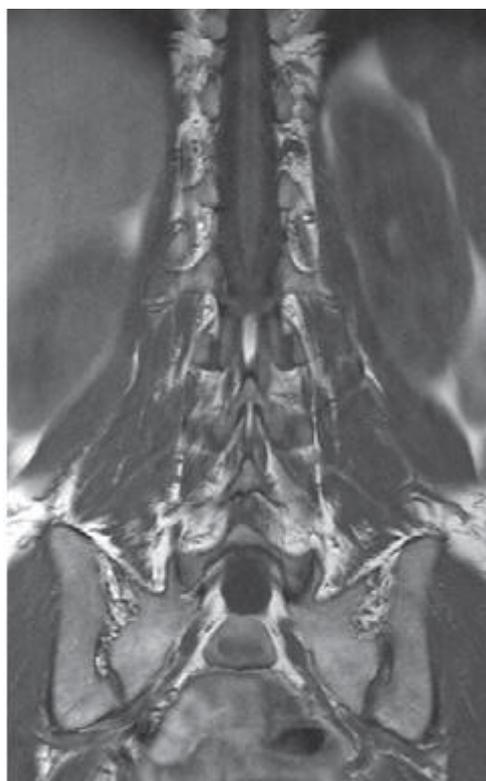

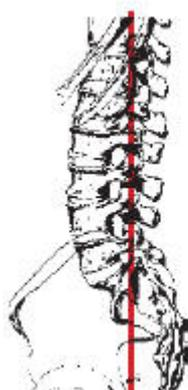

Cranial
Right Left
Caudal



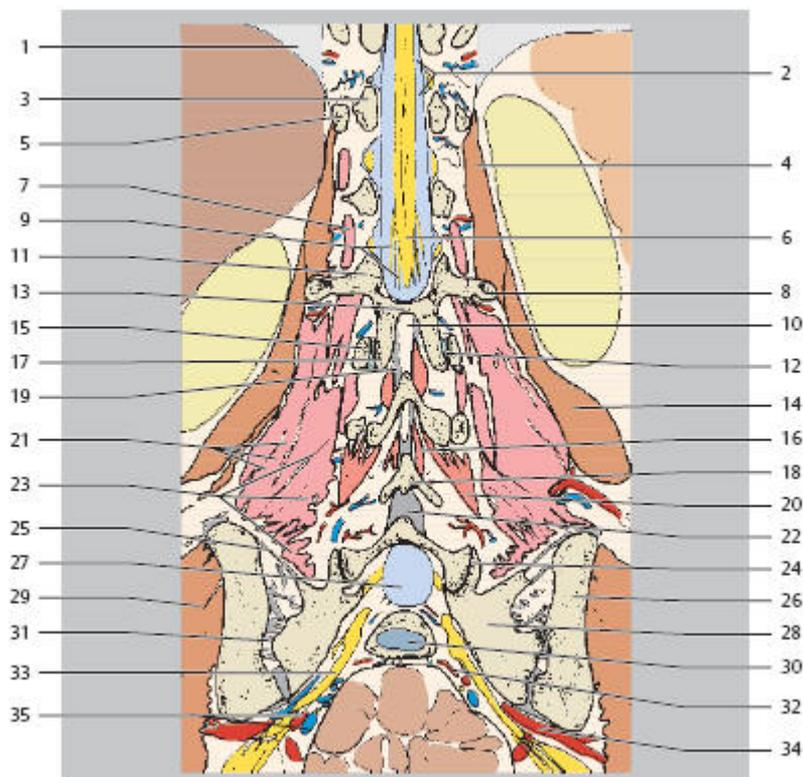

- | | | |
|----------------|----------------|---------------|
| 1. 右肺 | 13. L2 椎弓根 | 25. 骶髂韧带 |
| 2. 腰池脑脊液 | 14. 腰方肌 | 26. 髌骨 |
| 3. T12 椎弓根 | 15. L3 上关节突 | 27. 腰池 |
| 4. 腰大肌 | 16. 棘突间肌 | 28. 骶骨侧块 |
| 5. 第 12 肋骨 (头) | 17. L2 下关节突 | 29. 臀中肌 |
| 6. 脊髓圆锥 | 18. L4 棘突 | 30. S1/S2 椎间盘 |
| 7. 横突间肌 | 19. 黄韧带 | 31. 骶髂关节 |
| 8. L2 横突 | 20. 多裂肌 | 32. 骶外侧动静脉 |
| 9. 马尾 | 21. 腰髂肋肌 | 33. 骶丛 |
| 10. 后硬膜外脂肪 | 22. 椎间韧带 | 34. 臀上动脉 |
| 11. L2 椎弓 | 23. 最长肌 | 35. 髂内动静脉 |
| 12. 椎间关节 | 24. L5/S1 椎间关节 | |



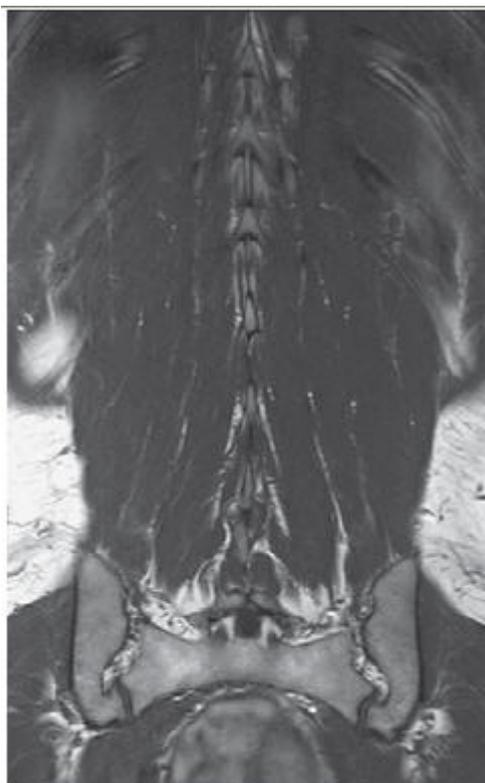

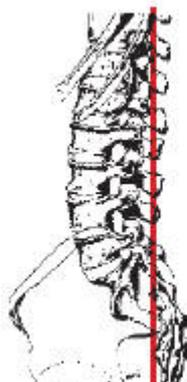

Cranial
Right Left
Caudal



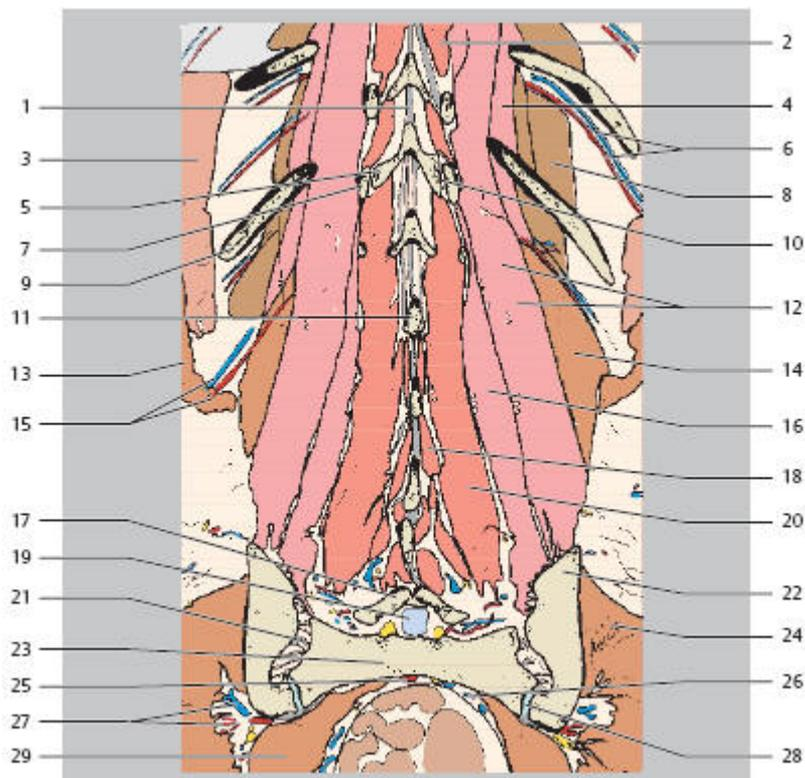

- | | | |
|-------------|------------|------------|
| 1. 棘间韧带 | 10. 椎间关节 | 20. 多裂肌 |
| 2. 胸棘肌与胸回旋肌 | 11. L2 棘突 | 21. 骶髂韧带 |
| 3. 前锯肌 | 12. 腰髂肋肌 | 22. 髂骨 |
| 4. 提肋肌 | 13. 背阔肌 | 23. 骶骨 |
| 5. T12 下关节突 | 14. 腰方肌 | 24. 臀中肌 |
| 6. 肋间后动静脉 | 15. 腰动静脉 | 25. 骶正中动静脉 |
| 7. L1 上关节突 | 16. 最长肌 | 26. 骶外侧动静脉 |
| 8. 肋间肌 | 17. S1 后椎弓 | 27. 臀上动静脉 |
| 9. 第 11 肋 | 18. 腰棘间肌 | 28. 骶髂关节 |
| | 19. 腰池脑脊液 | 29. 梨状肌 |



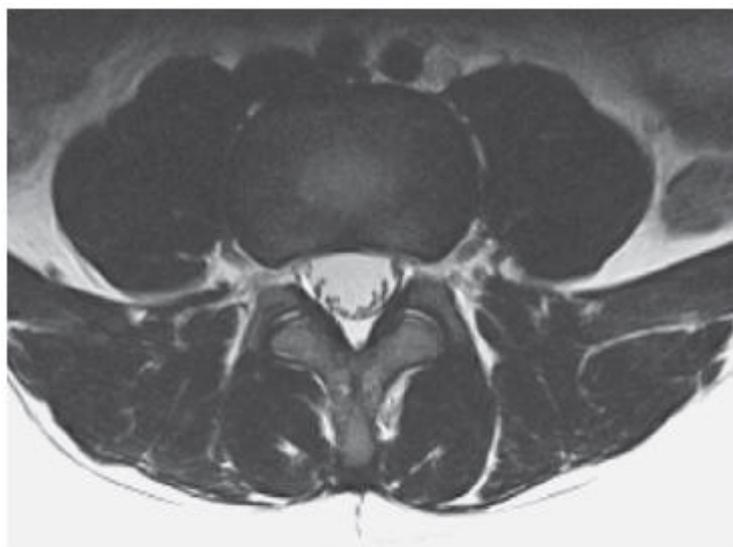

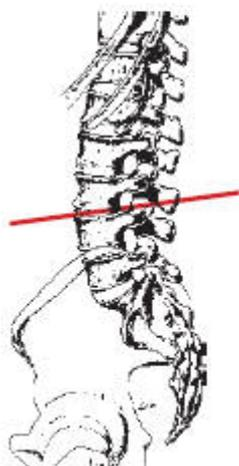

Ventral
Right Left
Dorsal



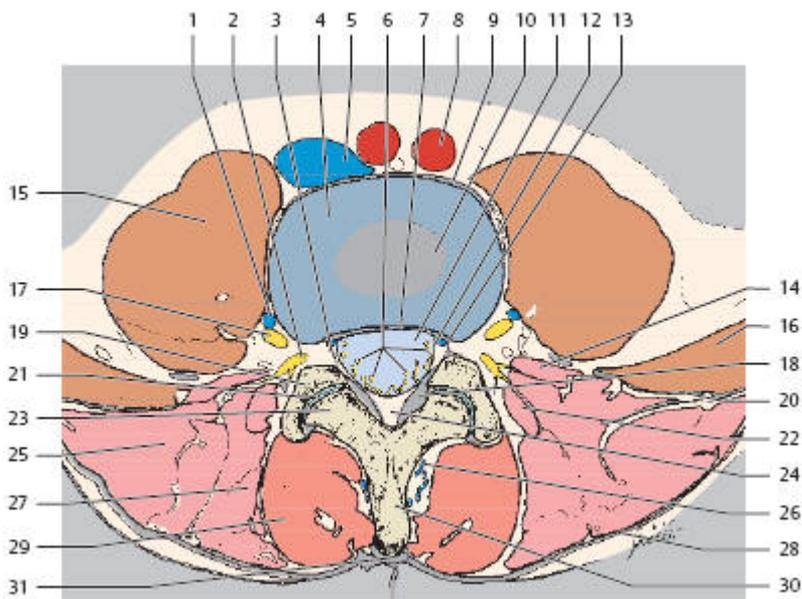

- | | | |
|-----------------|------------------------|----------------------|
| 1. 腰静脉 | 12. 硬脊膜 | 23. 上关节突 |
| 2. 脊神经后支 | 13. 椎内静脉丛 | 24. 硬膜外脂肪 |
| 3. 神经孔韧带 | 14. 竖脊肌（侧束：
横突间外侧束） | 25. 竖脊肌（侧束：
腰髂肋肌） |
| 4. L3/L4 椎间盘纤维环 | 15. 腰大肌 | 26. 椎体后外静脉丛 |
| 5. 下腔静脉 | 16. 腰方肌 | 27. 竖脊肌（侧束：
最长肌） |
| 6. 神经终丝 | 17. L3 脊神经节 | 28. 胸腰筋膜后层 |
| 7. 后纵韧带 | 18. 黄韧带 | 29. 竖脊肌（内侧束：
多裂肌） |
| 8. 左髂总动脉 | 19. 下关节突 | 30. 棘突 |
| 9. 前纵韧带 | 20. 胸腰筋膜前层 | 31. 棘上韧带 |
| 10. L3/L4 椎间盘髓核 | 21. 椎间关节 | |
| 11. 腰池 | 22. 竖脊肌（侧束：
横突间内侧束） | |



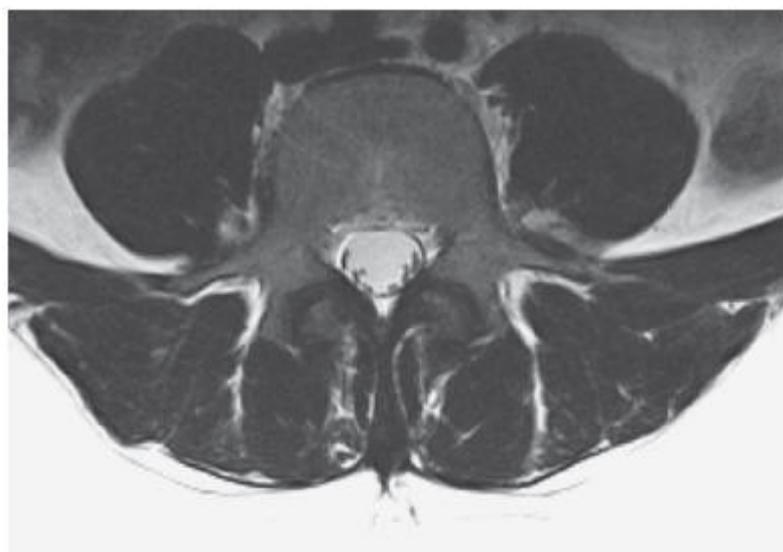

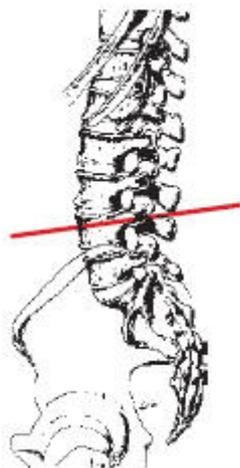

Ventral
Right Left
Dorsal



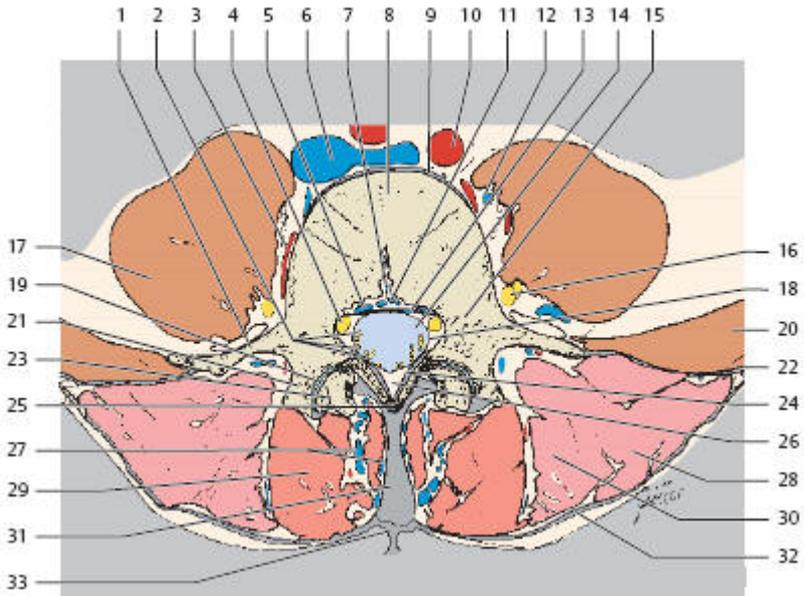

- | | | |
|-------------------|-------------|-----------------------|
| 1. 肋突 | 13. 后纵韧带 | 26. 硬膜外脂肪 |
| 2. 神经终丝 | 14. 腰池 | 27. 椎体后外静脉丛 |
| 3. 腰动脉 | 15. L4 关节 | 28. 竖脊肌（外侧束：
腰髂肋肌） |
| 4. L4 横突侧脊神经
根 | 16. L3 脊神经节 | 29. 竖脊肌（内侧束：
多裂肌） |
| 5. 椎体前内静脉丛 | 17. 腰大肌 | 30. 竖脊肌（外侧束：
最长肌） |
| 6. 下腔静脉 | 18. 硬脊膜 | 31. 椎间韧带 |
| 7. 滋养孔 | 19. 椎间关节 | 32. 胸腰筋膜后层 |
| 8. L4 椎体 | 20. 腰方肌 | 33. 棘上韧带 |
| 9. 前纵韧带 | 21. 上关节突 | |
| 10. 左髂总动脉 | 22. 胸腰筋膜前层 | |
| 11. 椎体静脉 | 23. 下关节突 | |
| 12. 腰升静脉 | 24. 黄韧带 | |
| | 25. 椎弓 | |



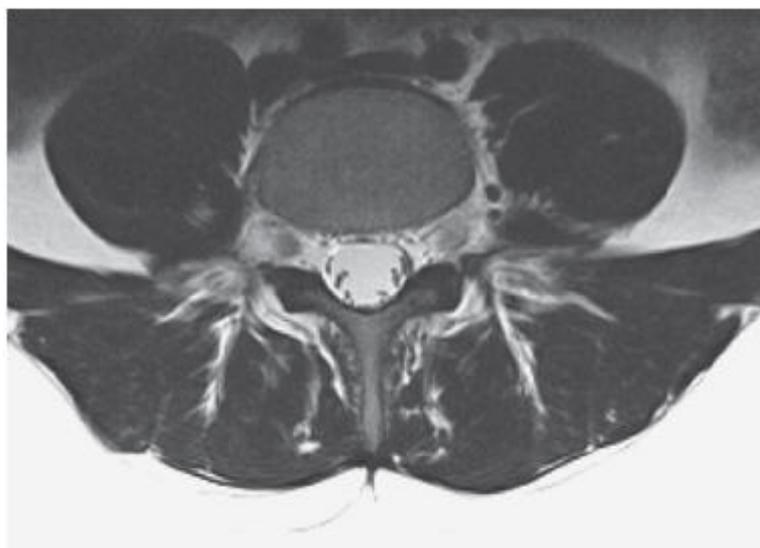

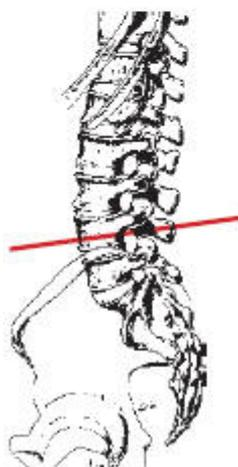

Ventral
Right Left
Dorsal



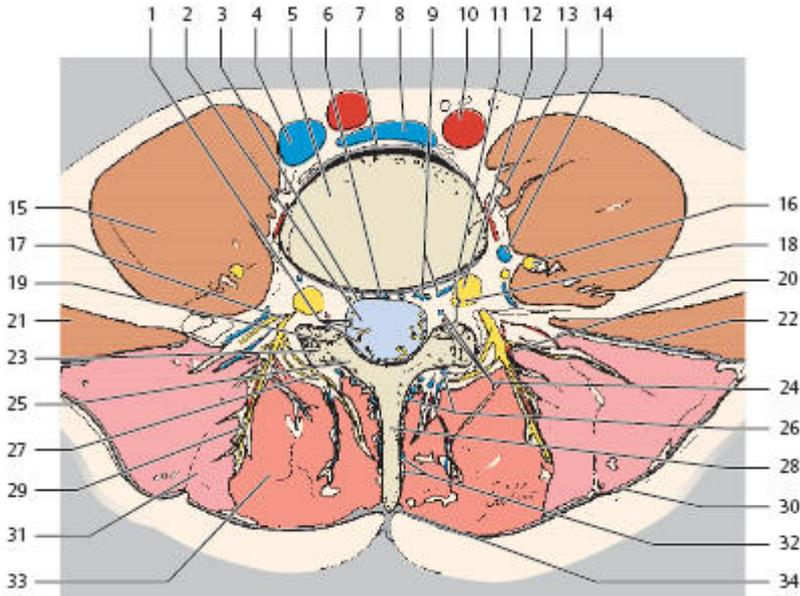

- | | | |
|-------------|---------------------|---------------------------|
| 1. 终丝 | 15. 腰大肌 | 28. 棘突 |
| 2. 腰池 | 16. L3 脊神经节 | 29. 脊神经外侧背支 |
| 3. 硬脊膜 | 17. 脊神经背侧支 | 30. 胸腰筋膜后层 |
| 4. 右髂总静脉 | 18. 椎间孔 | 31. 竖脊肌（外侧束：
腰髂肋肌&最长肌） |
| 5. L4 椎体 | 19. 椎间关节 | 32. 脊柱旁脂肪 |
| 6. 椎体静脉 | 20. 腰动脉（背侧外
侧皮支） | 33. 竖脊肌（内侧束：
多裂肌） |
| 7. 前纵韧带 | 21. 腰方肌 | 34. 棘上韧带 |
| 8. 左髂总静脉 | 22. 胸腰筋膜前层 | |
| 9. 椎体前内静脉丛 | 23. 下关节突 | |
| 10. 左髂总动脉 | 24. 根动静脉 | |
| 11. 后纵韧带 | 25. 后椎弓 | |
| 12. L4 脊神经节 | 26. 椎体后外静脉丛 | |
| 13. 腰动脉 | 27. 脊神经内侧背支 | |
| 14. 腰升静脉 | | |

QQ:530776391

e-mail:lixinhuact@163.com